

Paulo Roberto Campos

Colicigno

Julio Cesar Lemes

Sacchetti

Carlos Alberto de

Moraes

Alex Barletta

Araujo

Atlas fotográfico de **anatomia**

booksmedicos.org



Prefácio de
Edson Aparecido Liberti
Universidade de São Paulo

Atlas fotográfico de anatomía



Paulo Roberto Campos

Julio Cesar Lemes

Carlos Alberto de

Alex Barletta

Colicigno

Sacchetti

Moraes

Araujo

Atlas fotográfico de anatomia



São Paulo



Brasil Argentina Colômbia Costa Rica Chile Espanha Guatemala México Peru Porto Rico Venezuela

© 2009 by Paulo Roberto Campos Colicigno, Julio Cesar Lemes Sacchetti,
Carlos Alberto de Moraes e Alex Barletta Araujo

Todos os direitos reservados. Nenhuma parte desta publicação poderá ser reproduzida ou transmitida de qualquer modo ou por qualquer outro meio, eletrônico ou mecânico, incluindo fotocópia, gravação ou qualquer outro tipo de sistema de armazenamento e transmissão de informação, sem prévia autorização, por escrito, da Pearson Education do Brasil.

Diretor editorial: Roger Trimer

Gerente editorial: Sabrina Cairo

Supervisor de produção editorial: Marcelo França

Editora sênior: Tatiana Pavanelli Valsi

Editor: Henrique Zanardi de Sá

Revisão: Raquel Mayton Vicentini

Capa: Alexandre Mieda

Fotografias: Rubens Scheid

Ilustrações: Orlando Paes Filho e Marcelo Cortina Pires (sobre originais de Anderson Luiz de Oliveira)

Editoração eletrônica e diagramação: Figurativa Editorial

Dados Internacionais de Catalogação na Publicação (CIP)
(Câmara Brasileira do Livro, SP, Brasil)

Atlas fotográfico de anatomia / Paulo Roberto Campos Colicigno ... [et al.]. — São Paulo : Pearson Prentice Hall, 2009.

Outros autores: Alex Barletta Araujo, Carlos Alberto de Moraes, Julio Cesar Lemes Sacchetti

ISBN 978-85-7605-094-0

1. Anatomia humana – Atlas I. Colicigno, Paulo Roberto Campos. II. Araújo, Alex Barletta. III. Moraes, Carlos Alberto de. IV. Sacchetti, Julio Cesar Lemes.

08-10831

CDD-611.00222

Índices para catálogo sistemático:

1. Anatomia humana : Atlas : Ciências médicas 611.00222
2. Atlas : Anatomia humana : Ciências médicas 611.00222

2008

Direitos exclusivos para a língua portuguesa cedidos à
Pearson Education do Brasil Ltda.

uma empresa do grupo Pearson Education

Av. Ermano Marchetti, 1435

CEP: 05038-001 – São Paulo – SP

Tel.: (11) 2178-8686 Fax: (11) 2178-8688

e-mail: vendas@pearsoned.com

A vida só pode ser compreendida olhando-se para trás, mas só pode ser vivida, olhando-se para frente. Para aceitar as coisas que não podemos modificar, temos de ter coragem para modificar aquelas que podemos e sabedoria para distinguir umas das outras.

Dedicamos esta pequena obra aos estudantes, professores e profissionais das áreas afins que irão usufruir do conhecimento apresentado neste trabalho em sua prática do dia-a-dia.

Sumário

Generalidades, 1

- Posição anatômica, 2
- Eixos de simetria, 4
- Planos de simetria, 5
- Delimitações, 5
- Regiões e linhas de orientação, 7

Osteologia, 9

- Esqueleto, 10
- Crânio, 11
- Mandíbula, 25
- Generalidades, 27
- Tórax, 28
- Osso hióide, 30
- Osso esterno, 30
- Costelas, 31
- Coluna vertebral, 32
- Vértebras, 34
- Membro superior, 40
- Membro inferior, 49

Artrologia, 67

- Crânio, 68
- Membro superior, 81
- Membro inferior, 86

Miologia, 97

- Generalidades, 98
- Epicrânio, 99
- Face, 100
- Pescoço, 104
- Cervical, 107
- Tórax, 108
- Abdome, 108
- Diafragma, 114
- Dorso, 115
- Membro superior, 119
- Membro inferior, 132

Sistema circulatório, 147

- Bloco cardiotorrespiratório, 148
- Coração, 152
- Circulação sistêmica, 162
- Artérias e veias da cabeça, 166

Sistema respiratório, 167

- Nariz, 168
- Cavidade nasal, 169
- Laringe, 174
- Traquéia, 179
- Pulmão, 181

Sistema digestório, 185

- Face, 186
- Boca, 187
- Dentição, 188
- Língua, 192
- Cabeça e pescoço, 194
- Bloco digestório, 195
- Estômago, 196
- Vísceras, 198
- Órgãos abdominais, 199
- Intestino delgado, 200
- Intestino grosso, 201
- Apêndice vermiforme, 202
- Ceco e colo transverso, 203
- Hemipelve feminina, 204
- Tronco celiaco, 205
- Abdome, 206
- Glândulas salivares, 208
- Fígado, 209
- Veia porta, 211
- Vias bilíferas e vesícula biliar, 212
- Pâncreas, 213
- Duodeno, 213
- Baço, 214

Sistema excretor, 215

Bloco renal, 216
Rim, 217
Bexiga urinária, 221

Sistema genital feminino, 223

Hemipelve feminina, 224
Útero, 226
Vagina, 228
Pudendo feminino, 229
Placenta, 230

Sistema genital masculino, 231

Hemipelve masculina, 232
Testículo, 234
Bloco urogenital, 236
Bexiga urinária masculina, 237
Pênis e escroto, 238
Músculos do períneo masculino, 242

Sistema nervoso, 243

Sistema nervoso central, 244
Medula espinal, 245
Encéfalo, 248
Meninges, 250
Tronco encefálico, cerebelo, cérebro,
hemiencefalo e hemicérebro, 252
Sistema nervoso autônomo, 276

Sistema endócrino, 277

Tireóide, 278
Timo, 278
Gônadas masculina e feminina, 279
Hipófise, 280
Supra-renal, 281
Mama feminina, 282
Mama masculina, 284

Sistema sensorial (Órgão da visão), 285

Olho, 286
Musculatura do olho, 289
Cavidade orbitária, 290

Sistema sensorial (Órgão da audição), 291

Orelha externa, 292
Orelha média, 294
Orelha interna, 295

Sistema tegumentar, 297

Pele, 298
Unha, 299
Pêlo, 300
Cabelo, 302

Índice, 303

Prefácio

Durante muitos anos, a disciplina de anatomia humana manteve-se restrita àqueles que se dedicavam à medicina e à odontologia, fundamentando-se em uma literatura clássica, bastante densa. Com o surgimento dos cursos denominados paramédicos e com a inclusão, ainda que em carga mínima, da disciplina de anatomia em seus currículos, muitos livros-texto foram escritos, principalmente a partir da década de 1970, com o intuito de fornecer uma formação anatômica básica consistente e, ao mesmo tempo, adequada à exígua carga horária dispensada ao estudo de tão importante disciplina. Se de um lado pode-se considerar esse problema desde há muito resolvido, por outro, havia ainda uma necessidade de se fornecer a esses estudantes, um atlas anatômico compatível com os textos “enxutos” aos quais estão familiarizados. A bela obra de Colicigno, Sacchetti, Moraes e Araujo preenche essa lacuna, apresentando maravilhosas preparações anatômicas essenciais, de maneira didática e com nomenclatura anatômica atual. Sem dúvida, uma obra indispensável ao acervo particular dos estudantes de biologia, biomedicina, educação física, enfermagem, farmácia e bioquímica, fisioterapia, nutrição, radiologia e terapia ocupacional.

Edson Aparecido Liberti

*Professor doutor titular do Departamento de Anatomia do
Instituto de Ciências Biomédicas da Universidade de São Paulo*

Apresentação

Durante toda a elaboração do *Atlas fotográfico de anatomia* fez-se presente a preocupação de tornar mais prático o processo de ensino/aprendizagem da anatomia humana.

A primeira característica da obra que aponta para esse objetivo é o fato de ela ser totalmente fotográfica, o que faz com que os alunos percebam com mais clareza o tamanho, as cores e a proporção de uma estrutura em relação a outra. É importante salientar que algumas peças passaram por tratamento especial de coloração e de efeitos digitais, a fim de aproximá-las ainda mais da realidade. Salientamos, ainda, que ilustrações substituíram fotografias em casos em que estas não foram possíveis, mas em quantidade tão efêmera que não descaracterizam o teor fotográfico da obra.

Outro ponto didático importante é que a obra é estruturada de maneira sistêmica, e não topográfica. Assim, em páginas seqüências, o aluno encontrará todas as estruturas envolvidas em determinado sistema, não sendo necessário procurar em diversas partes, por exemplo, a anatomia dos ossos dos membros superiores e inferiores. Todo o conteúdo de osteologia (bem como o dos demais sistemas) está agrupado e identificado por uma cor diferente.



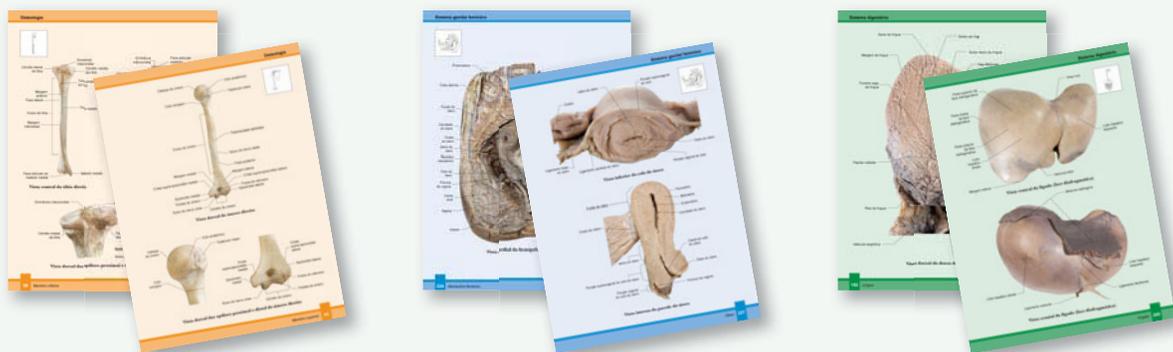

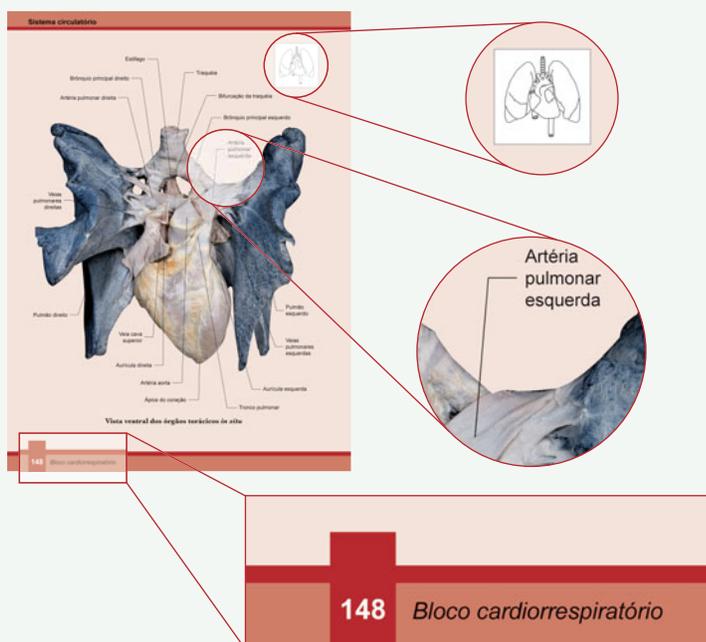

Para que o estudante encontre a estrutura que deseja de maneira ainda mais fácil, está identificado no rodapé de cada página a parte do corpo ou o órgão que está sendo apresentado. Soma-se a isso o fato de a nomenclatura anatômica ser apresentada por meio de linhas que partem diretamente das peças, dispensando o uso de legendas.

Entre essas características, ainda é possível citar o fato de a maioria das fotografias serem acompanhadas de ícones que auxiliam na localização da estrutura apresentada no corpo e permitem que os alunos marquem quais estruturas já foram ou estão sendo estudadas.

Certos de que fotografias nunca substituirão a observação ativa e imediata de uma peça anatômica, nas próximas páginas, os autores do *Atlas fotográfico de anatomia* apresentam as estruturas anatômicas essenciais que compõem todos os sistemas do corpo humano.

Agradecimentos

Ao finalizar tão árdua tarefa, muitos agradecimentos se fazem necessários.

Em primeiro lugar, agradecemos a Deus, pai eterno e todo-poderoso, pelo amor e força nos piores e melhores momentos de nossas vidas, nunca deixando de nos acolher. Agradecemos, também, a nossos queridos pais, pelo legado maior que nos concederam: educação, honestidade e coragem para lutar. Ao nosso eterno professor Ercílio Benedicto (*in memoriam*), agradecemos por ter acreditado em nós e nos ensinado essa maravilha que é a anatomia humana.

Nossos mais sinceros agradecimentos se estendem aos amigos Jeremias Gonçalves Rodrigues e Marcelo da Silva Lemes, pela sincera amizade; ao editor Henrique Zanardi, pela colaboração, incentivo e persistência para que esta obra se realizasse; ao fotógrafo Rubens Schied, por sua dedicação exclusiva e pelo profissionalismo nas imagens; ao colega Anderson Luiz de Oliveira, pela colaboração no processo inicial de criação das ilustrações contidas nesta obra, à amiga Fabiana Sartori, pelas imagens cedidas; ao professor doutor Edson Aparecido Liberti, pelas importantes palavras descritas no prefácio da obra; e a toda equipe da Pearson Education, pela dedicação exclusiva e pelas excelentes sugestões oferecidas durante a produção deste atlas.

Generalidades



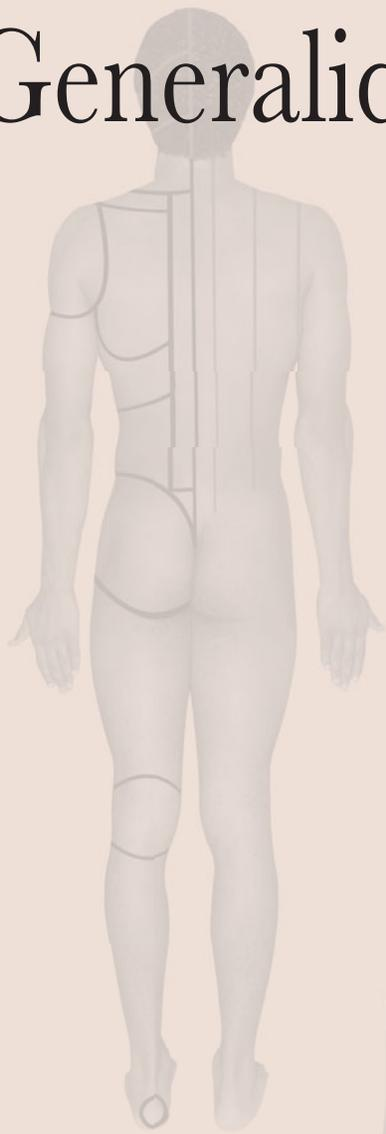

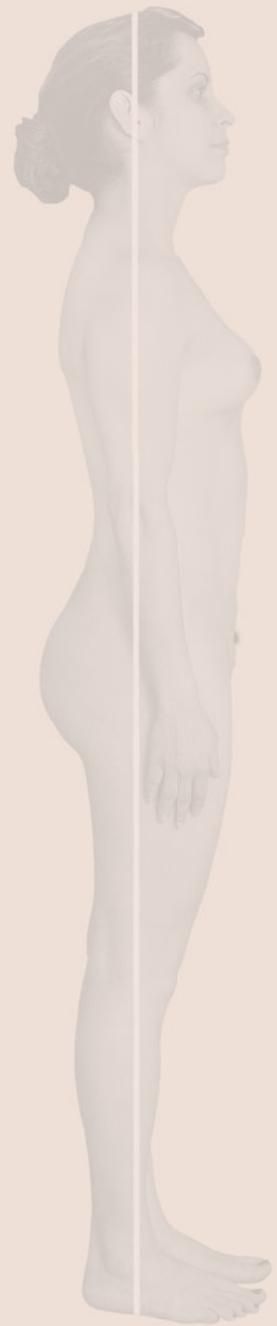

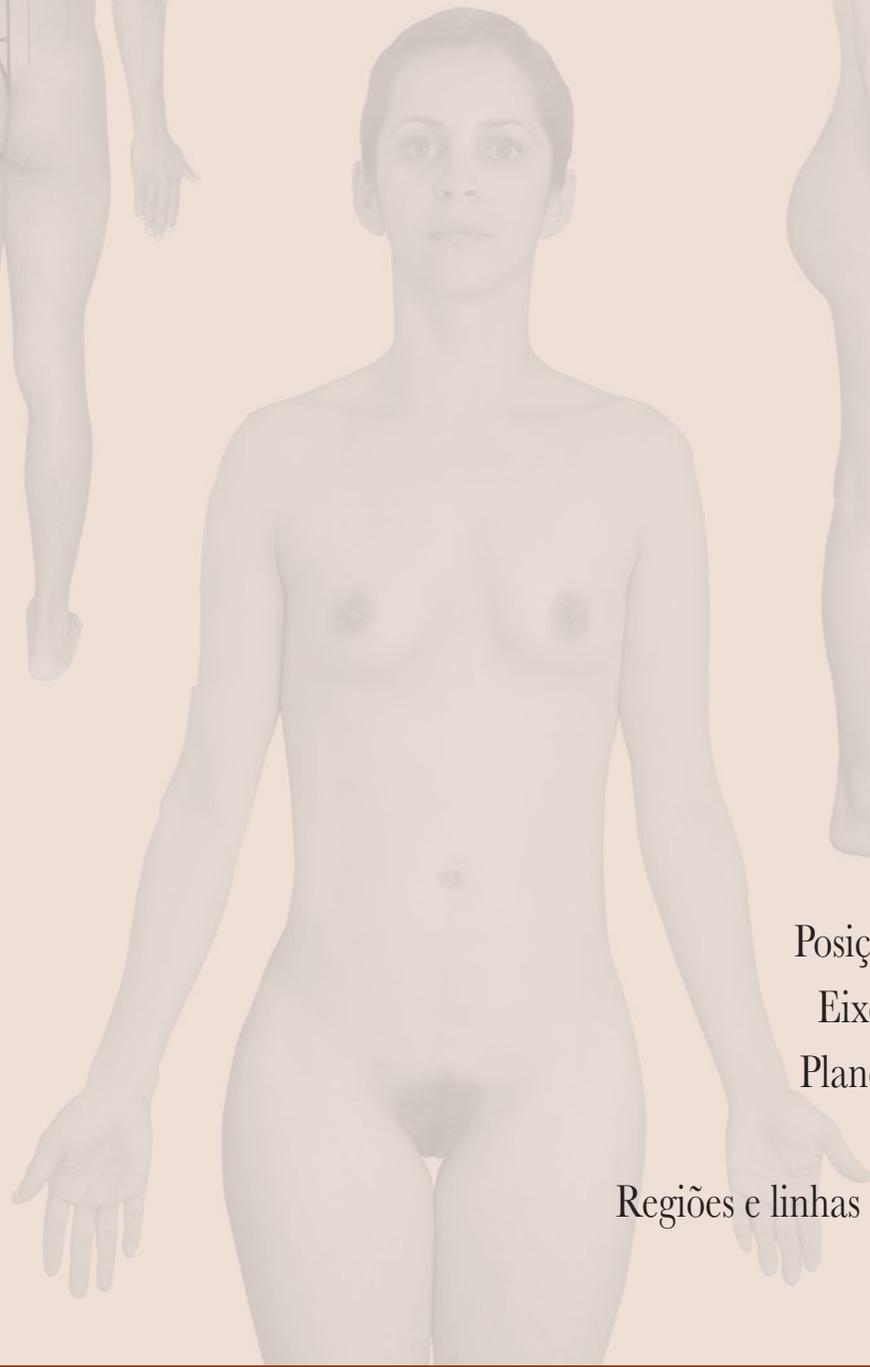

Posição anatômica
Eixos de simetria
Planos de simetria
Delimitações
Regiões e linhas de orientação

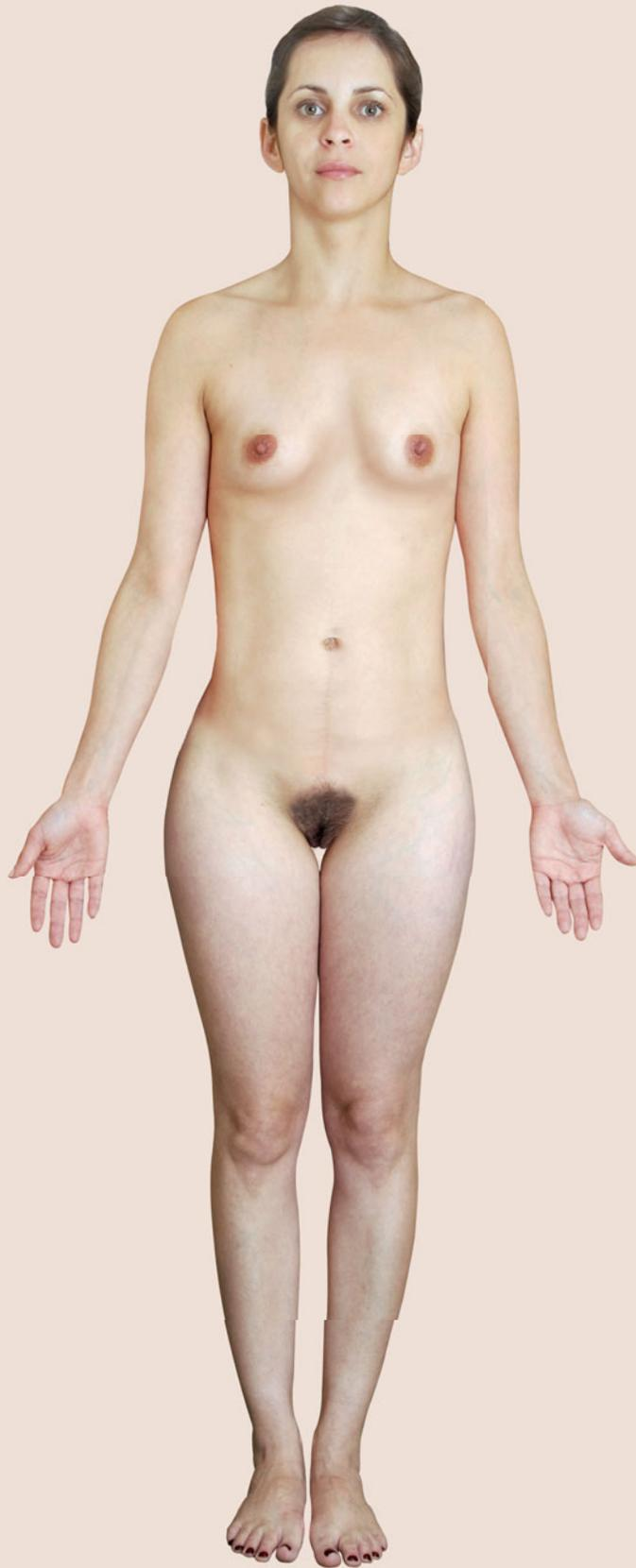

Vista ventral

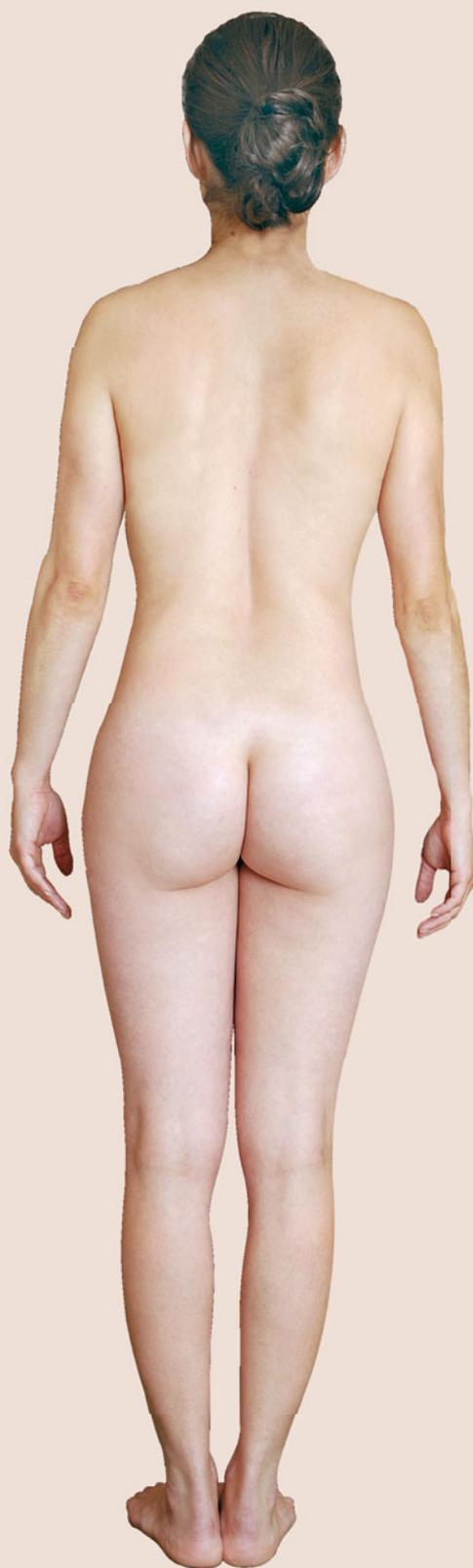

Vista dorsal



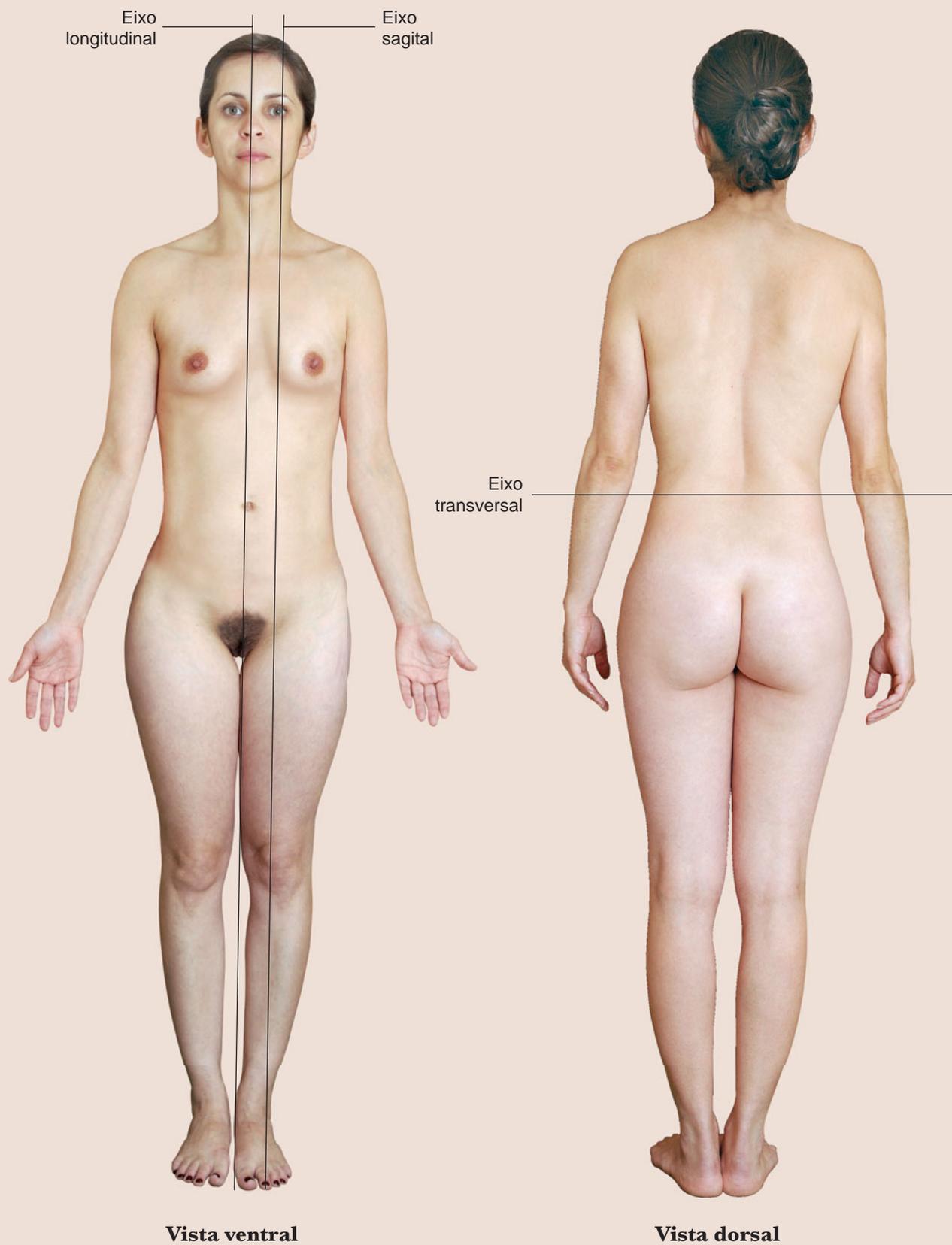

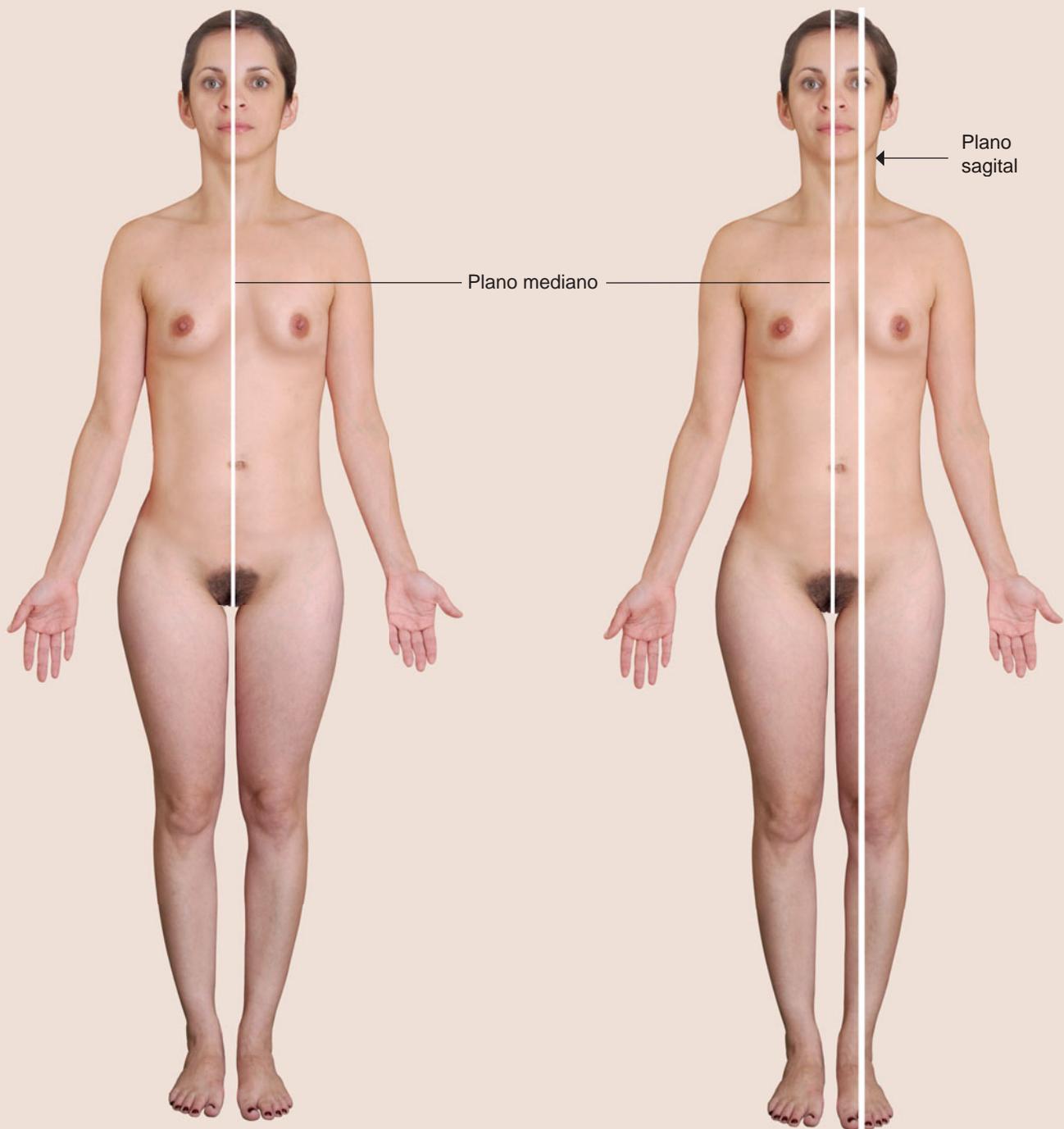

Vista ventral



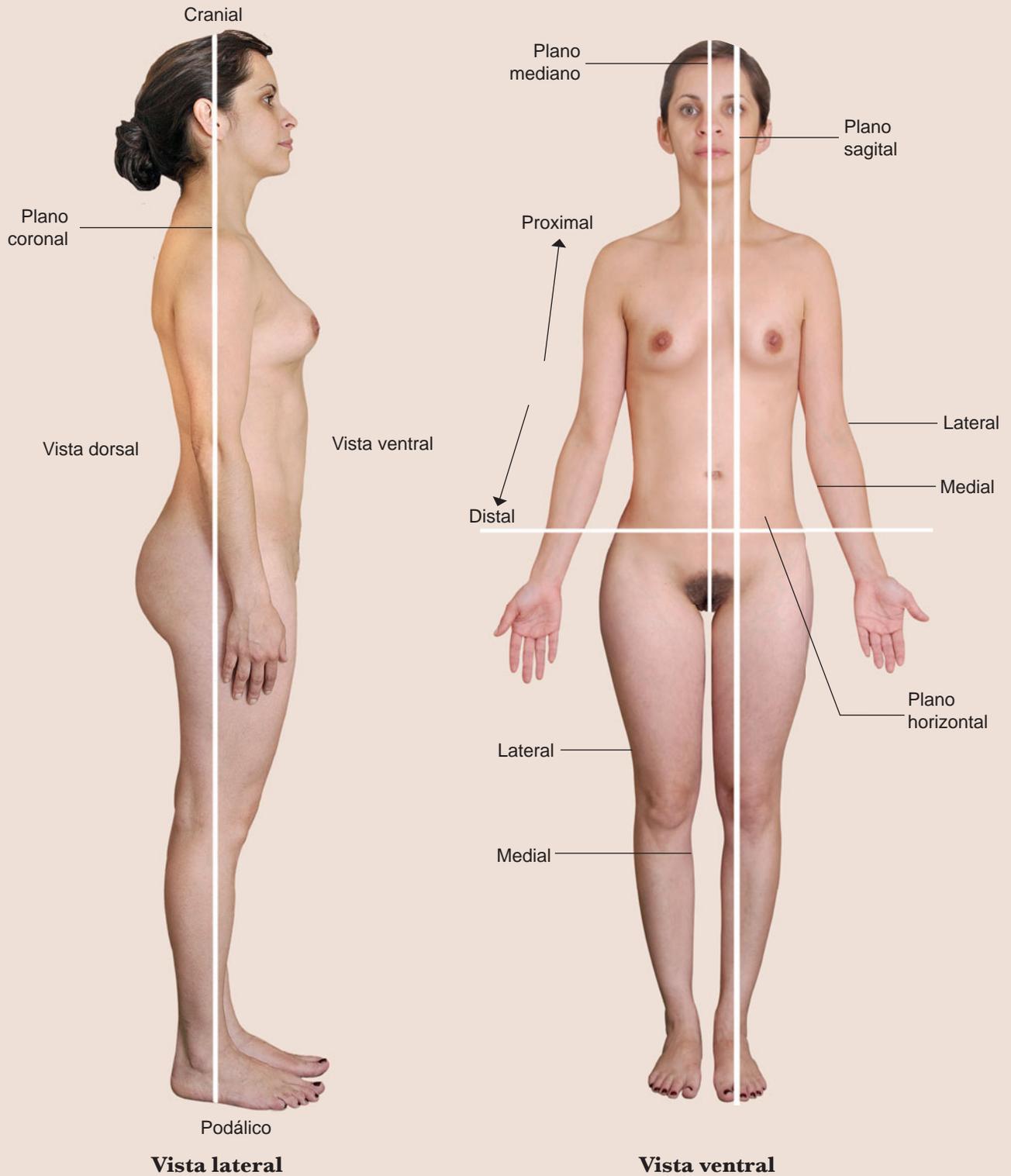

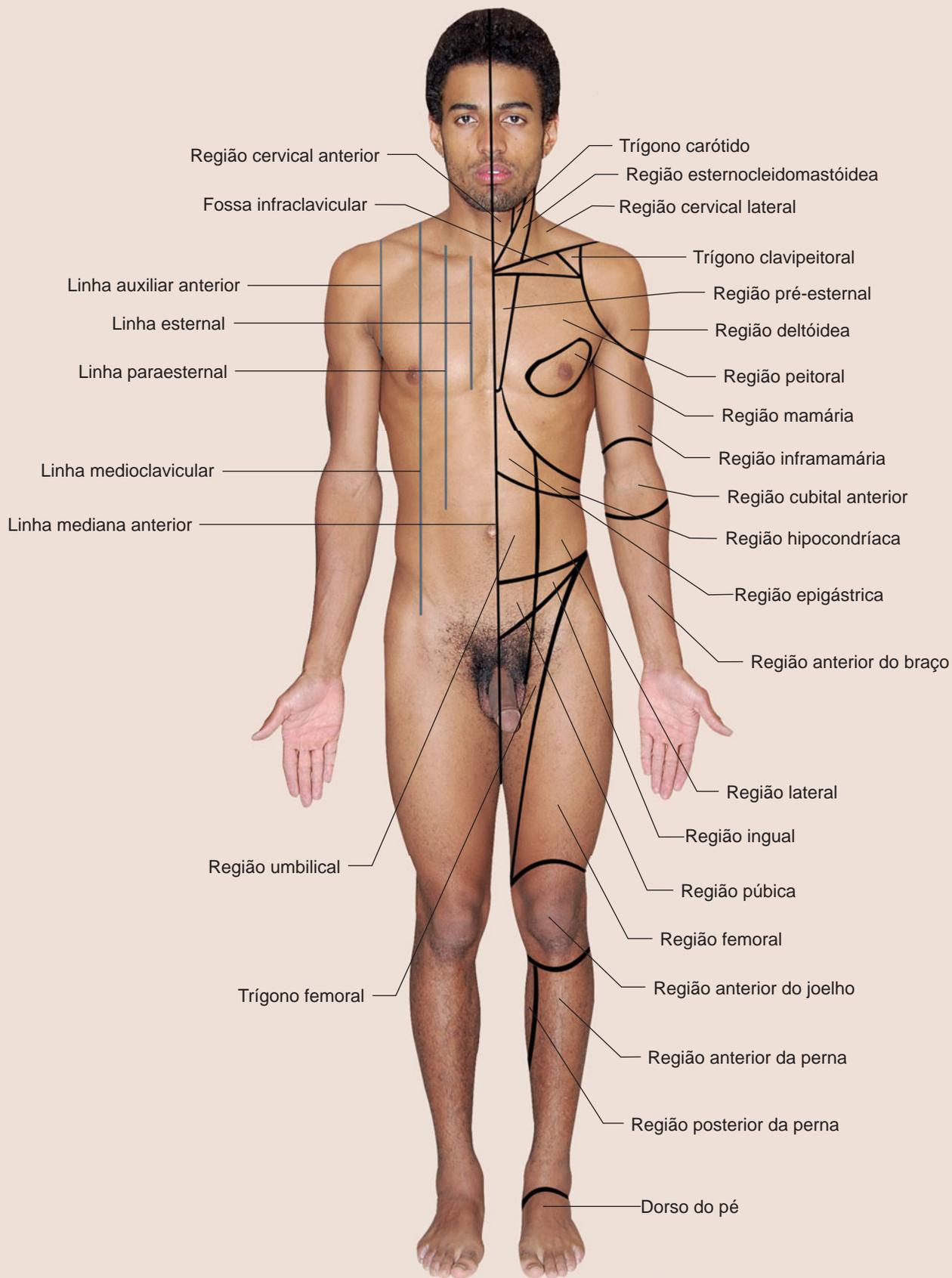

Vista ventral



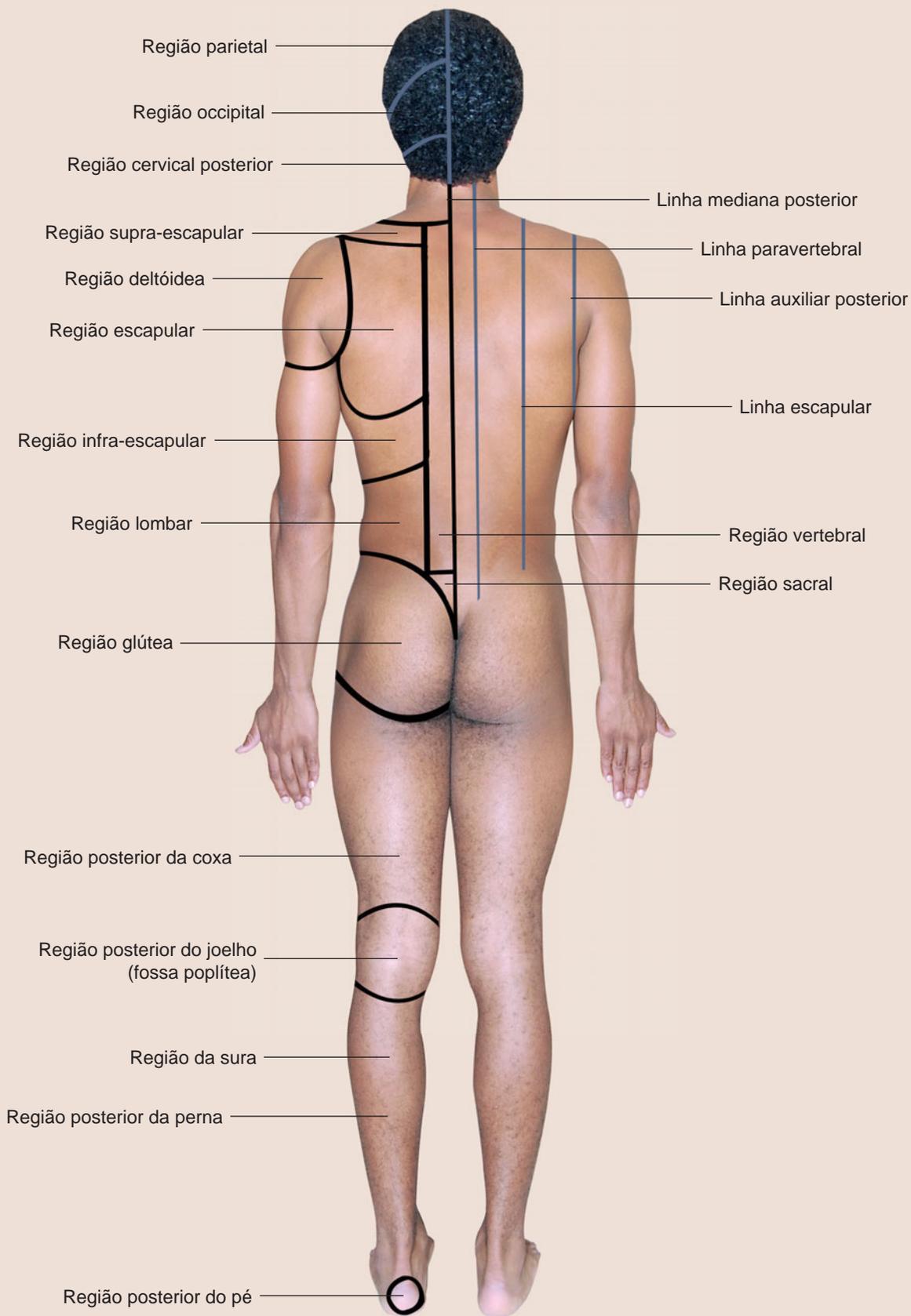

Vista dorsal

Osteologia



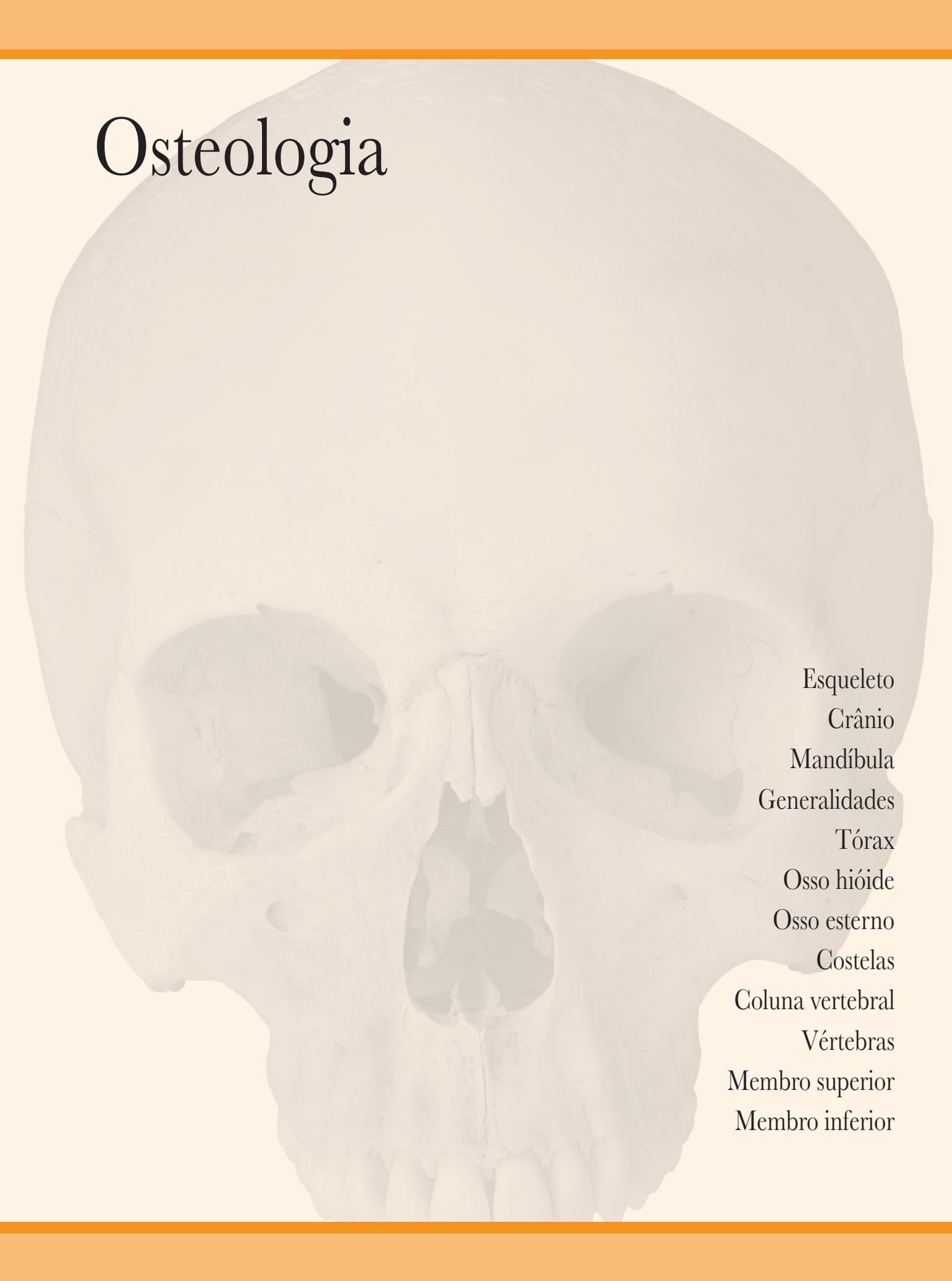

Esqueleto
Crânio
Mandíbula
Generalidades
Tórax
Osso hióide
Osso esterno
Costelas
Coluna vertebral
Vértebras
Membro superior
Membro inferior

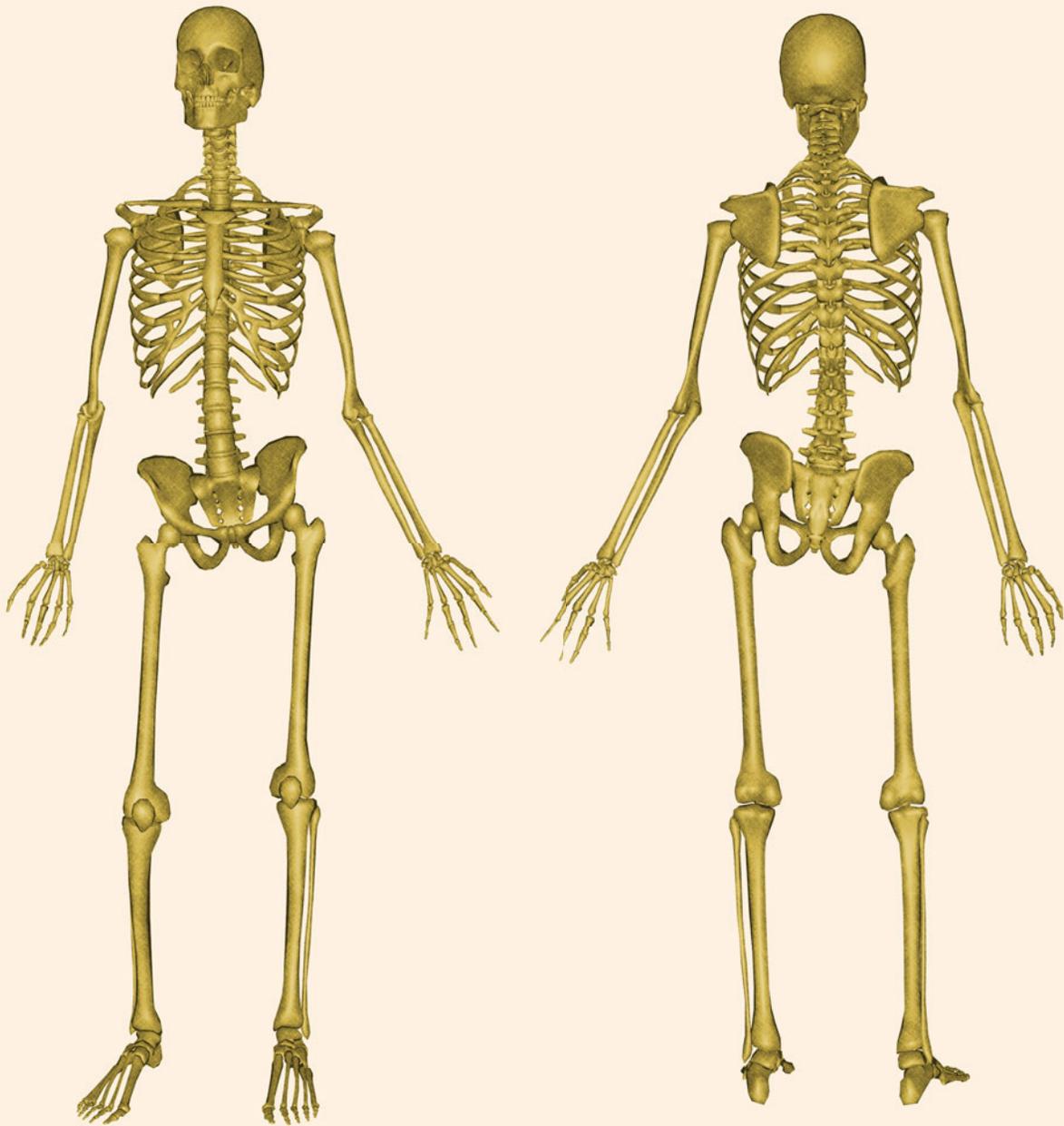

Ilustração da vista anterior e posterior do esqueleto



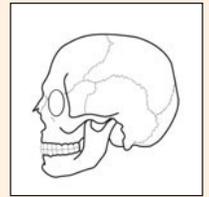

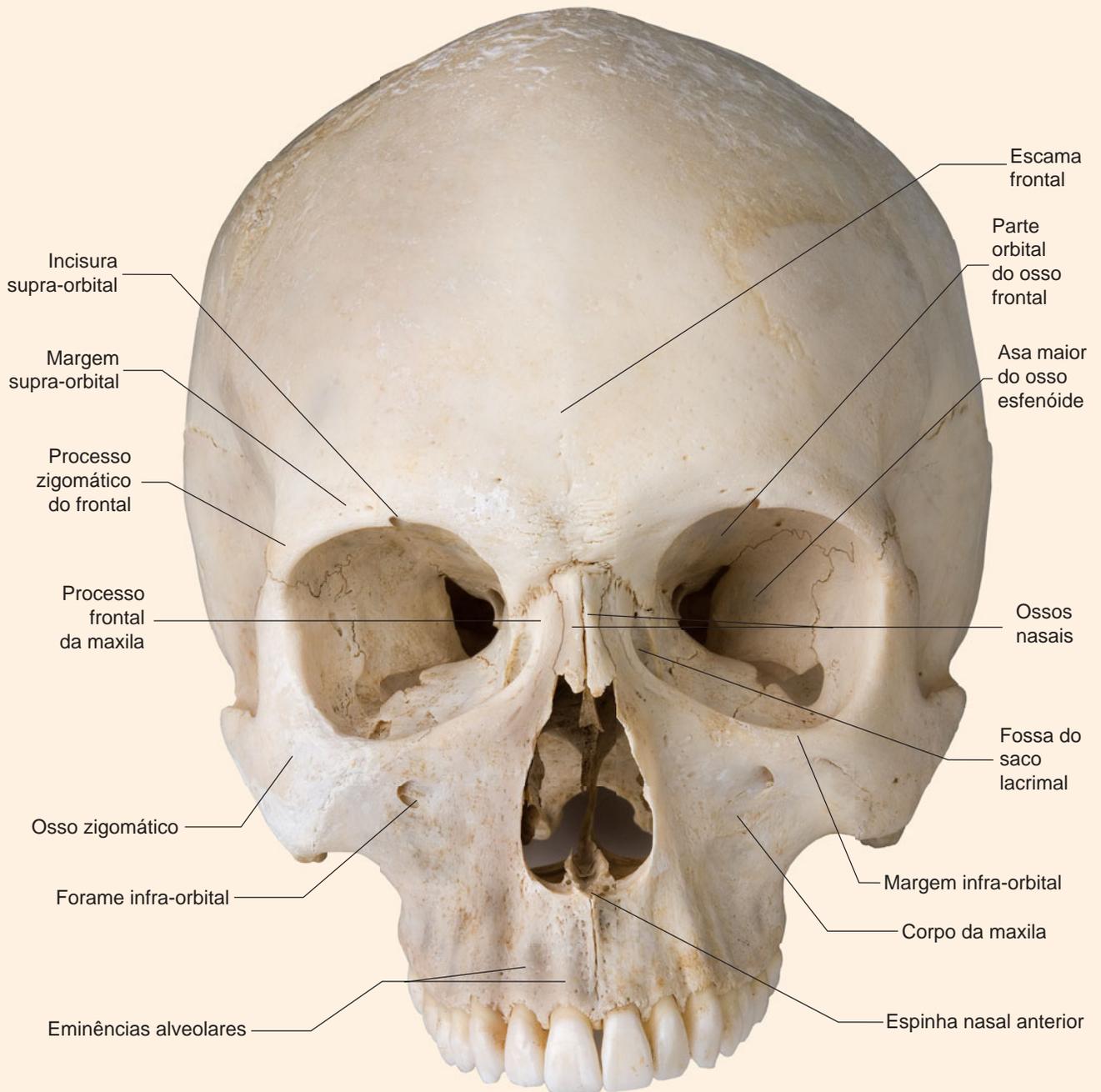

Vista anterior do crânio (norma frontal)



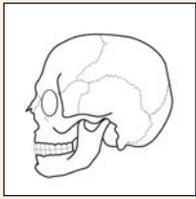

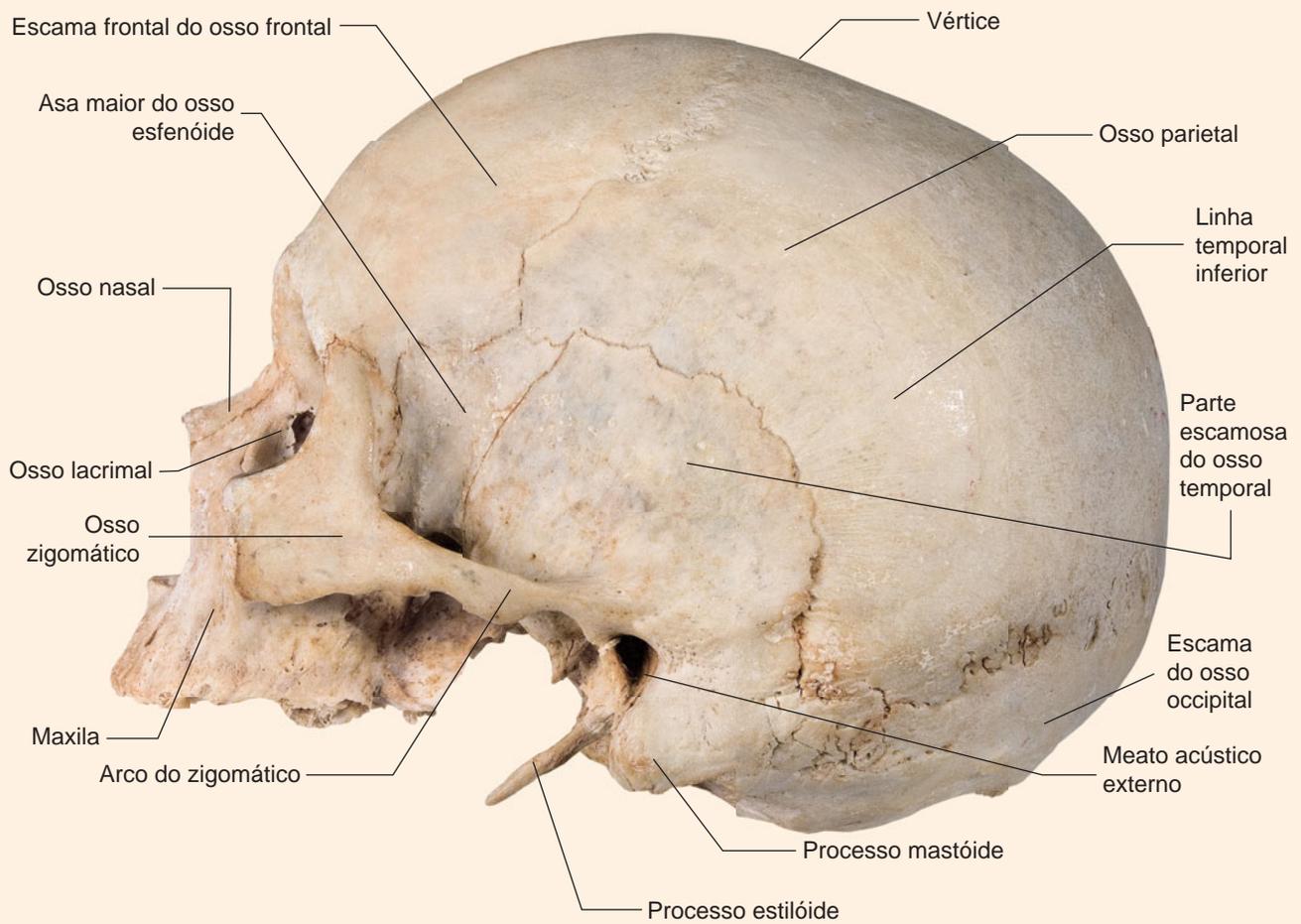

Vista lateral do crânio (norma lateral)



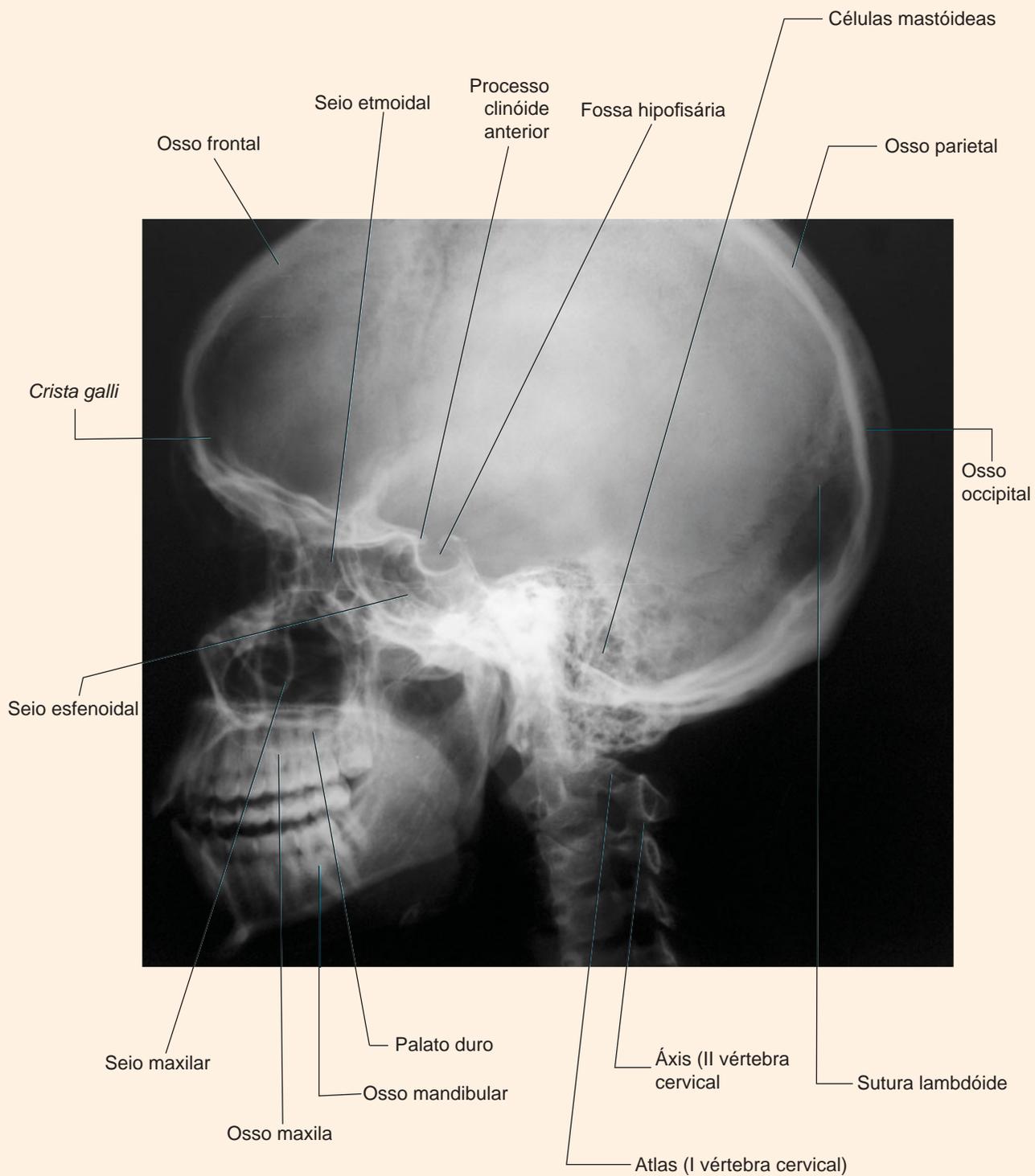

Radiografia lateral do crânio



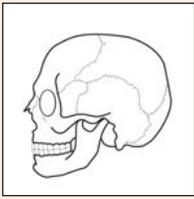

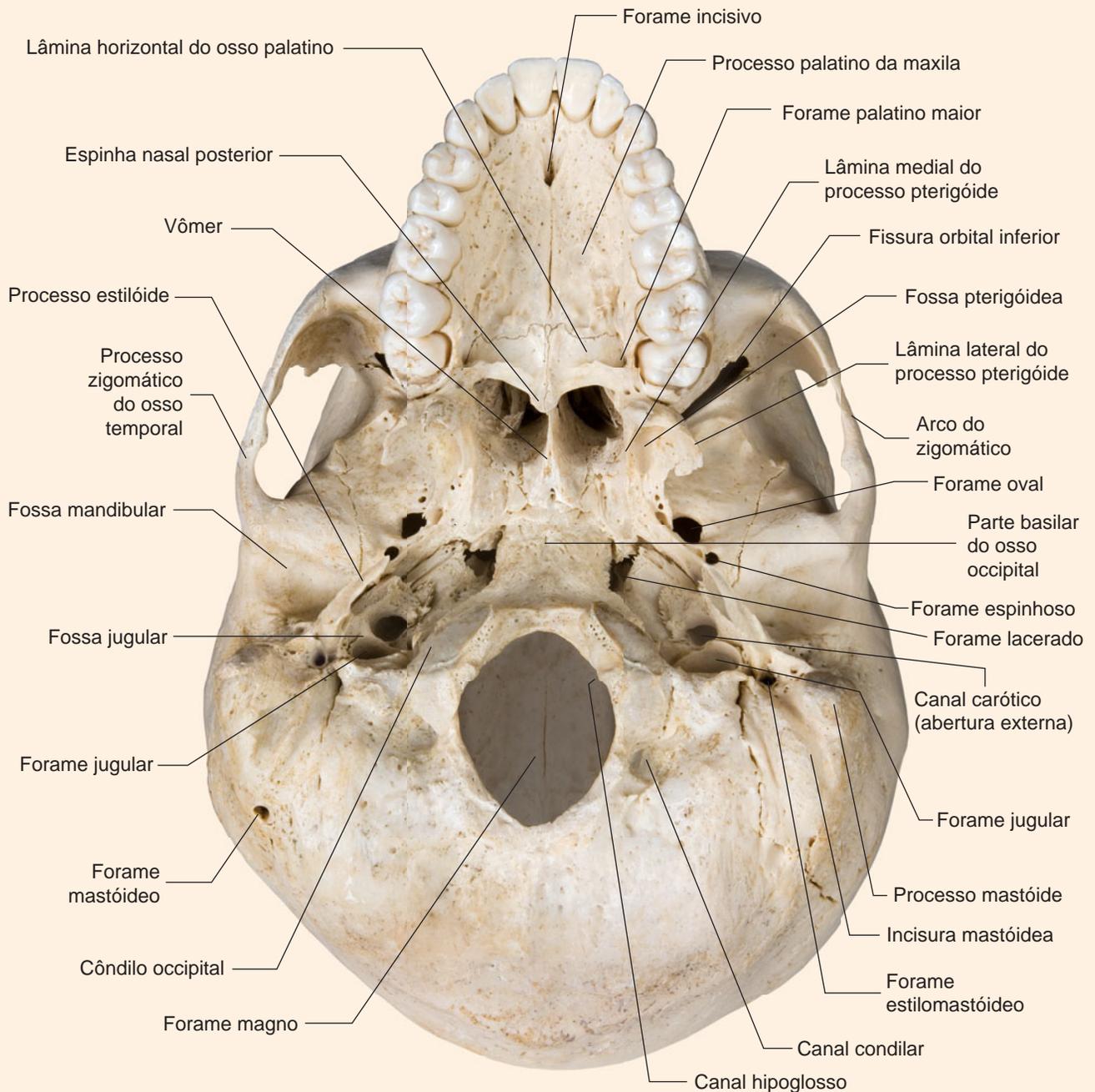

Vista inferior do crânio (norma basilar)



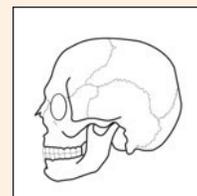

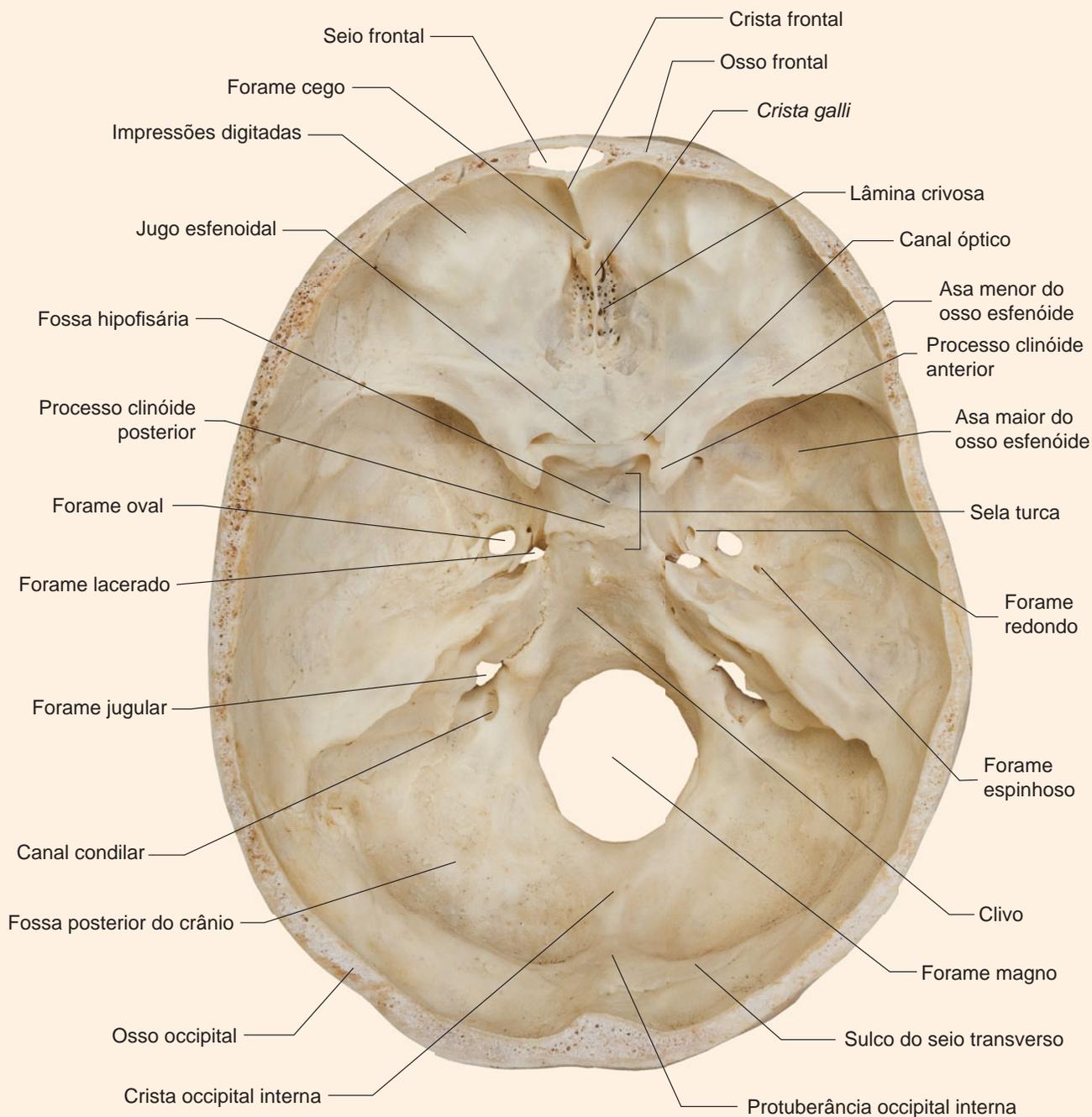

Vista da base interna do crânio



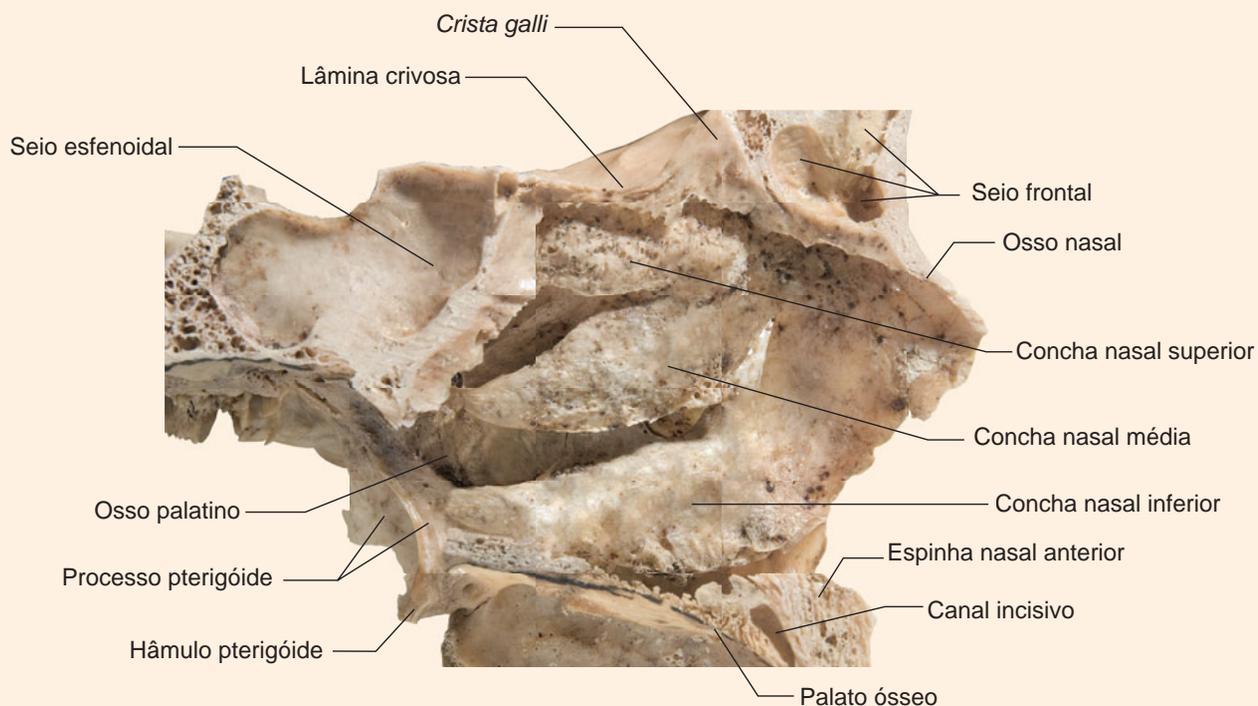

Parede medial óssea do nariz



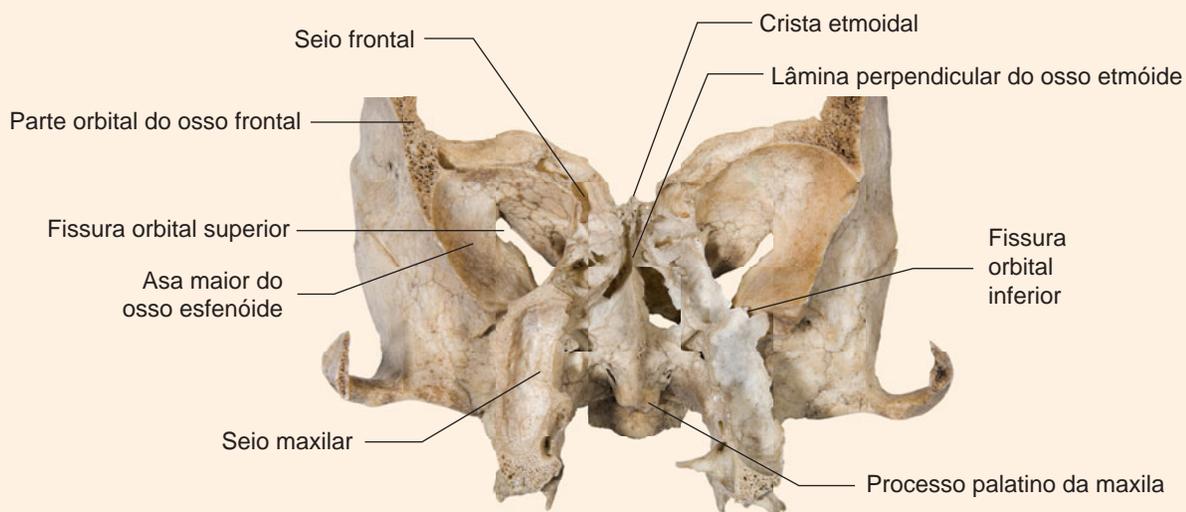

Corte frontal através da órbita (vista anterior)



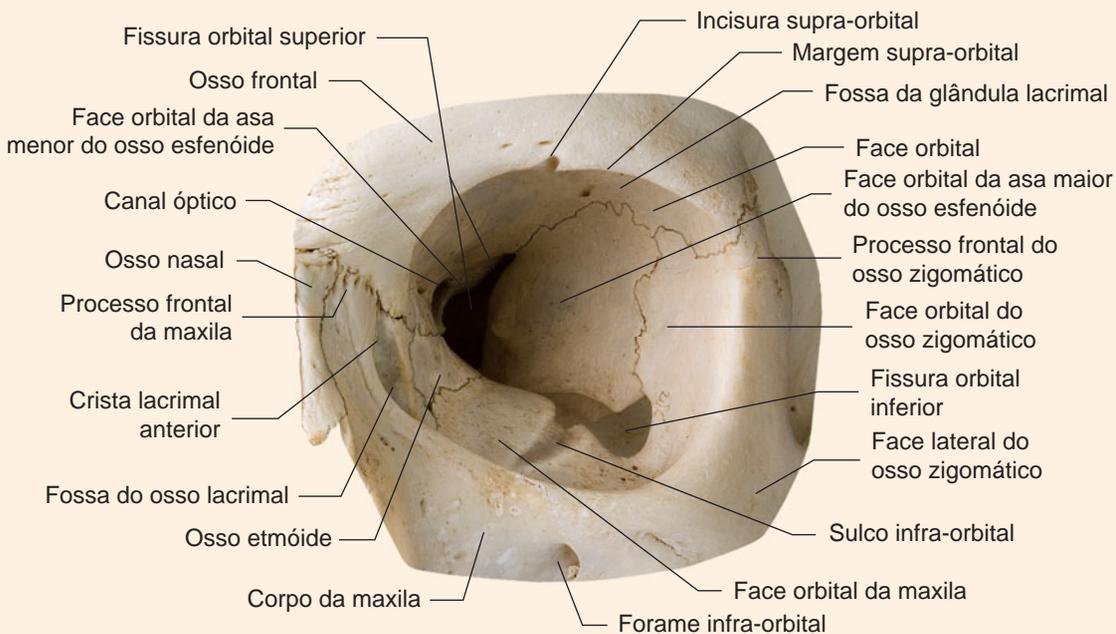

Vista anterior da órbita



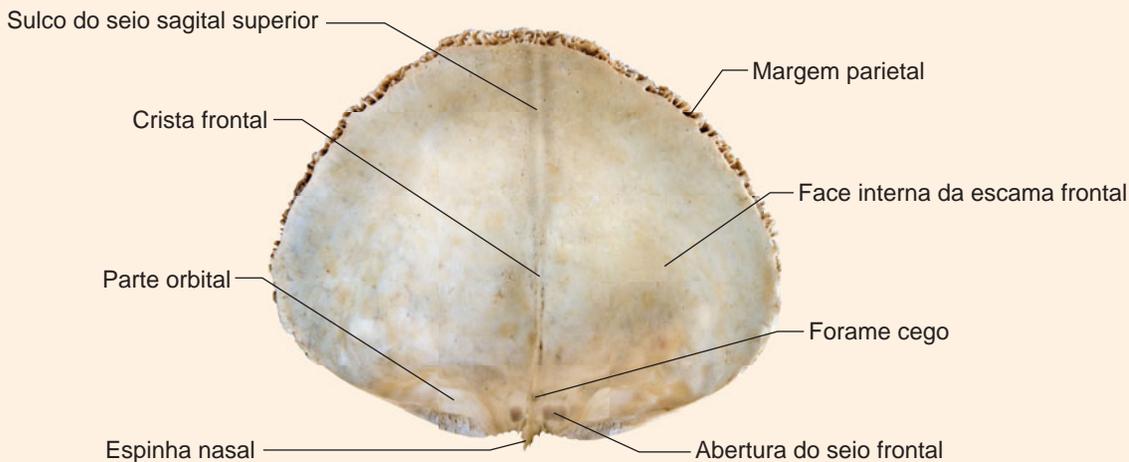

Vista occipital do osso frontal (face interna)



Vista frontal do osso frontal (face externa)



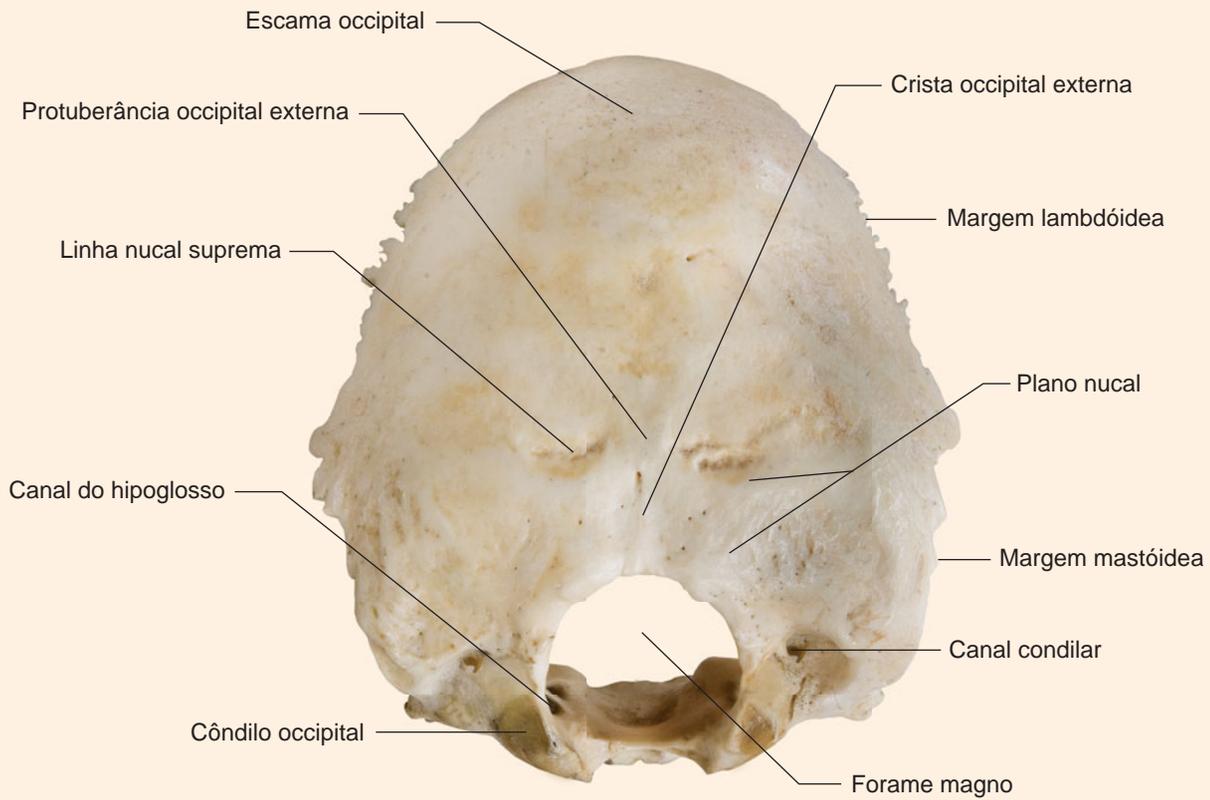

Vista occipital do osso occipital (face externa)



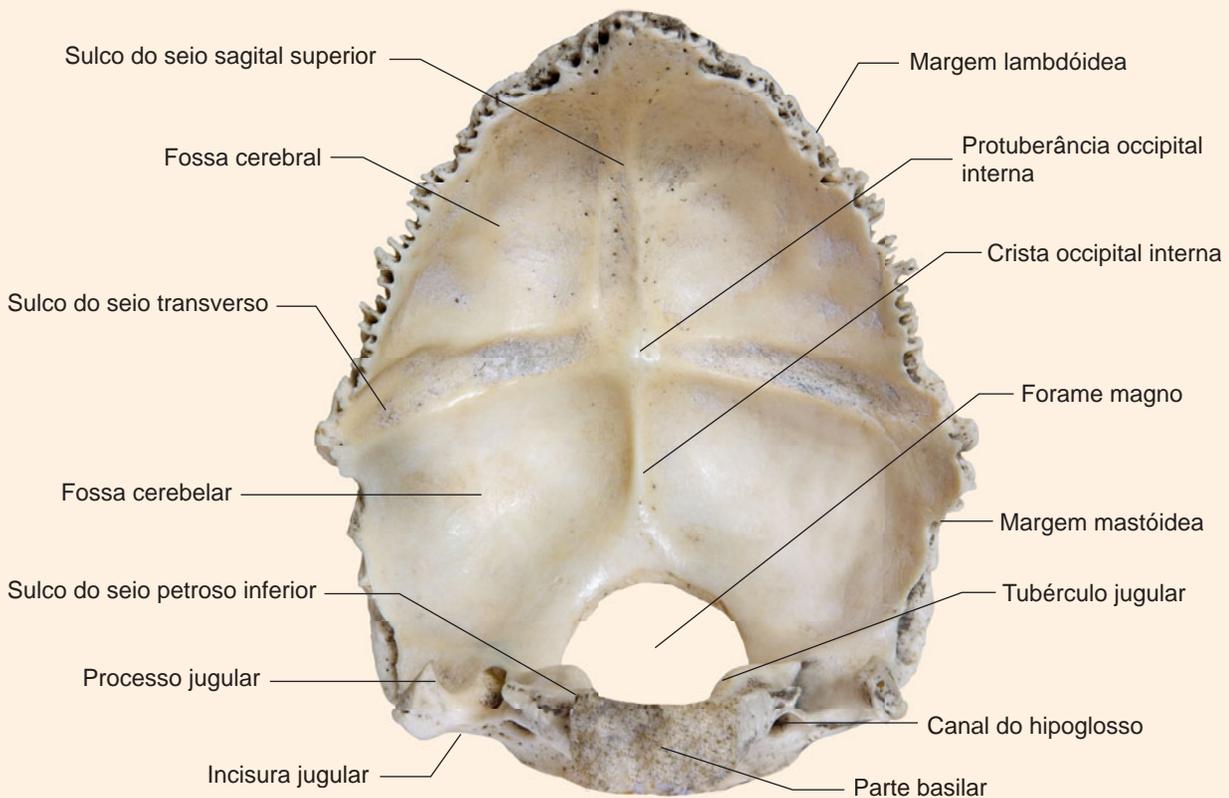

Vista frontal do osso occipital (face interna)



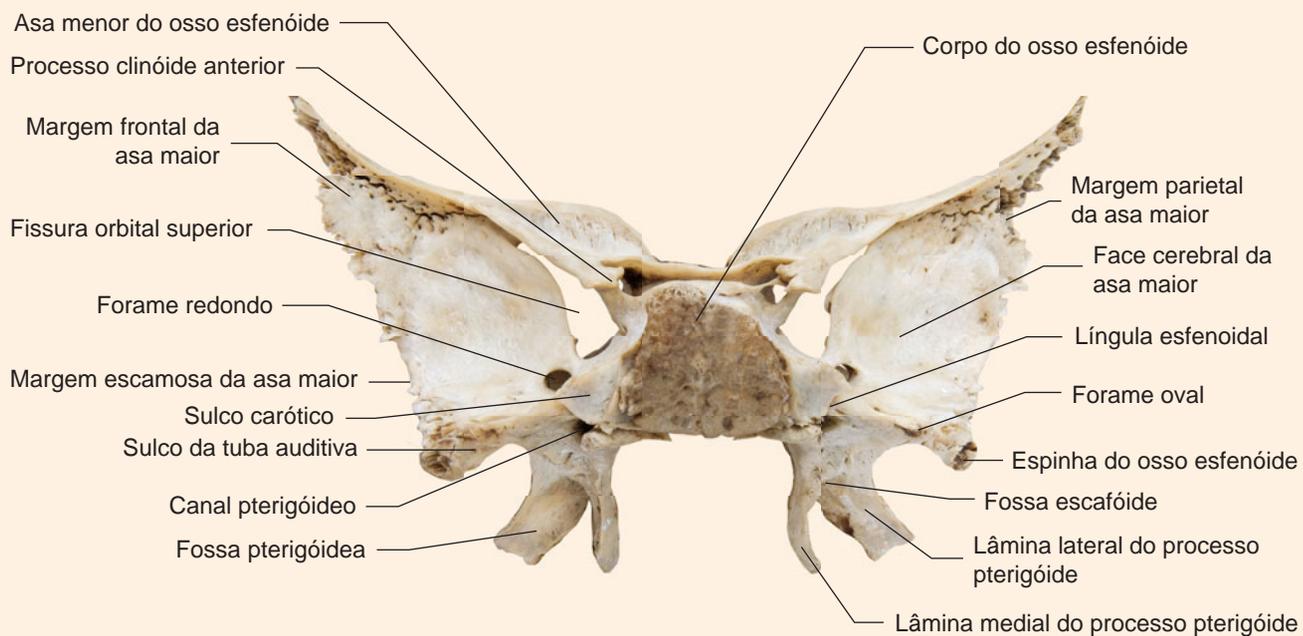

Vista occipital do osso esfenóide



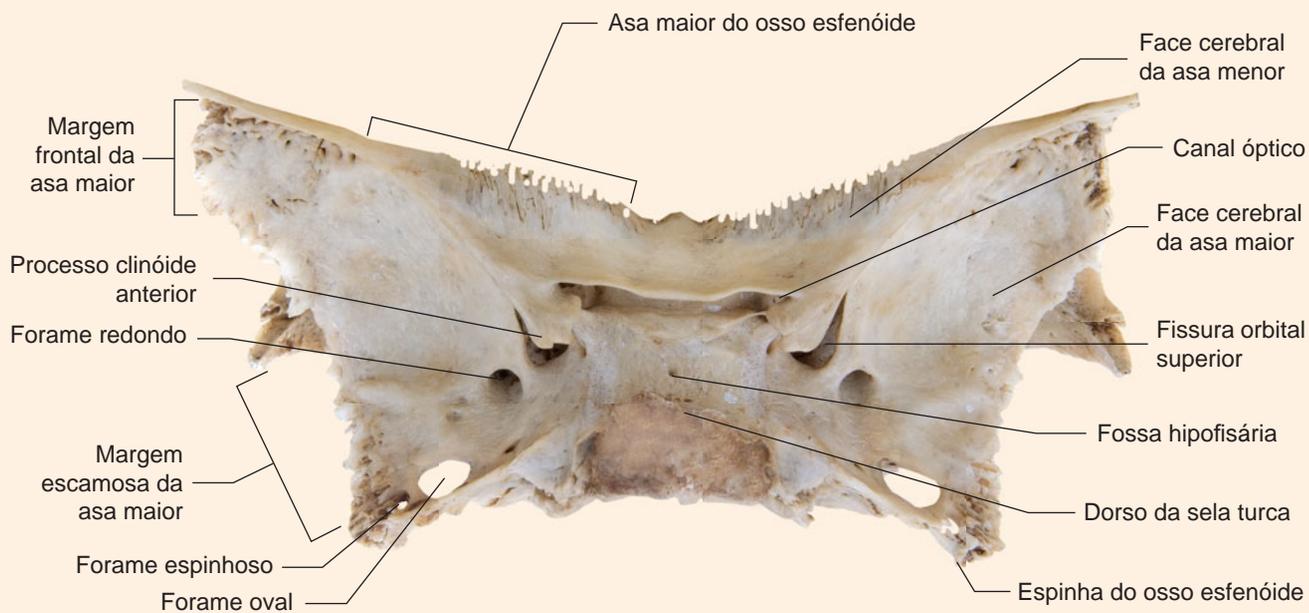

Vista parietal do osso esfenóide



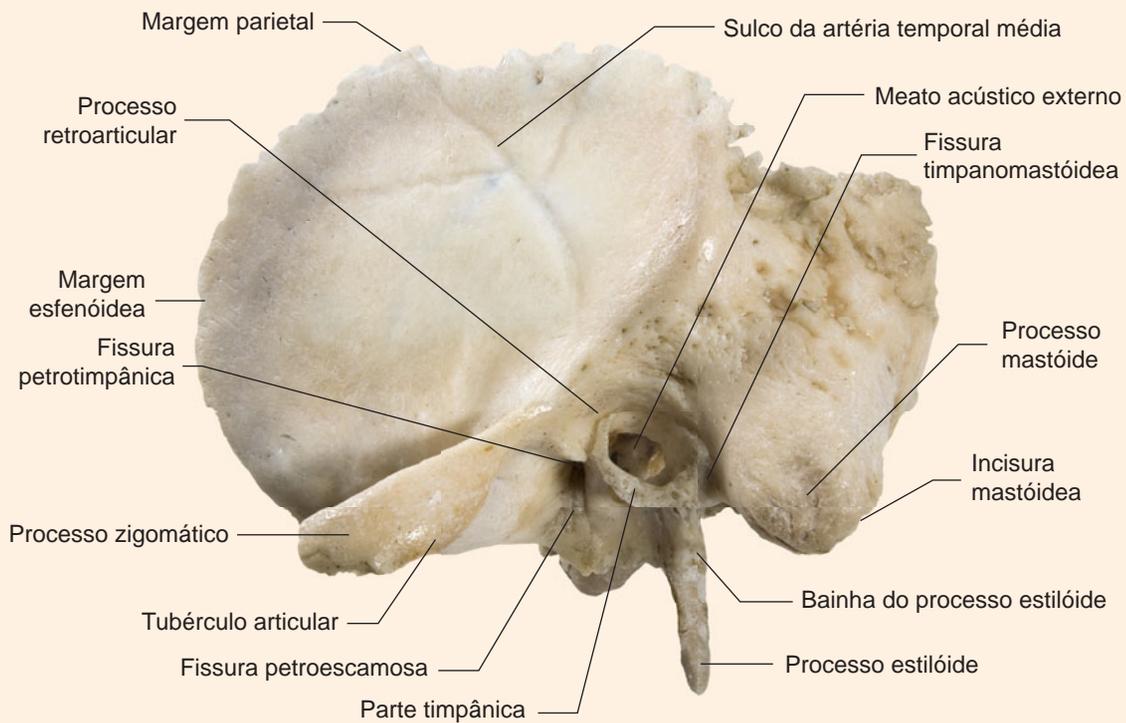

Vista lateral do osso temporal



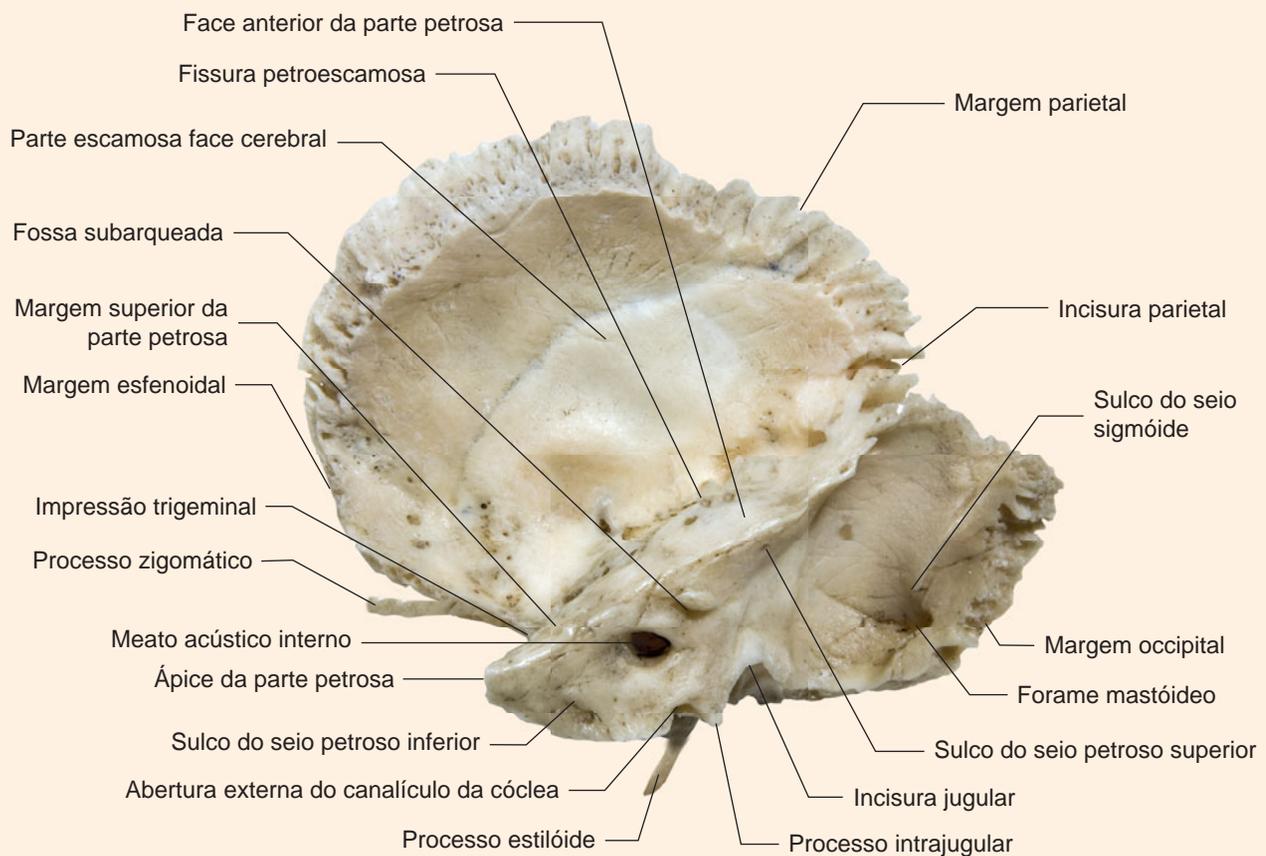

Vista medial do osso temporal



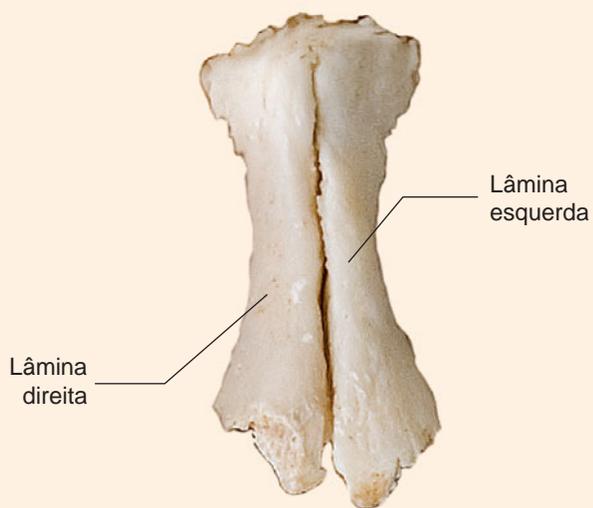

Vista anterior do osso nasal



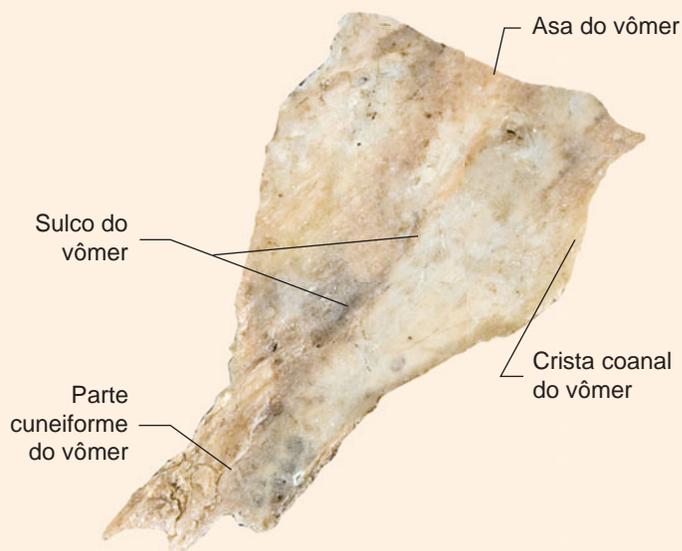

Vista lateral do vômer



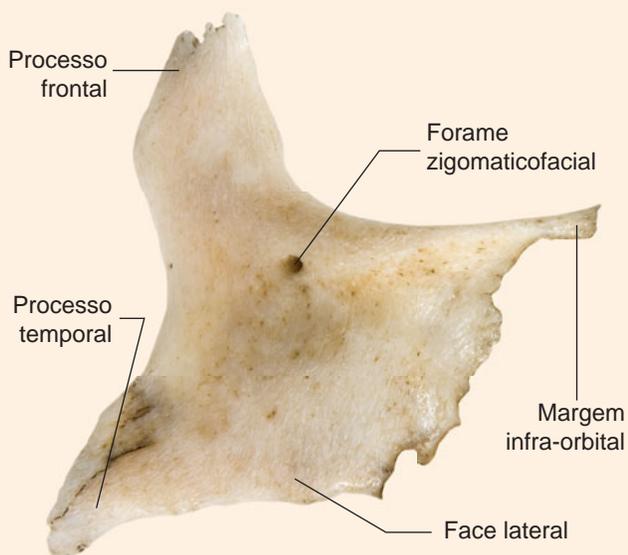

Vista lateral do osso zigomático



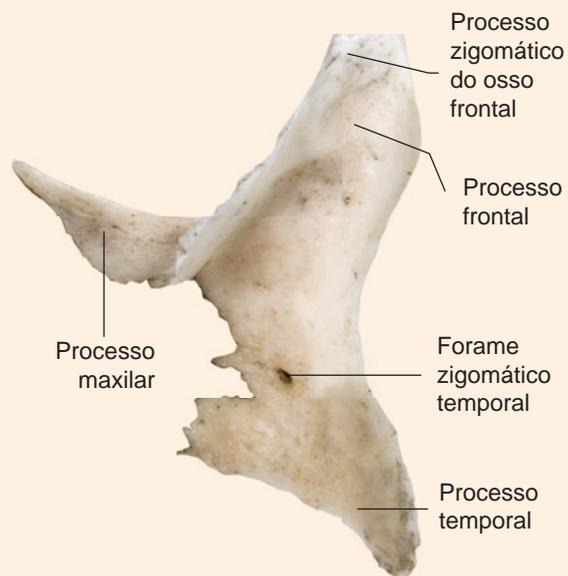

Vista temporal do osso zigomático



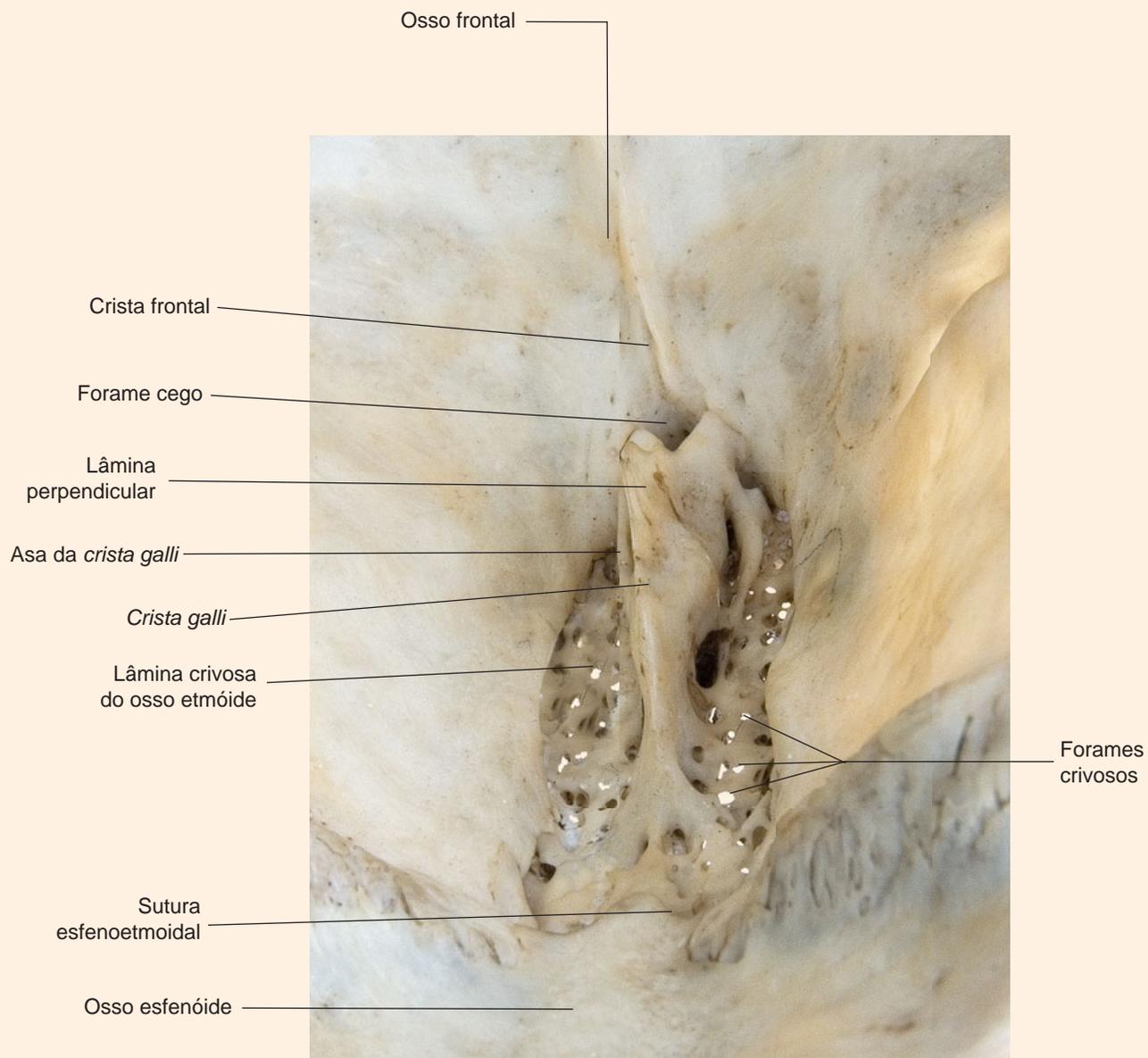

Vista superior do osso etmóide



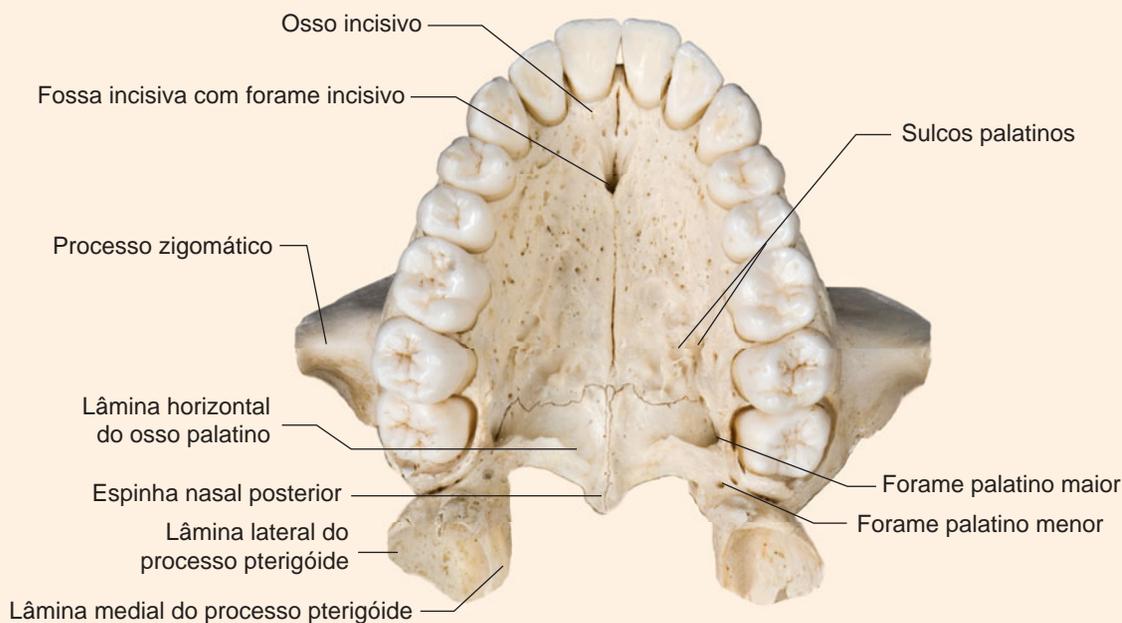

Vista inferior da maxila e do osso palatino



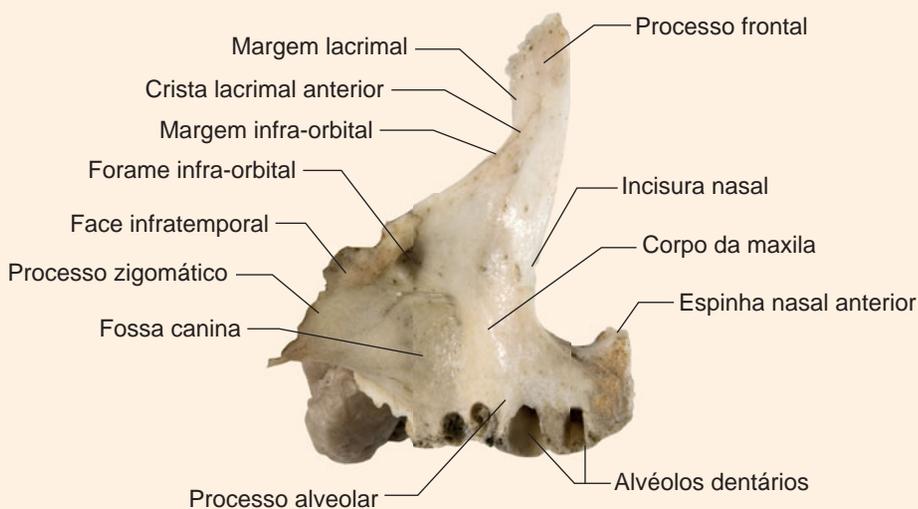

Vista lateral da maxila



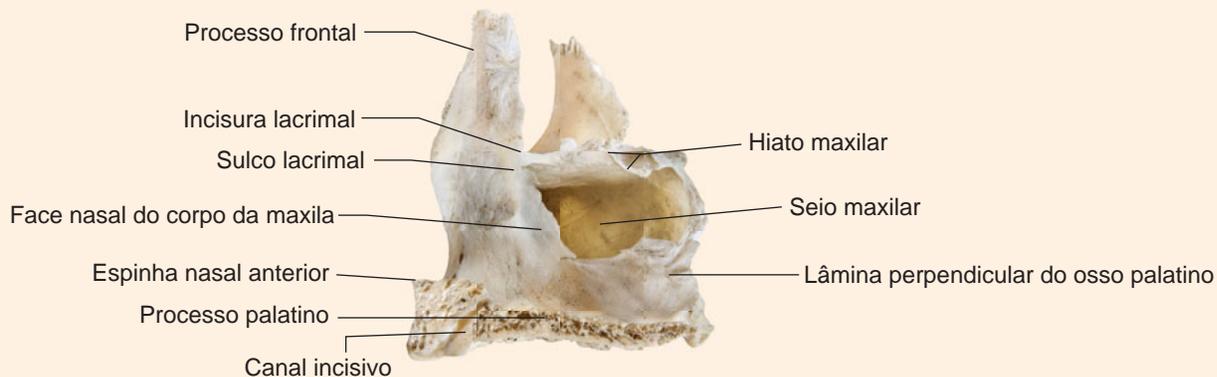

Vista medial da maxila



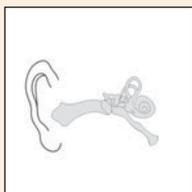

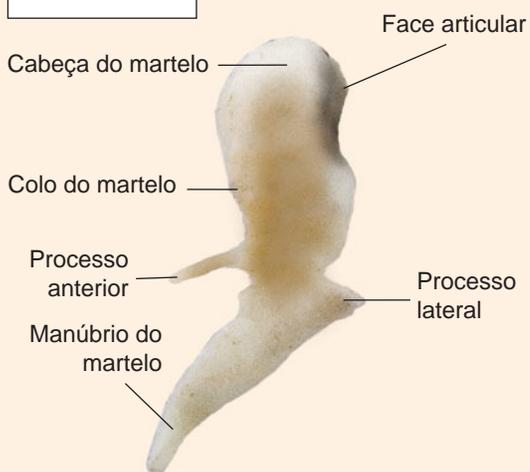

Vista lateral do martelo



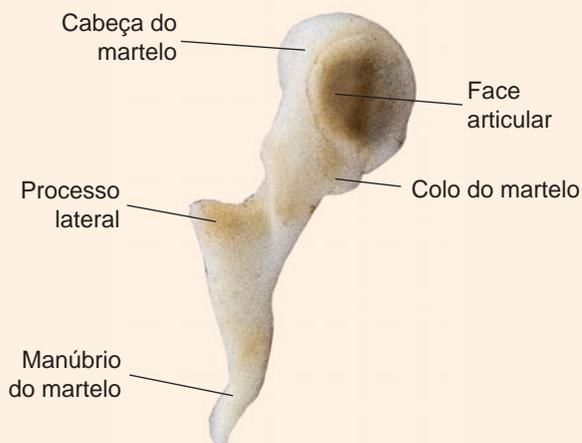

Vista dorsal do martelo



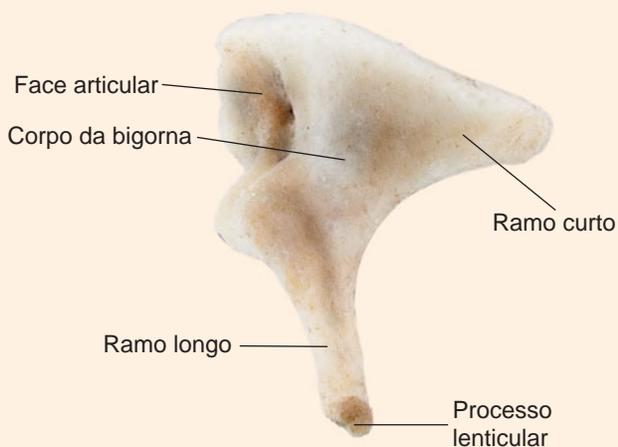

Vista medial da bigorna



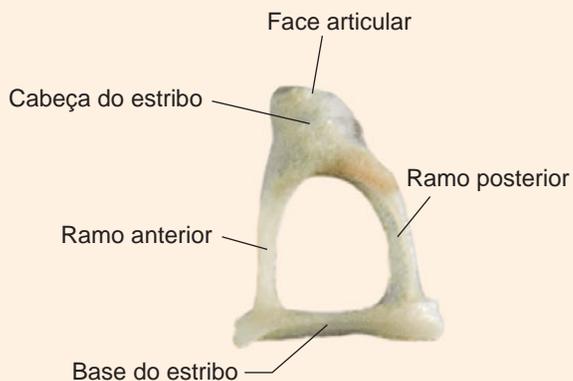

Vista superior do estribo



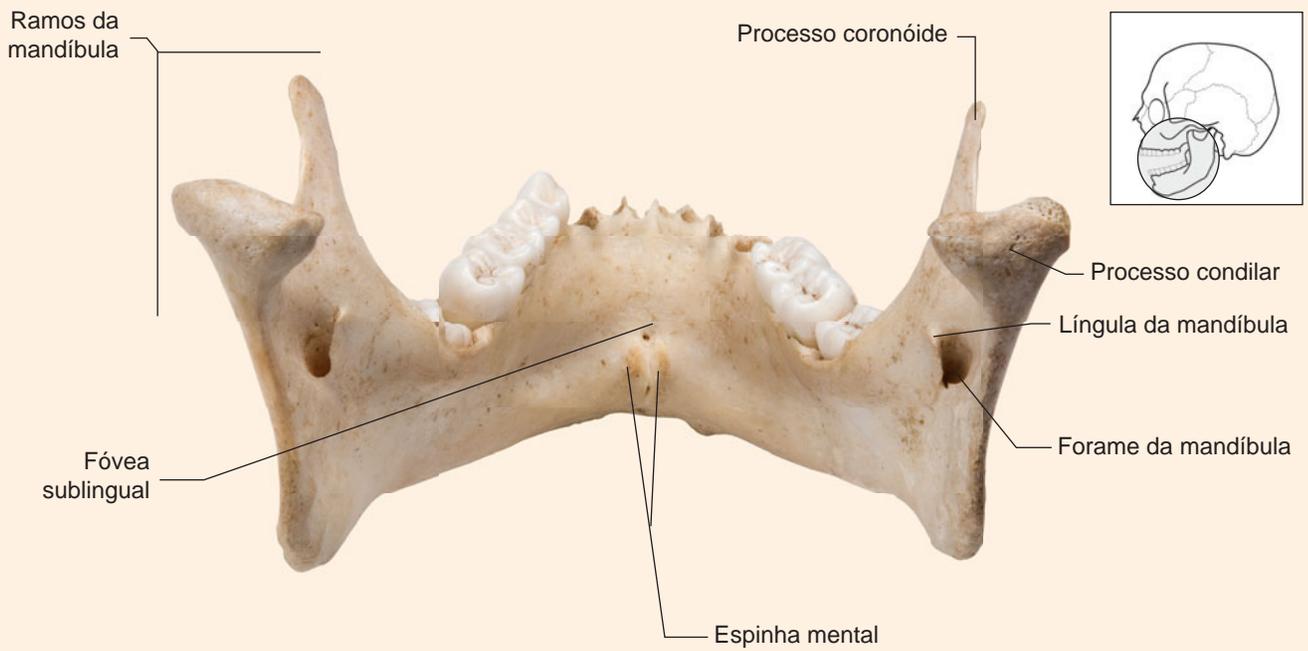

Vista occipital da mandíbula



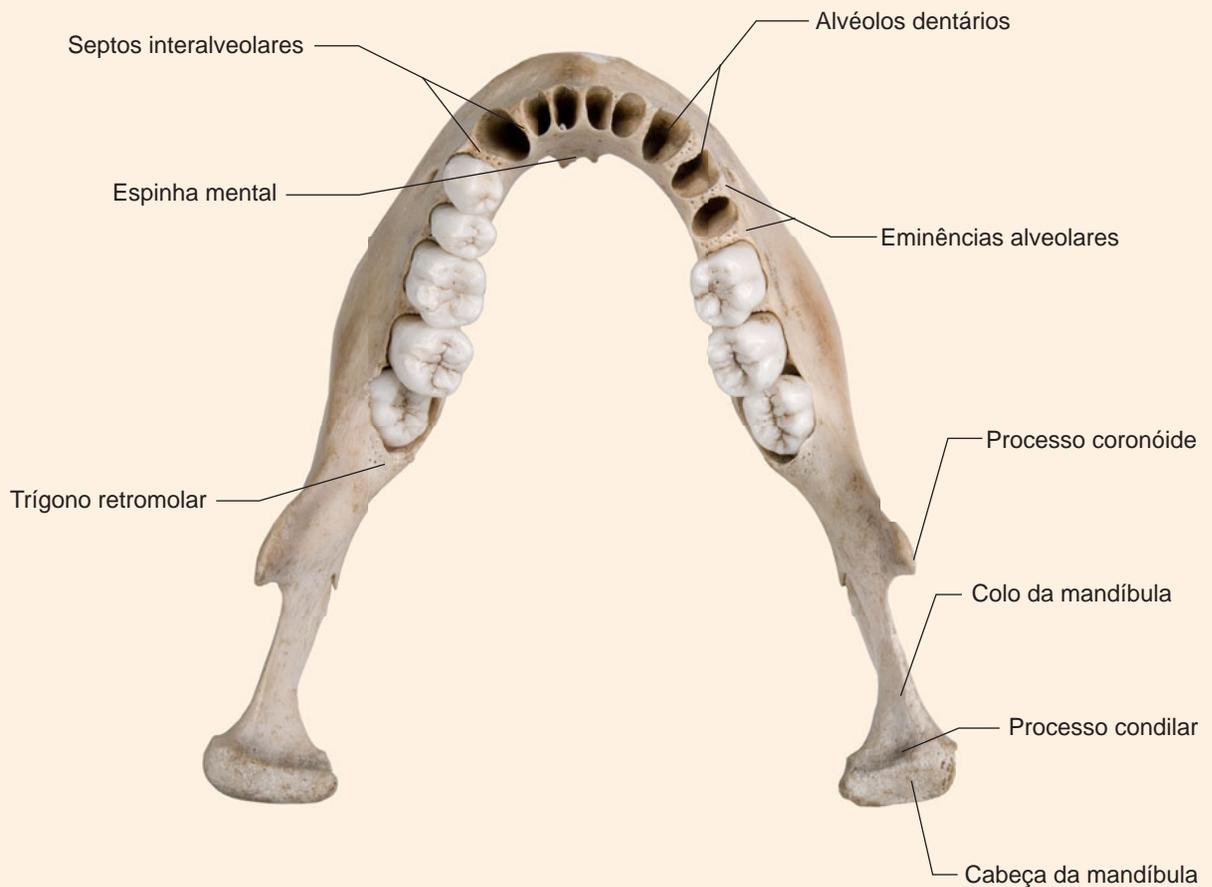

Vista parietal da mandíbula



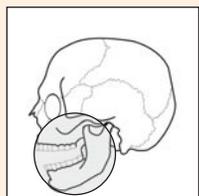

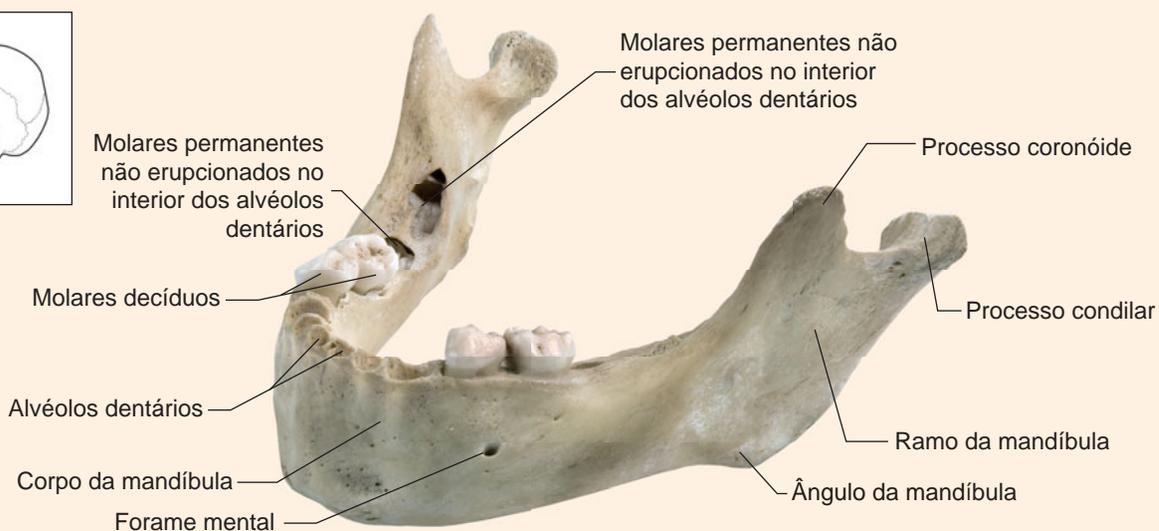

Vista ântero-lateral da mandíbula de uma criança



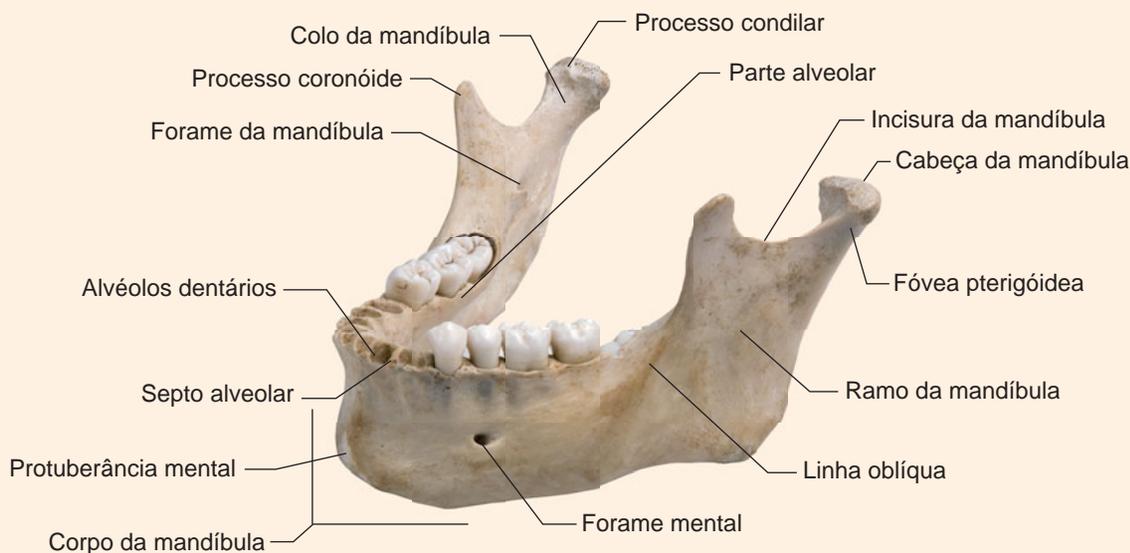

Vistas lateral e medial da mandíbula



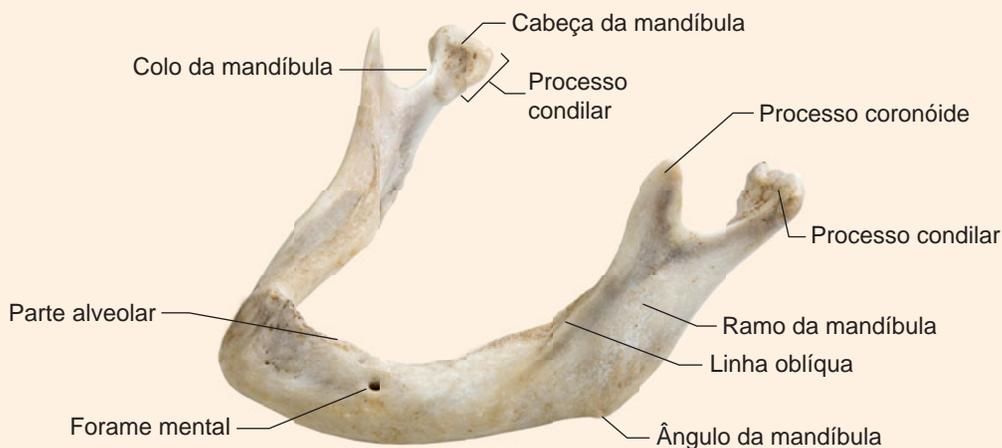

Mandíbula de um idoso



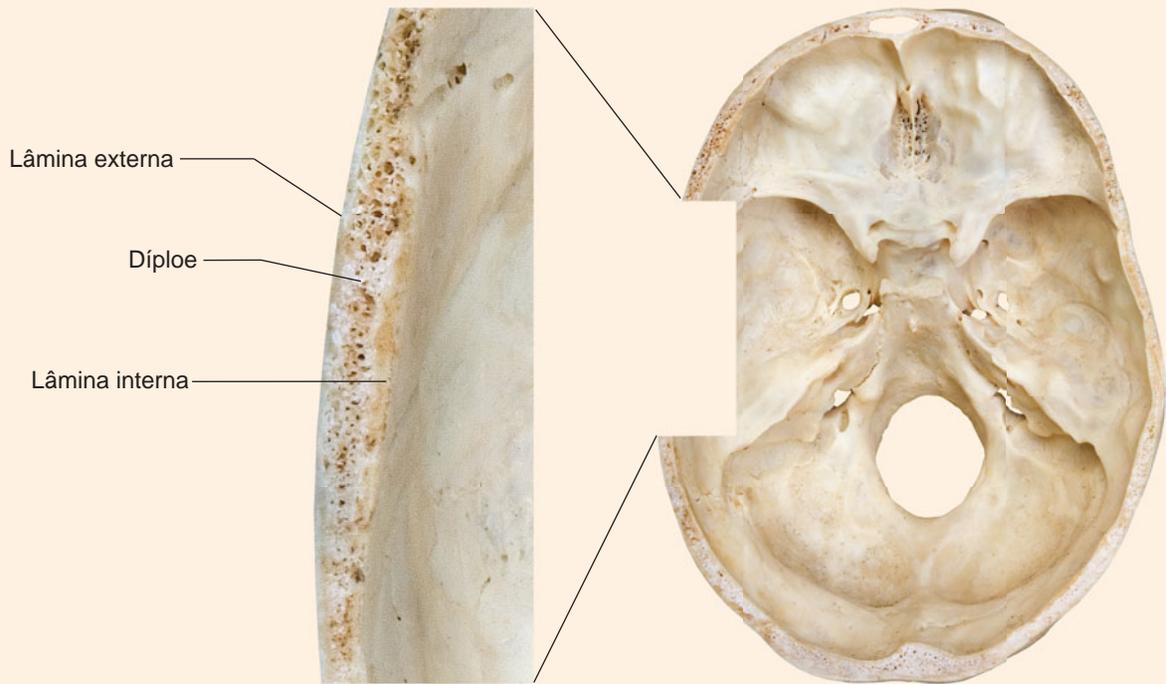

Vista das lâminas do crânio



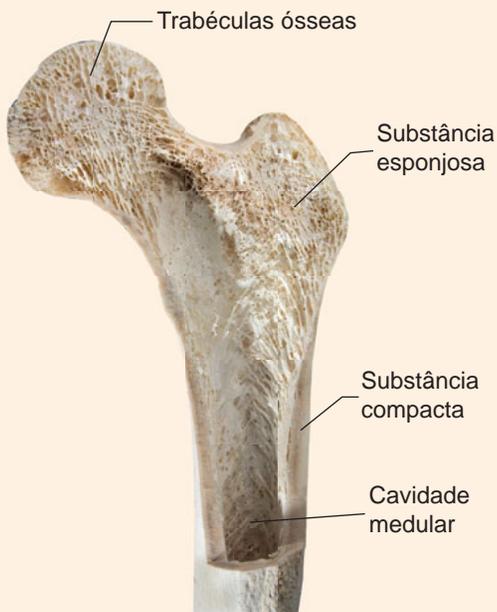

Secção coronal da extremidade proximal do fêmur



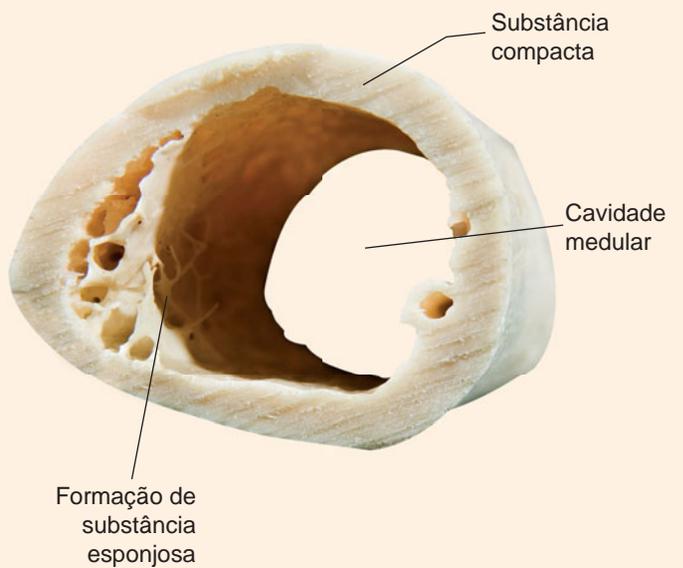

Secção transversal de um osso longo (cavidade medular)



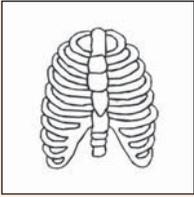

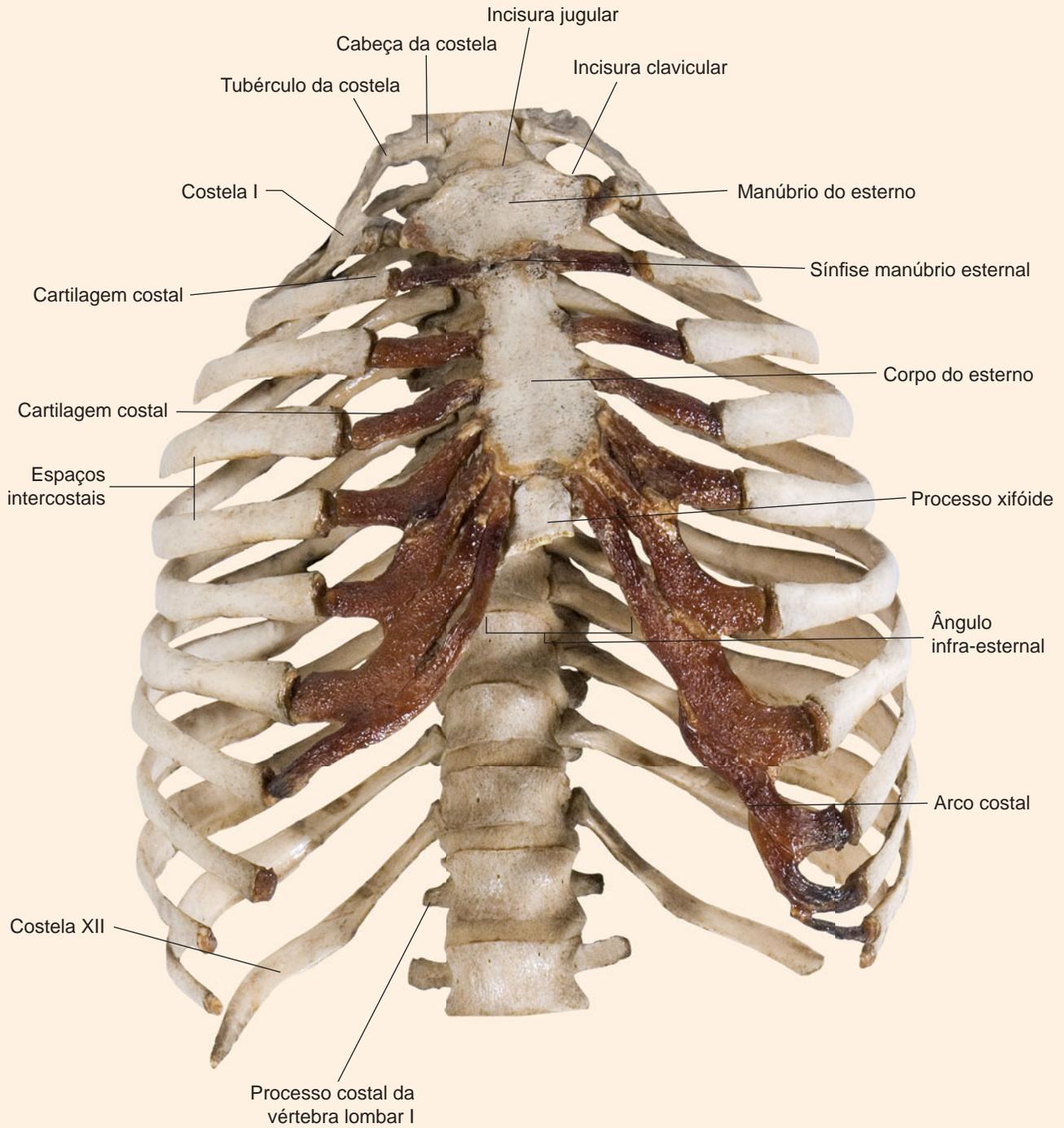

Vista ventral do tórax



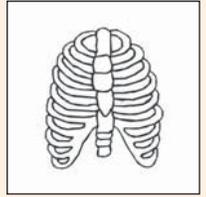

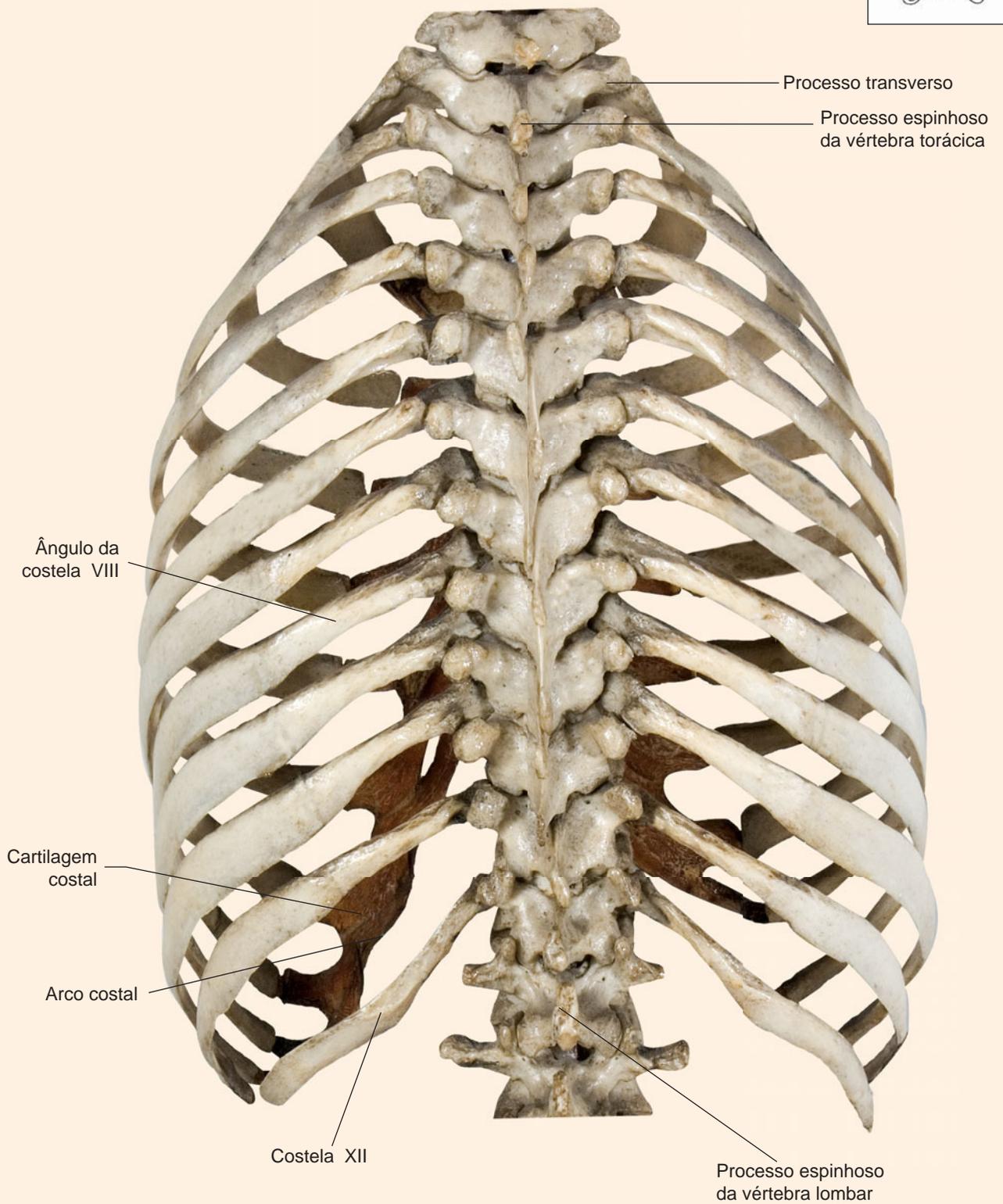

Vista dorsal do osso híóide



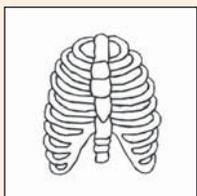

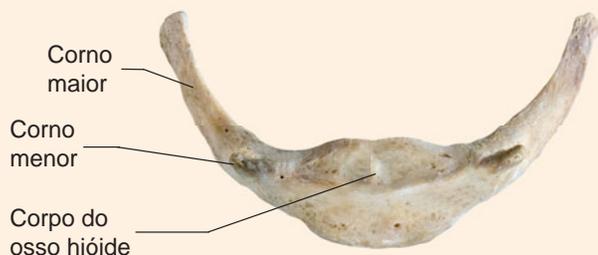

Vista ventral do osso hióide



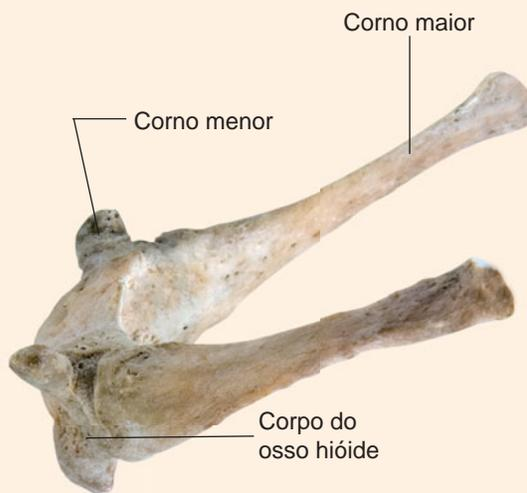

Vista lateral do osso hióide



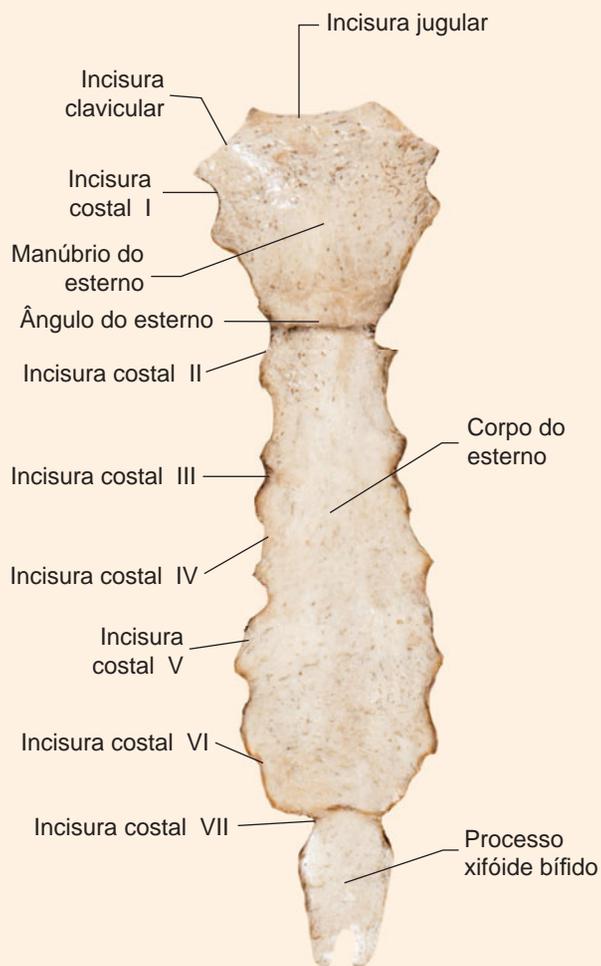

Vista ventral do osso esterno



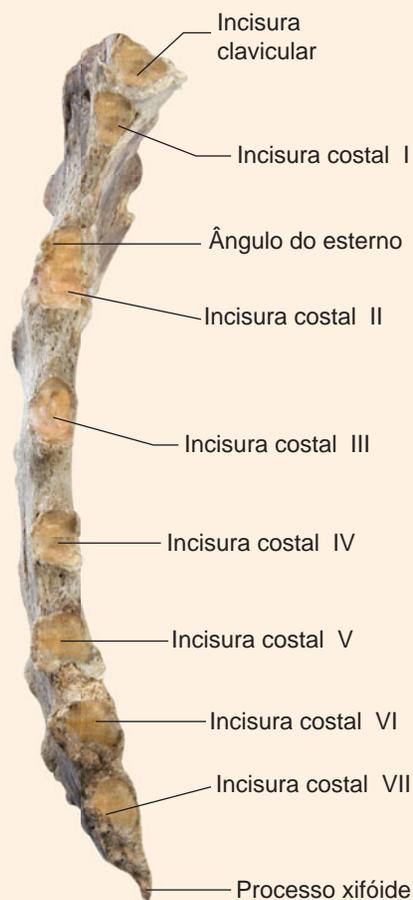

Vista da lateral do osso esterno



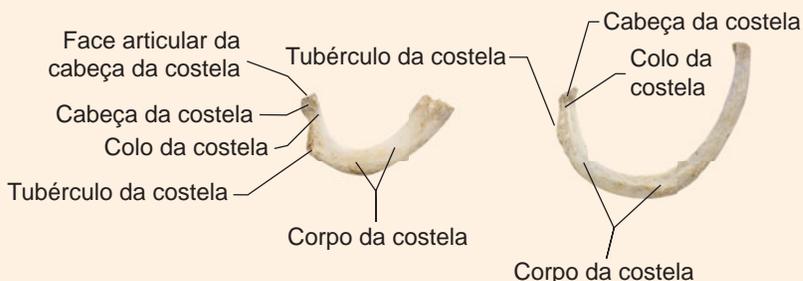

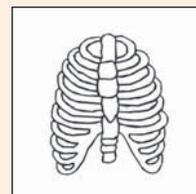

Primeira e segunda costelas (costelas verdadeiras)



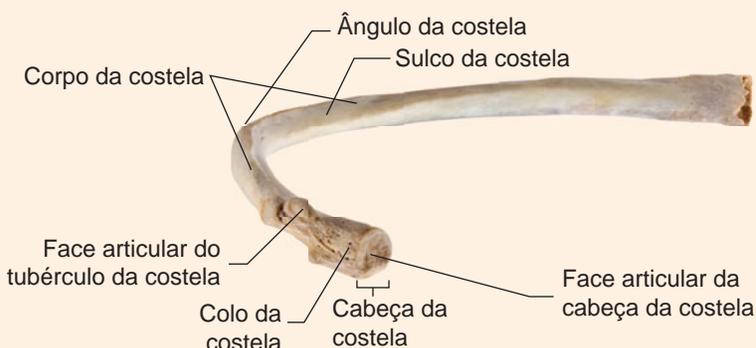

Vista superior da costela



Vista inferior da costela



Vista lateral direita das costelas



Vista externa da décima primeira e décima segunda costelas (costelas flutuantes)

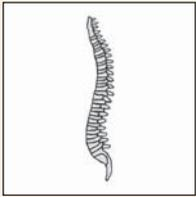

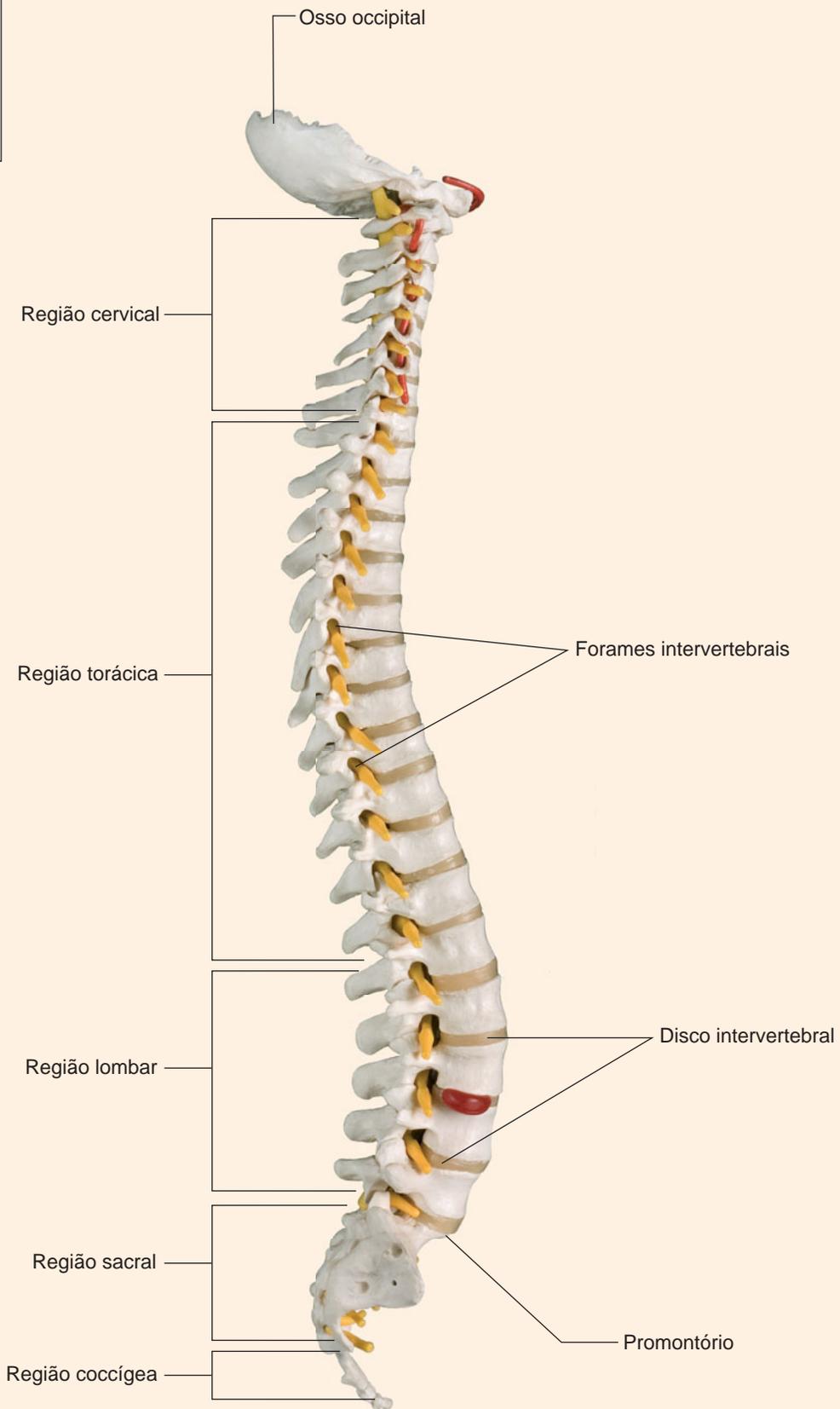

Vista lateral direita da coluna vertebral

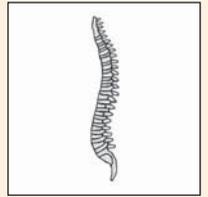

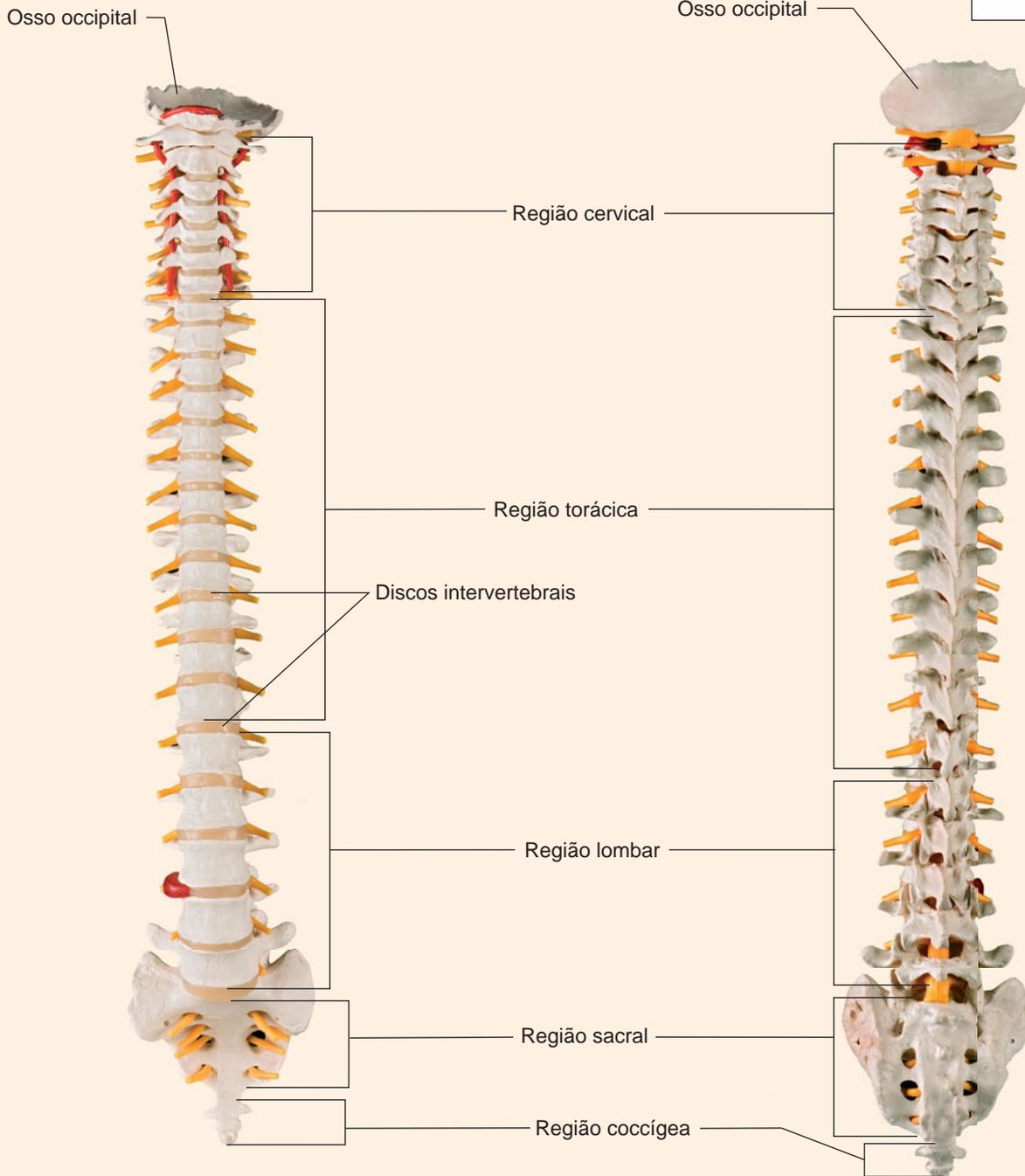

Vista ventral da coluna vertebral

Vista dorsal da coluna vertebral



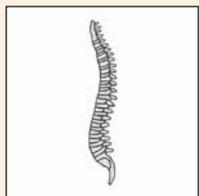

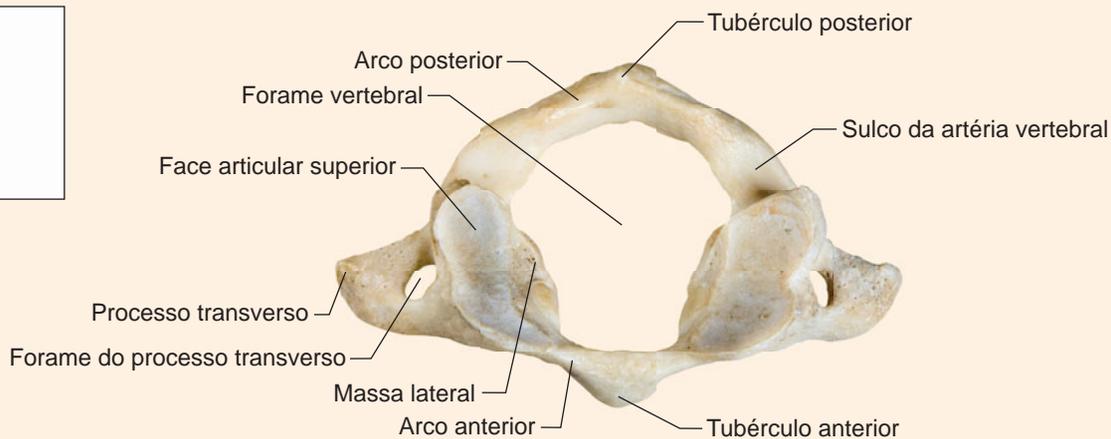

Vista cranial da primeira vértebra cervical (atlas)



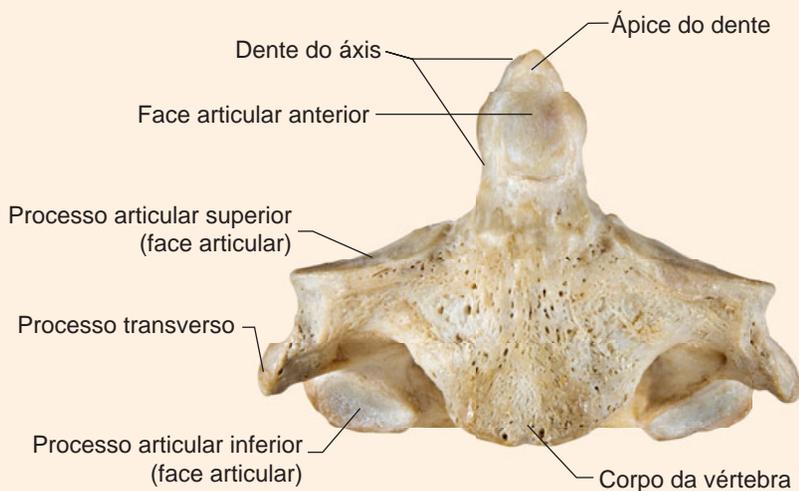

Vista ventral da segunda vértebra cervical (eixo)



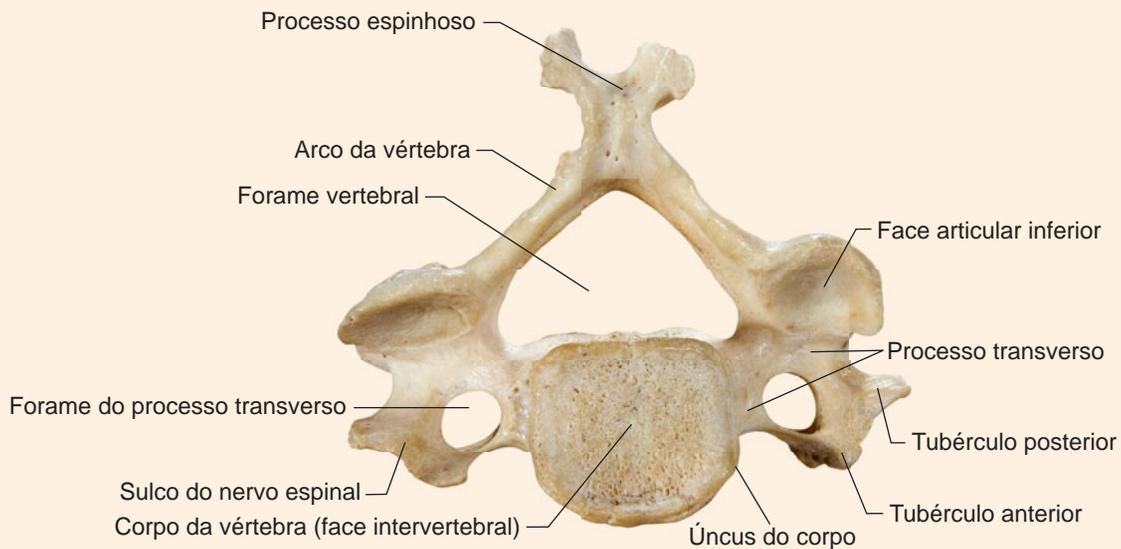

Vista caudal da vértebra cervical média



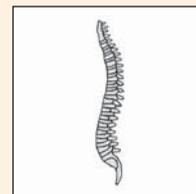

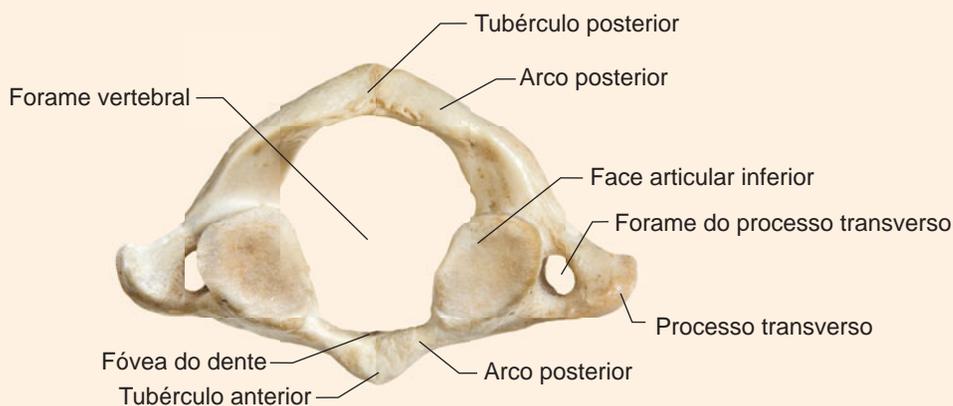

Vista caudal da primeira vértebra cervical (atlas)



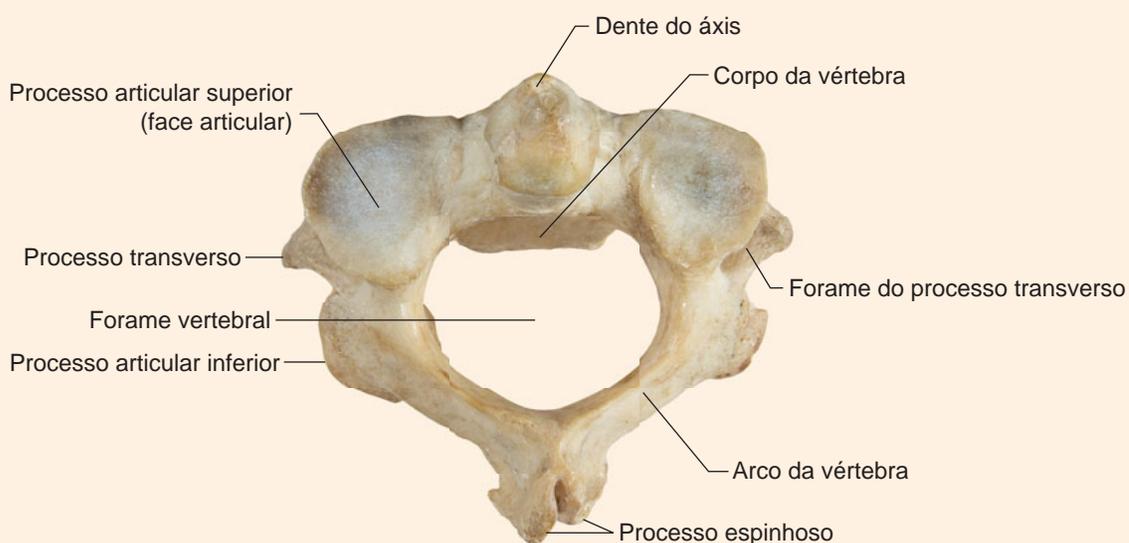

Vista cranial da segunda vértebra cervical (eixo)



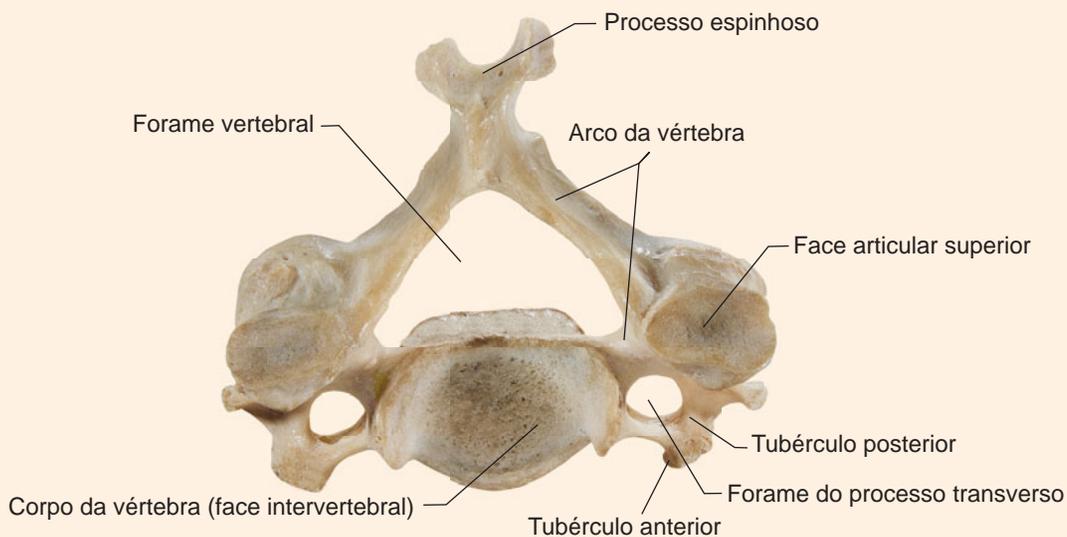

Vista cranial da vértebra cervical média



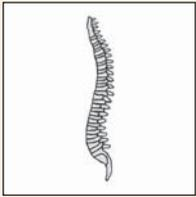

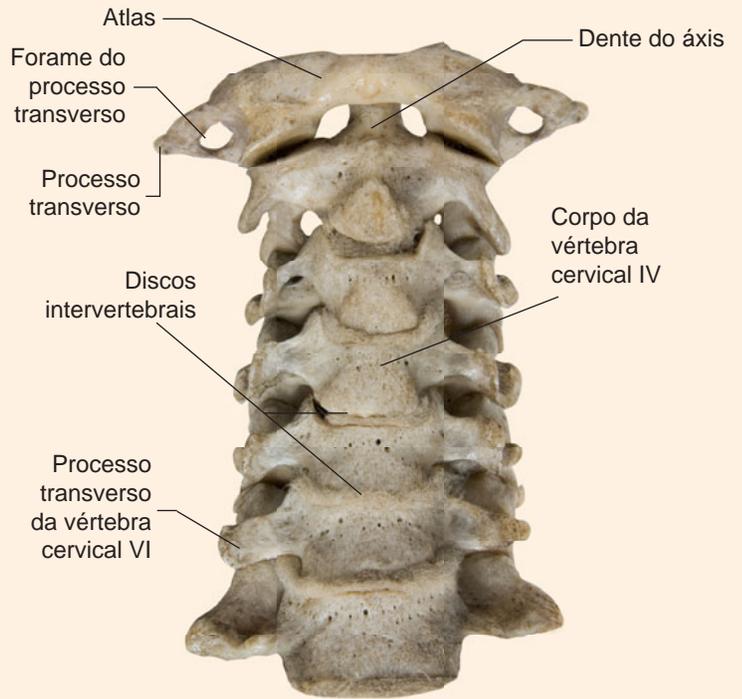

Vista ventral da região cervical da coluna vertebral com discos intervertebrais



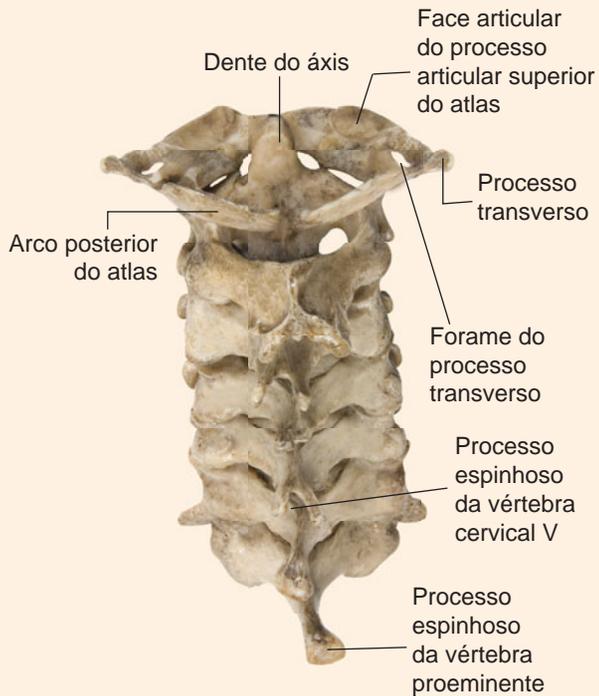

Vista dorsal da região cervical da coluna vertebral



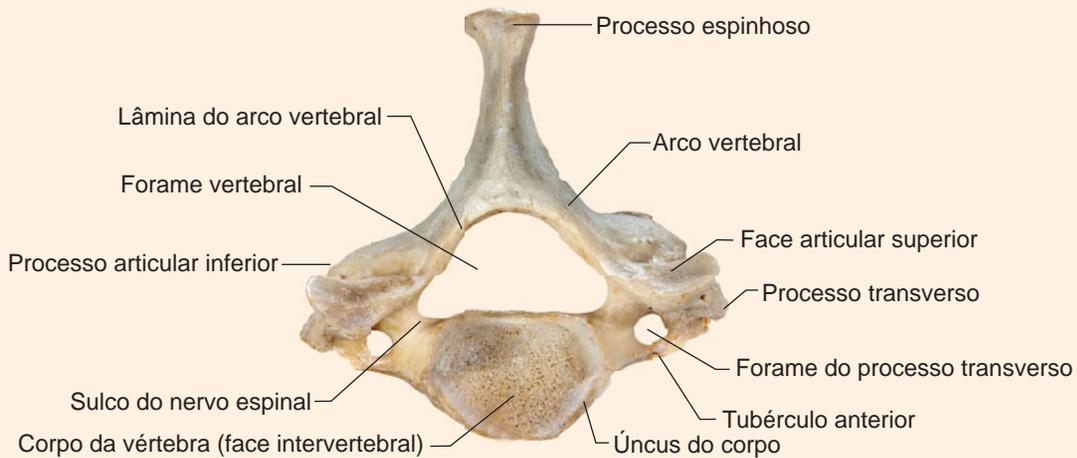

Vista cranial da sétima vértebra cervical (vértebra proeminente)



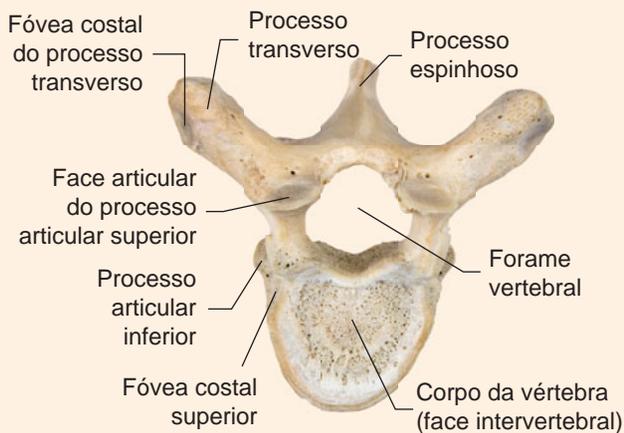

Vista cranial da vértebra torácica



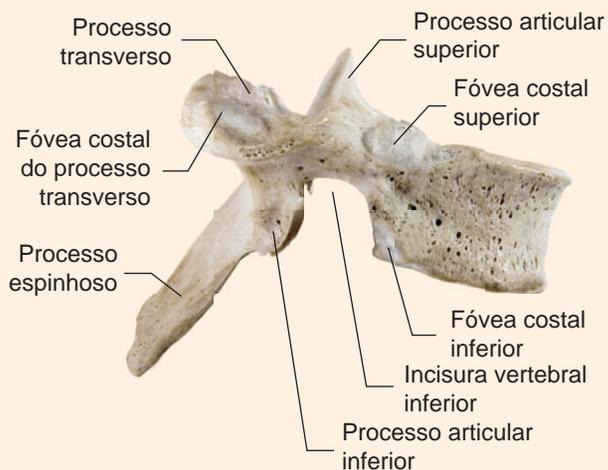

Vista lateral da vértebra torácica



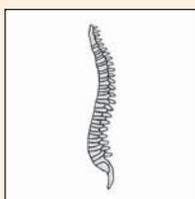

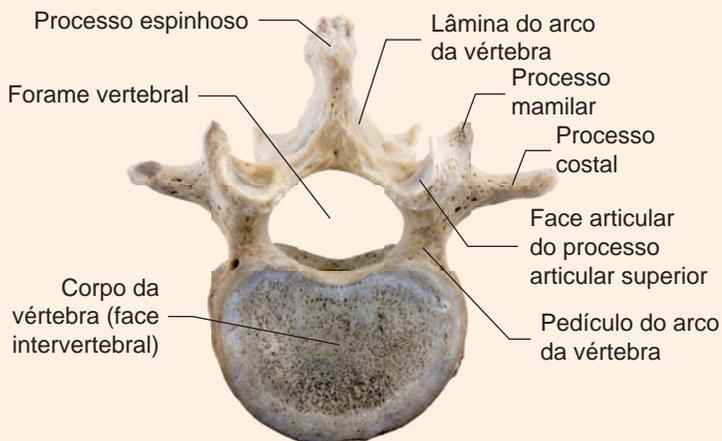

Vista cranial da vértebra lombar



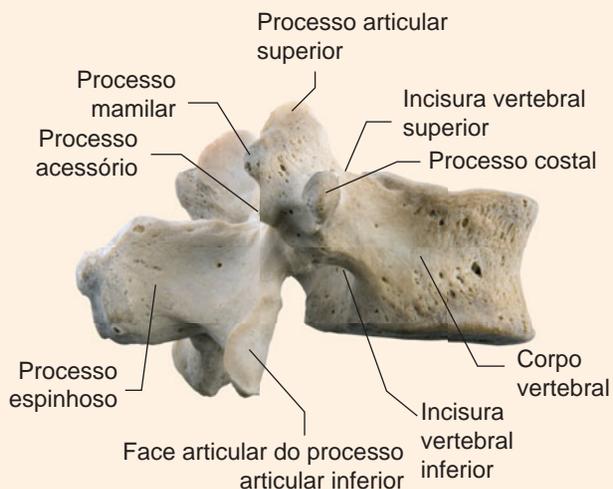

Vista lateral da vértebra lombar



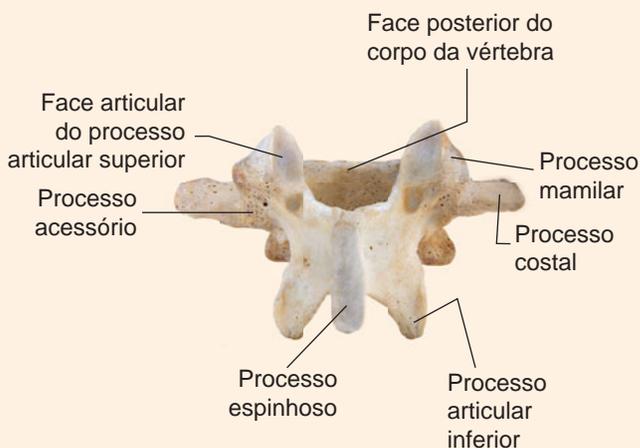

Vista dorsal da vértebra lombar média



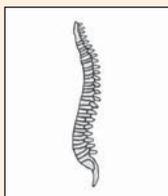

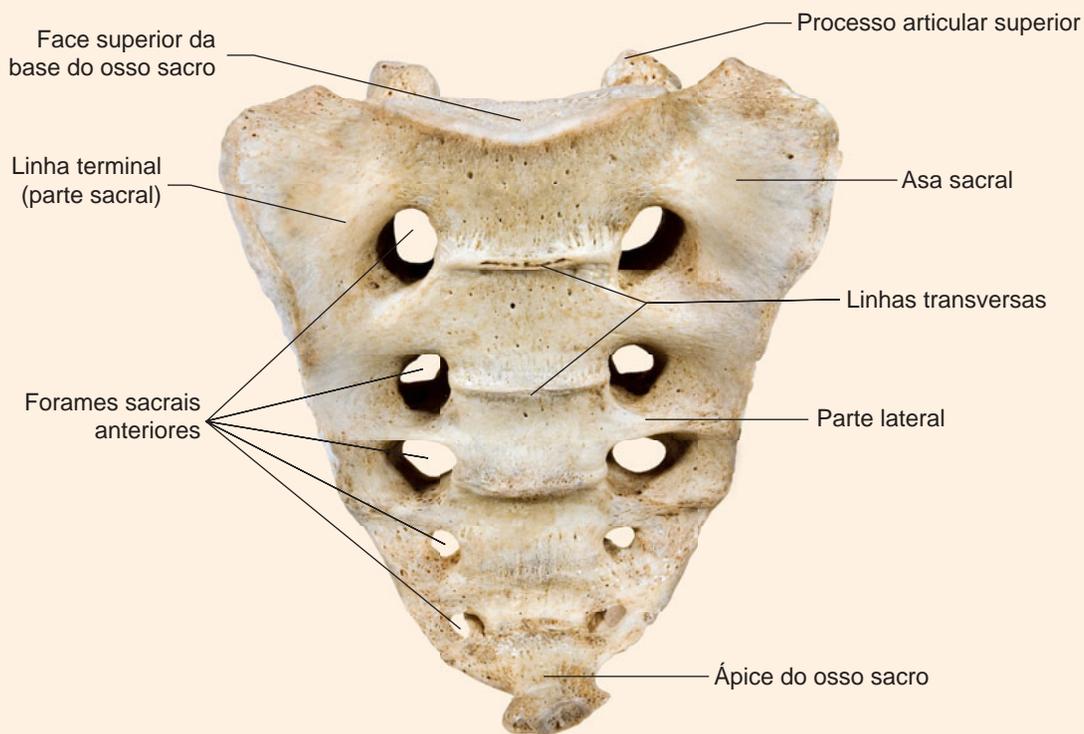

Vista ventral do sacro



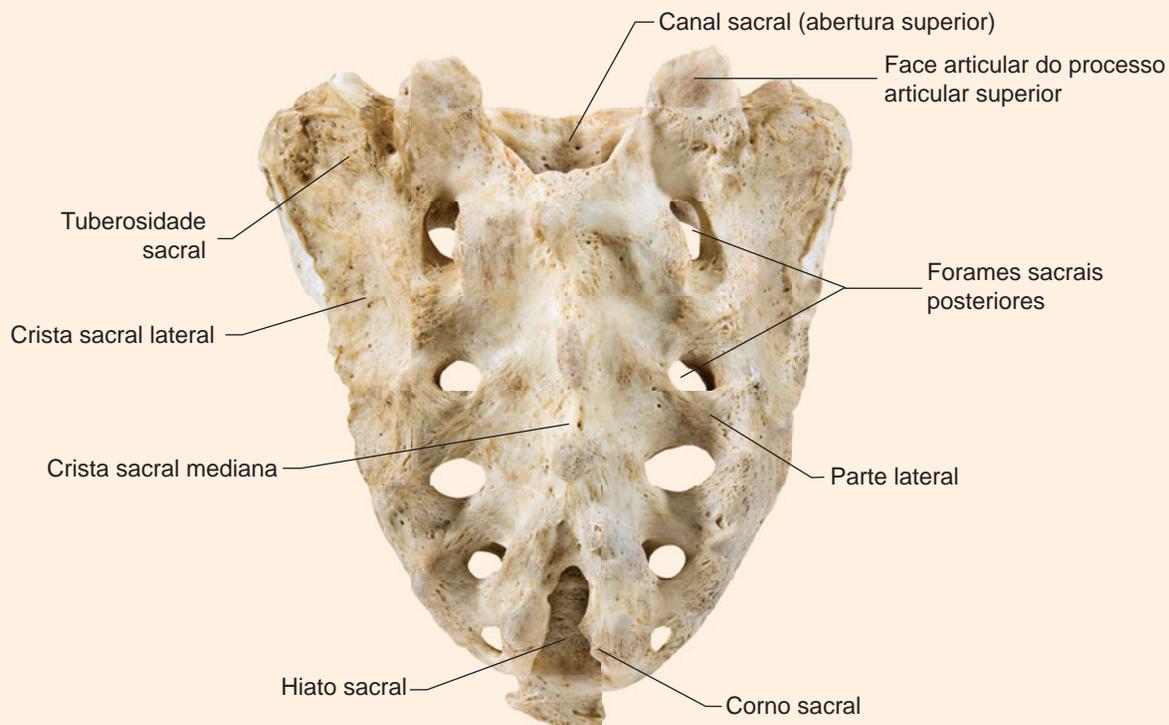

Vista dorsal do sacro



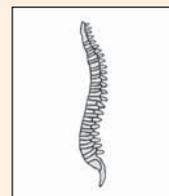

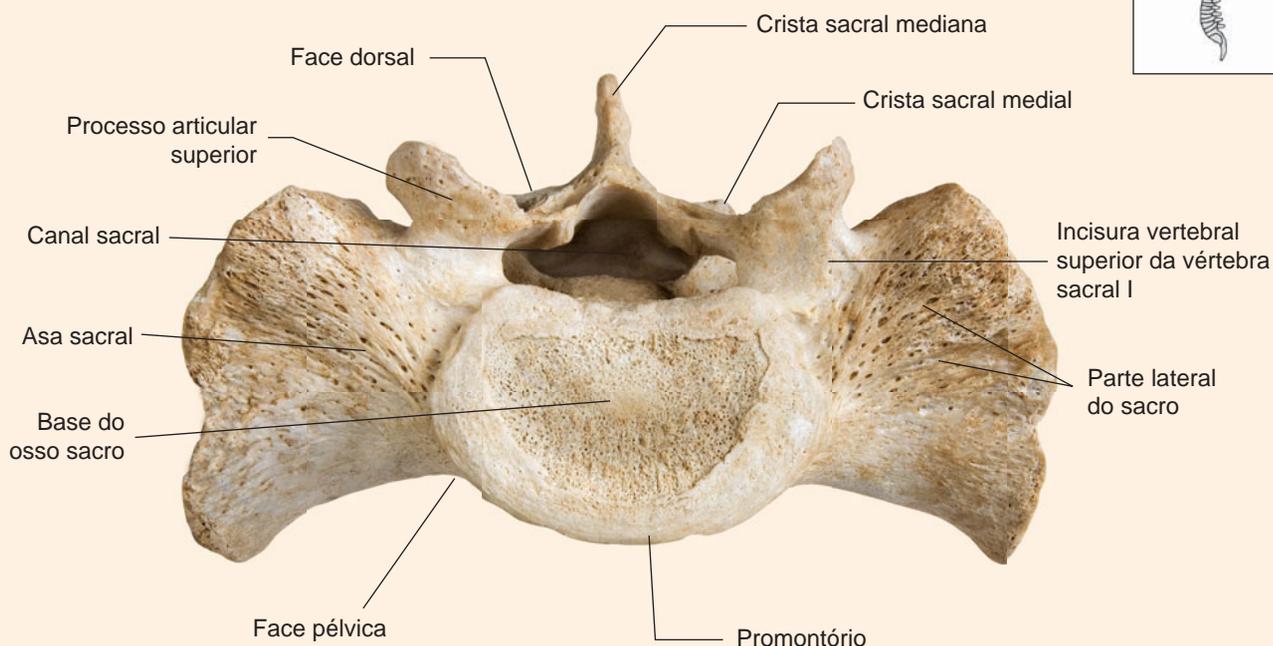

Vista cranial do sacro

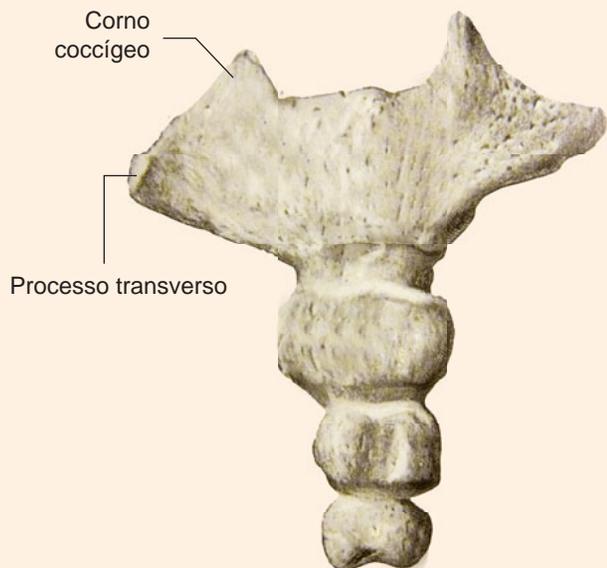

Ilustração da vista dorsal do cóccix

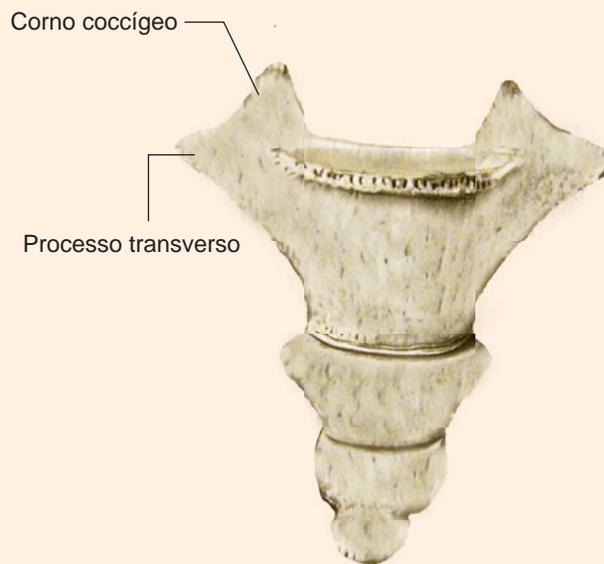

Ilustração da vista ventral do cóccix



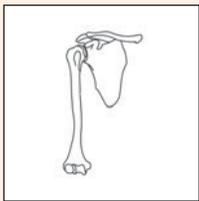

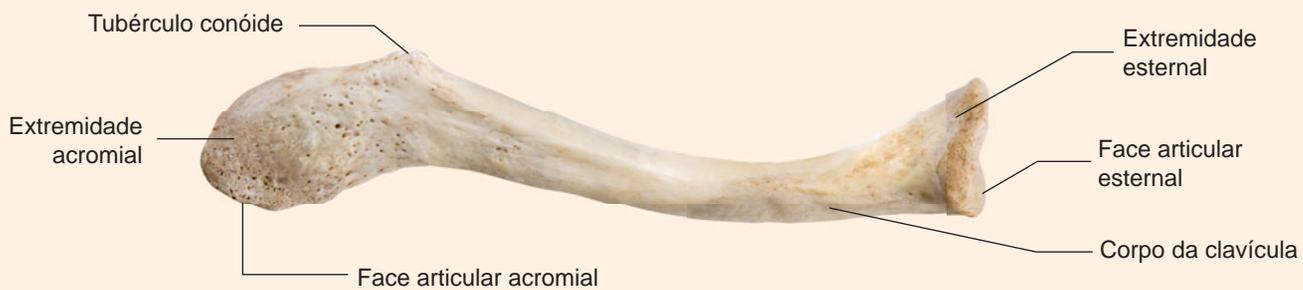

Vista superior da clavícula direita



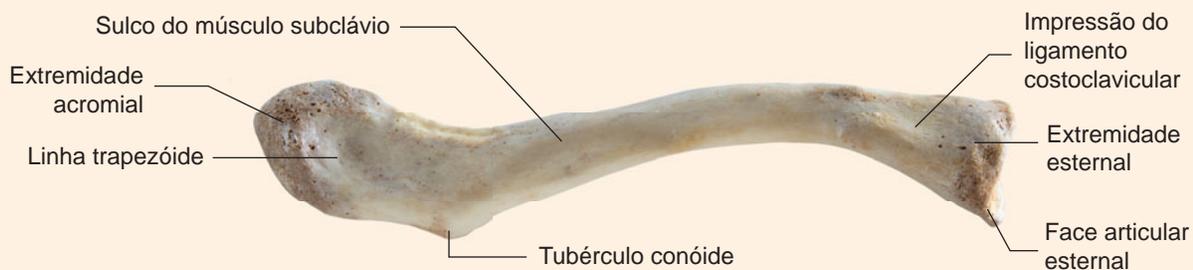

Vista inferior da clavícula direita



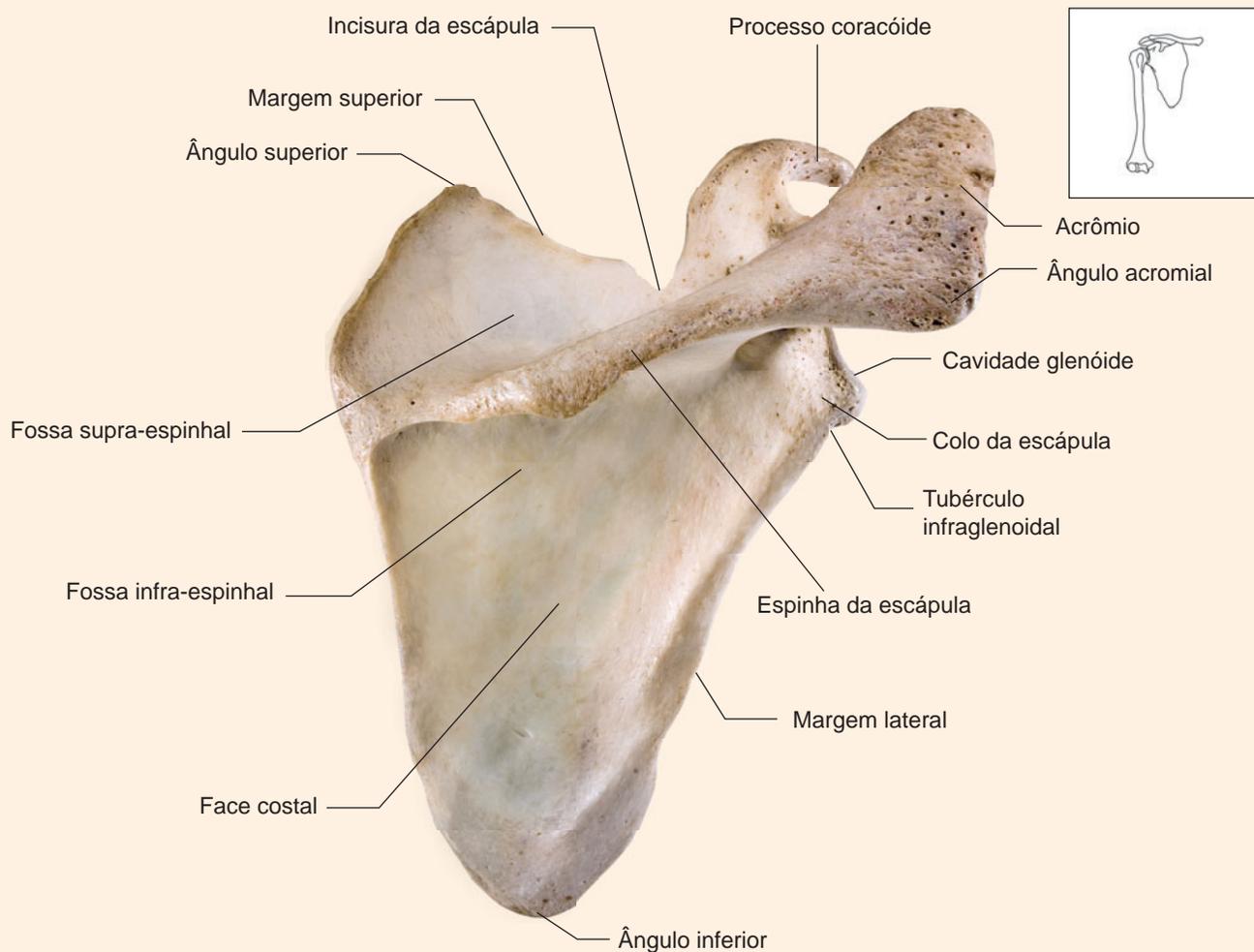

Vista dorsal da escápula direita



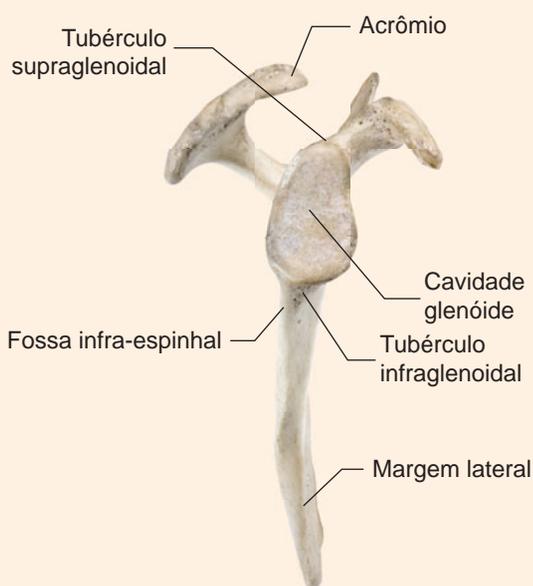

Vista lateral da escápula direita



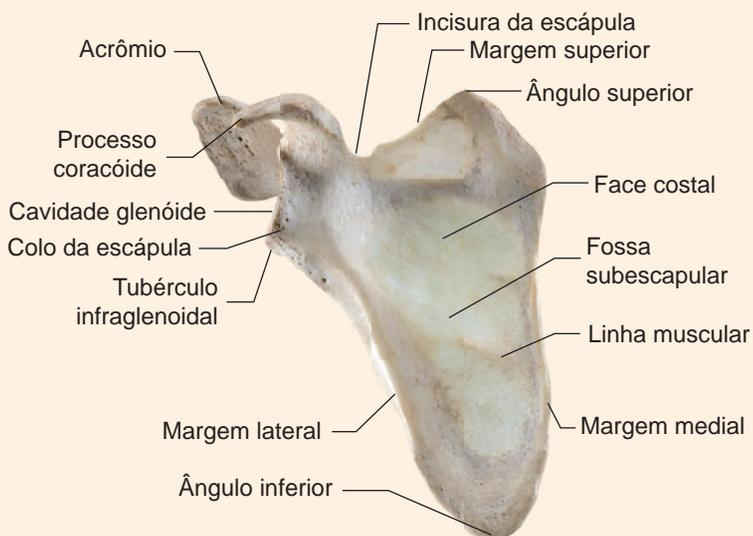

Vista ventral da escápula direita



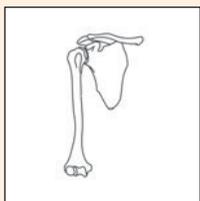

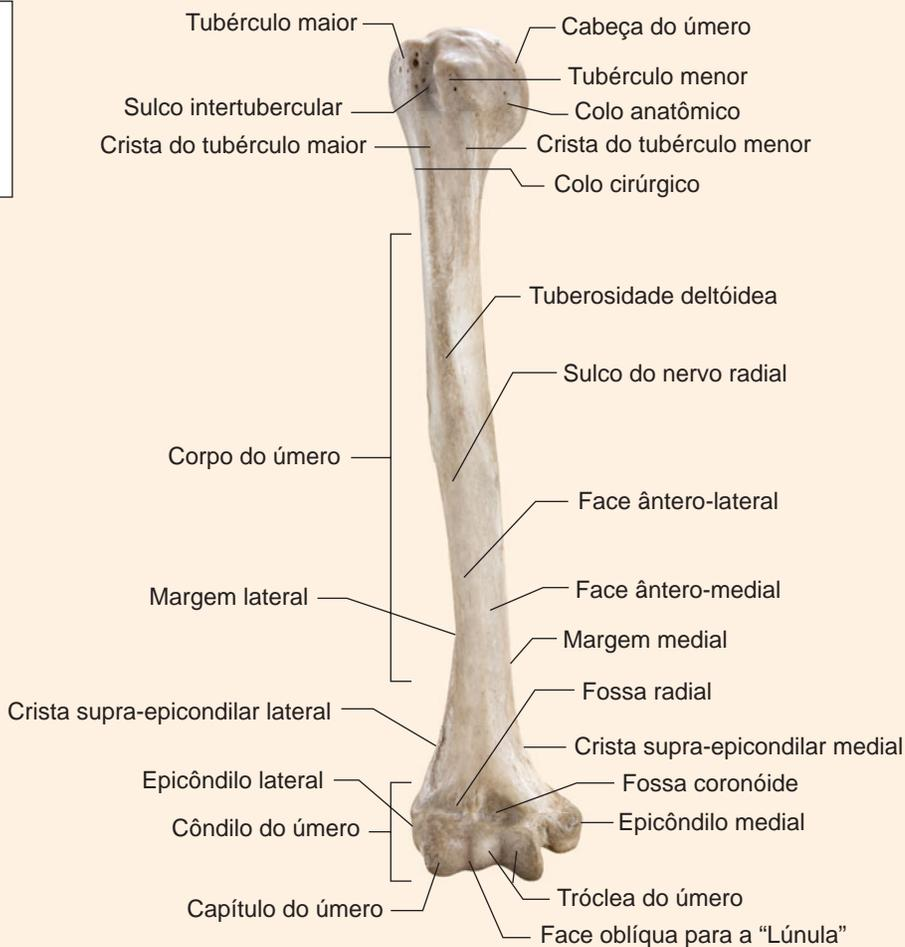

Vista ventral do úmero direito



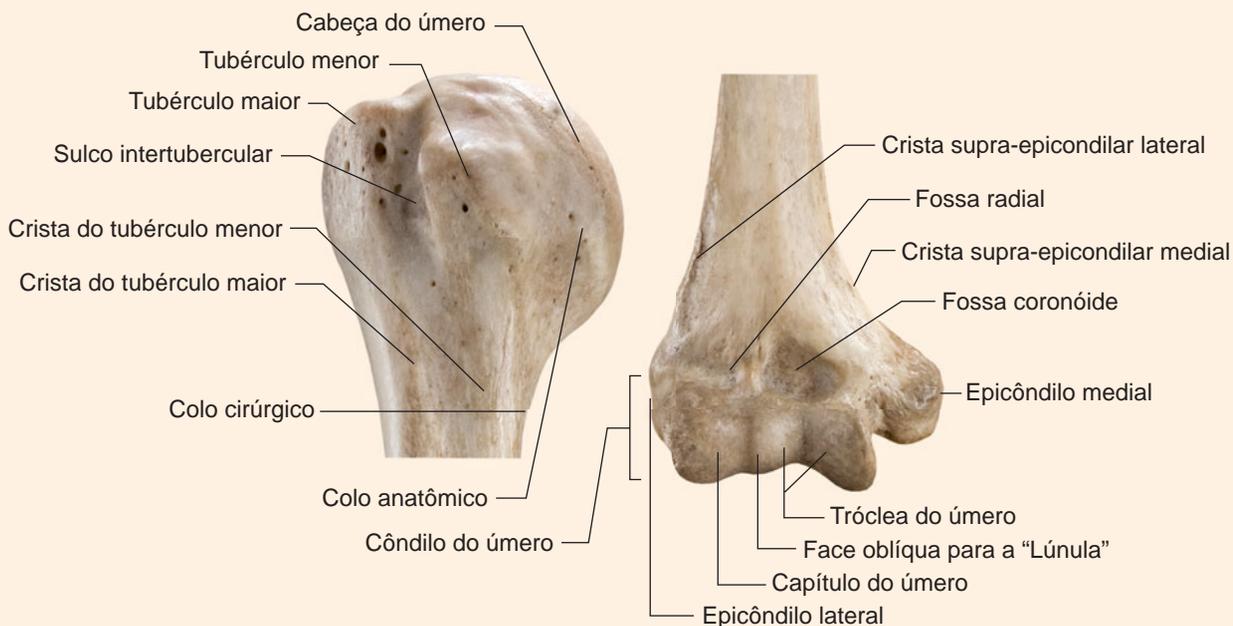

Vista ventral das epífises proximal e distal do úmero direito



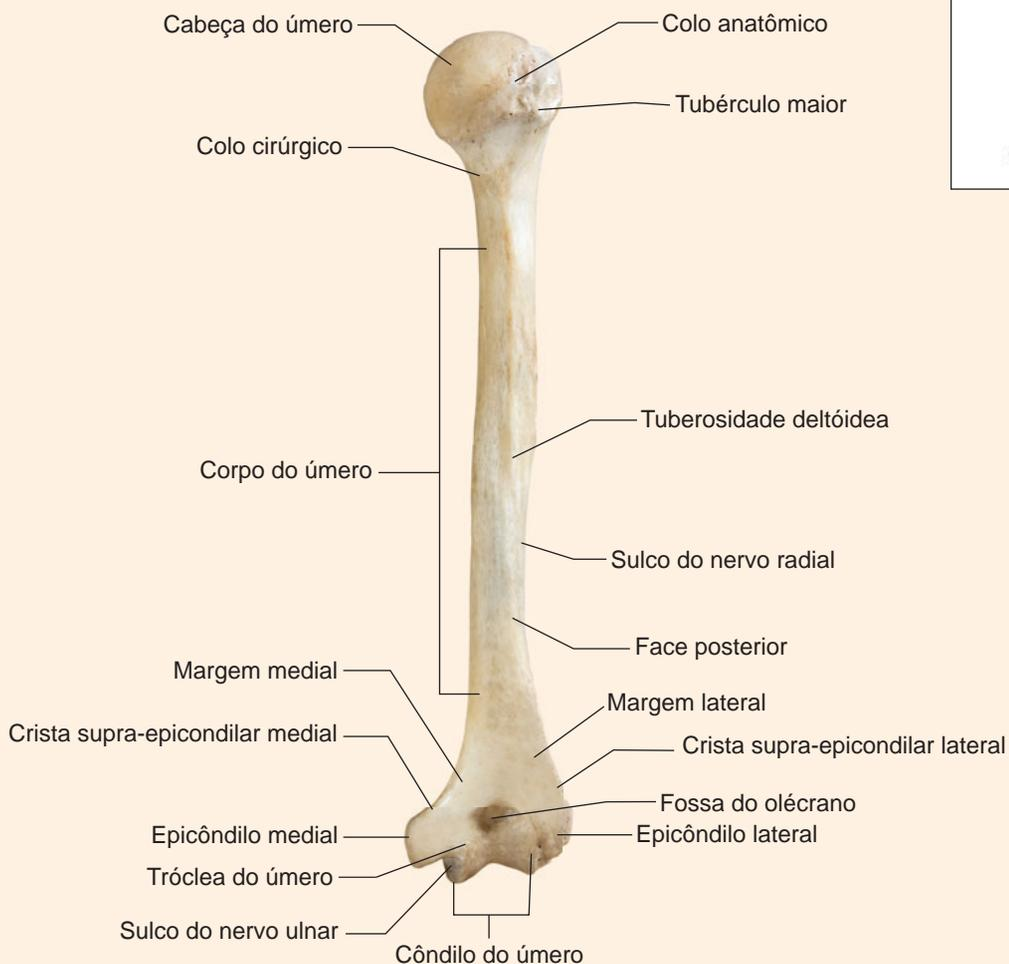

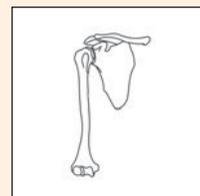

Vista dorsal do úmero direito



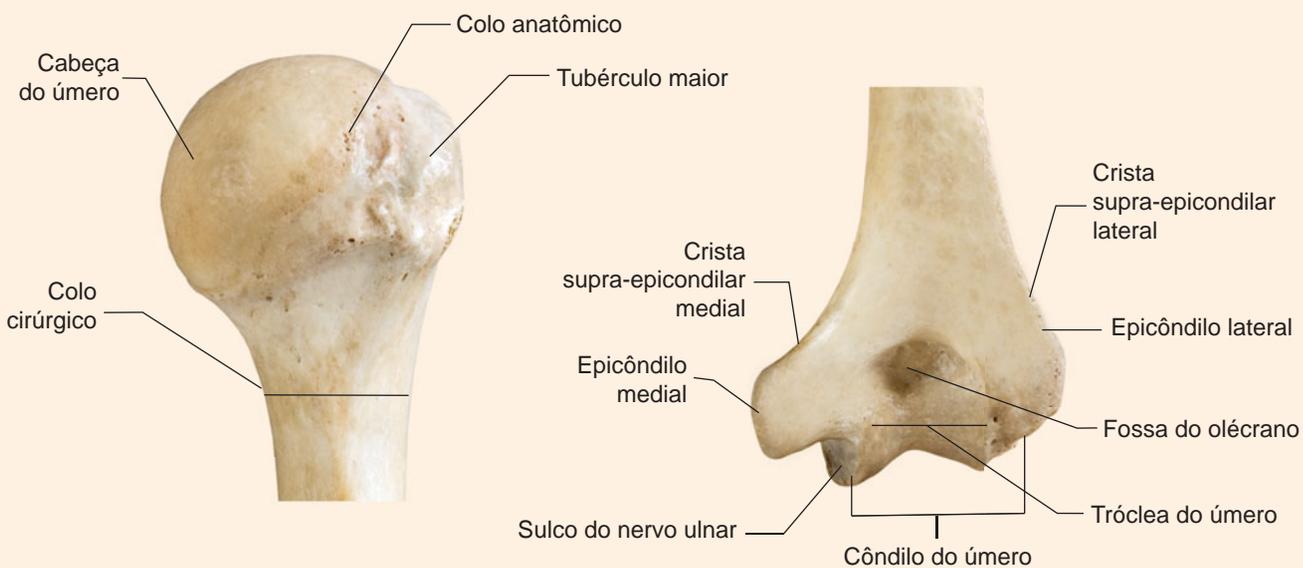

Vista dorsal das epífises proximal e distal do úmero direito



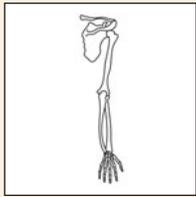

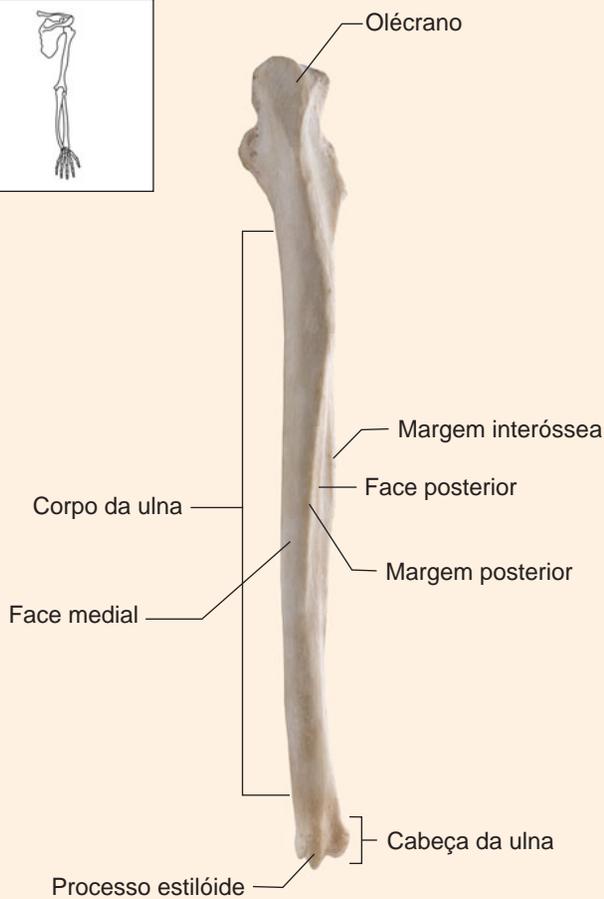

Vista dorsal da ulna direita



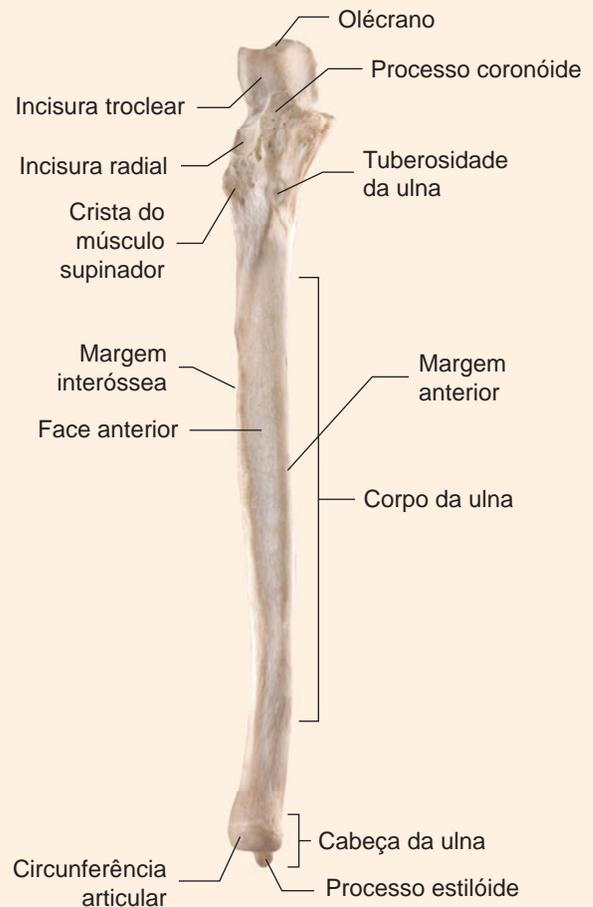

Vista ventral da ulna direita



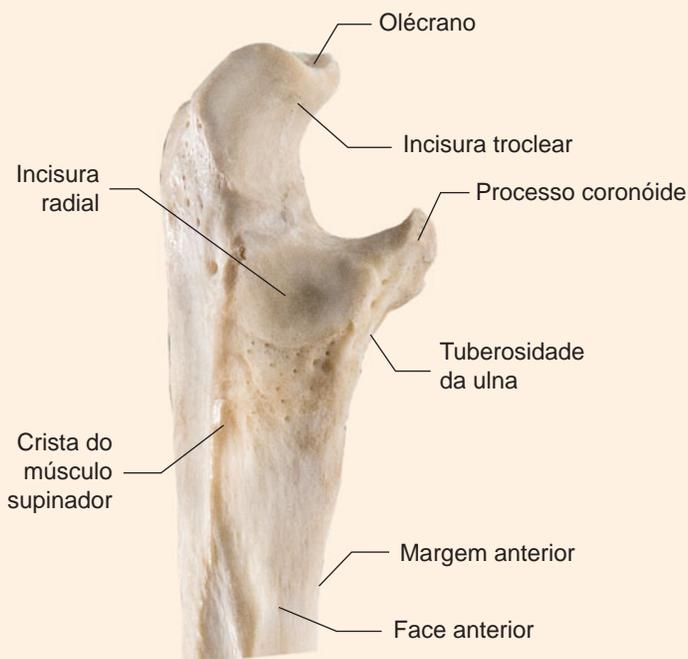

Vista lateral da epífise proximal da ulna direita



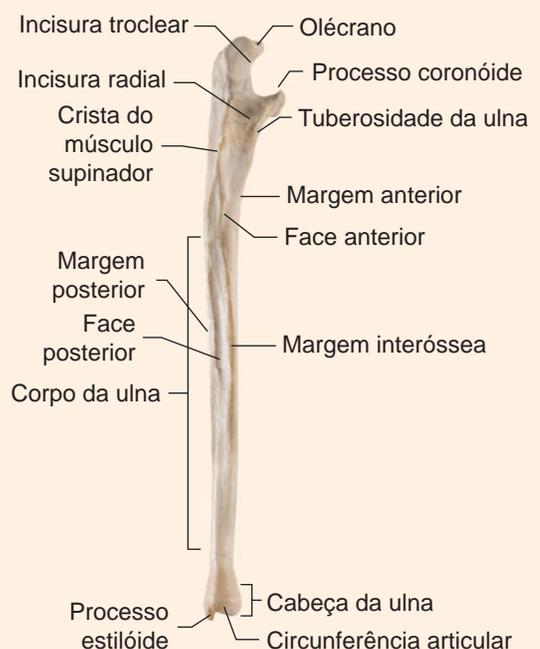

Vista lateral da ulna direita



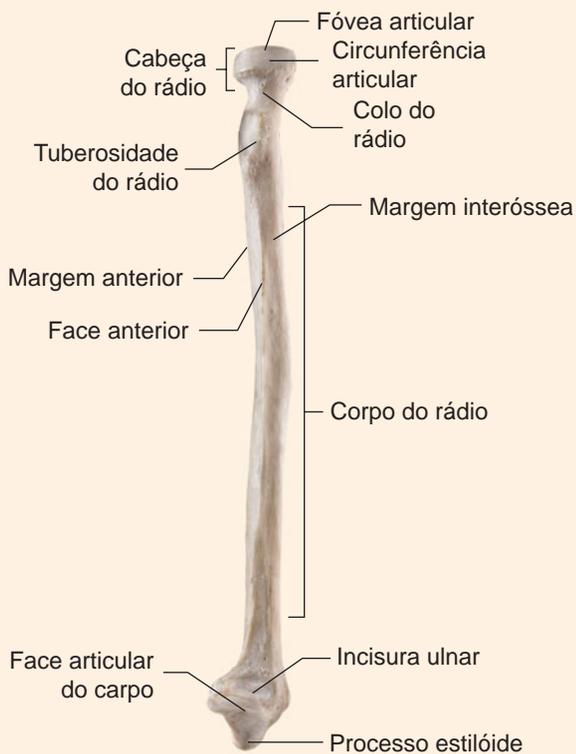

Vista medial do rádio direito



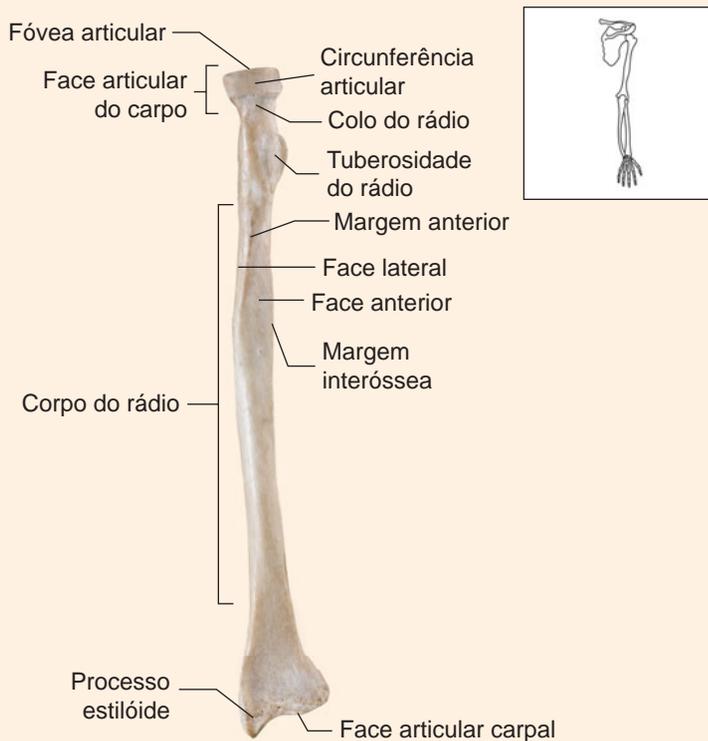

Vista ventral do rádio direito



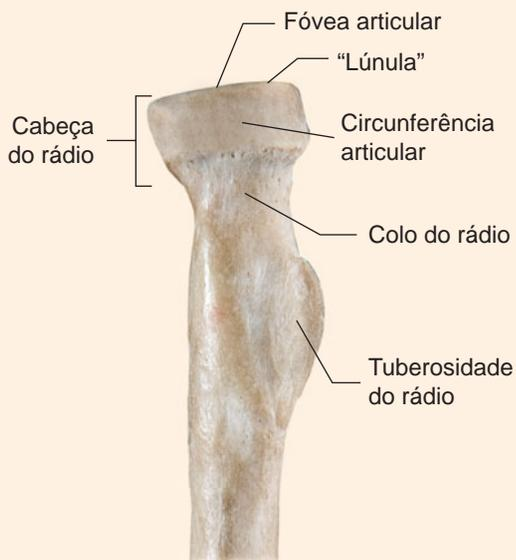

Vista ventral da epífise proximal do rádio direito



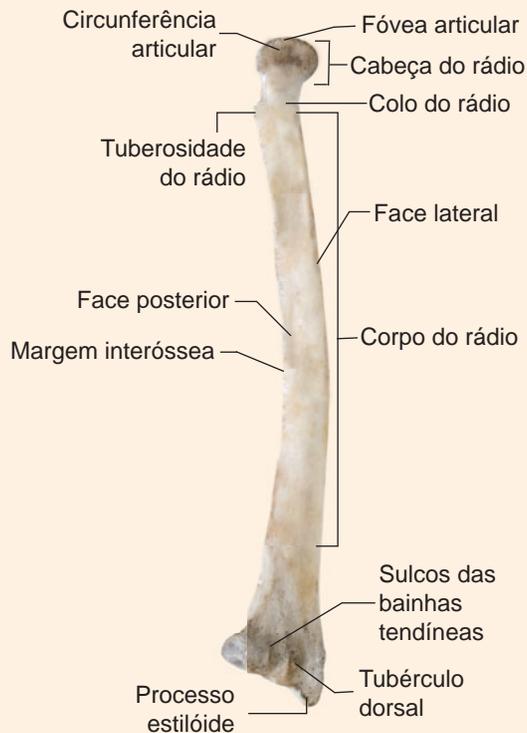

Vista dorsal do rádio direito

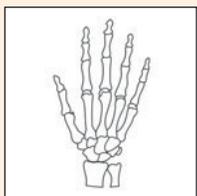

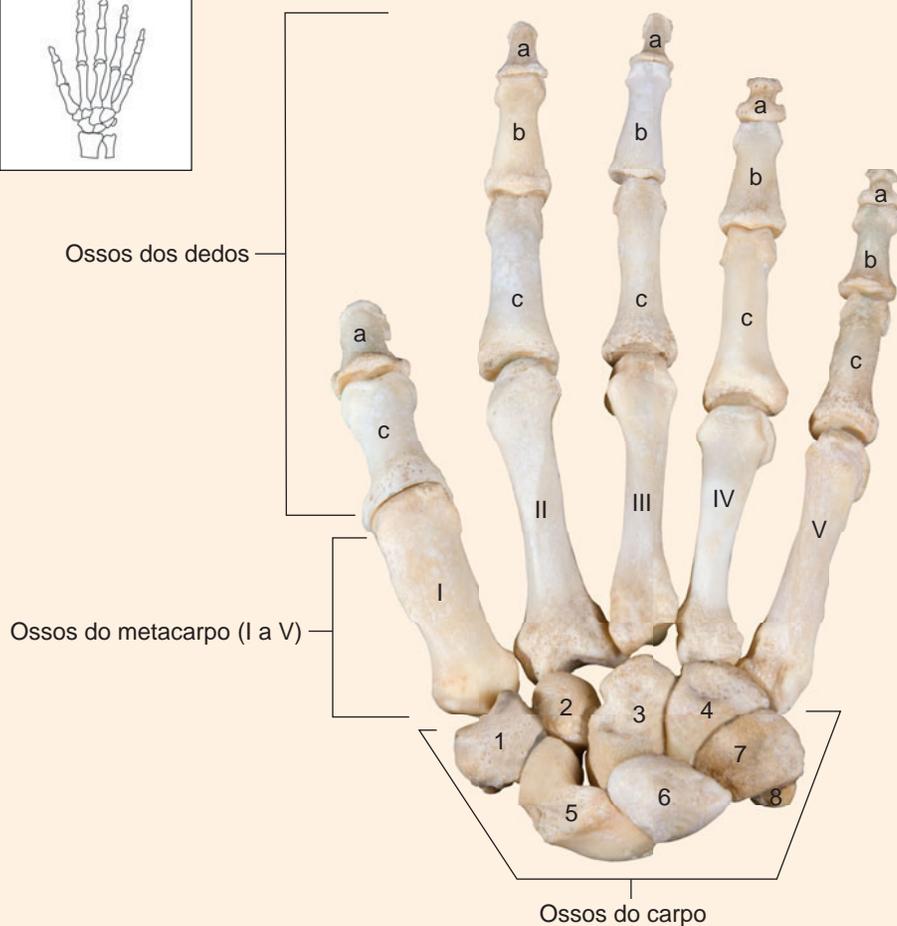

a	Falanges distais
b	Falanges médias
c	Falanges distais

I	Ossos metacarpal I
II	Ossos metacarpal II
III	Ossos metacarpal III
IV	Ossos metacarpal IV
V	Ossos metacarpal V

1	Ossos trapézio
2	Ossos trapezóide
3	Ossos capitato
4	Ossos uncinado
5	Ossos escafoide
6	Ossos semilunar
7	Ossos piramidal
8	Ossos pisiforme

Vista dorsal da mão direita



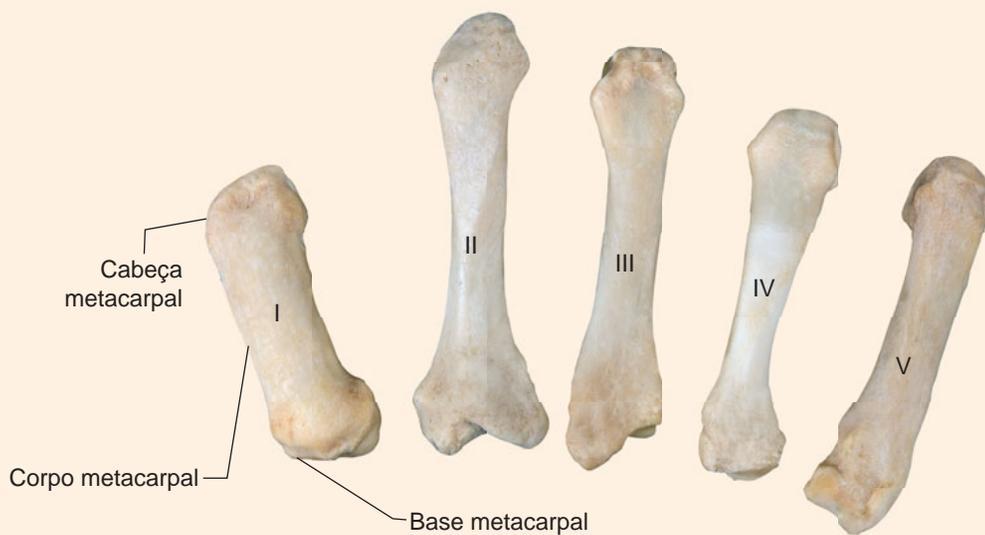

I	Ossos metacarpal I
II	Ossos metacarpal II
III	Ossos metacarpal III
IV	Ossos metacarpal IV
V	Ossos metacarpal V

Vista dorsal dos metacarpos direitos



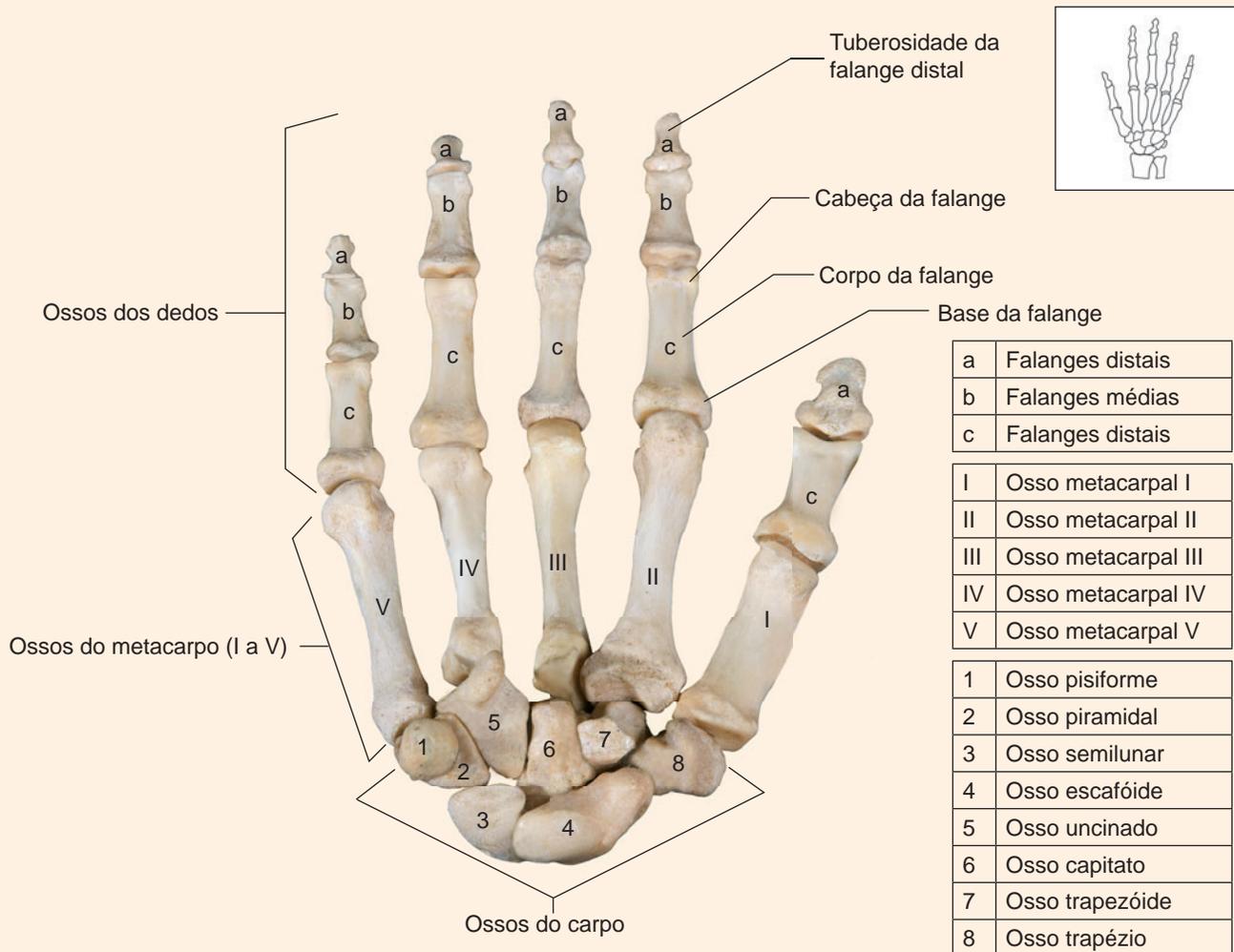

Vista palmar da mão direita



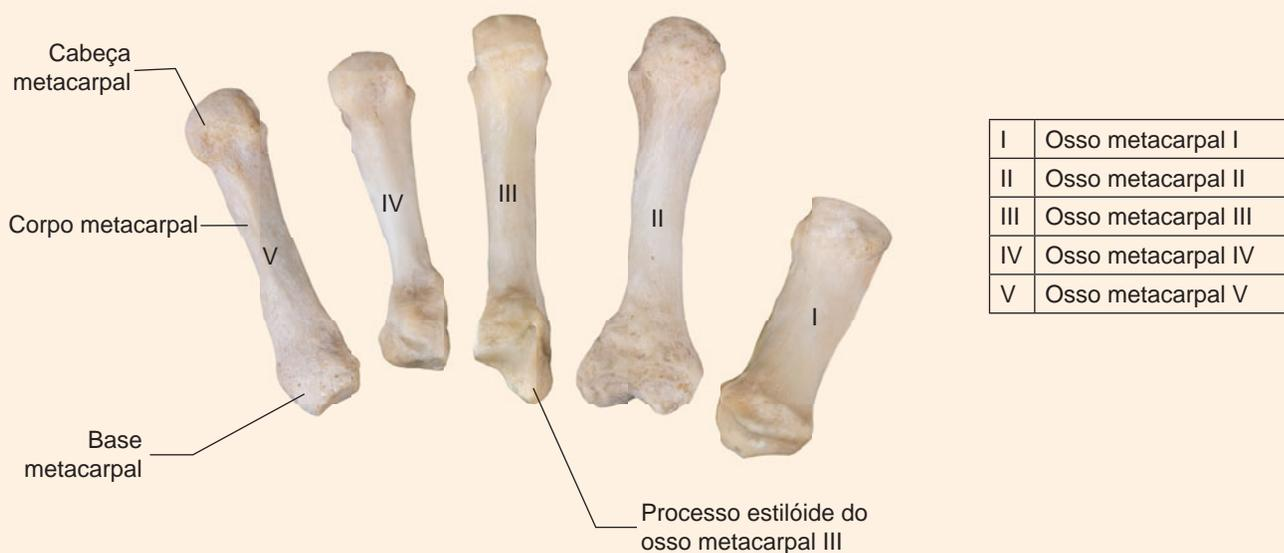

Vista palmar dos metacarpos direitos



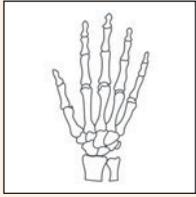

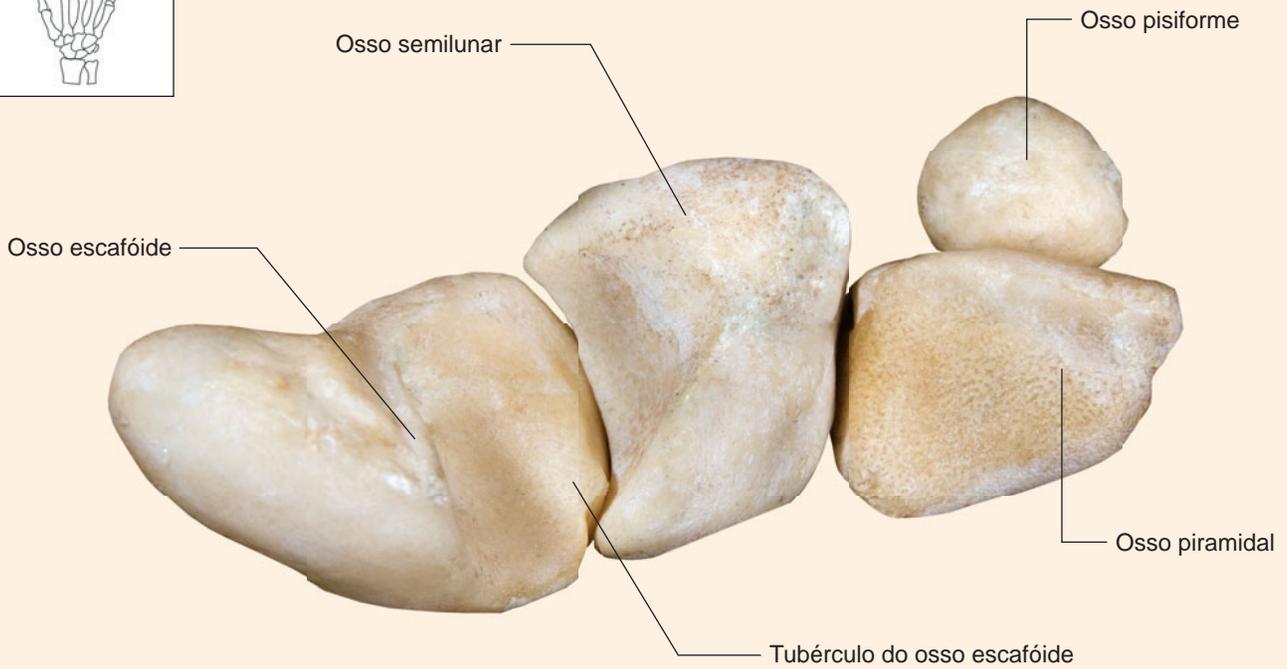

Vista distal da fileira proximal dos ossos carpais direitos



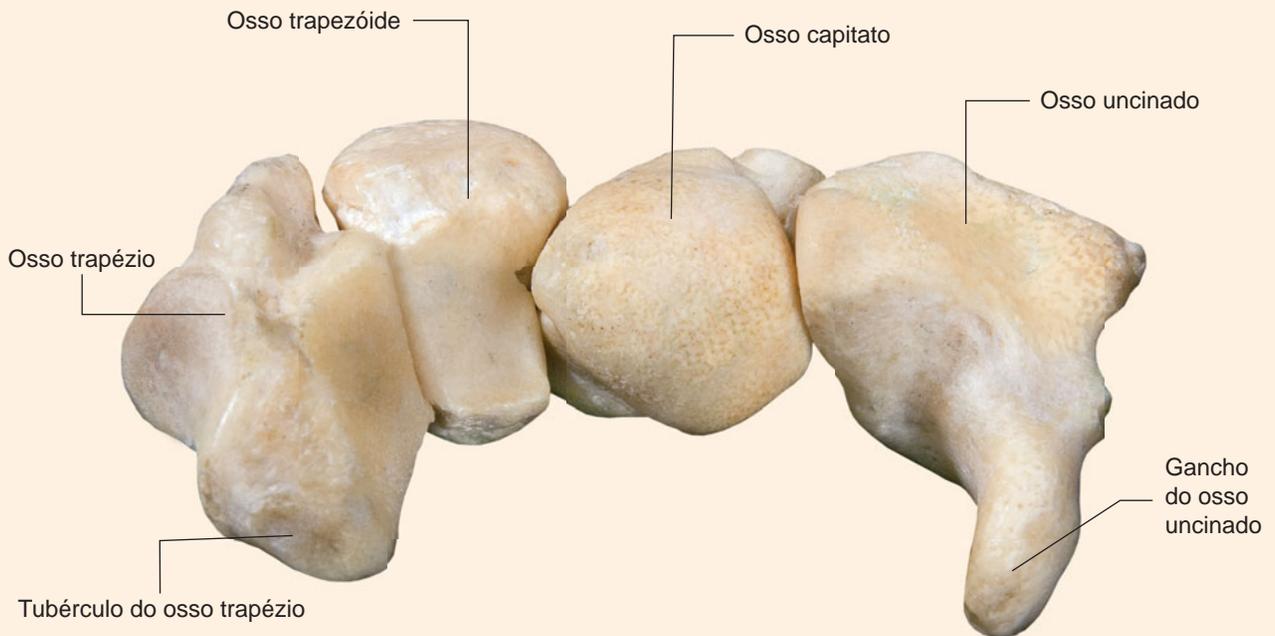

Vista proximal da fileira distal dos ossos carpais direitos

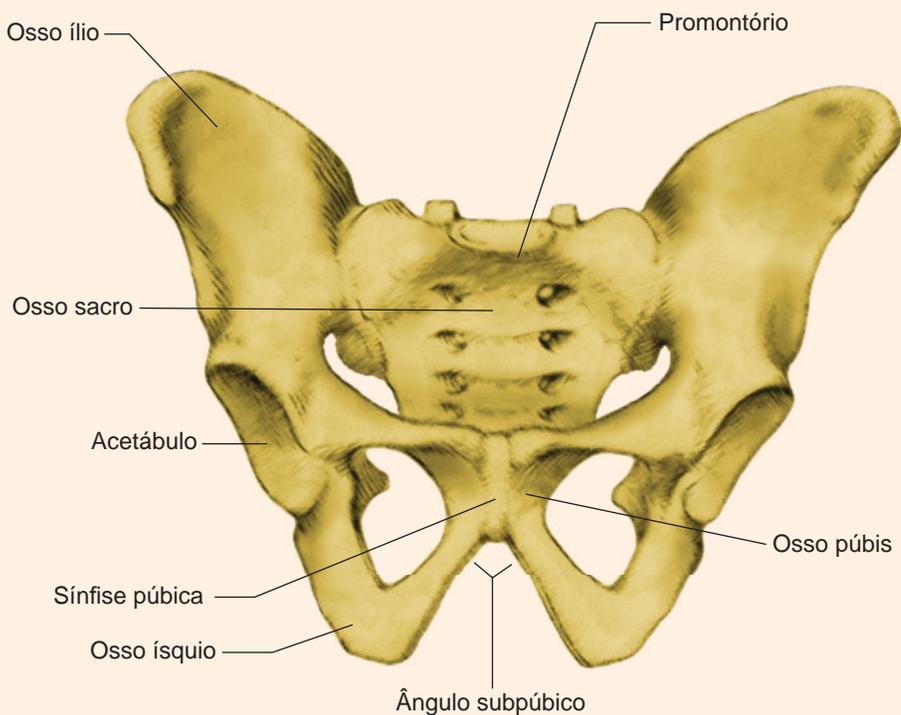

Ilustração da vista ventral da pelve masculina

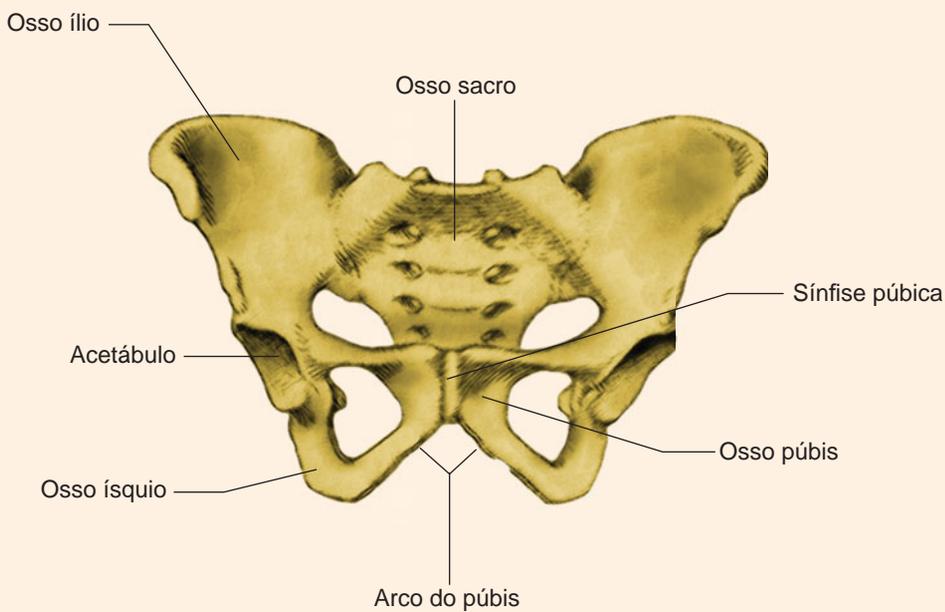

Ilustração da vista ventral da pelve feminina

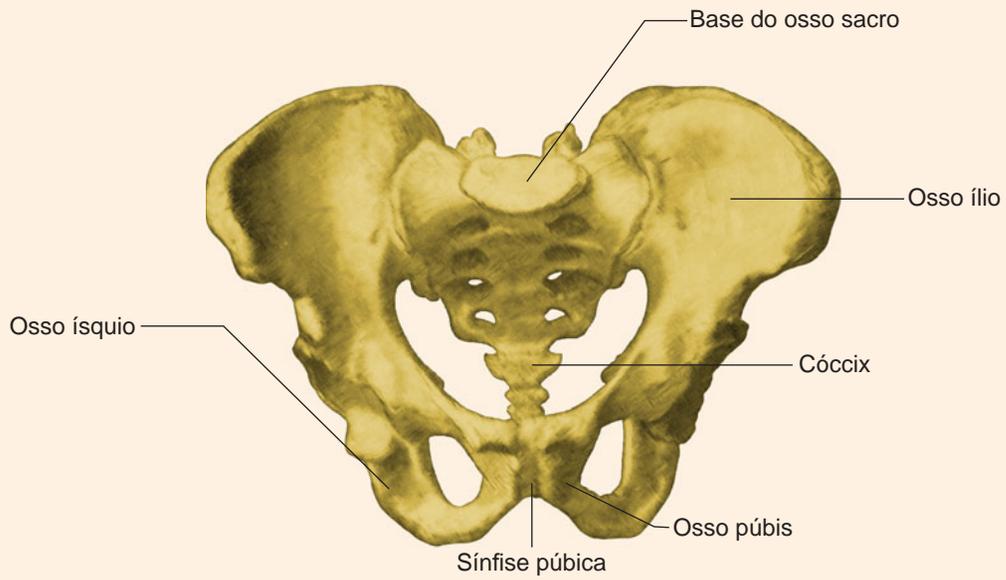

Ilustração da vista cranial da pelve óssea masculina

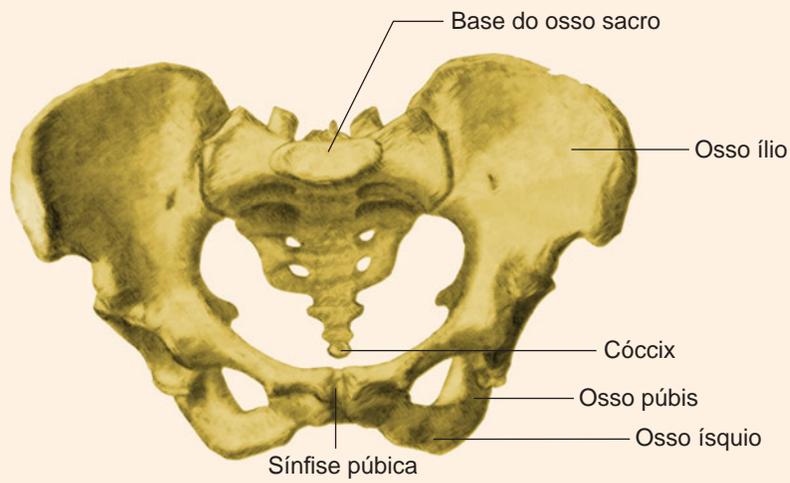

Ilustração da vista cranial da pelve óssea feminina

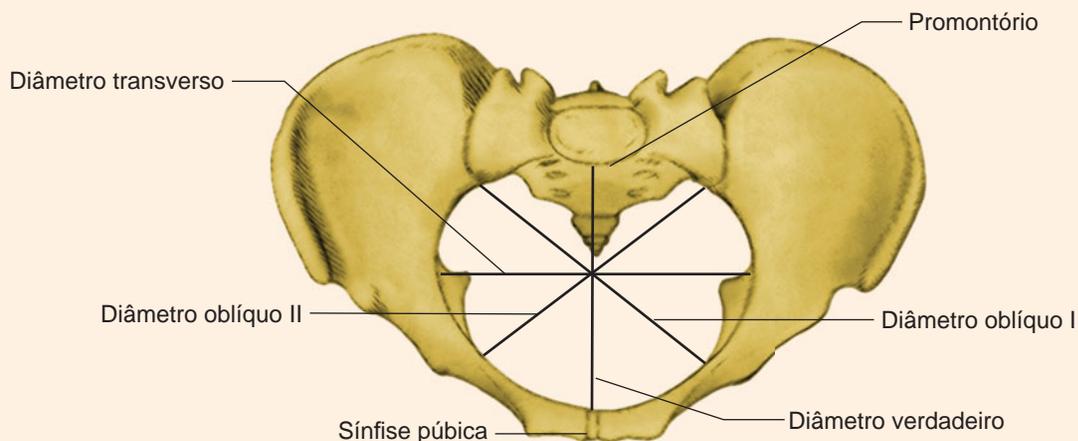

Ilustração da vista cranial dos diâmetros da abertura superior da pelve óssea de uma mulher

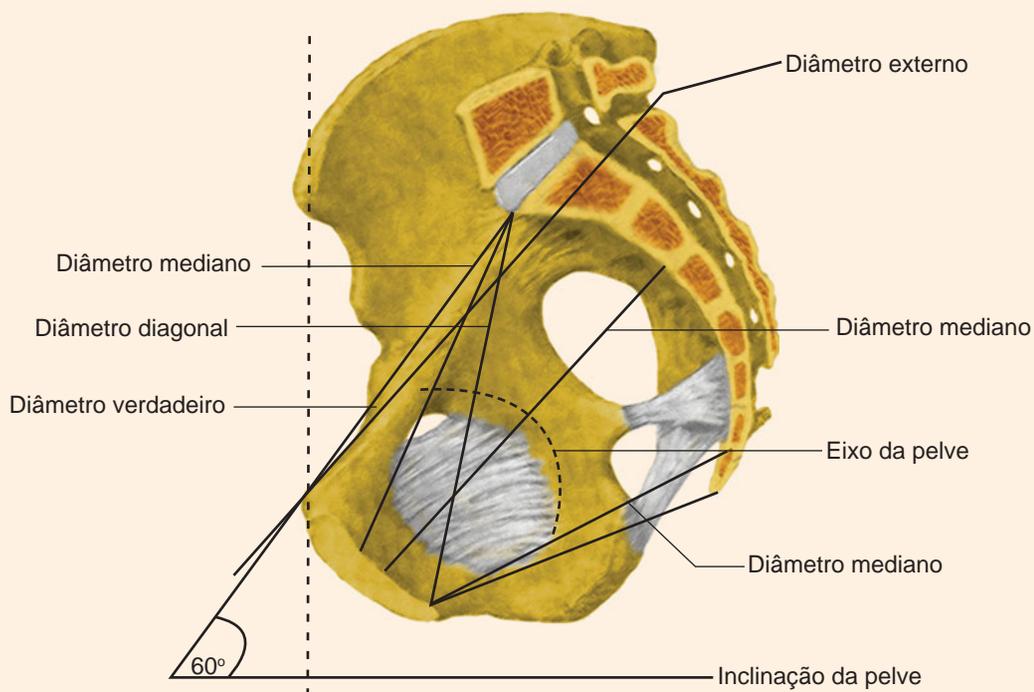

Ilustração da vista medial dos diâmetros da abertura superior da pelve óssea de uma mulher



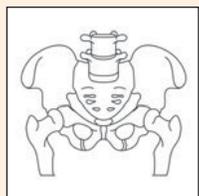

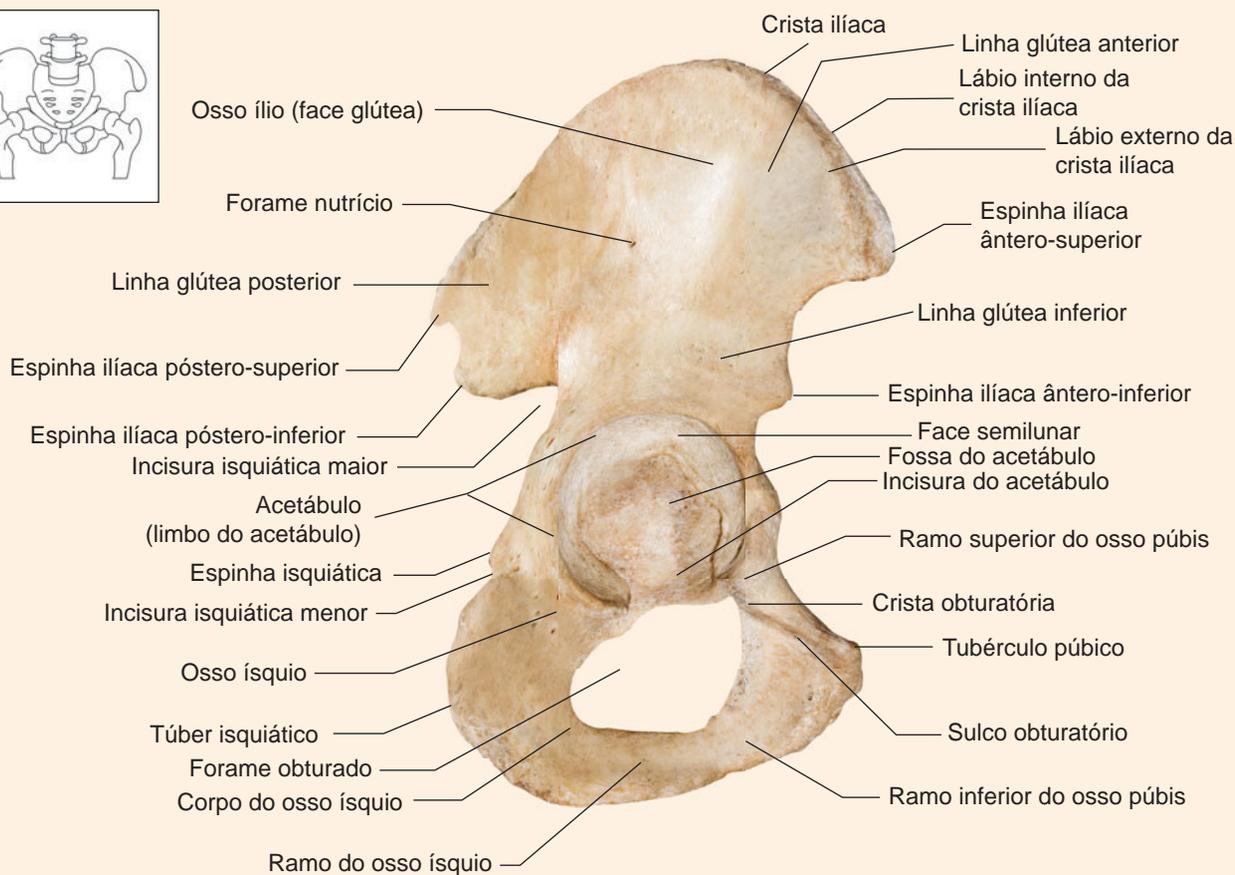

Vista lateral do osso do quadril direito



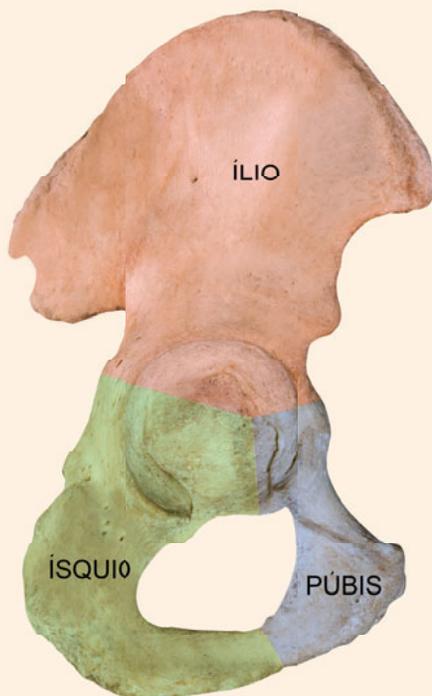

Vista lateral do osso do quadril direito



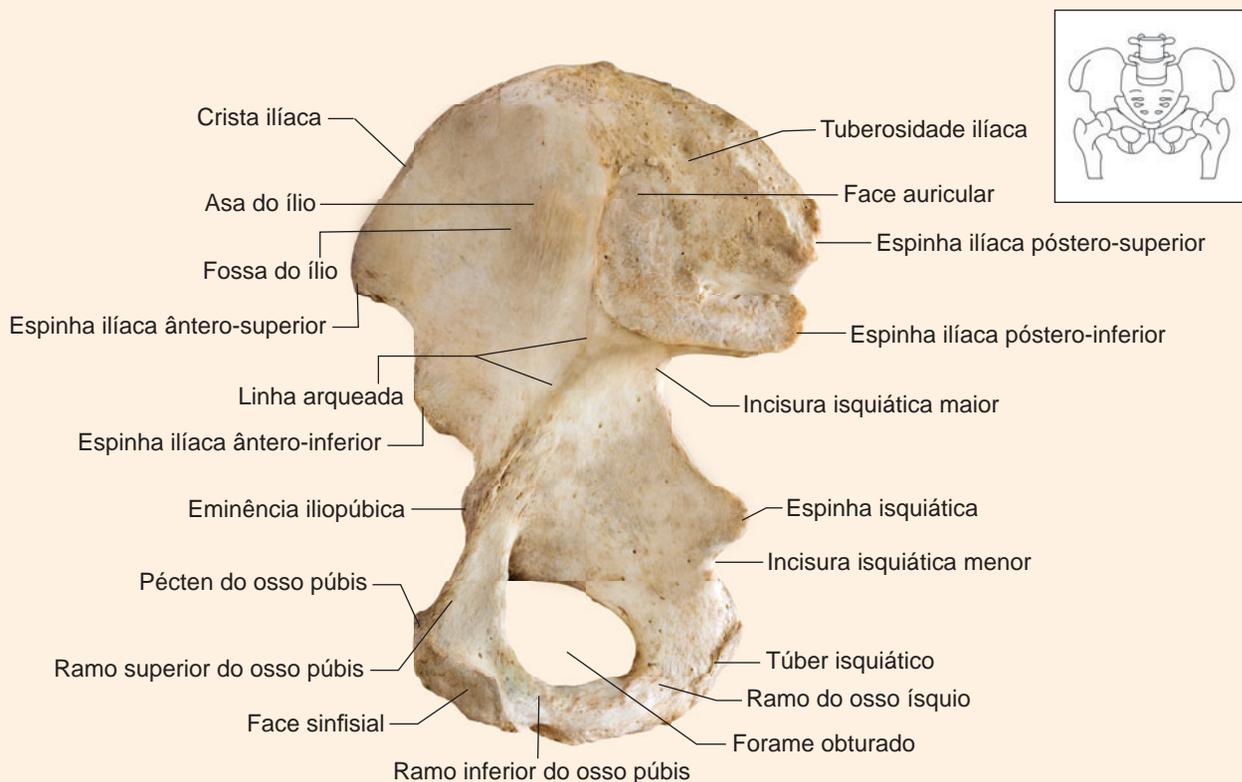

Vista medial do osso do quadril direito



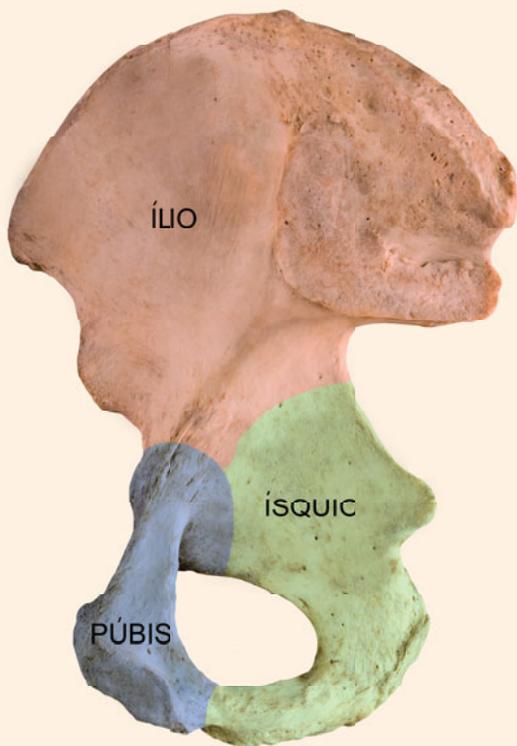

Vista medial do osso do quadril direito



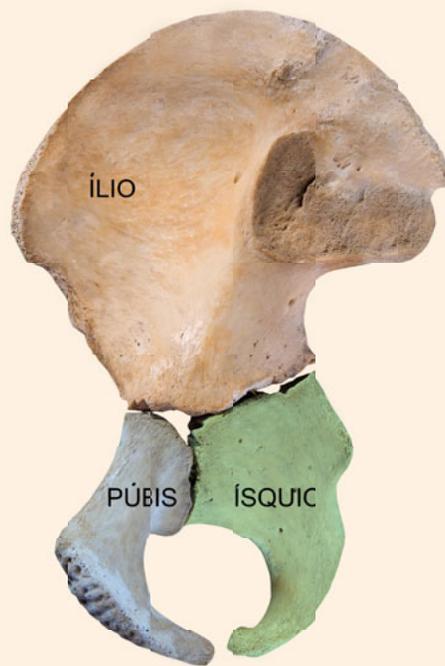

Vista medial do osso do quadril direito de uma criança



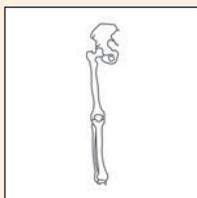

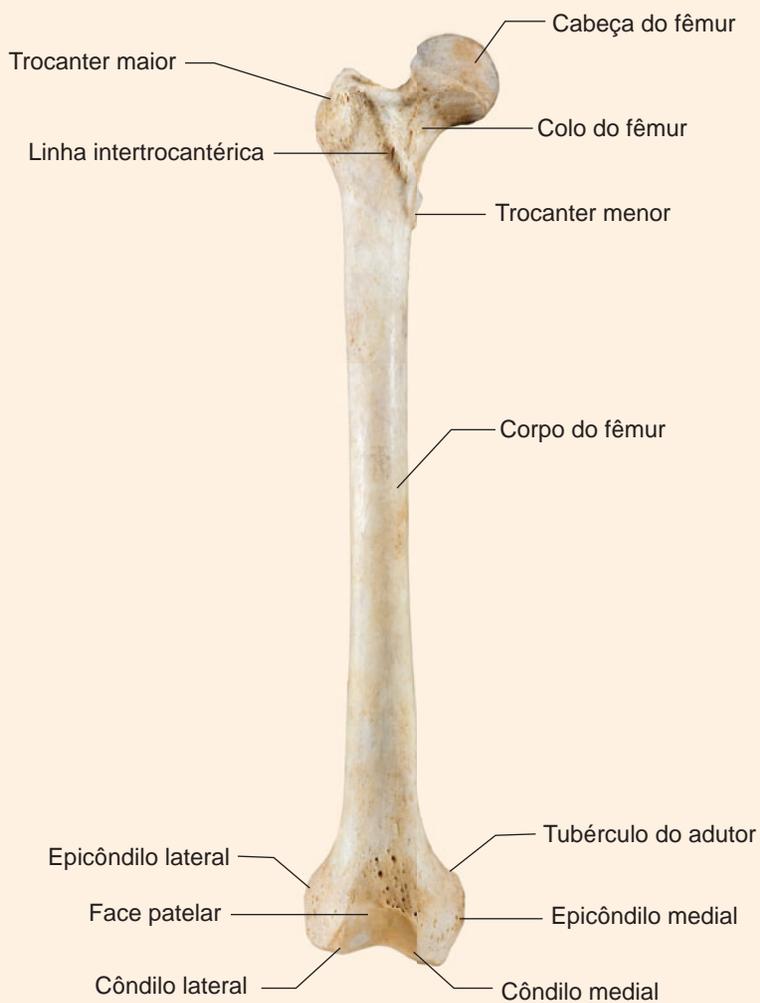

Vista ventral do fêmur direito



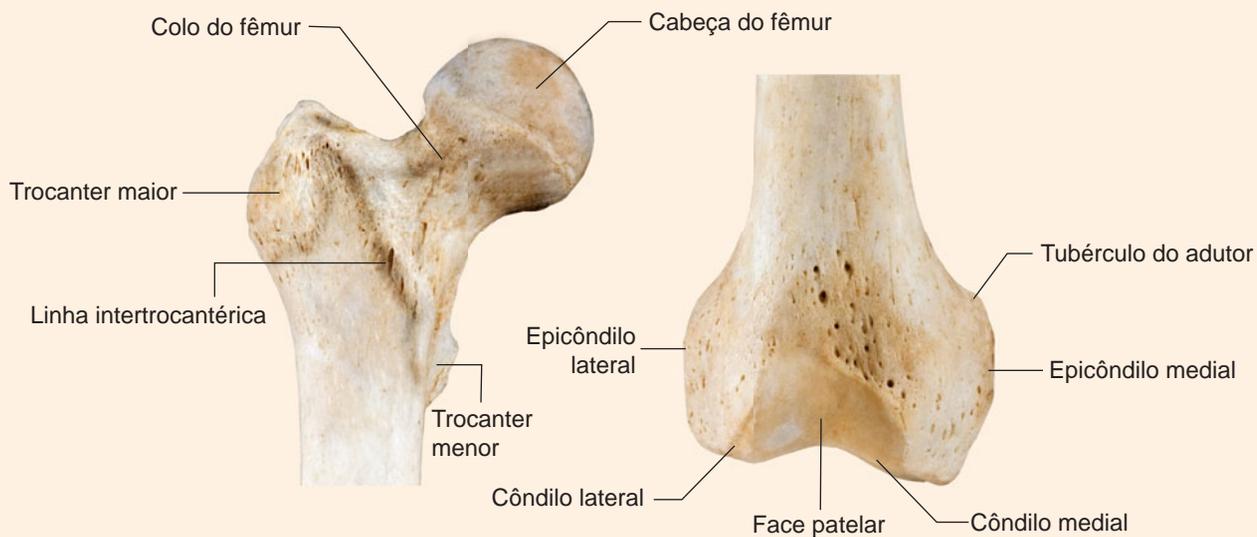

Vista ventral das epífises proximal e distal do fêmur direito



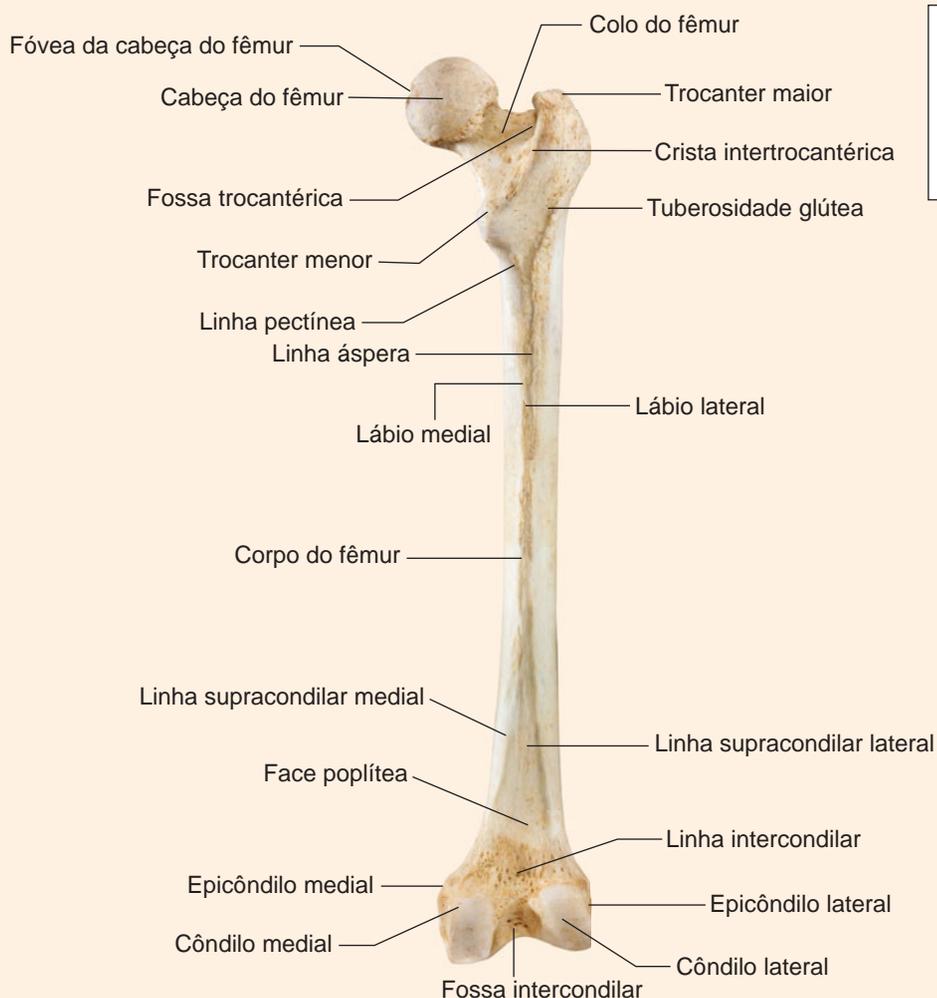

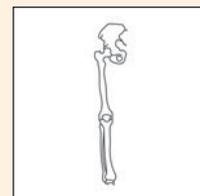

Vista dorsal do fêmur direito



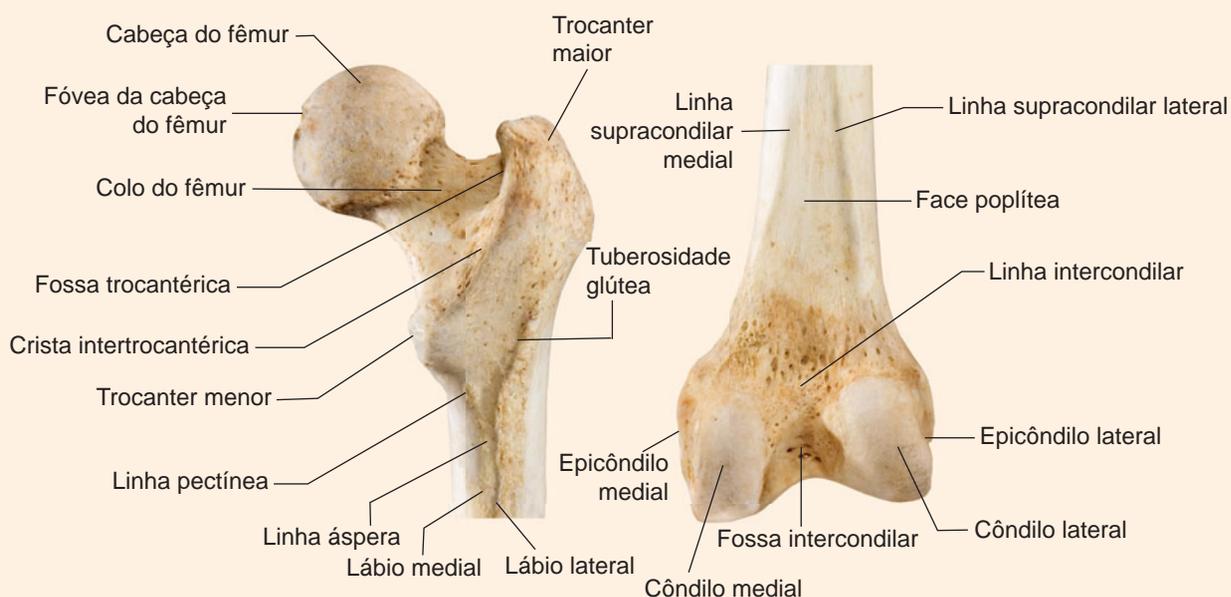

Vista dorsal das epífises proximal e distal do fêmur direito



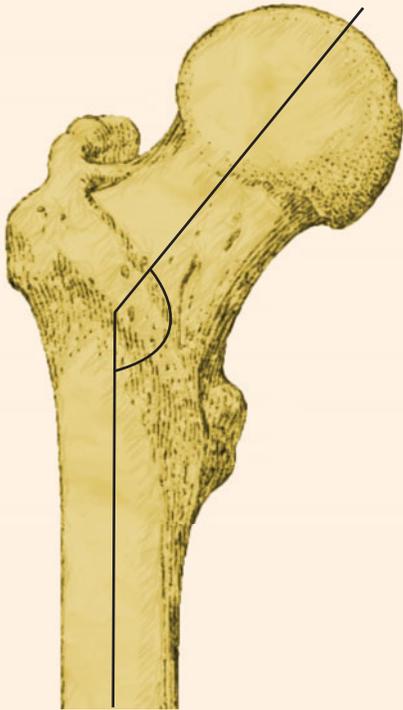

**Ilustração do ângulo colo-diáfise
(140°, coxa valga)**



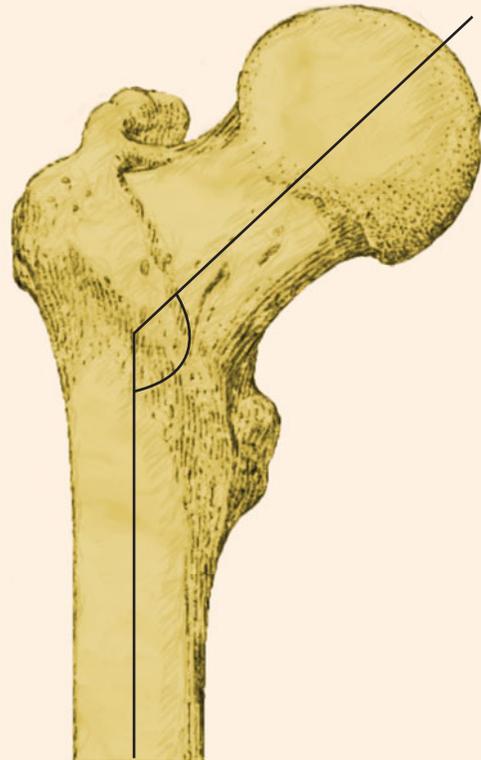

**Ilustração do ângulo colo-diáfise
(124°, coxa normal)**



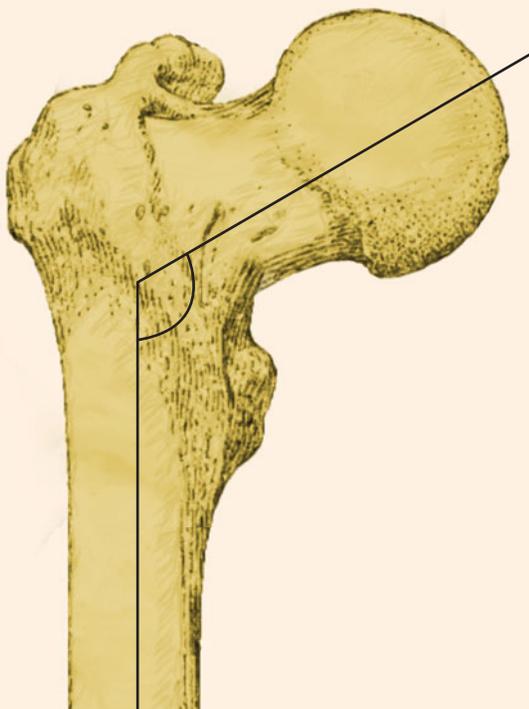

**Ilustração do ângulo colo-diáfise
(108°, coxa vara)**



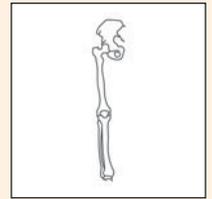

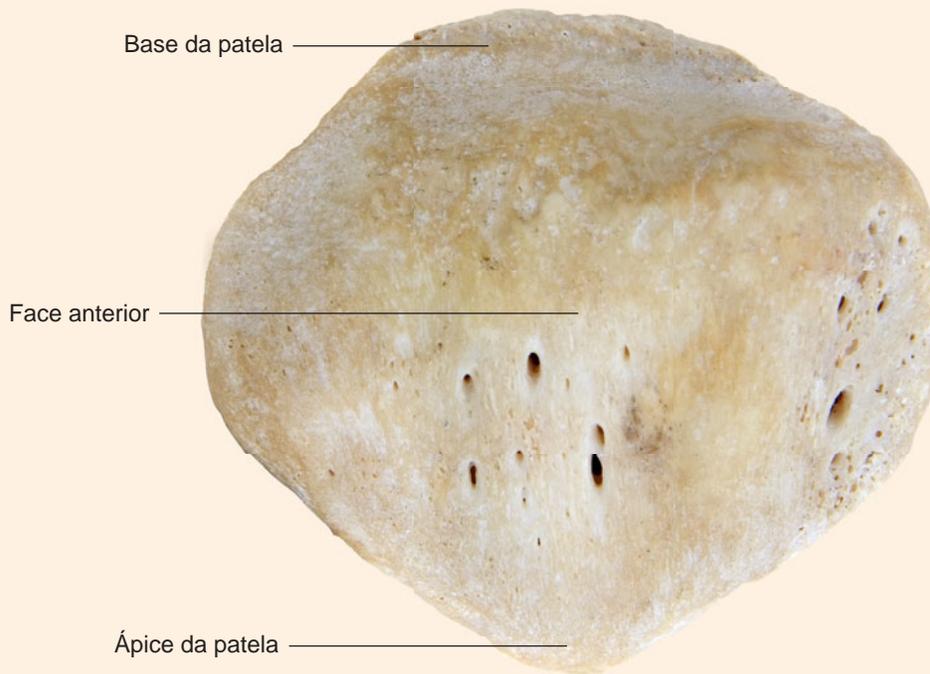

Vista ventral da patela direita



Vista dorsal da patela direita



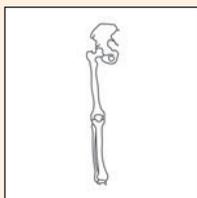

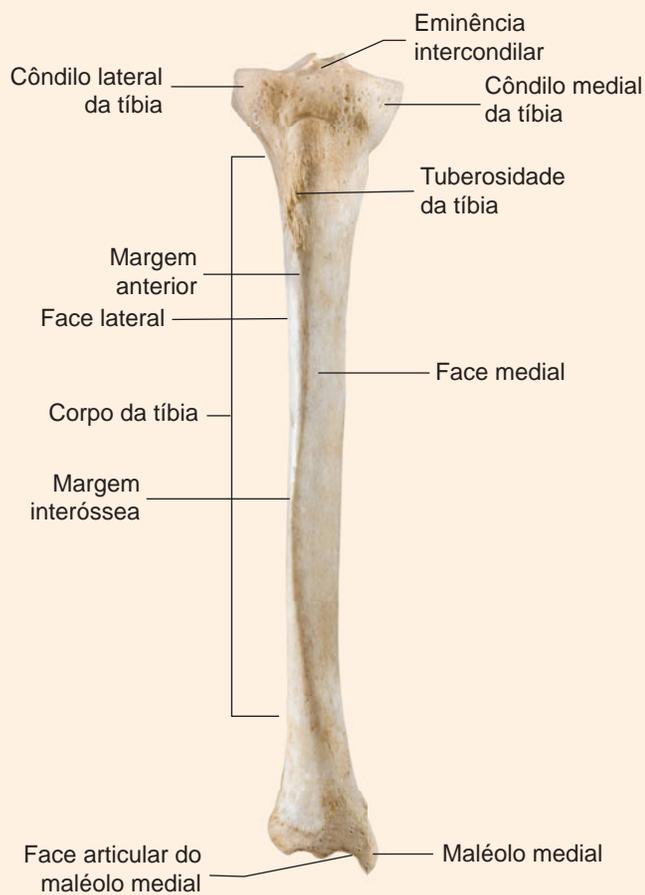

Vista ventral da tibia direita



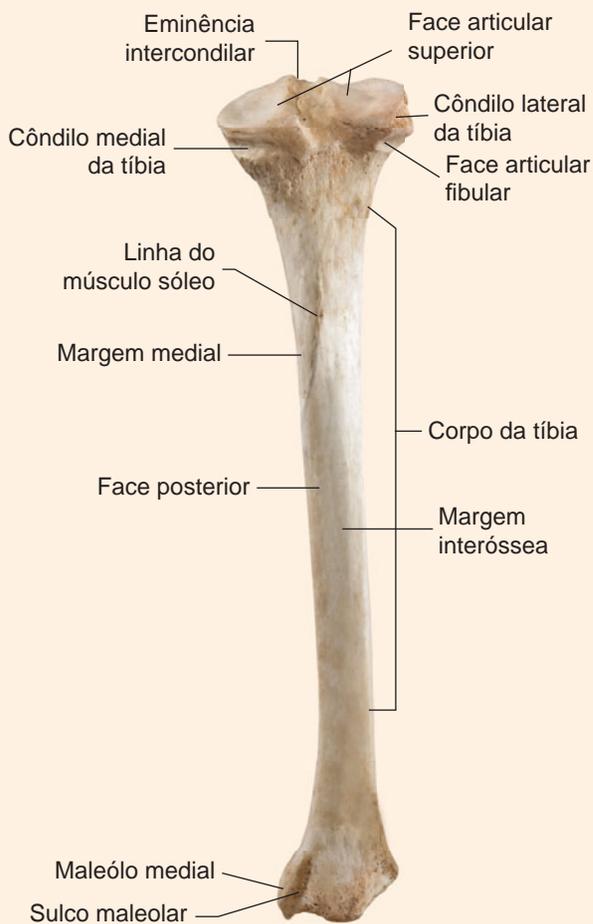

Vista dorsal da tibia direita



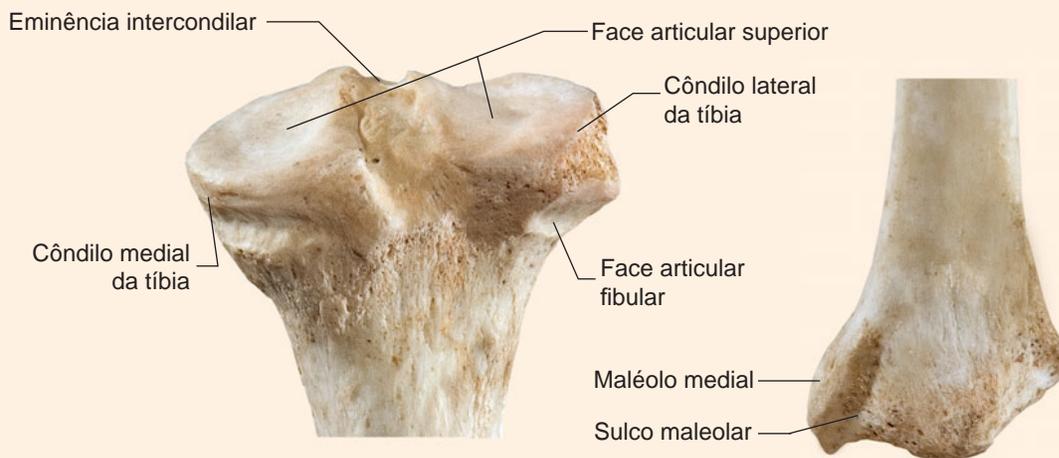

Vista dorsal das epifises proximal e distal da tibia direita



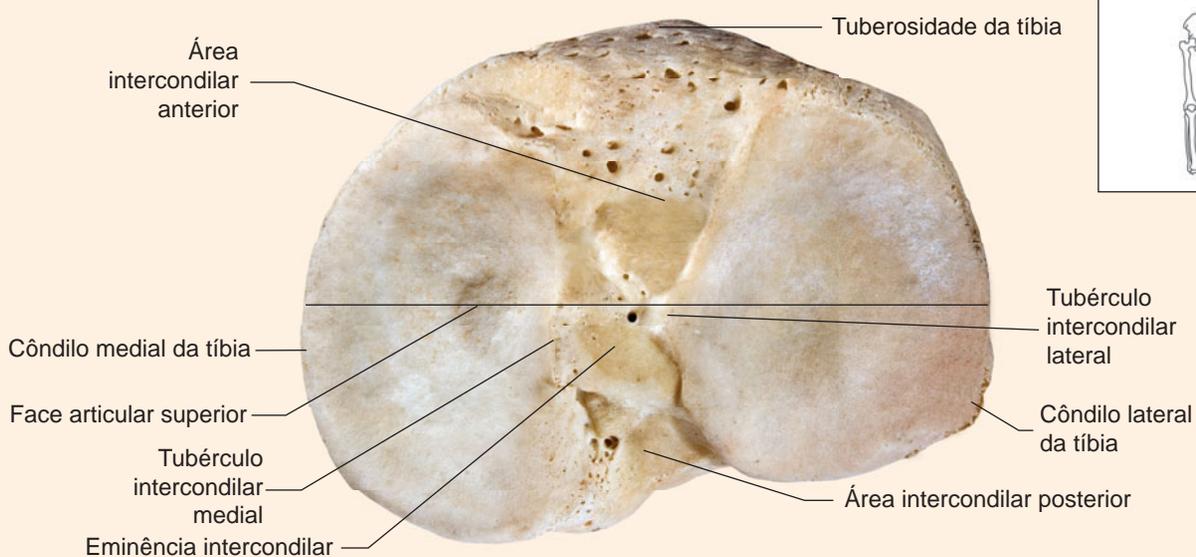

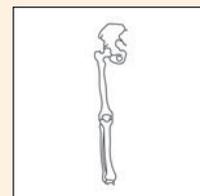

Vista proximal da tíbia direita



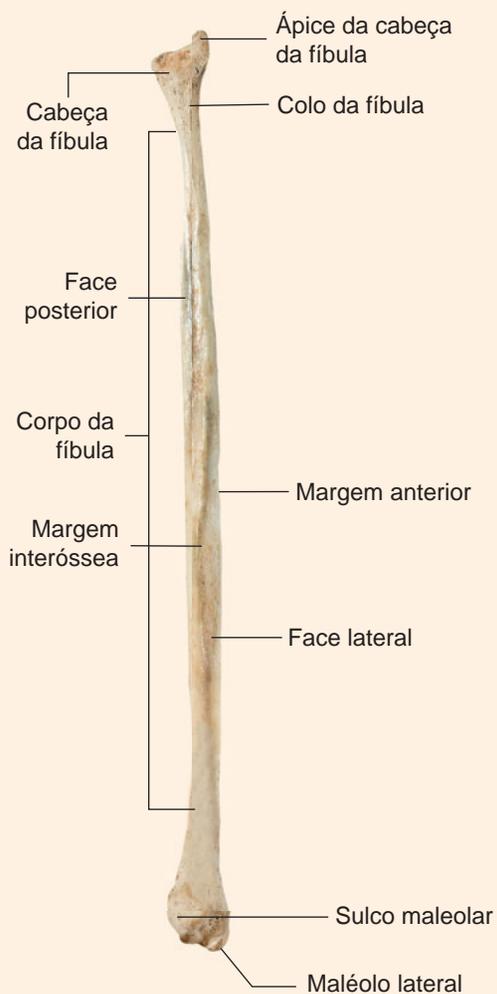

Vista medial da fíbula direita



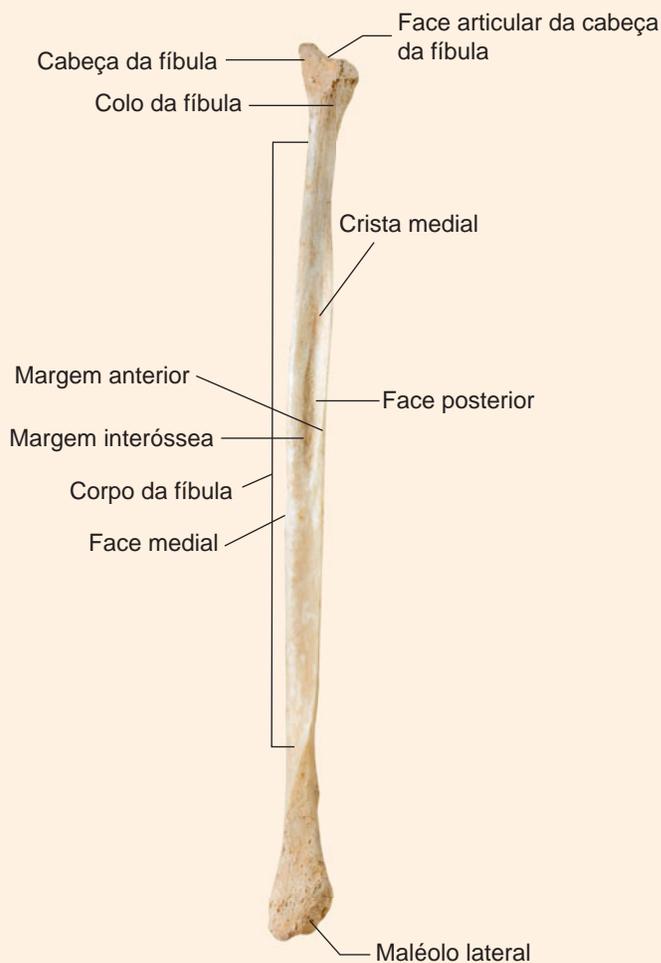

Vista lateral da fíbula direita



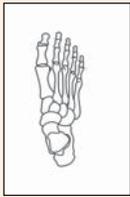

I	Ossos dos dedos
II	Ossos do metatarso (I a V)
III	Ossos do tarso
IV	Ossos do tarso
V	Ossos do tarso

1	Ossos dos dedos
2	Ossos dos dedos
3	Ossos dos dedos
4	Ossos dos dedos
5	Ossos dos dedos
6	Ossos do metatarso (I a V)
7	Ossos do tarso

a	Ossos dos dedos
b	Ossos dos dedos
c	Ossos dos dedos
d	Ossos dos dedos
e	Ossos dos dedos



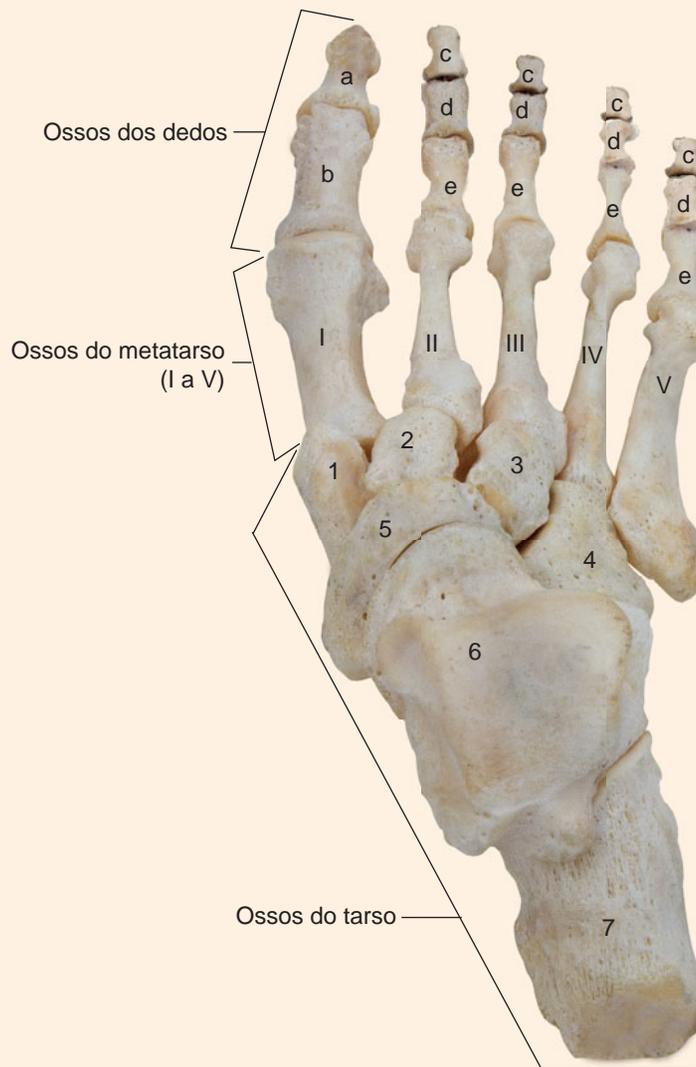

Vista dorsal do pé direito

I	Ossos dos dedos
II	Ossos dos dedos
III	Ossos dos dedos
IV	Ossos dos dedos
V	Ossos dos dedos

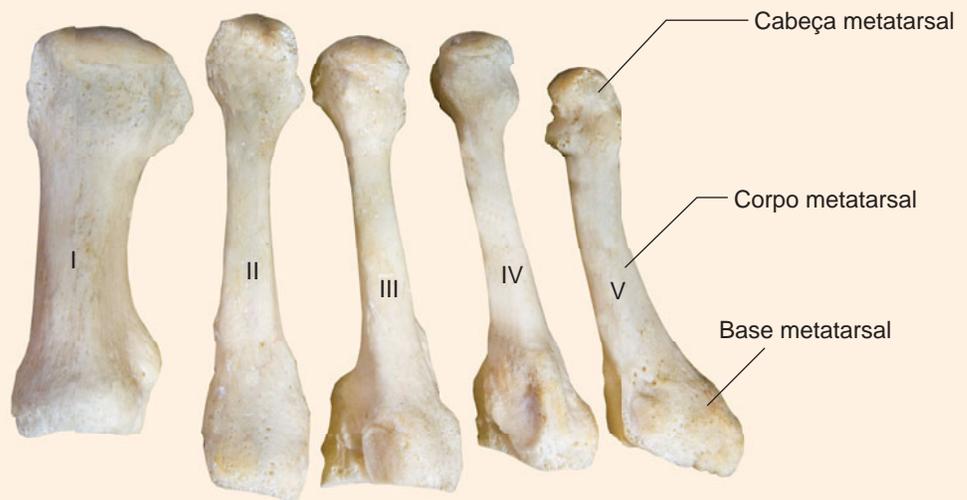

Vista dorsal dos metatarsos direitos

a	Falange distal do hálux
b	Falange proximal do hálux
c	Falanges distais
d	Falanges médias
e	Falanges proximais

I	Osso metatarsal I
II	Osso metatarsal II
III	Osso metatarsal III
IV	Osso metatarsal IV
V	Osso metatarsal V

1	Osso cubóide
2	Osso cuneiforme lateral
3	Osso cuneiforme intermédio
4	Osso cuneiforme medial
5	Osso navicular
6	Osso tálus
7	Osso calcâneo

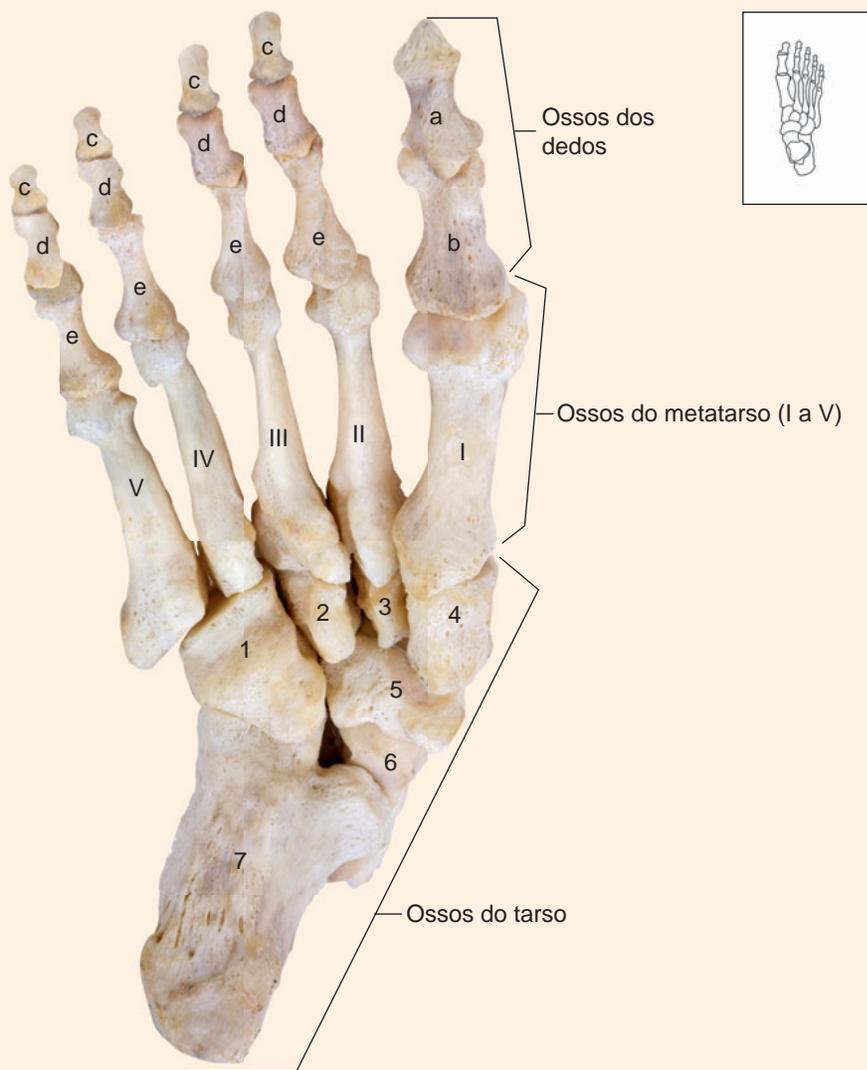

Vista plantar do pé direito

I	Osso metatarsal I
II	Osso metatarsal II
III	Osso metatarsal III
IV	Osso metatarsal IV
V	Osso metatarsal V



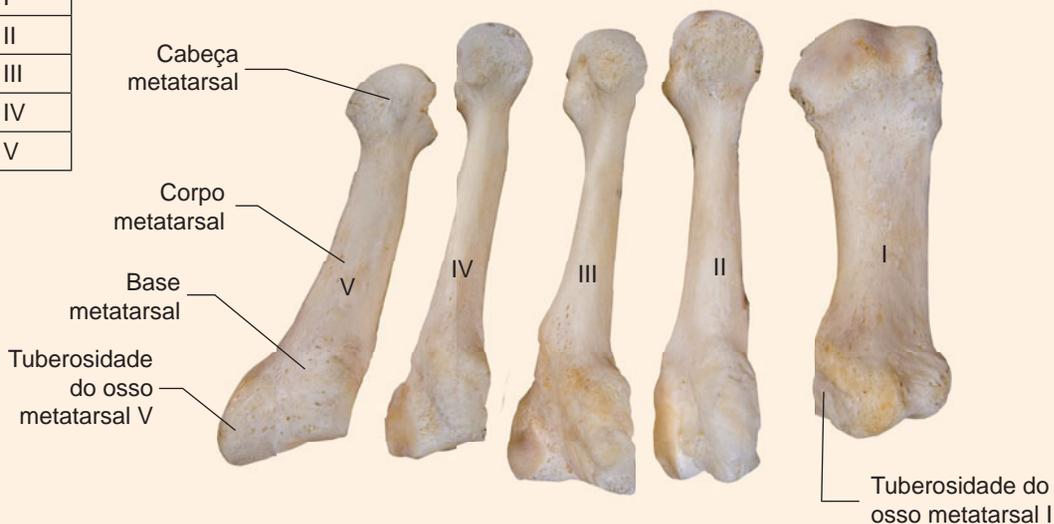

Vista plantar dos metatarsos direitos



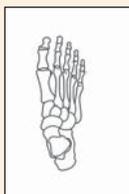

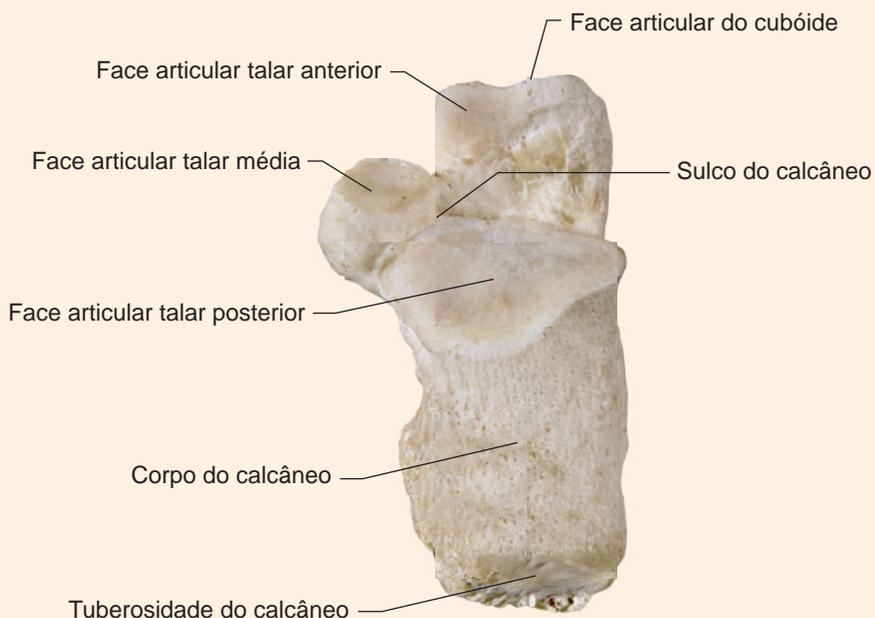

Vista proximal do calcâneo direito



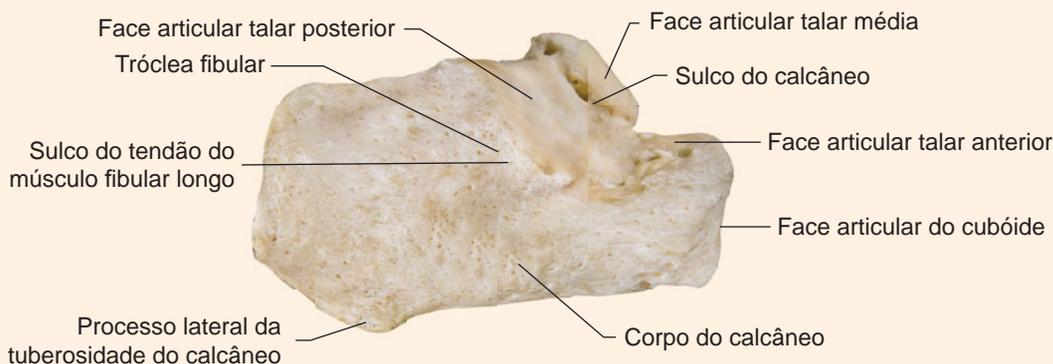

Vista lateral do calcâneo direito



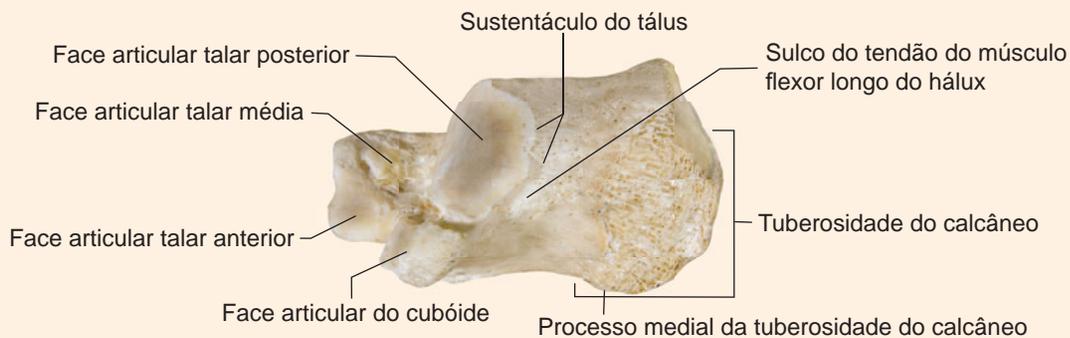

Vista medial do calcâneo direito



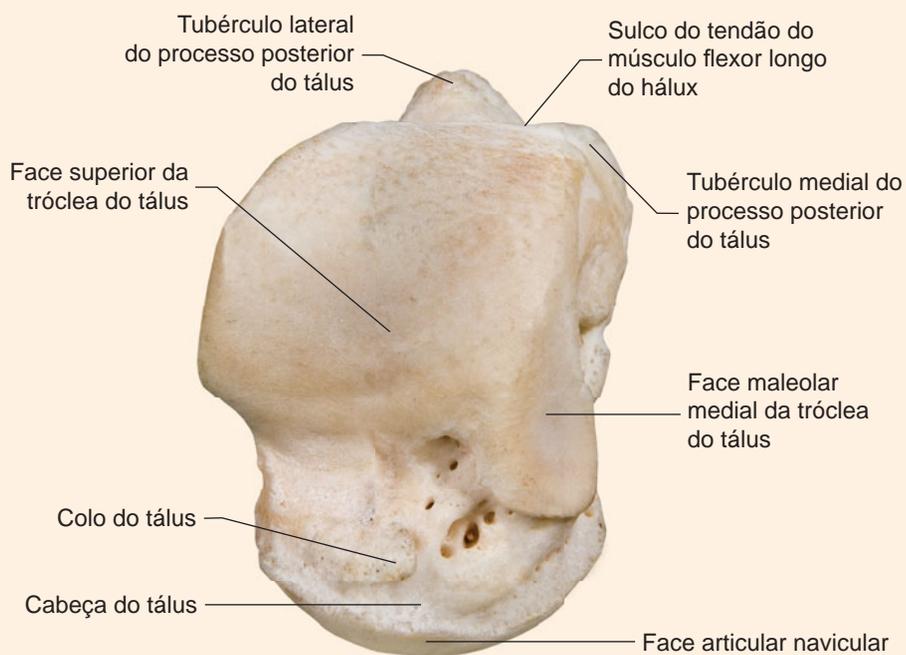

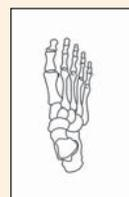

Vista proximal do tálus direito



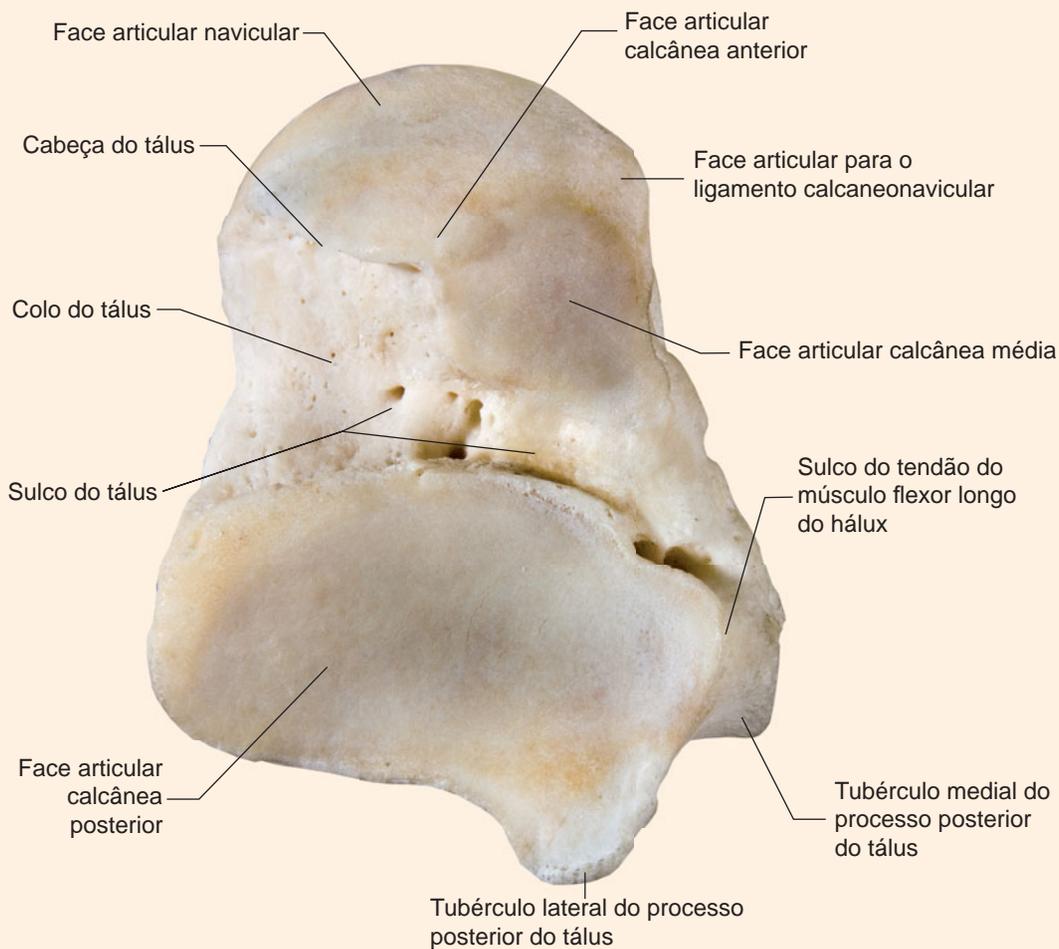

Vista plantar do tálus direito



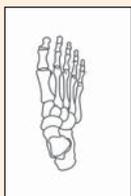

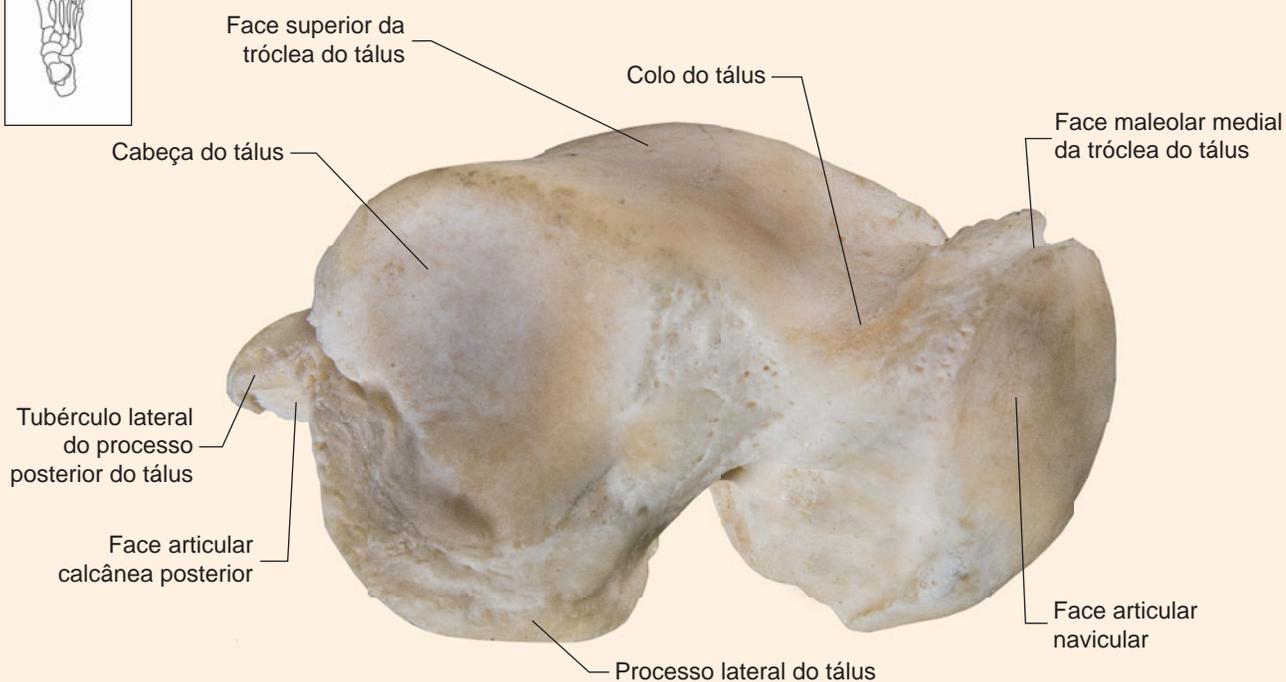

Vista lateral do tálus direito



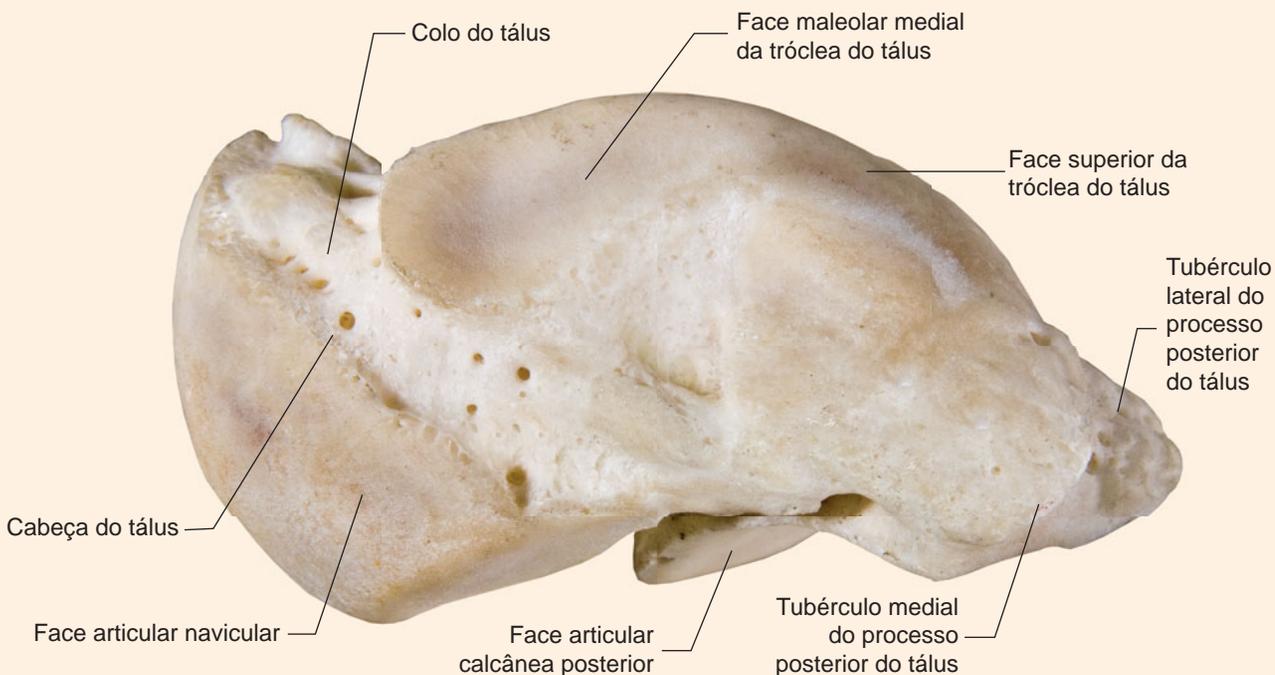

Vista medial do tálus direito



Vista proximal do navicular direito



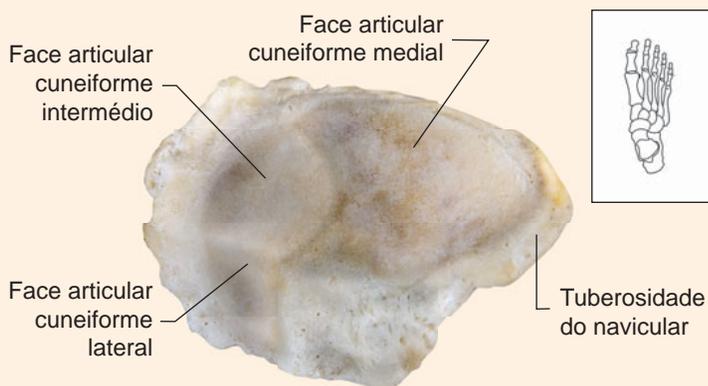

Vista distal do navicular direito



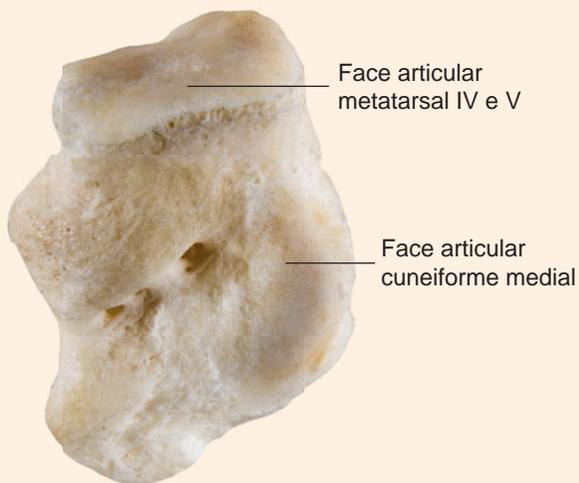

Vista medial do cubóide direito



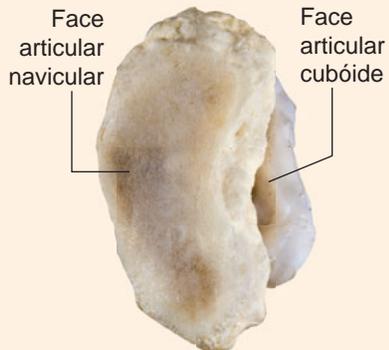

Vista proximal do cuneiforme lateral direito



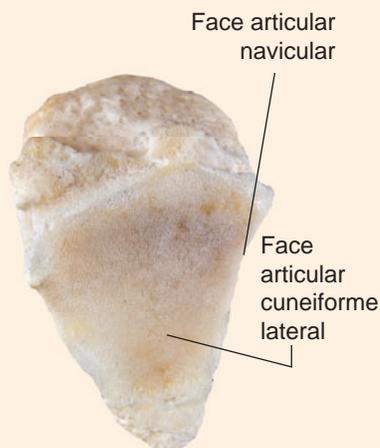

Vista proximal do cuneiforme intermédio direito



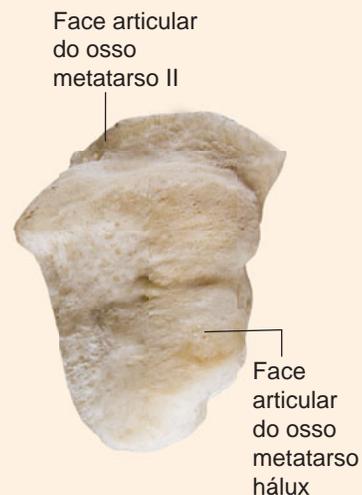

Vista distal do cuneiforme medial direito



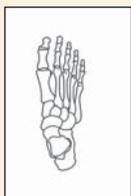

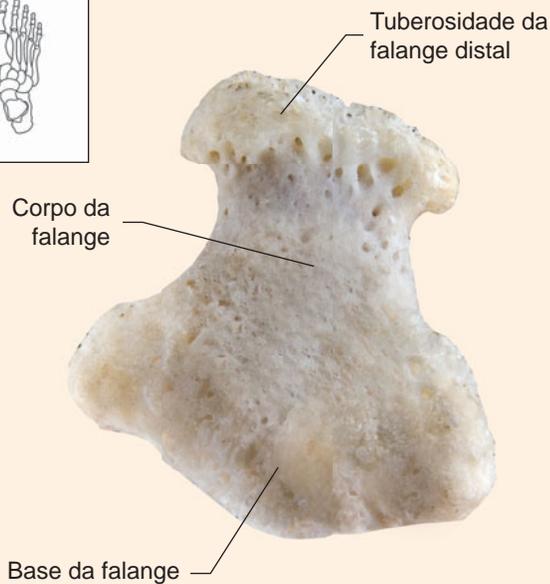

Vista plantar da falange distal do hálux direito



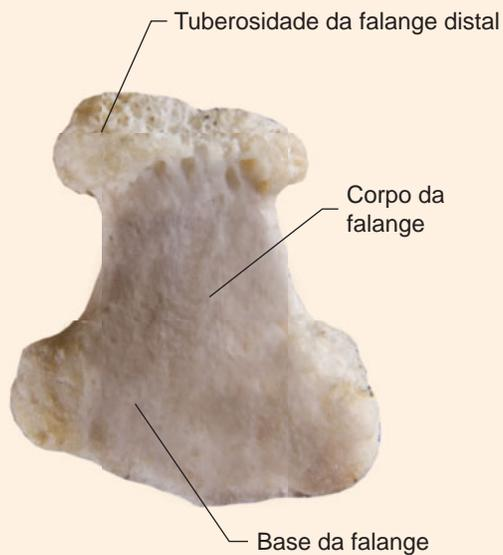

Vista dorsal da falange distal do hálux direito



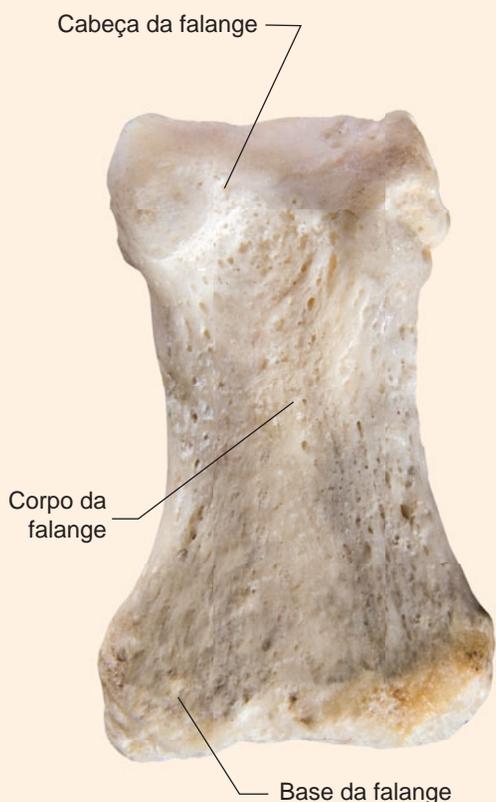

Vista plantar da falange proximal do hálux direito

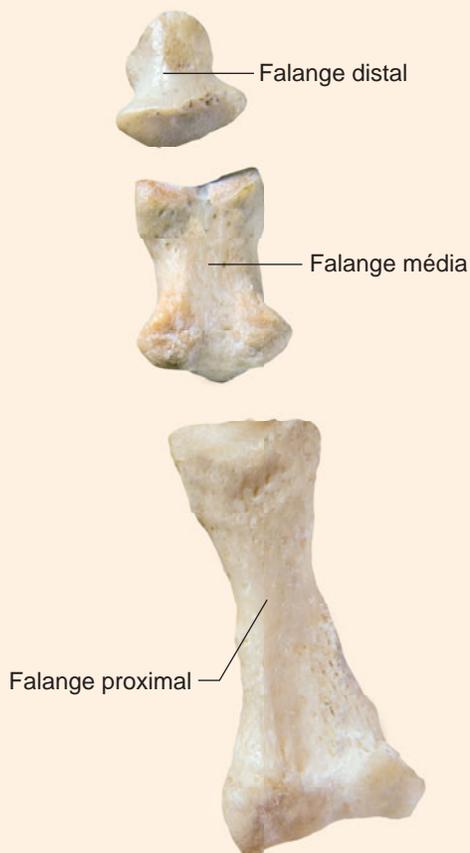

Vista plantar das falanges do segundo dedo do pé

Artrologia



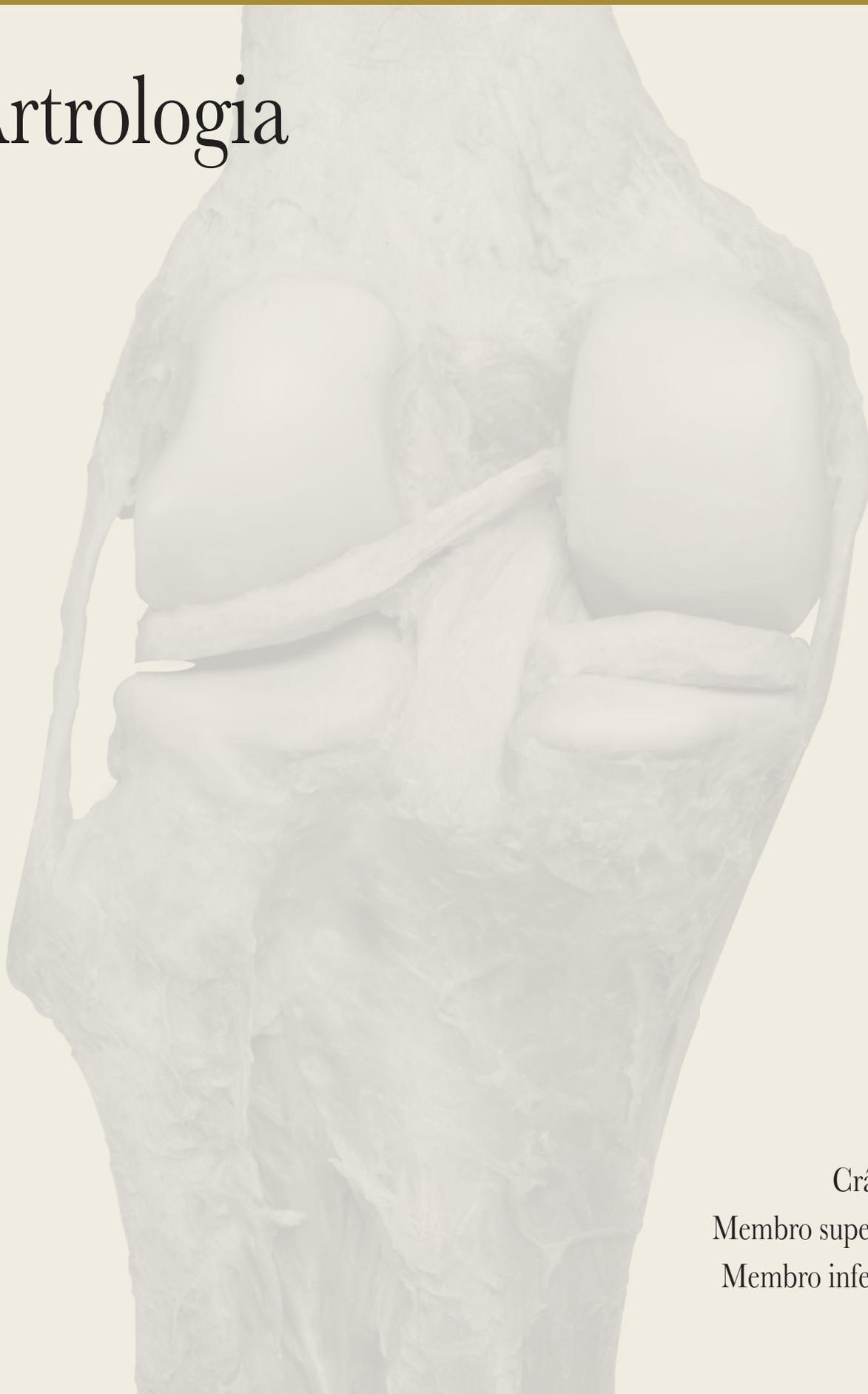

Crânio
Membro superior
Membro inferior



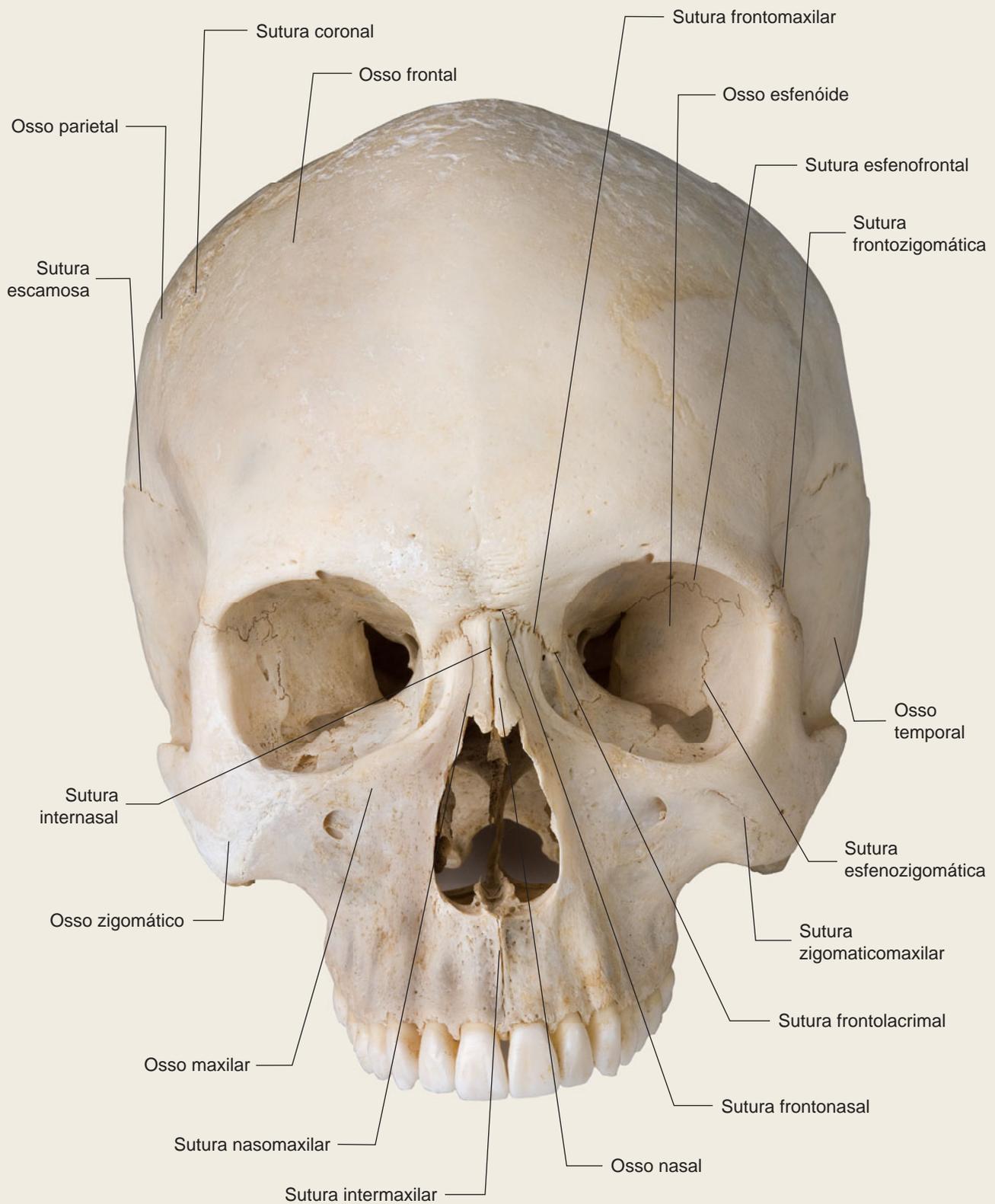

Vista frontal do crânio (suturas)



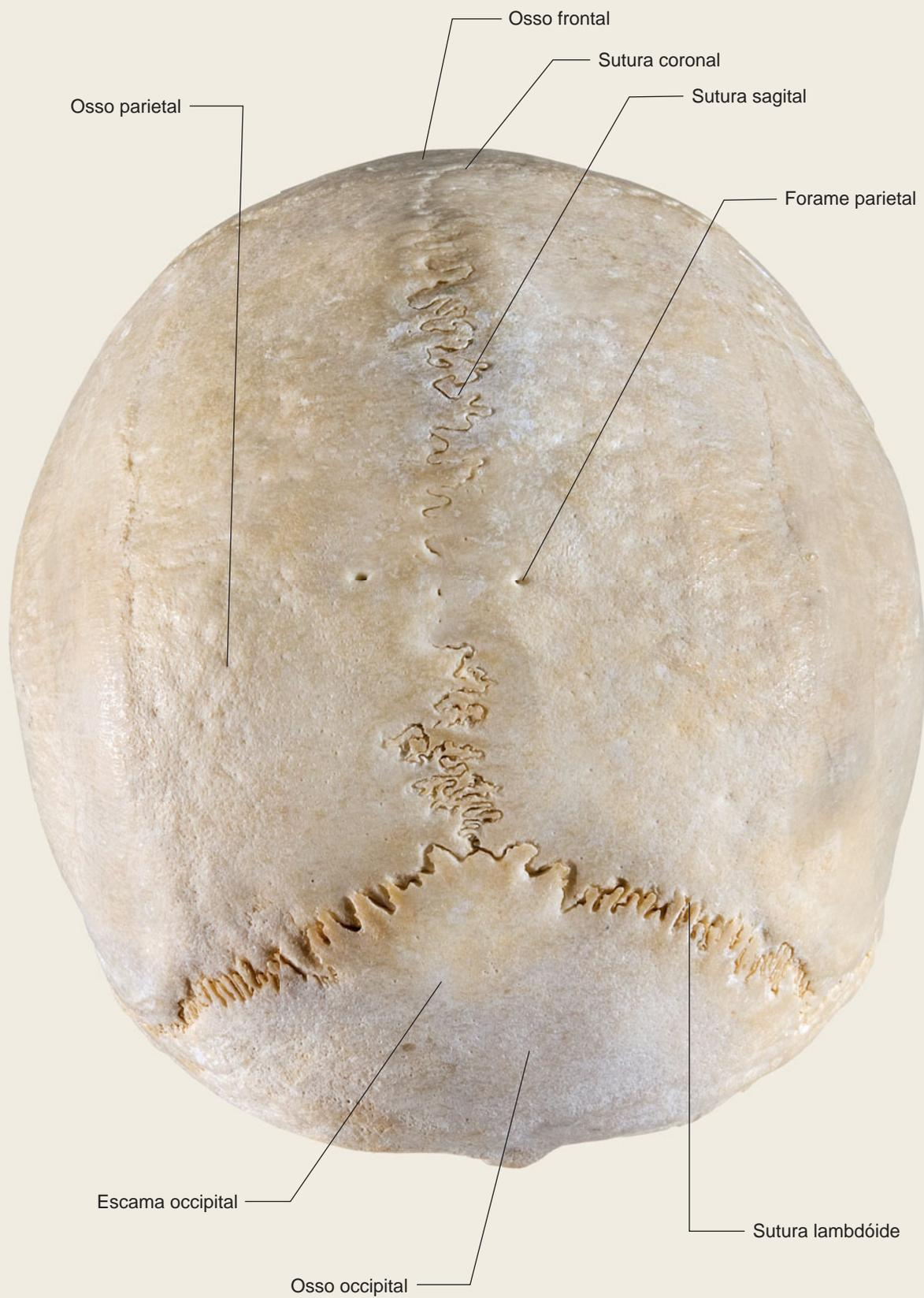

Vista superior do crânio (suturas)



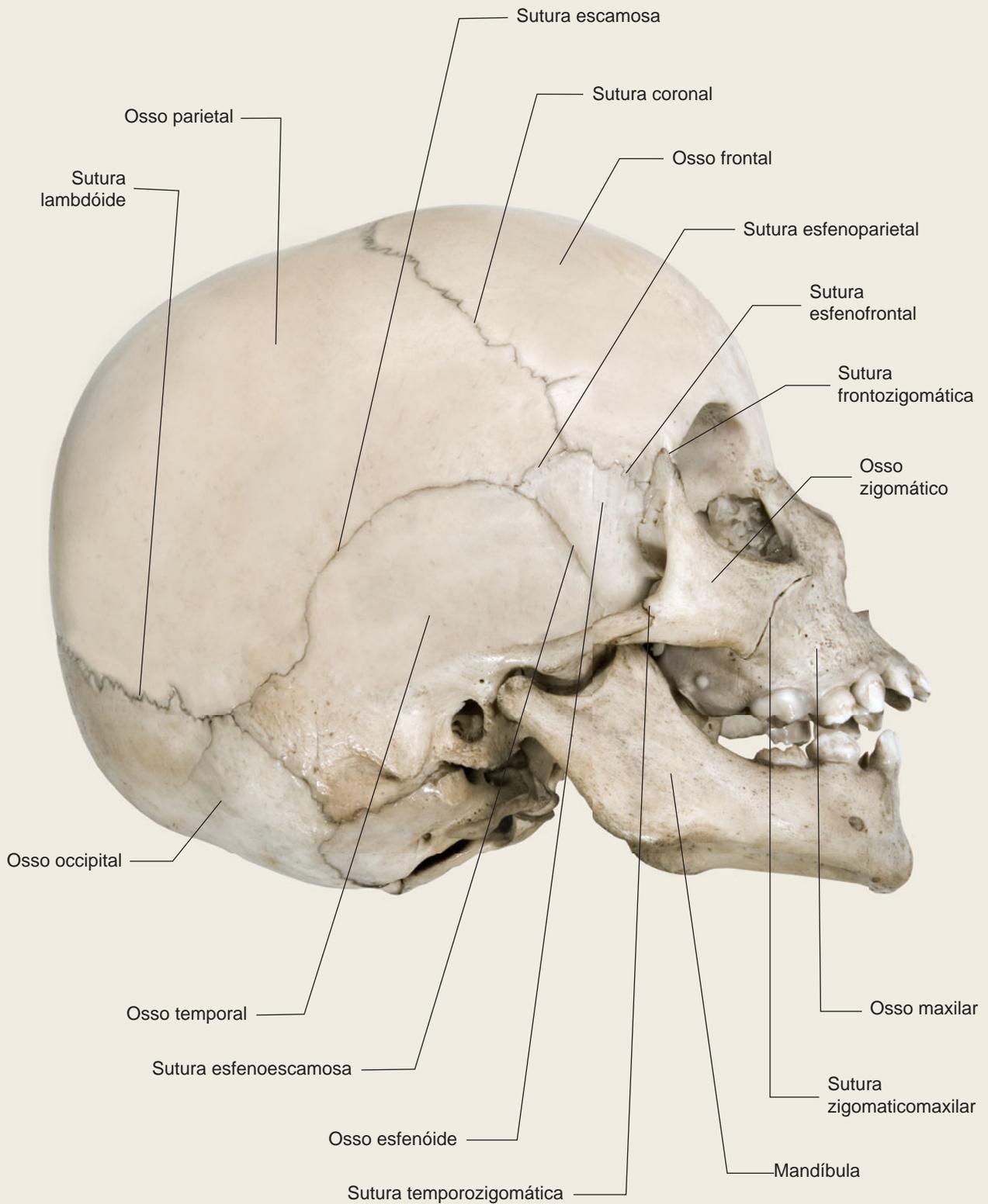

Vista lateral esquerda do crânio infantil (suturas)



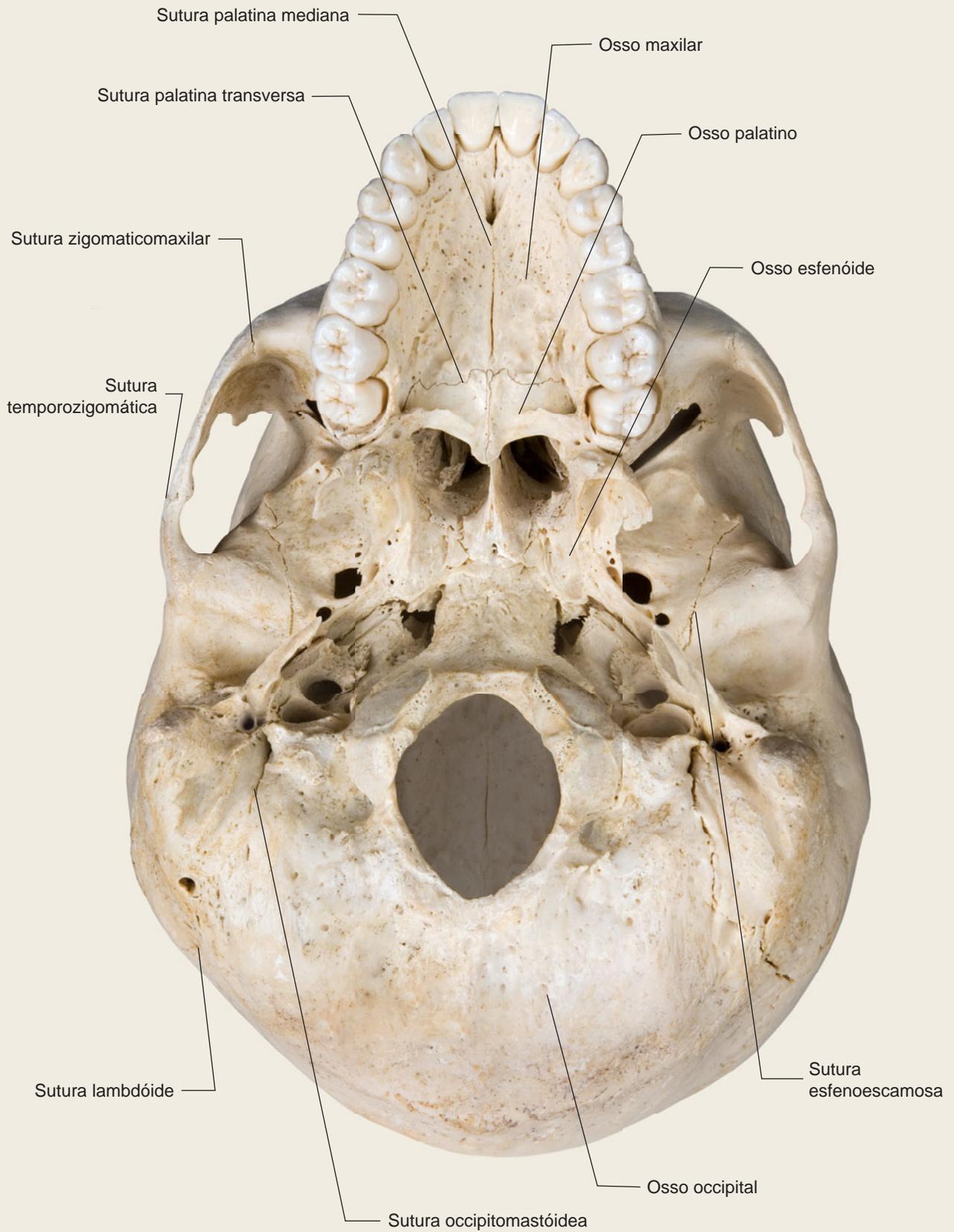

Vista inferior do crânio (suturas)



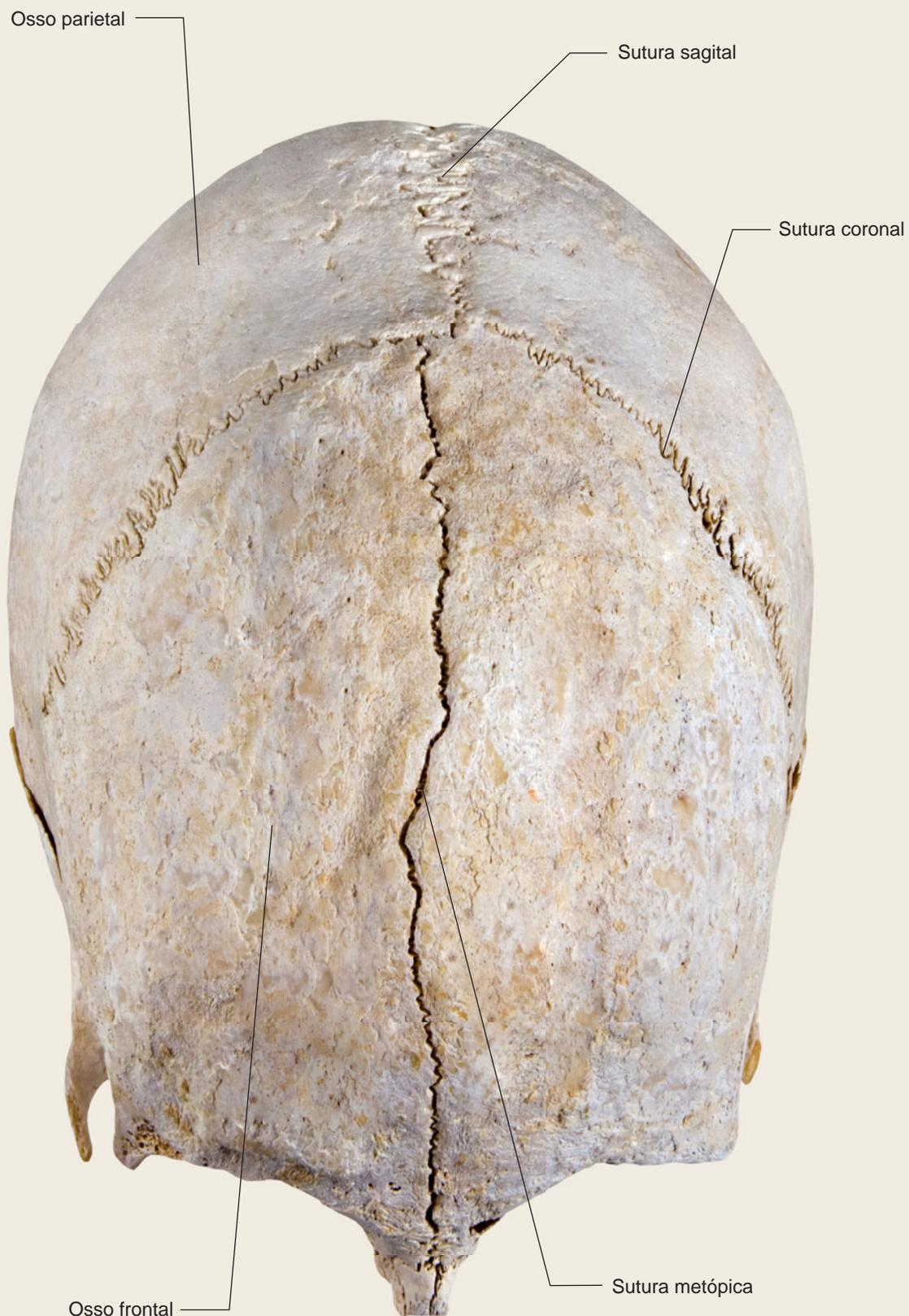

Vista ântero-superior do crânio (sutura frontal persistente)



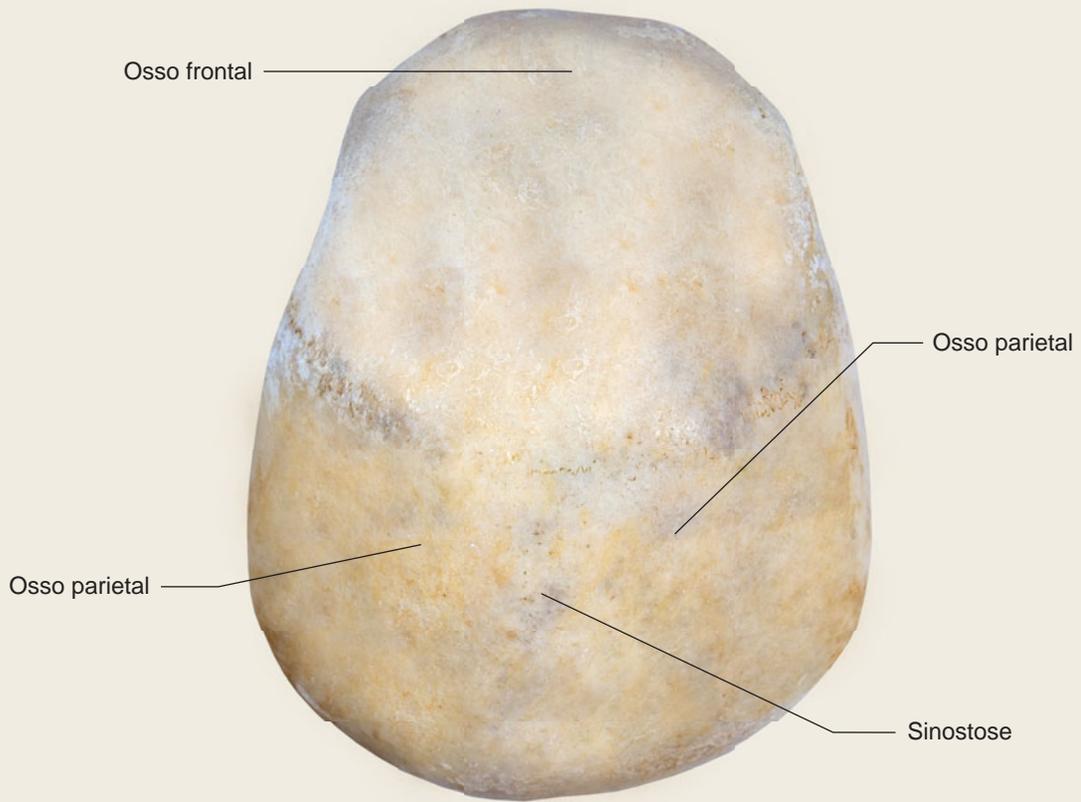

Vista vertical da calota craniana (sinostose)



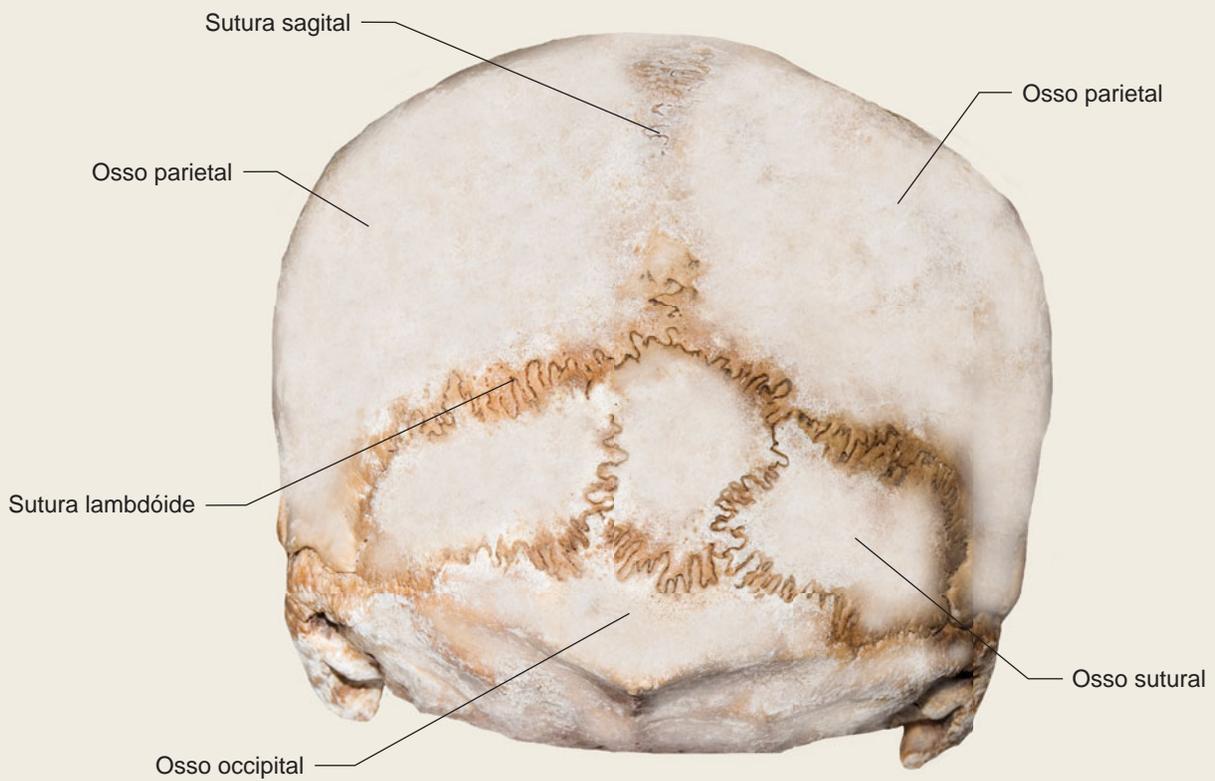

Vista posterior do crânio (ossos suturais)



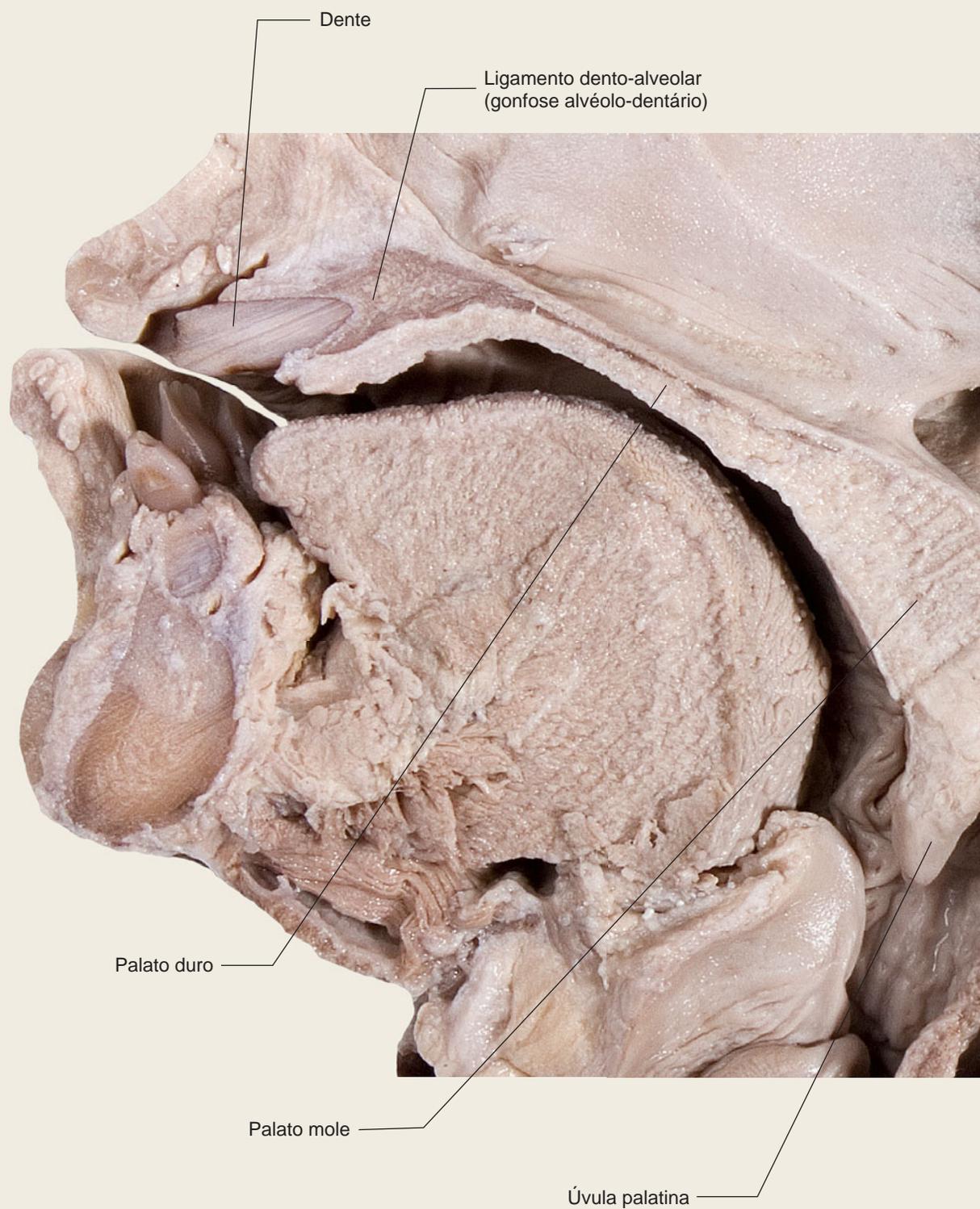

Corte sagital da cabeça (gonfose)



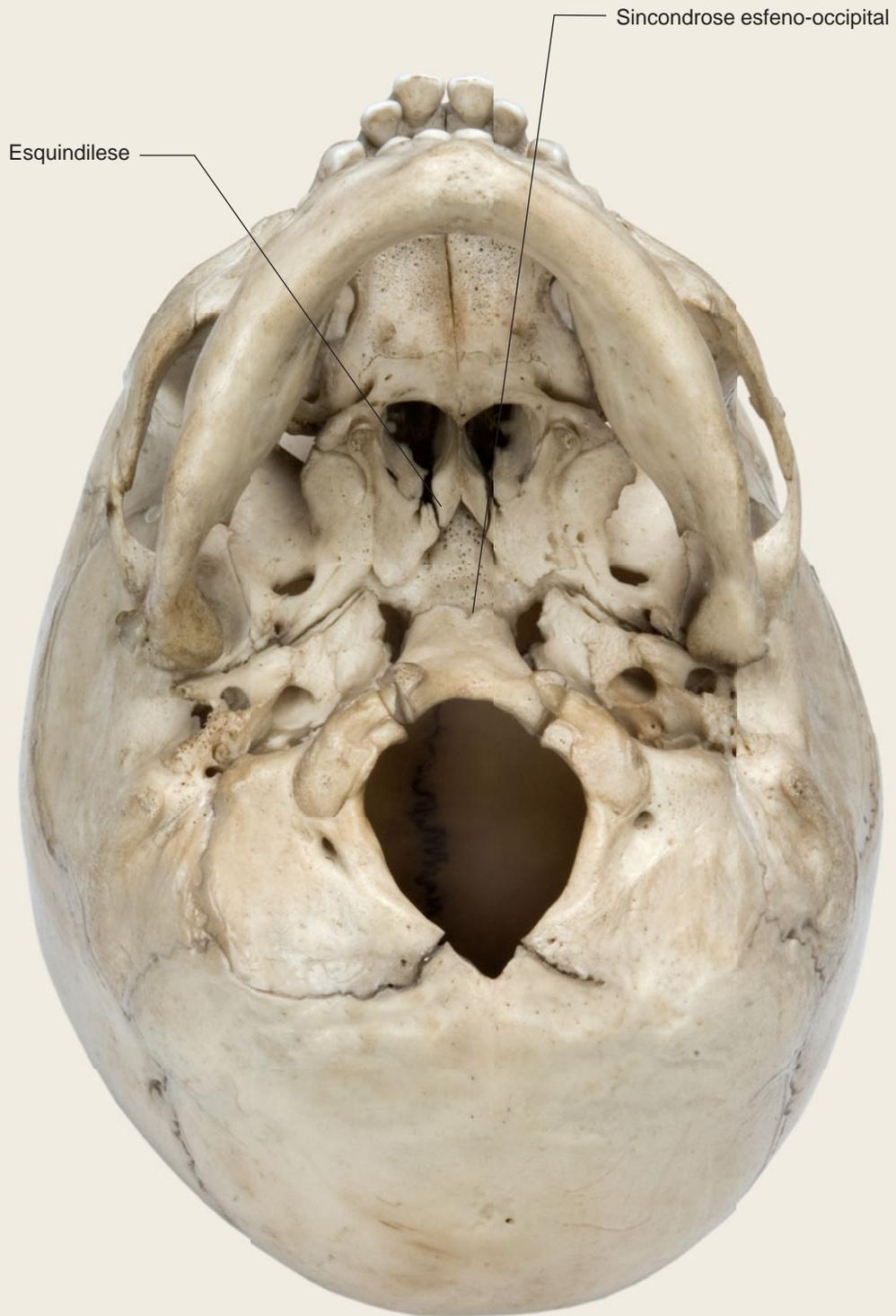

Vista inferior de um crânio infantil (sincondrose e esquindilese)



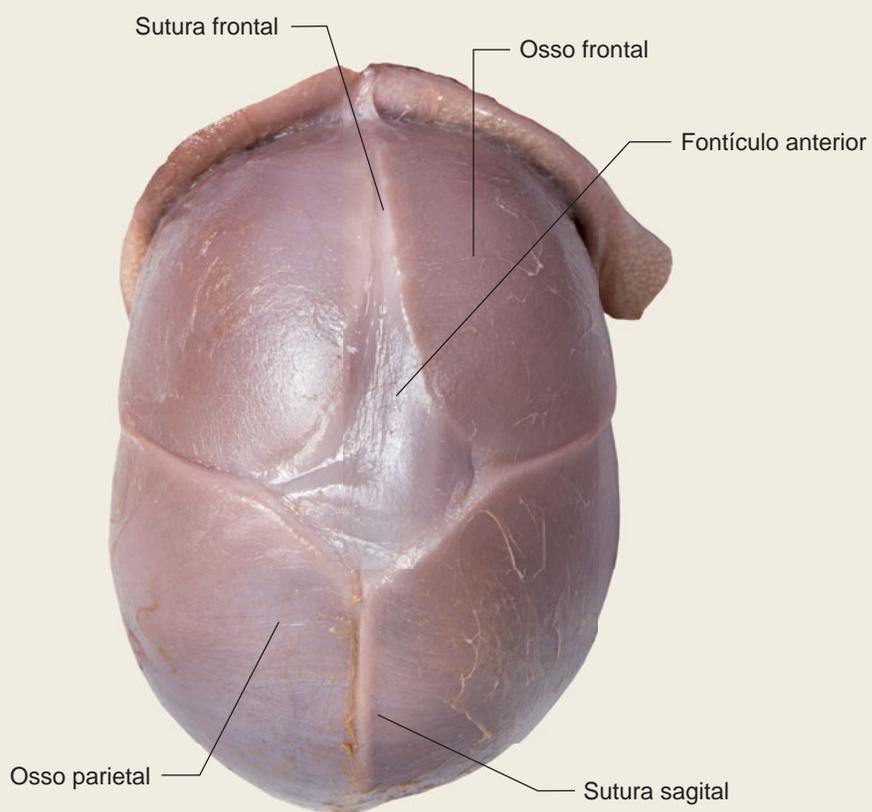

Vista superior da calvária fetal



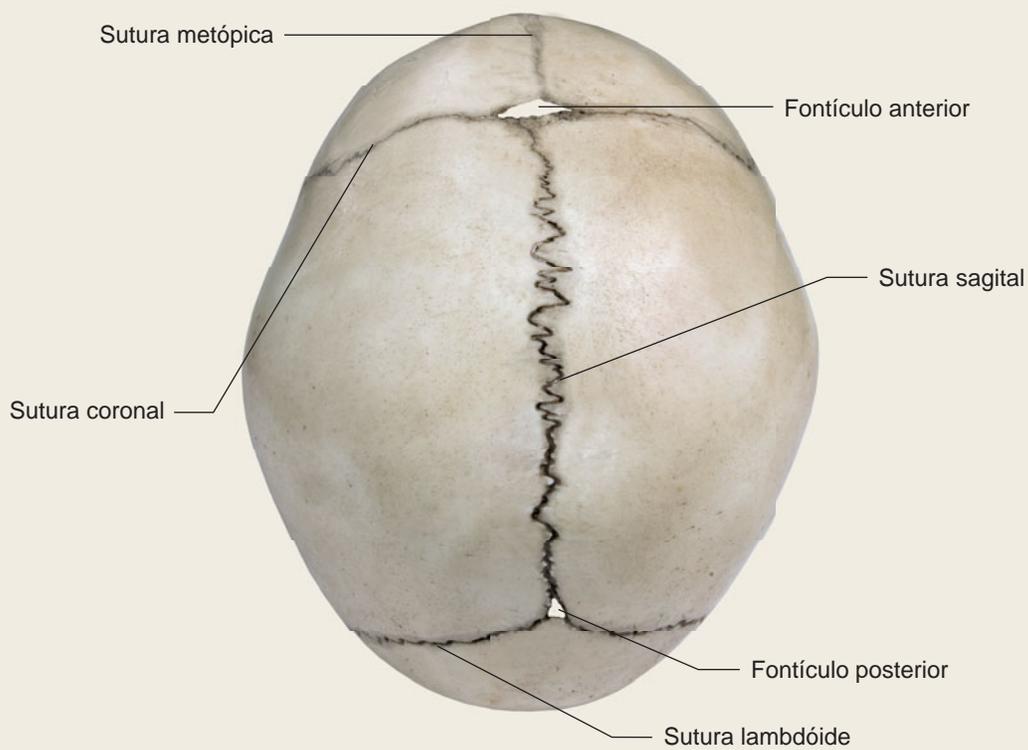

Vista superior de um crânio fetal



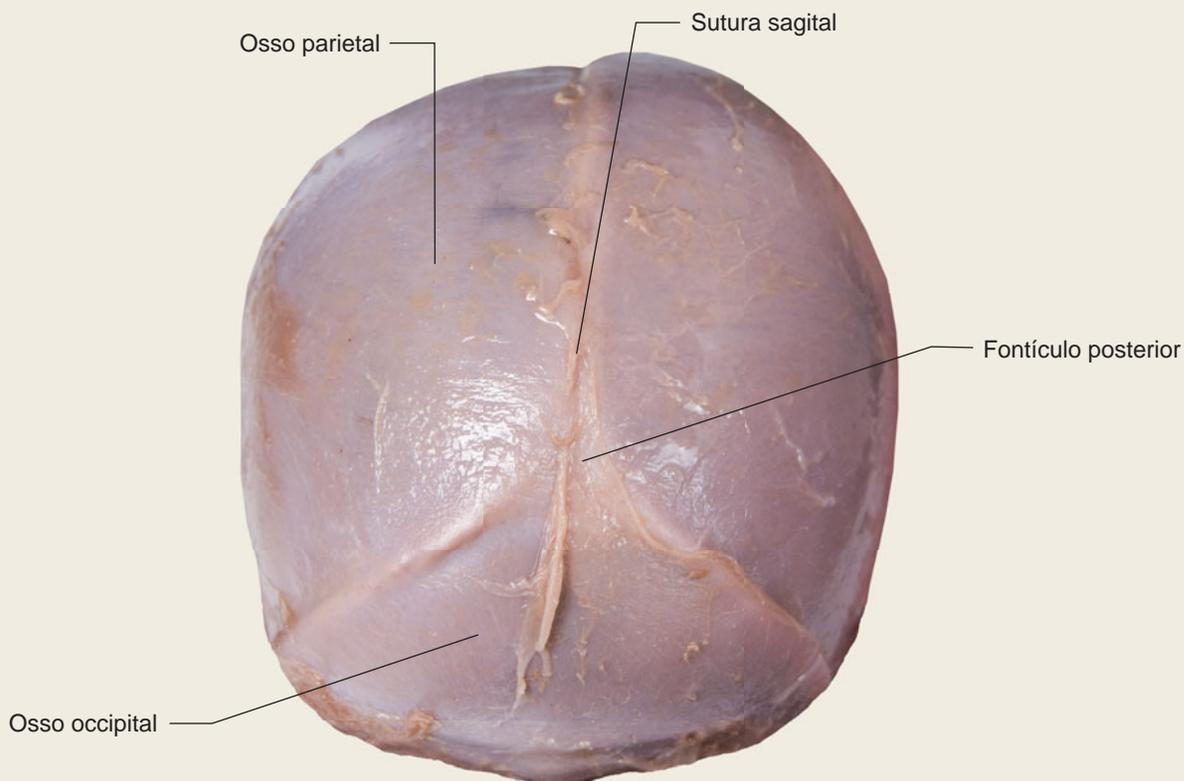

Vista súpero-posterior da calvária fetal



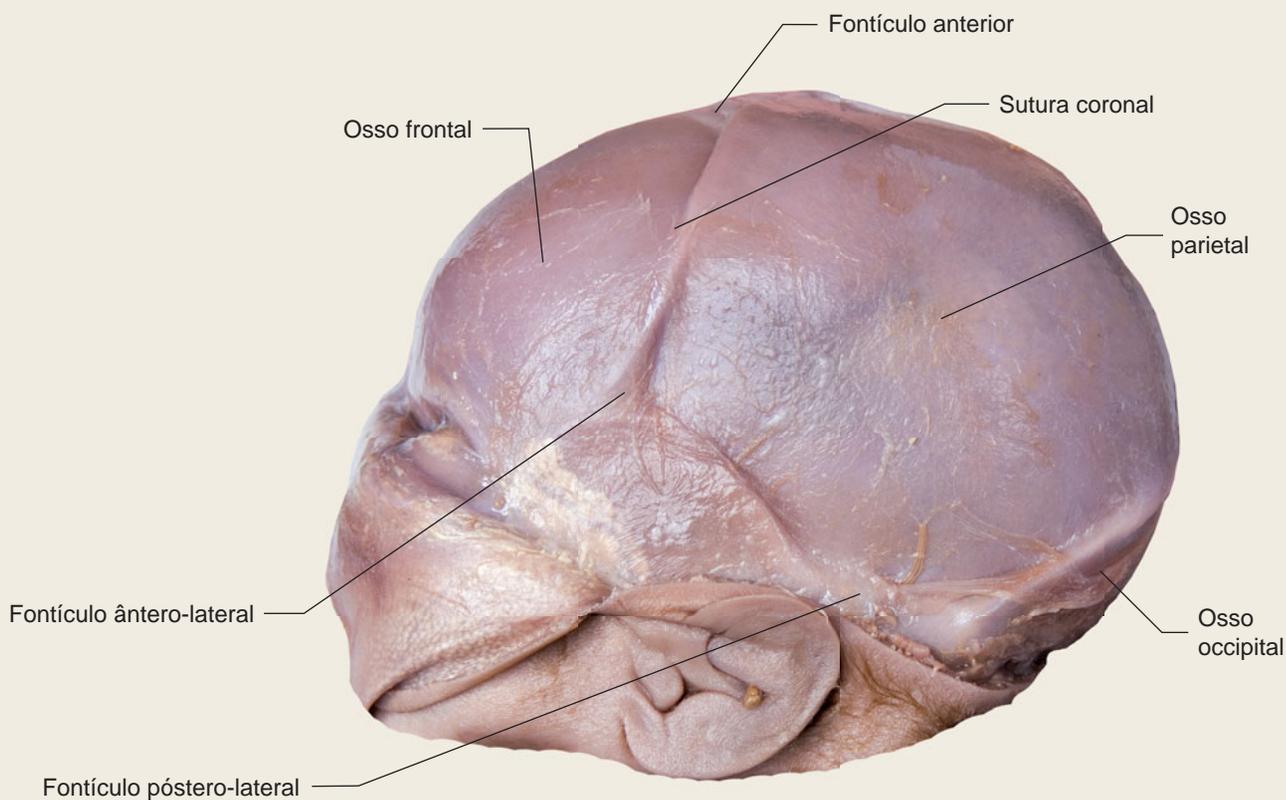

Vista lateral esquerda do crânio fetal



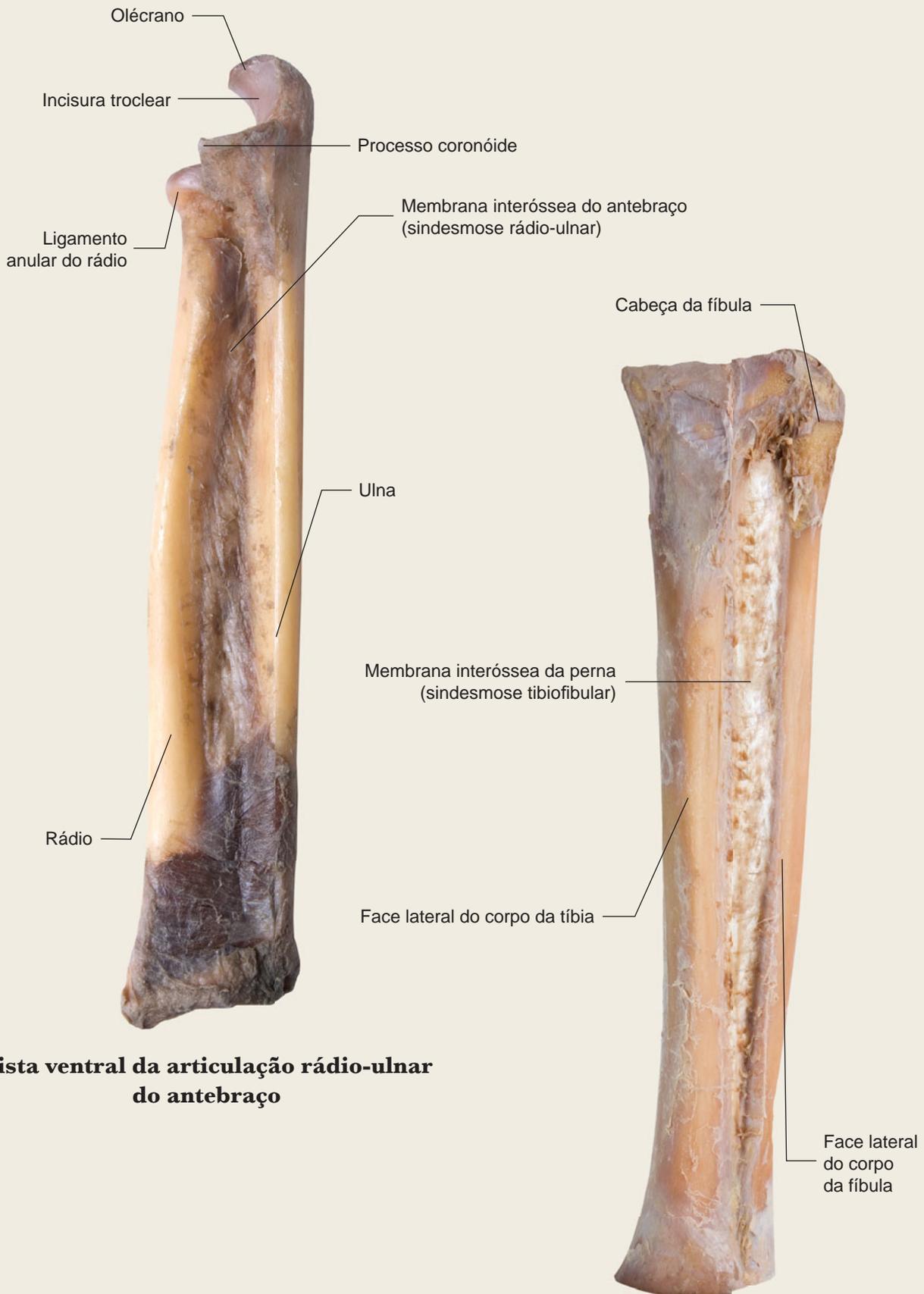

Vista ventral da articulação rádio-ulnar do antebraço

Vista ventral da articulação tibiofibular da perna



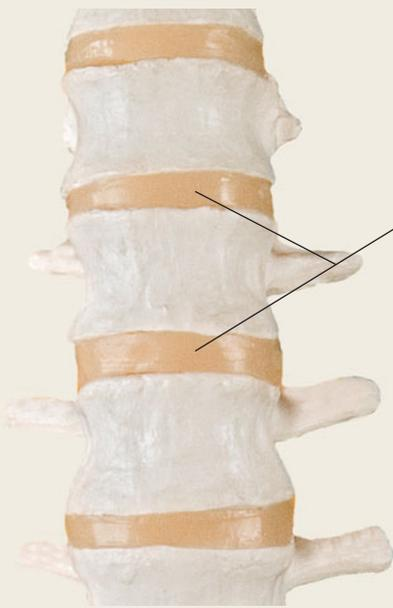

Sínfise intervertebral (disco intervertebral)

Vista ventral da região lombar da coluna vertebral



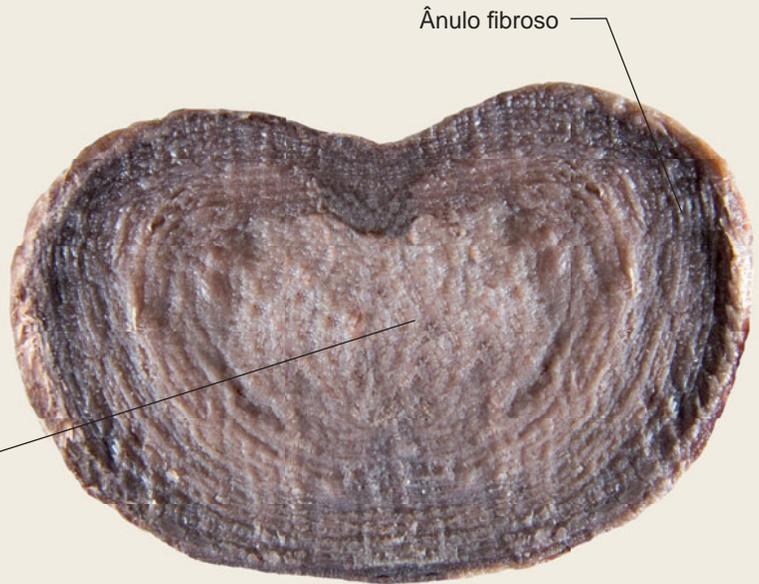

Ânulo fibroso

Núcleo pulposo

Disco intervertebral



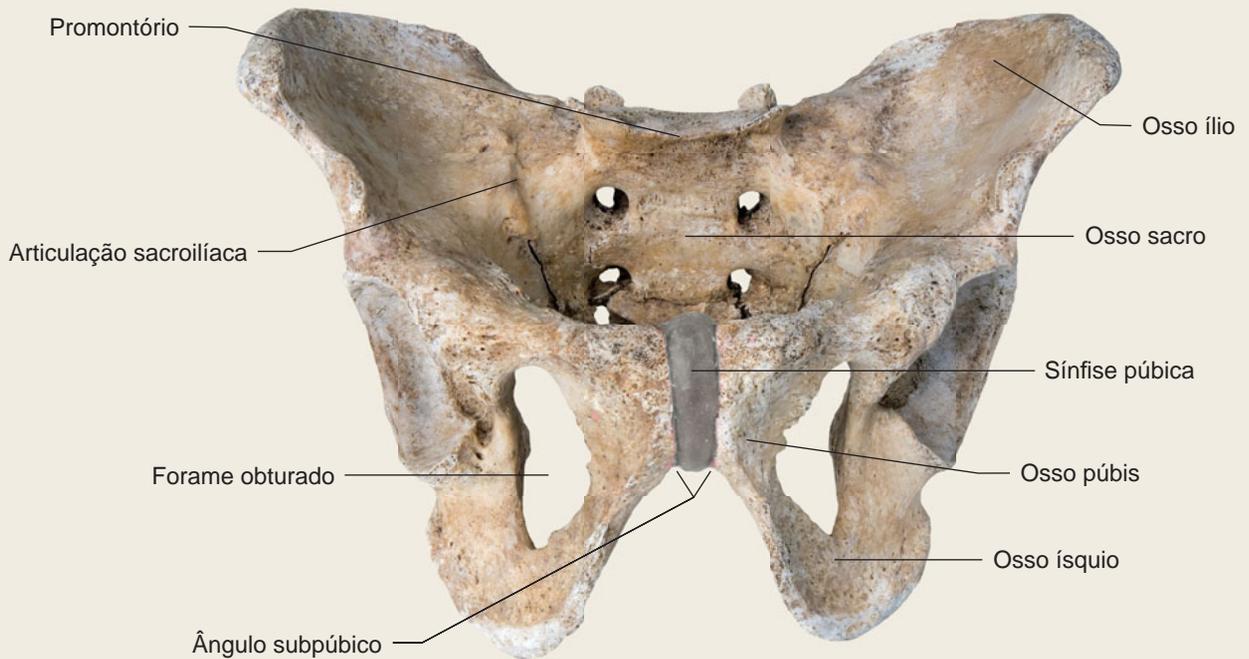

Promontório

Osso ílio

Articulação sacroilíaca

Osso sacro

Forame obturado

Sínfise púbica

Ângulo subpúbico

Osso púbis

Osso ísquio

Vista ventral da articulação da pelve masculina (Sínfise púbica)



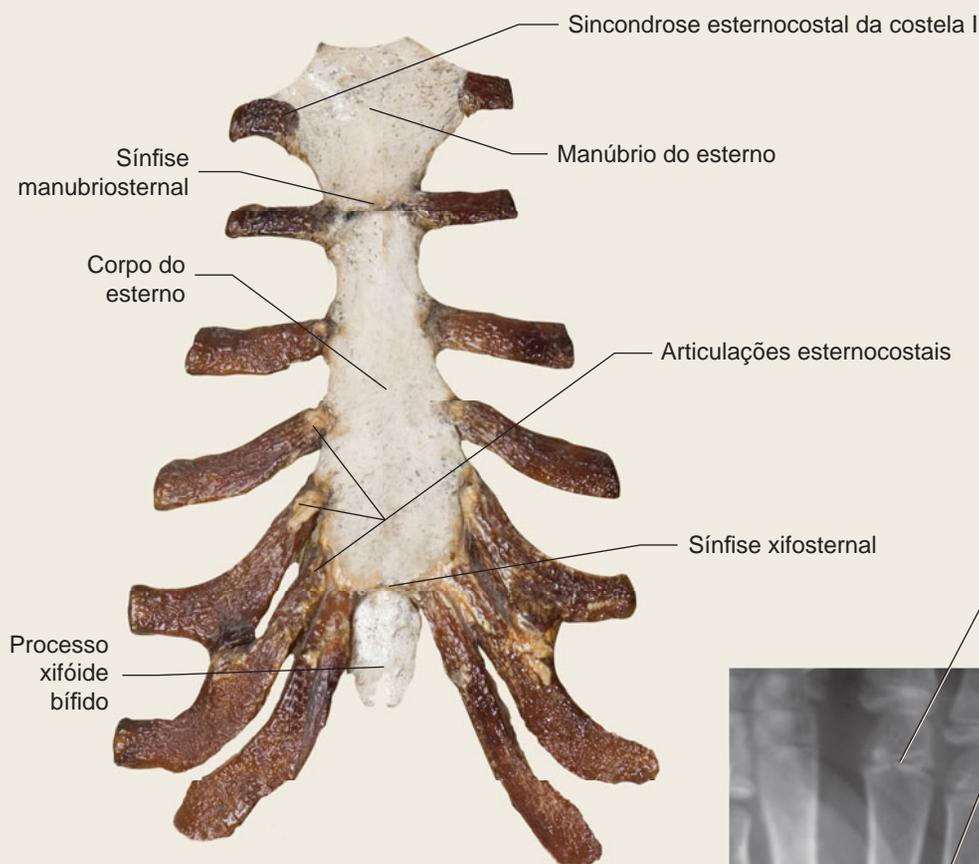

Vista ventral das articulações esternocostais (sínfises e sincondroses)



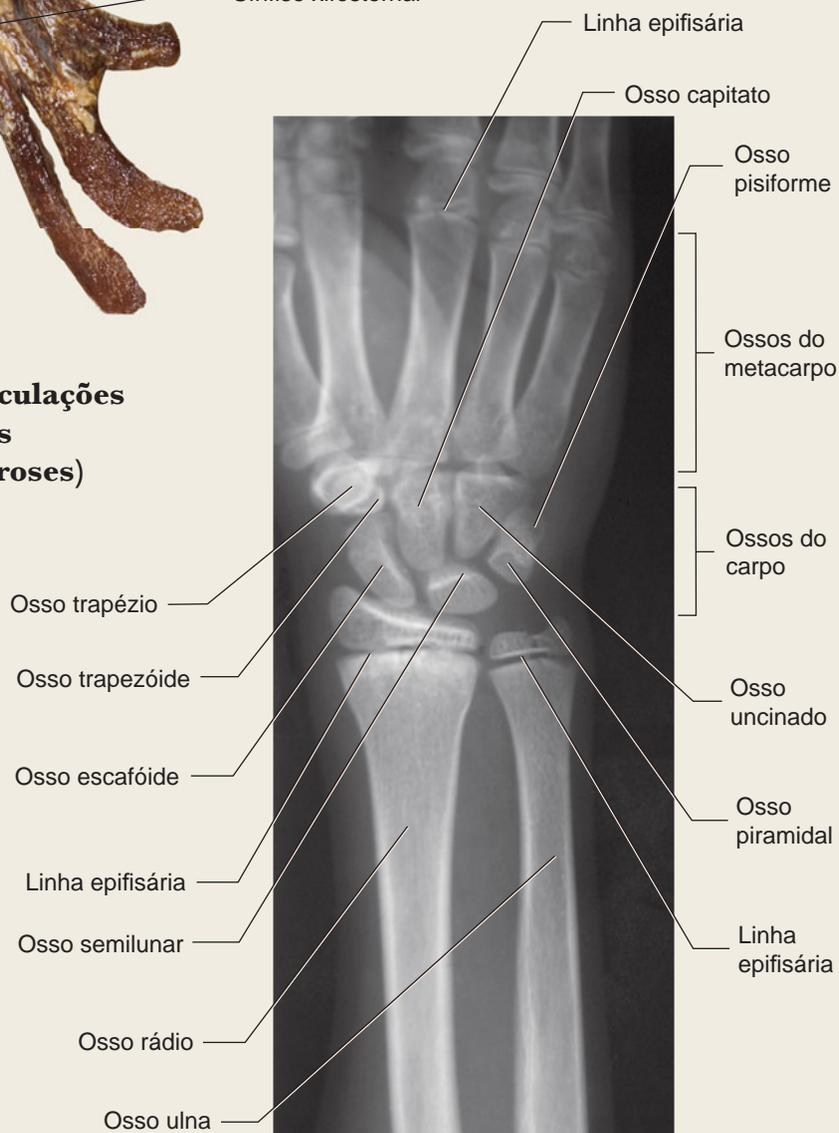

Radiografia dorso-palmar do esqueleto da mão direita (sincondrose intra-óssea)



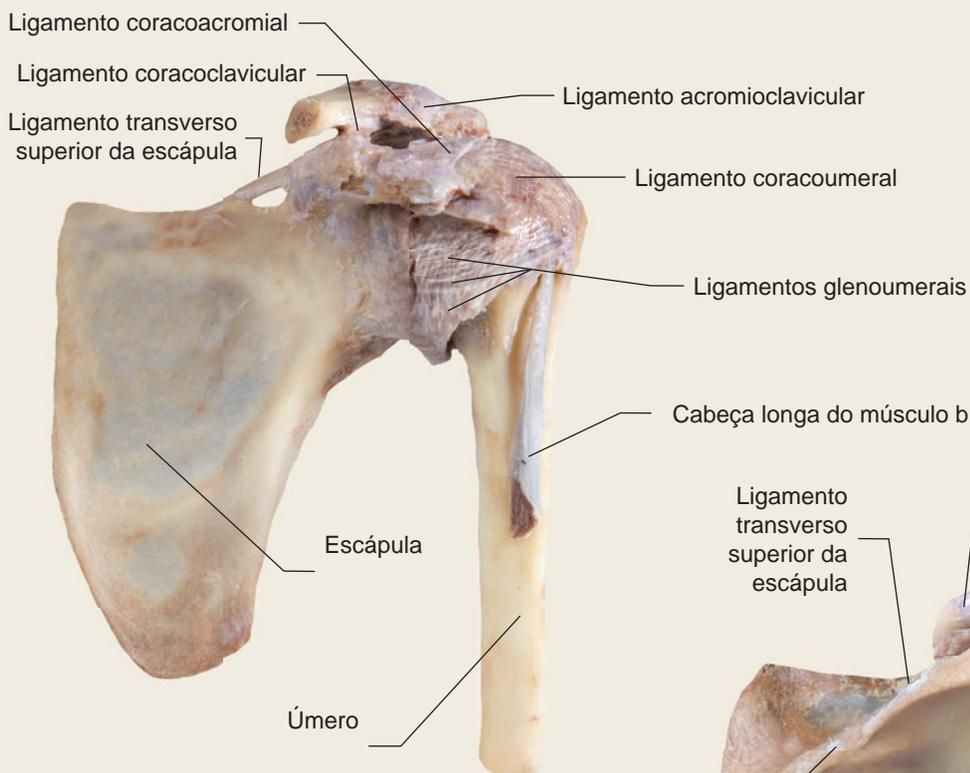

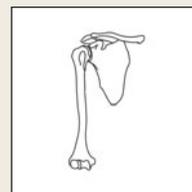

Vista ventral da articulação do ombro



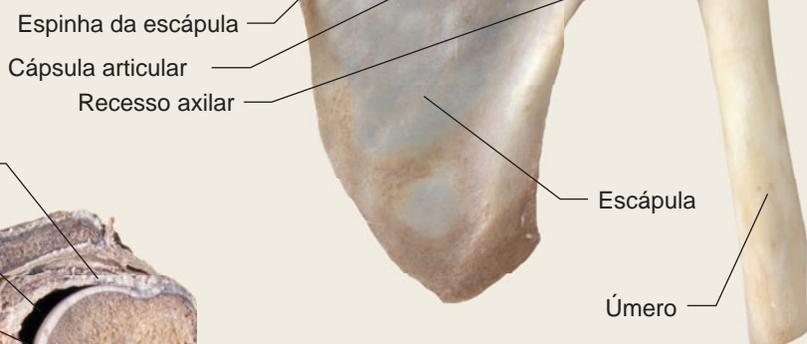

Vista dorsal da articulação do ombro



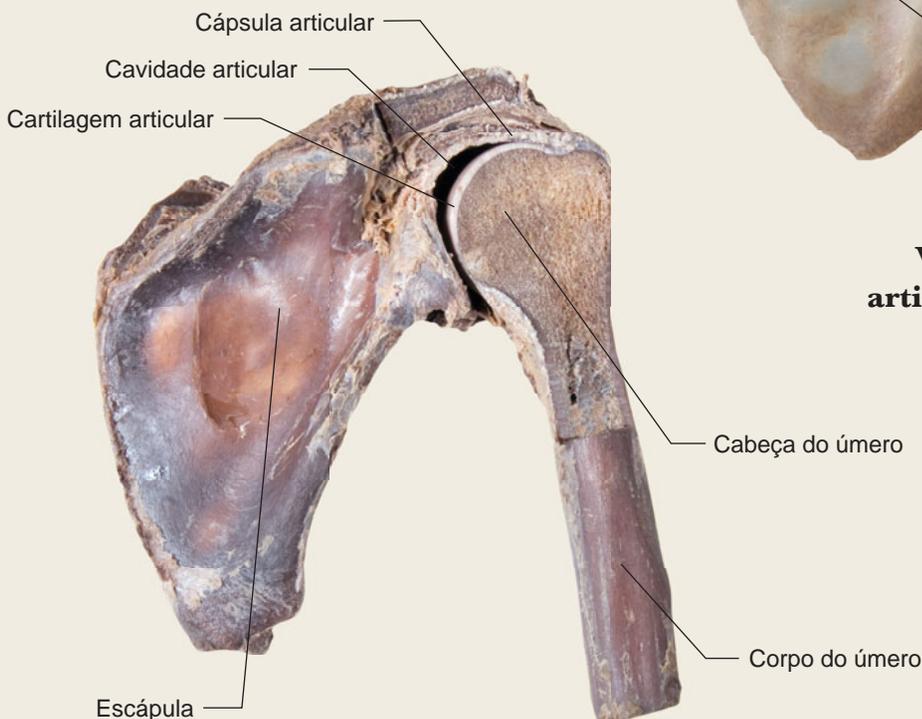

Corte frontal da articulação do ombro



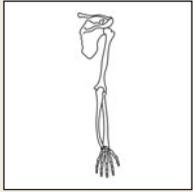

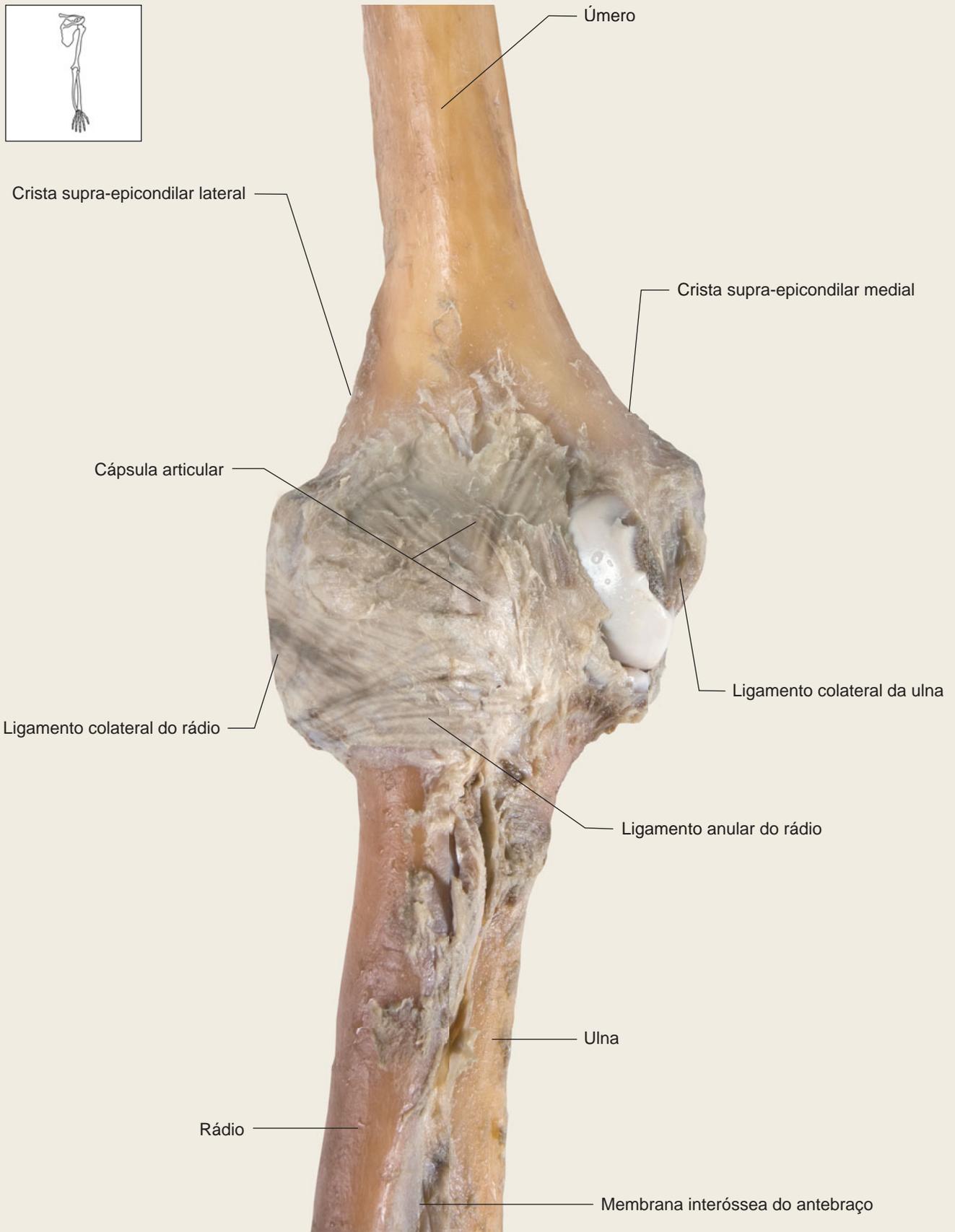

Vista ventral da articulação do cotovelo direito



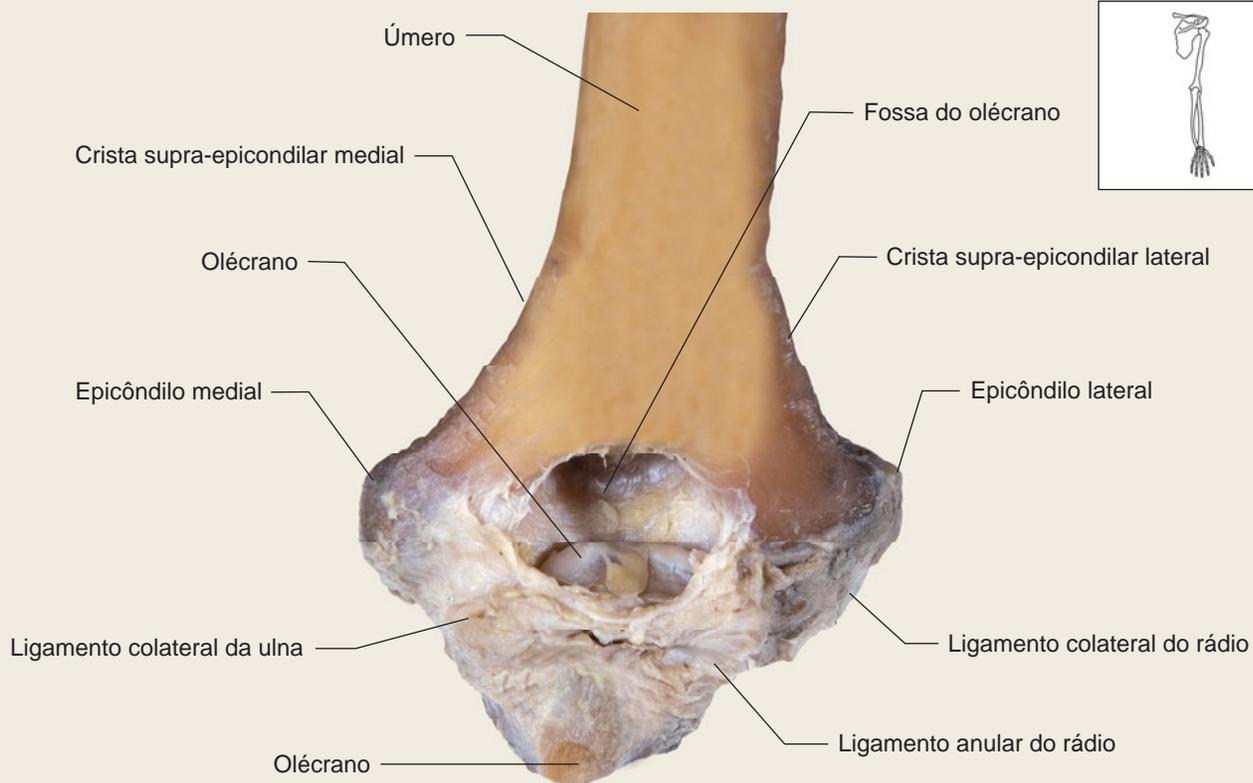

Vista dorsal da articulação do cotovelo direito flexionada



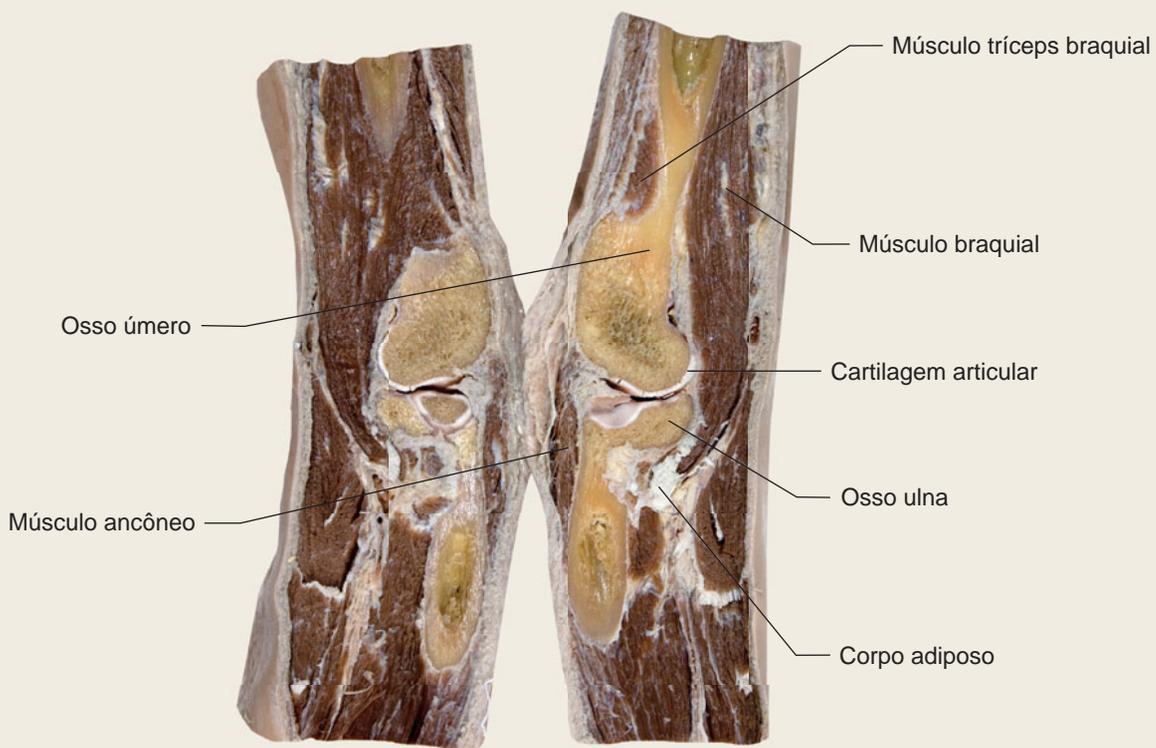

Vista medial através de corte sagital das articulações do cotovelo



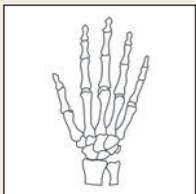

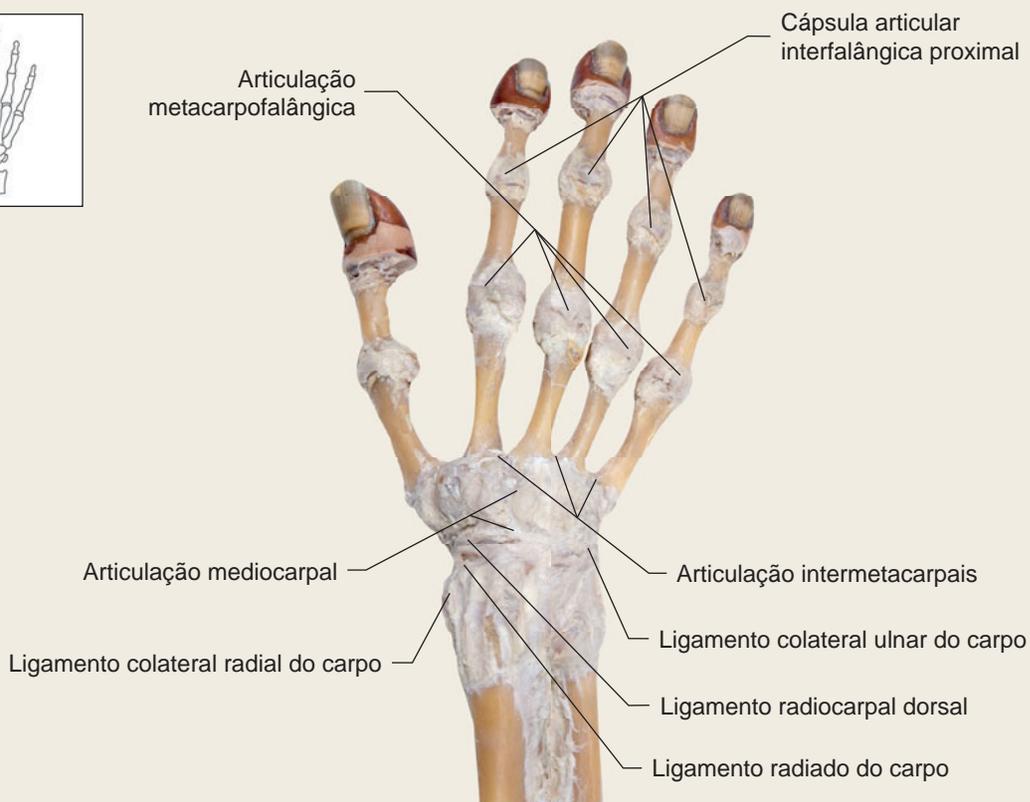

Vista dorsal das articulações da mão



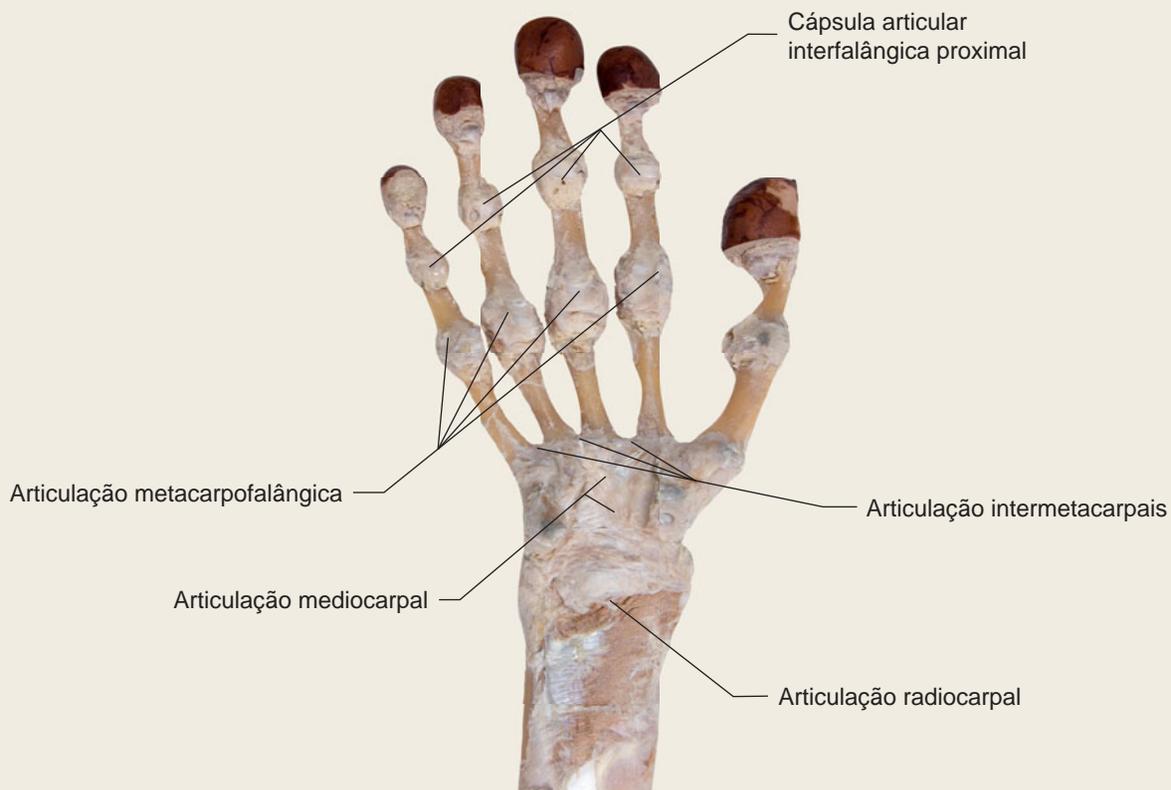

Vista palmar das articulações da mão

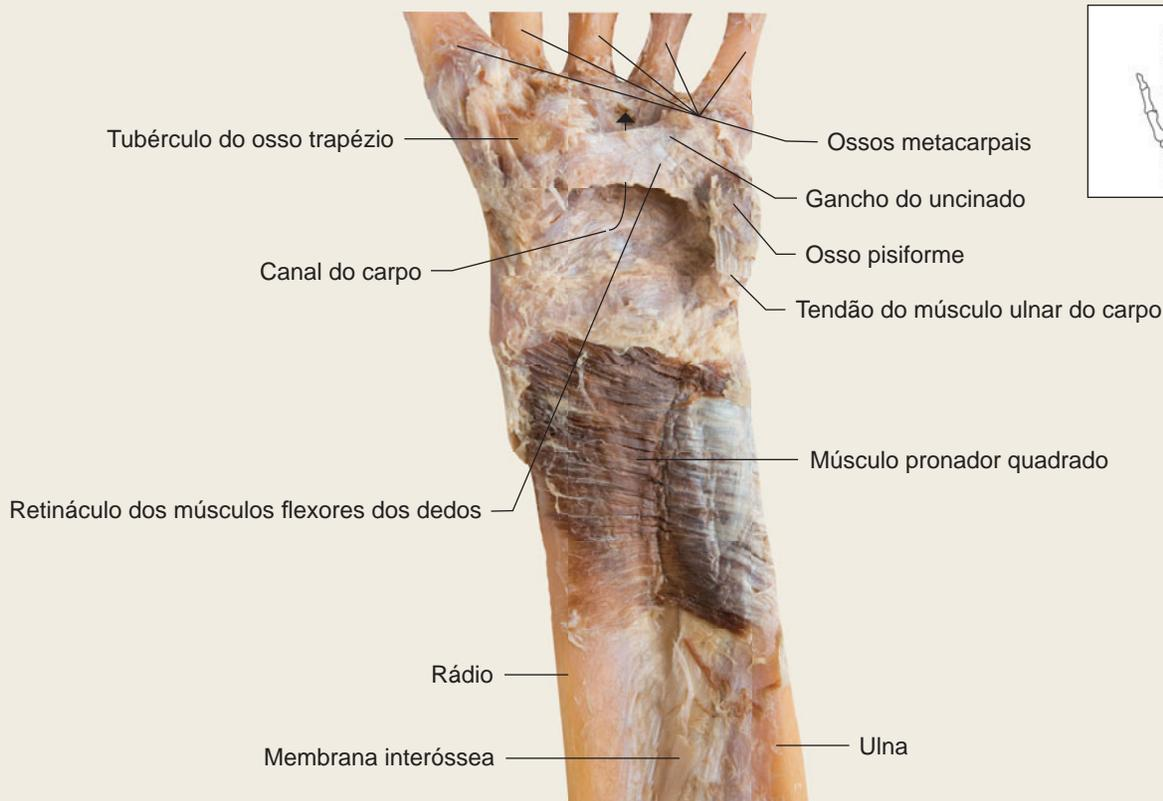

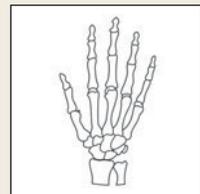

Vista palmar das articulações rádio-ulnar e do punho

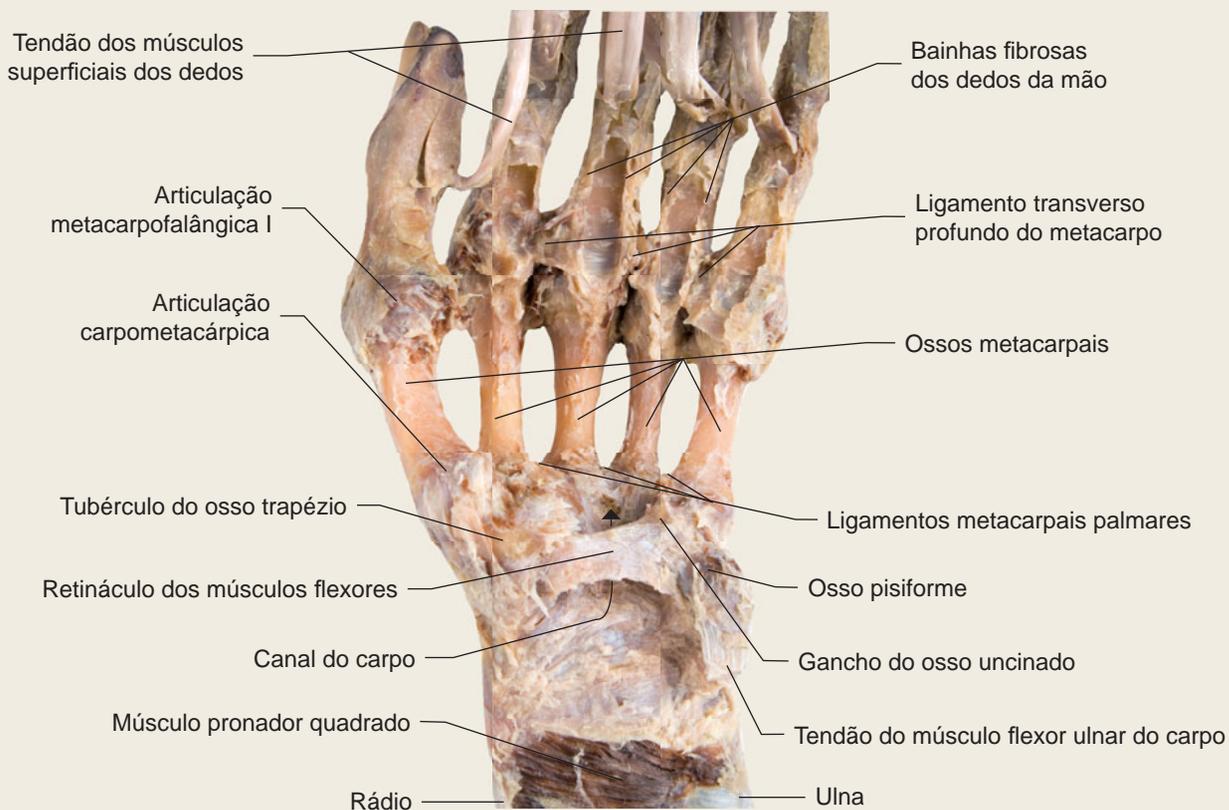

Vista palmar dos ligamentos da mão e do punho

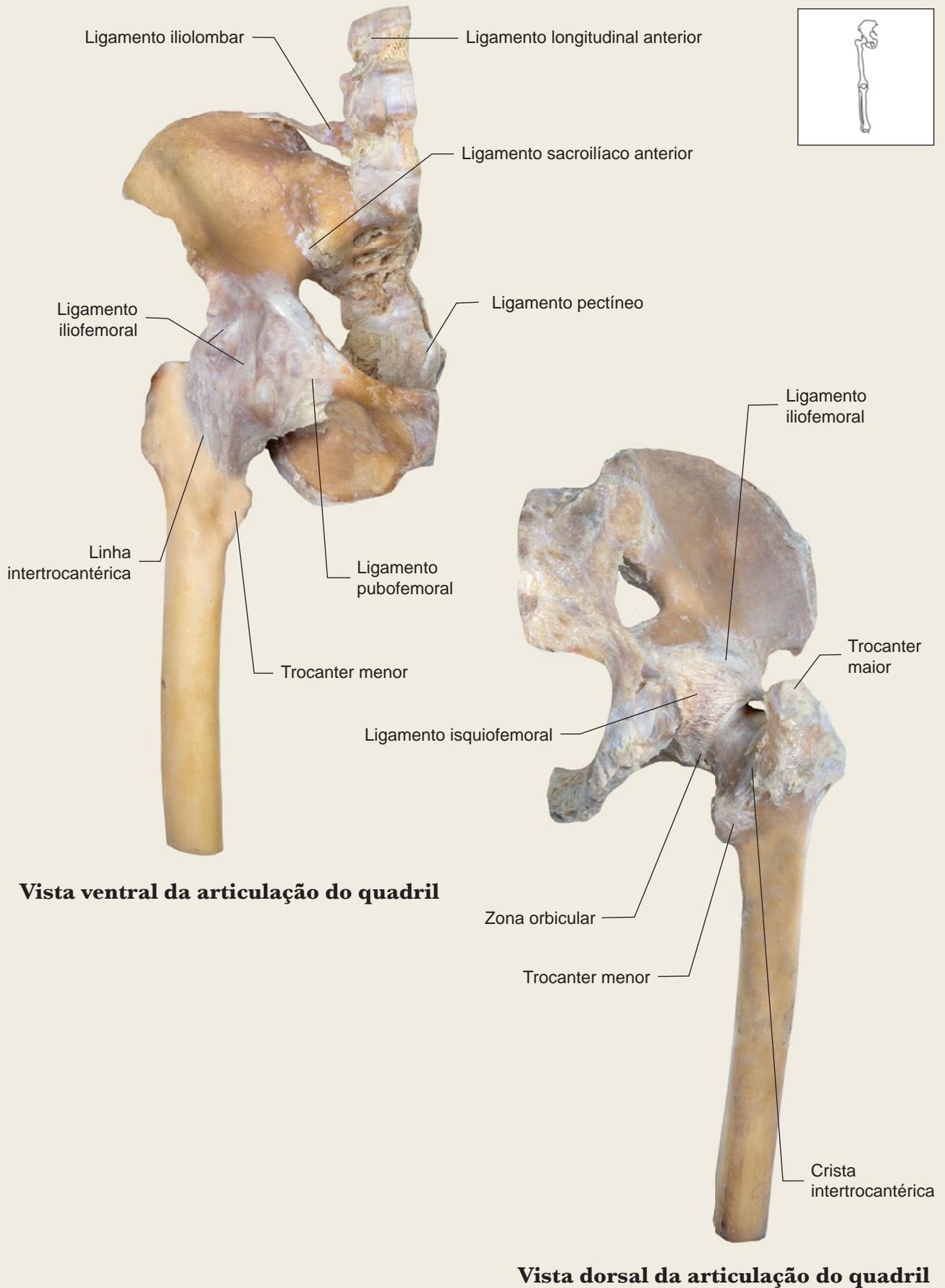

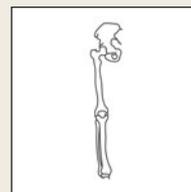

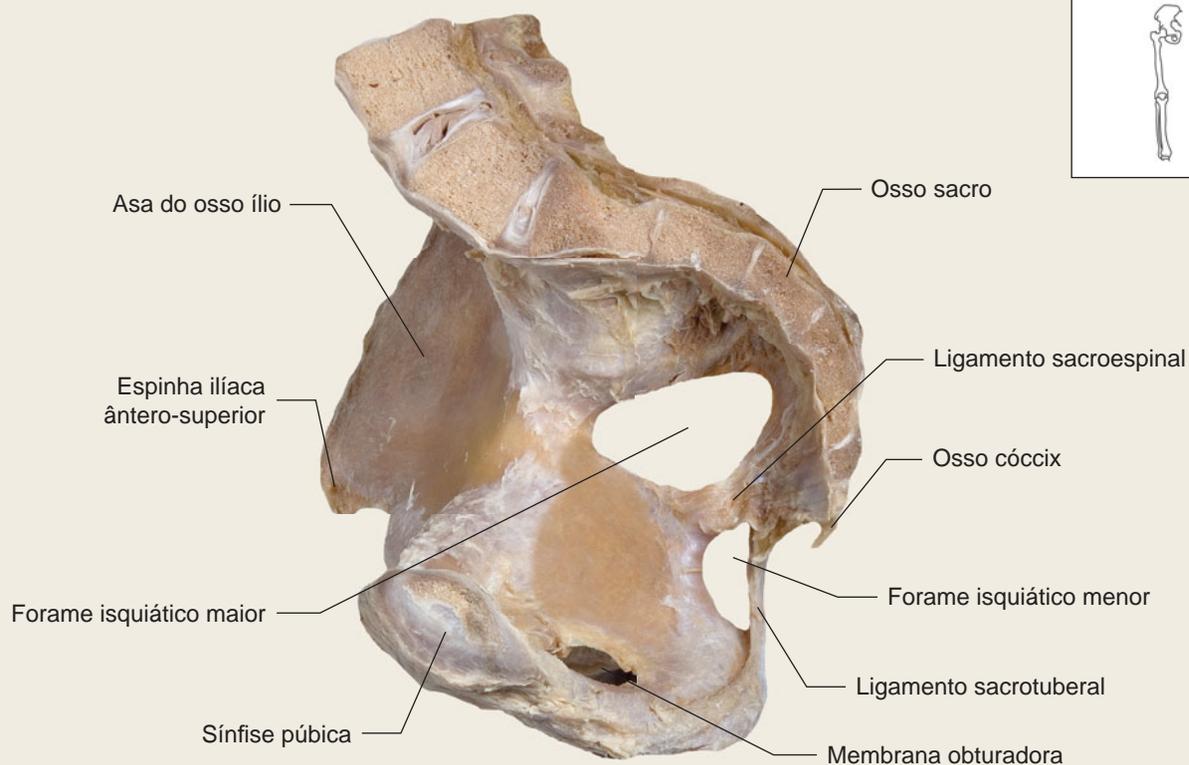

Vista medial das articulações de uma pelve (corte sagital)



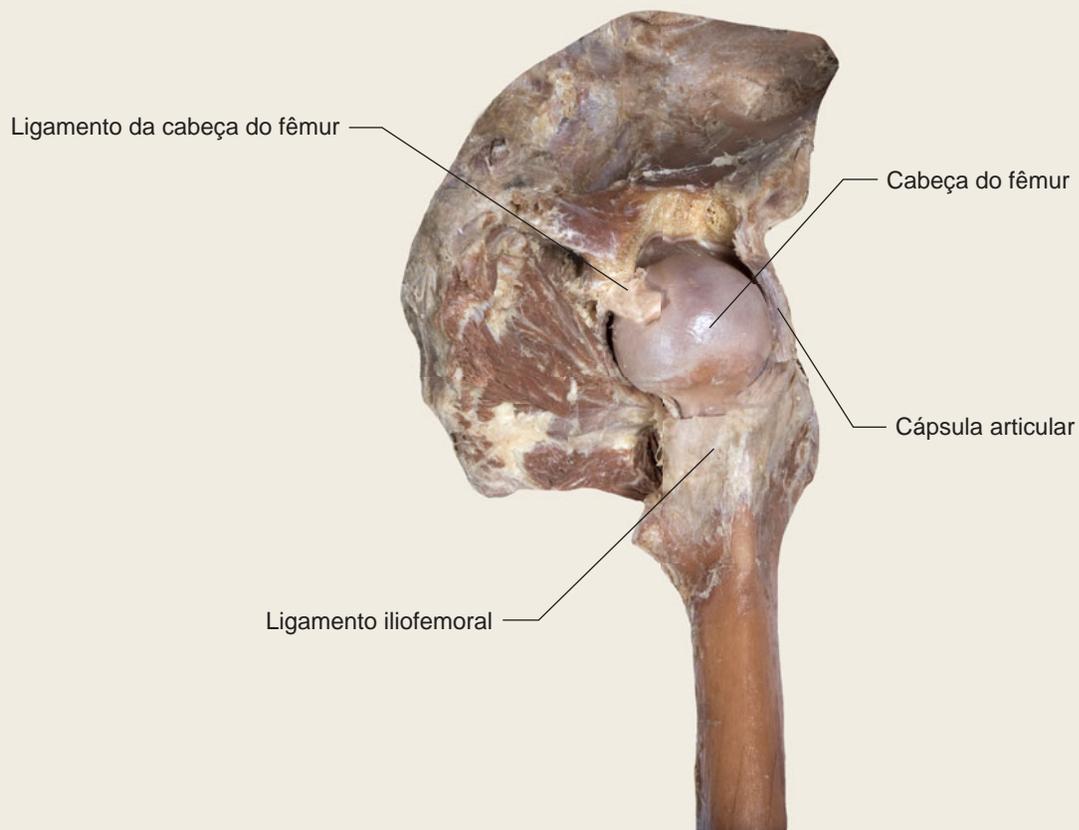

Vista ventral da articulação do quadril (a cápsula articular foi removida)



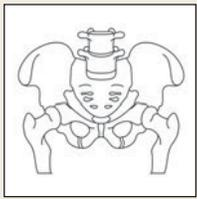

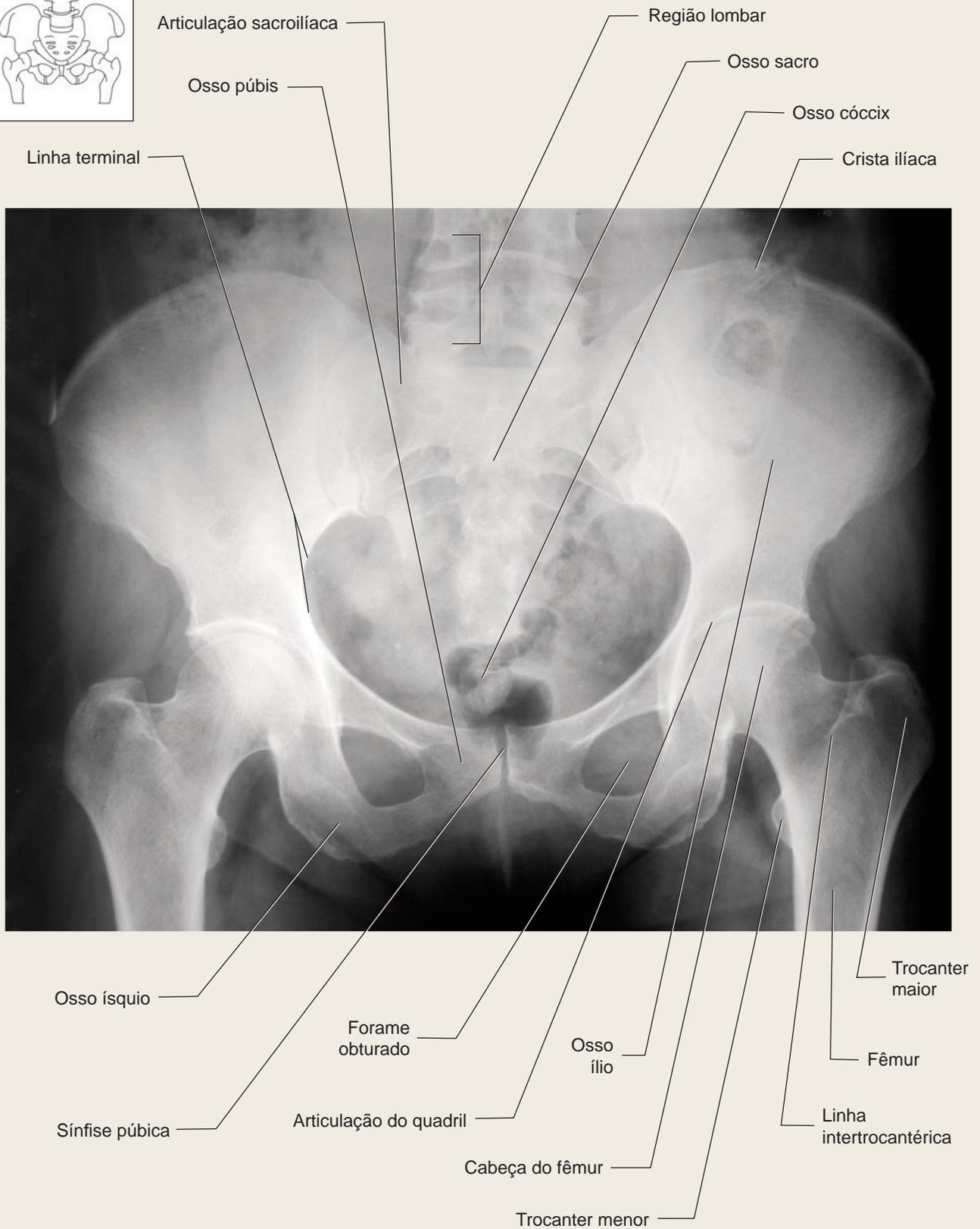

Radiografia ântero-posterior dos ossos da pelve



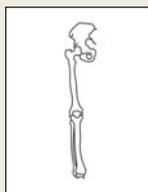

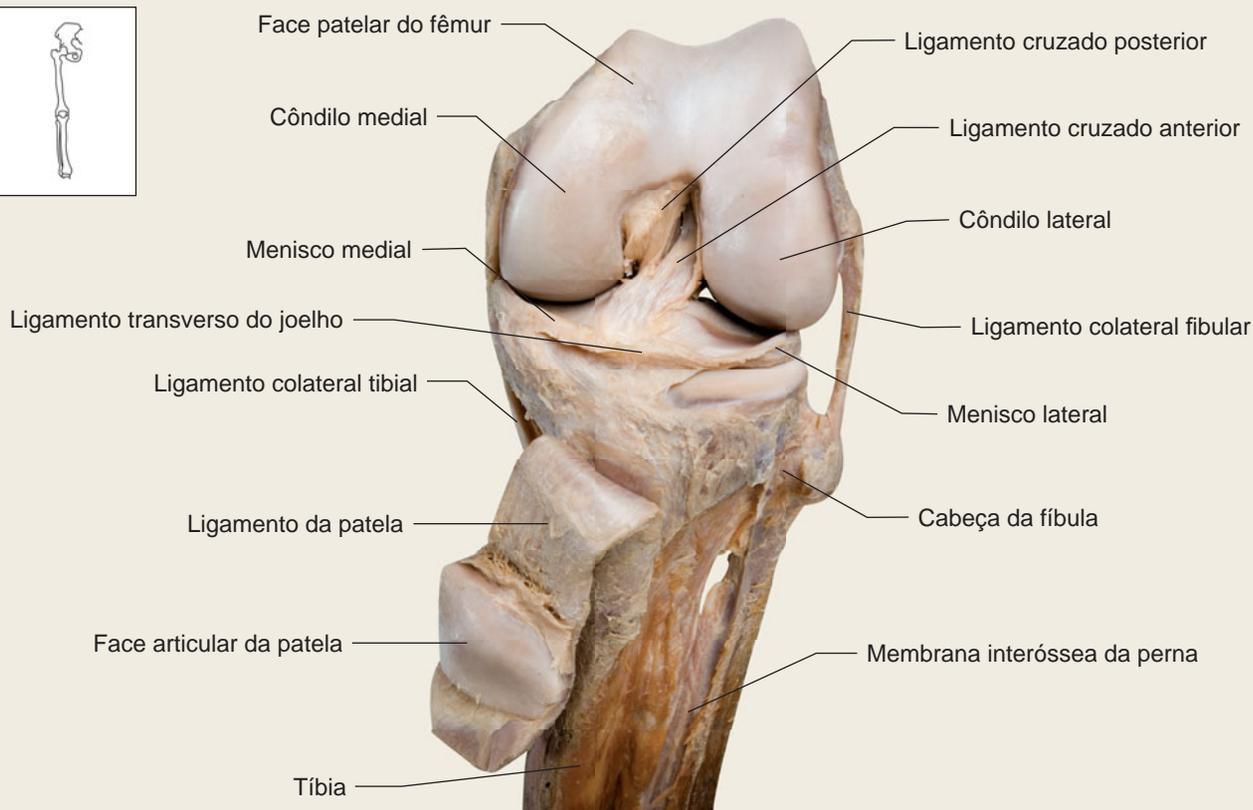

Vista ventral da articulação do joelho (a cápsula articular foi removida)



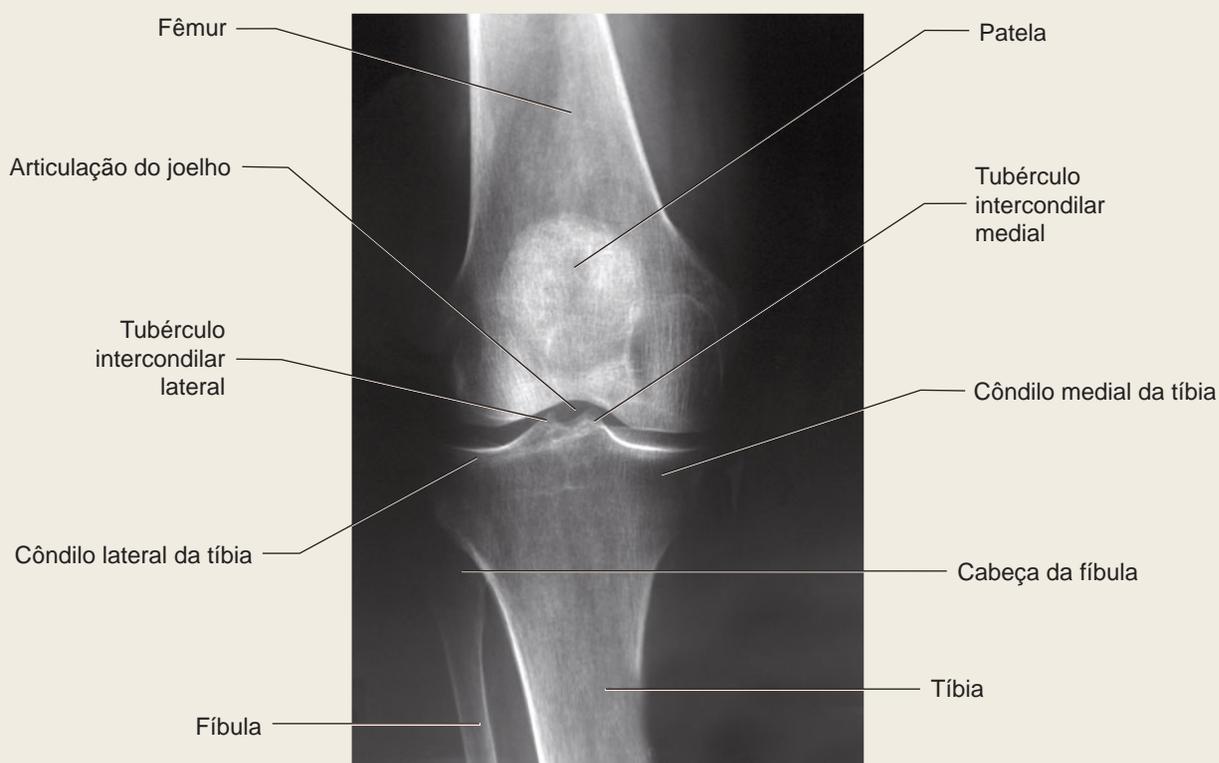

Radiografia anterior da articulação do joelho



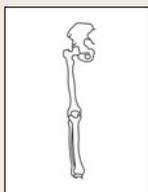

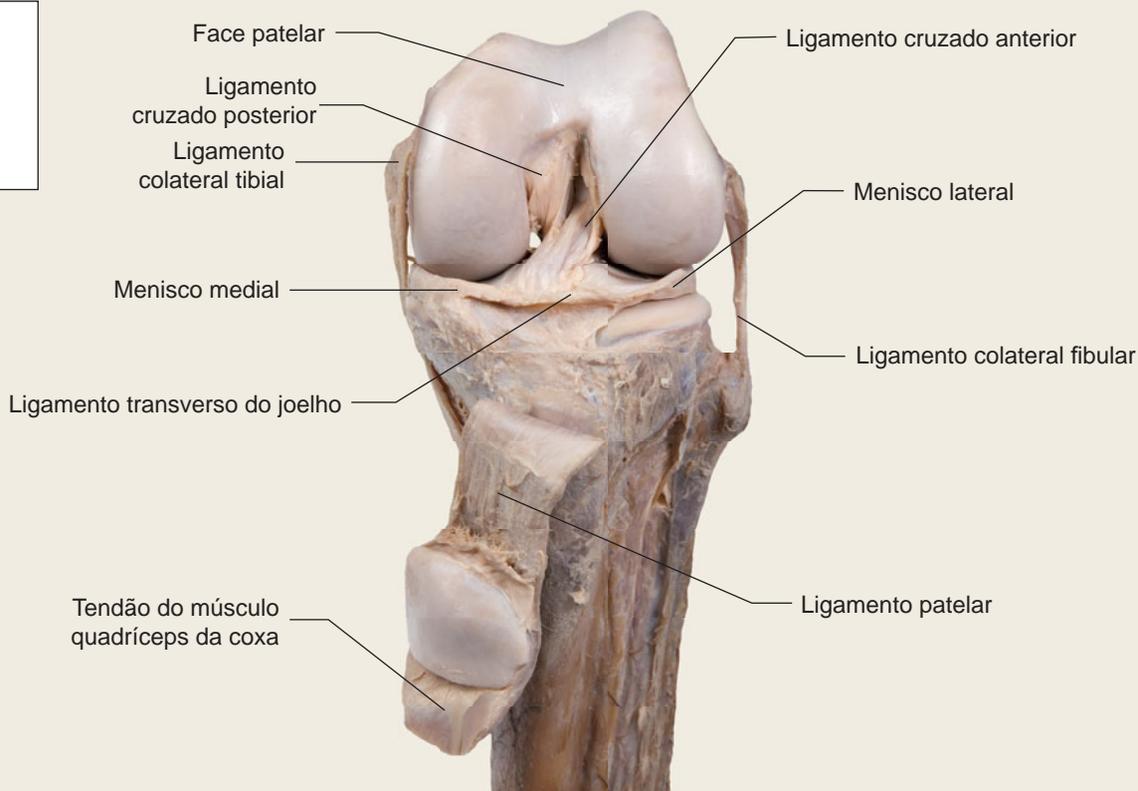

Vista ventral da articulação do joelho em flexão



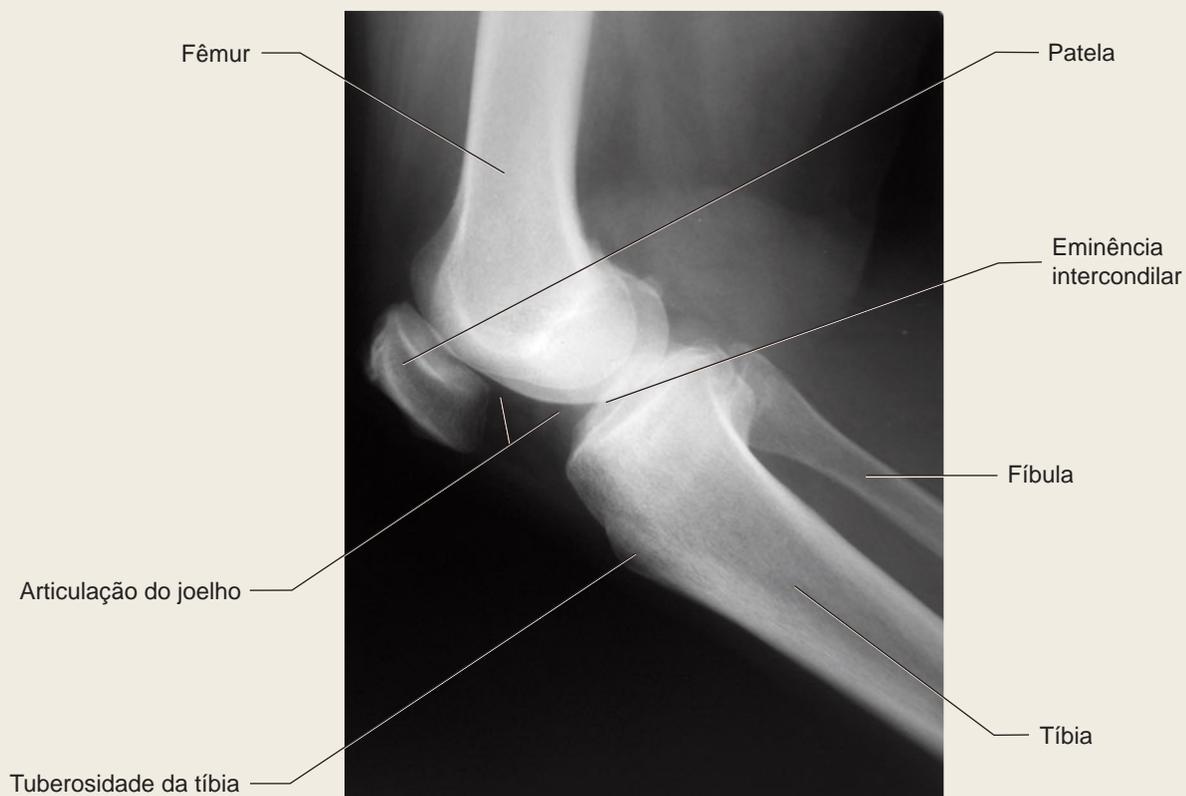

Radiografia medial da articulação do joelho



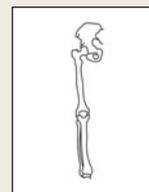

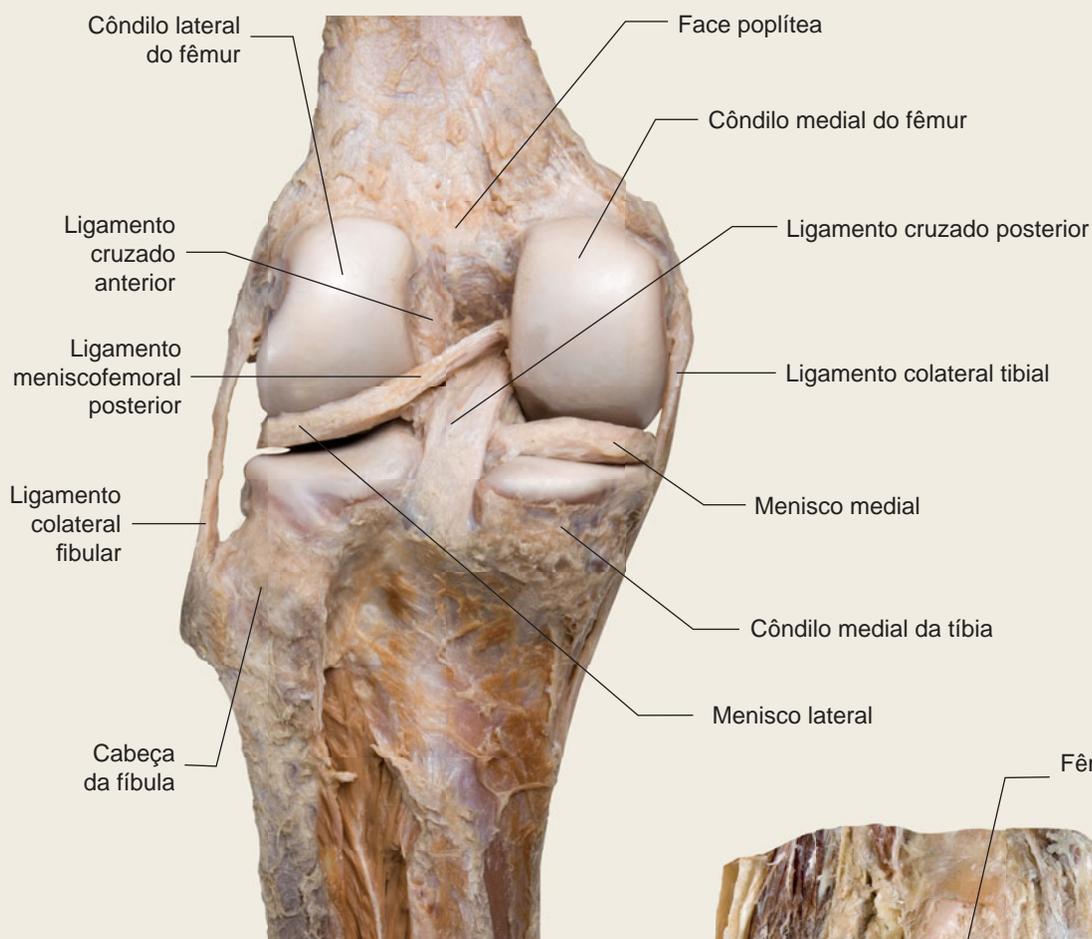

**Vista dorsal da articulação do joelho
(a cápsula articular foi removida)**



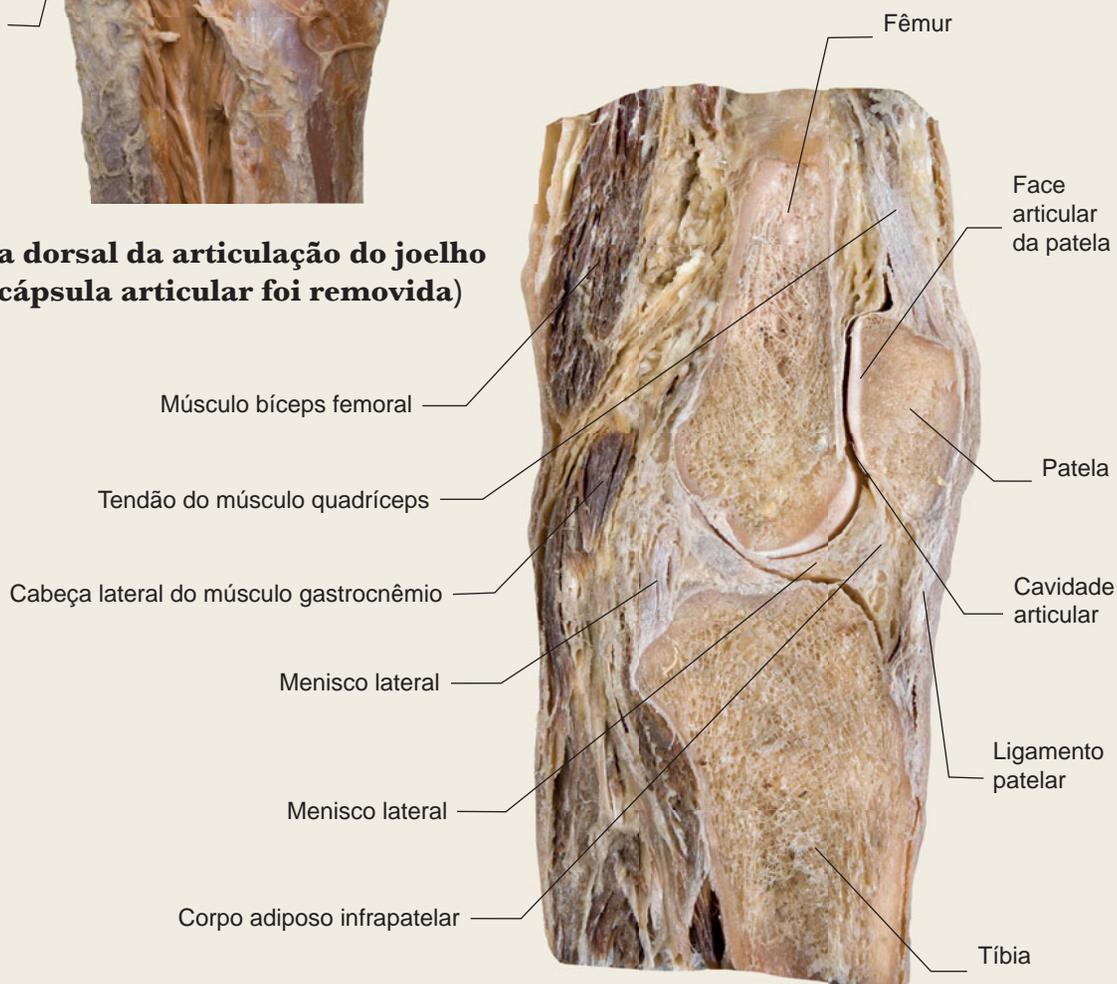

Corte sagital da articulação do joelho em extensão



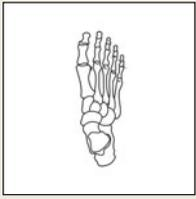

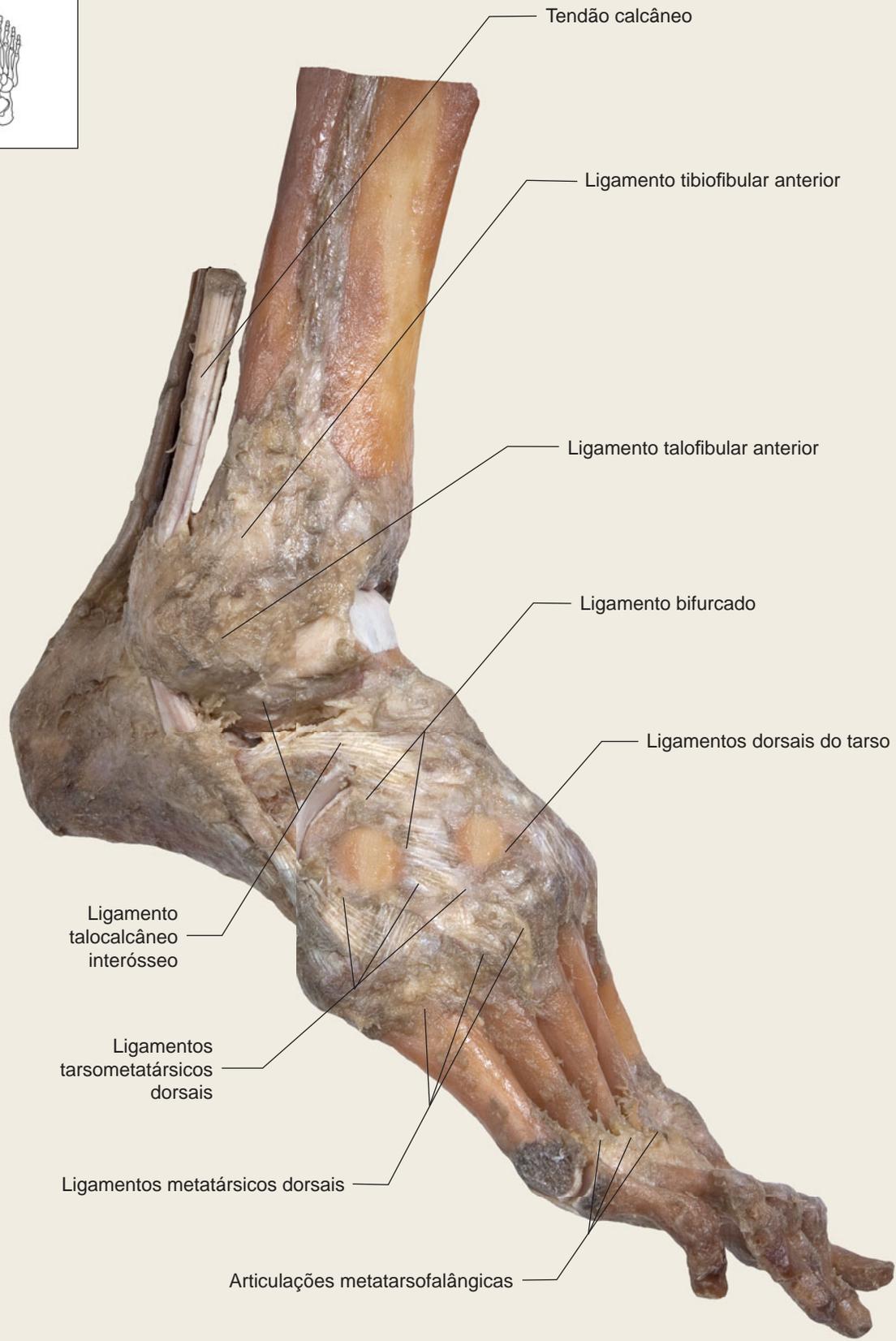

Vista lateral da articulação do pé



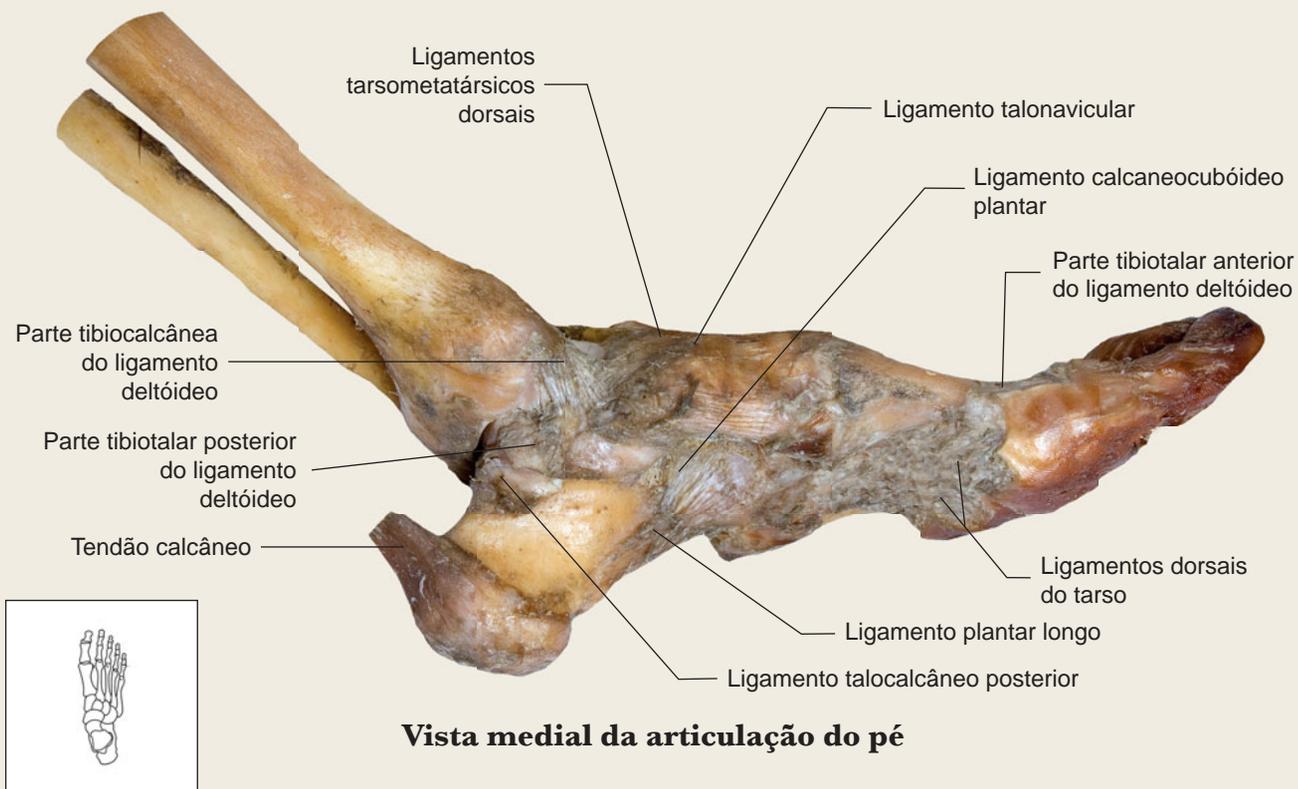

Vista medial da articulação do pé



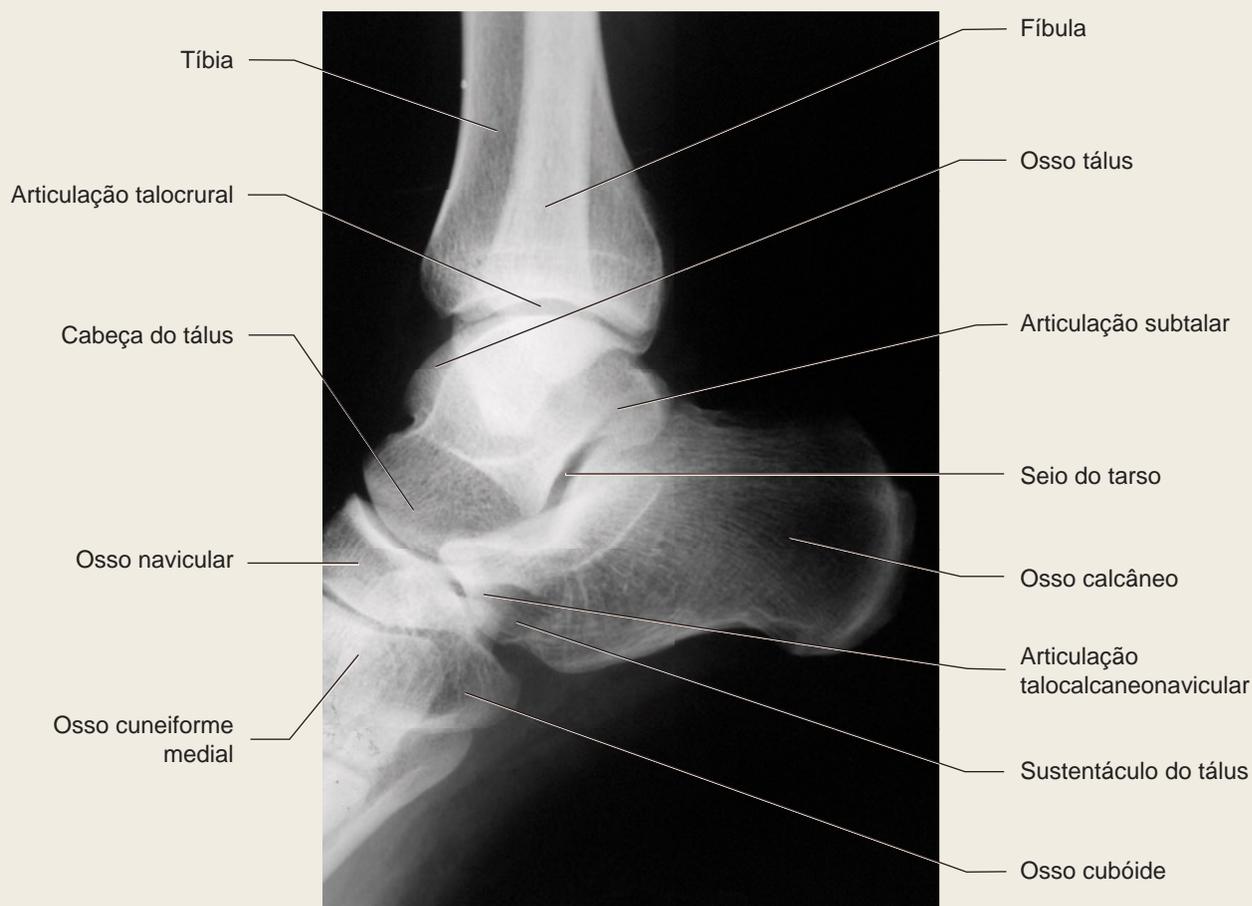

Radiografia médio-lateral do pé



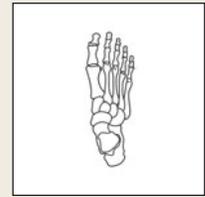

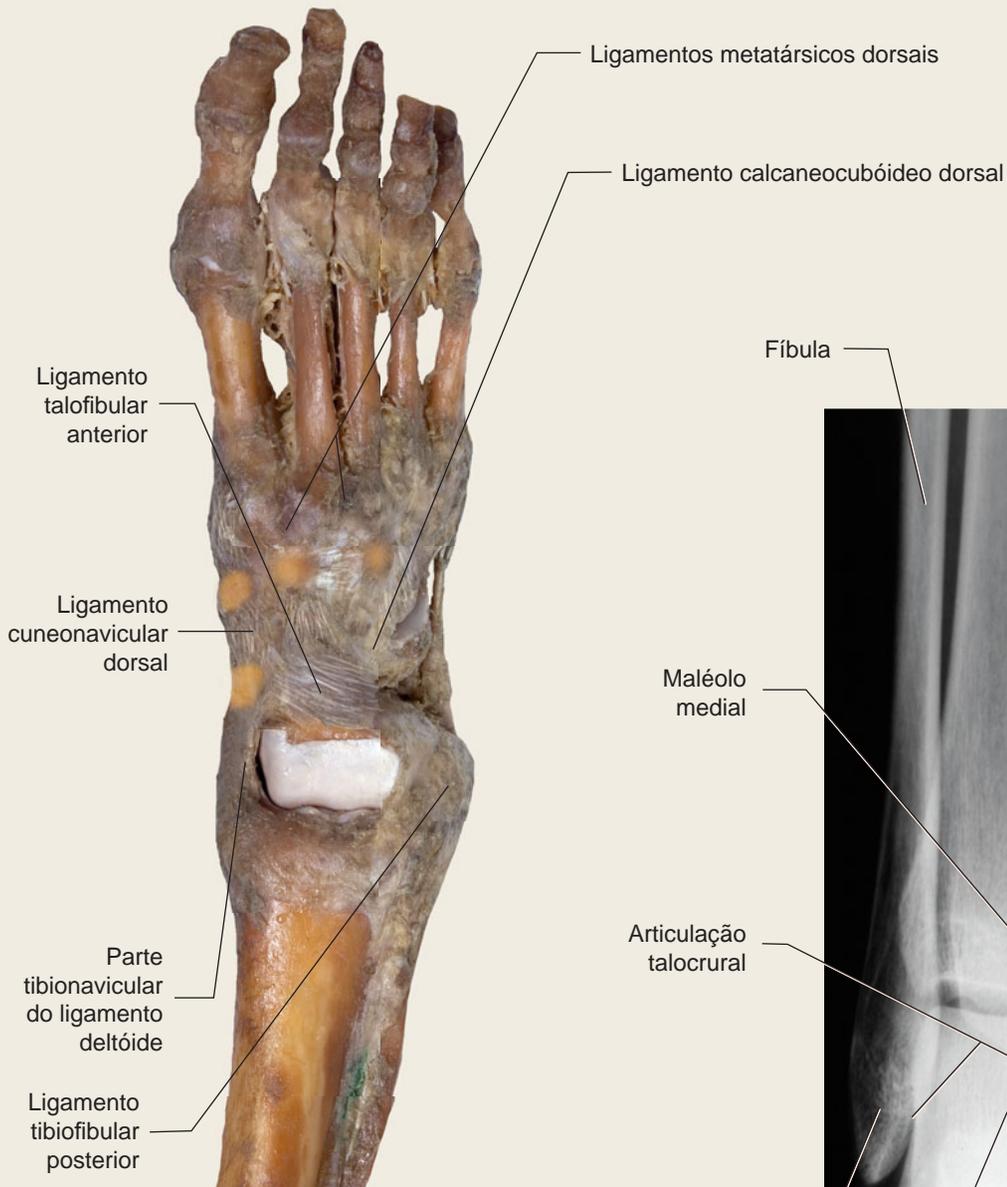

Vista dorsal da articulação do pé



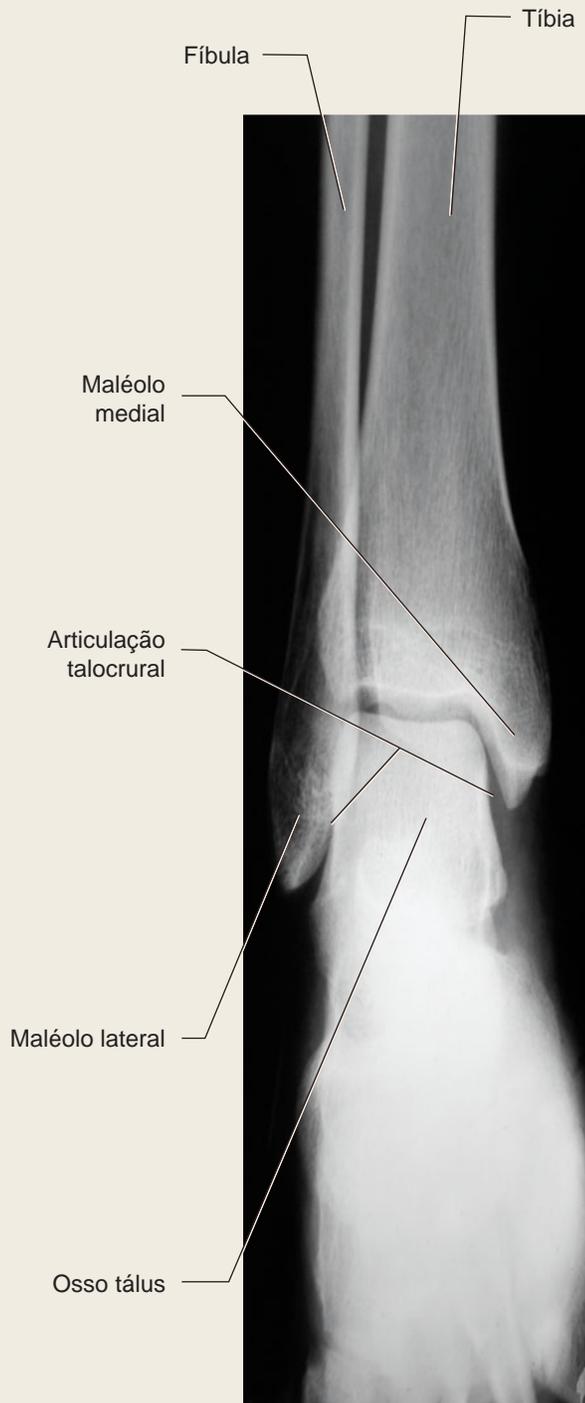

Radiografia dorsal do pé

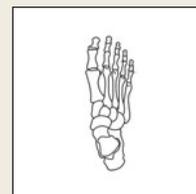

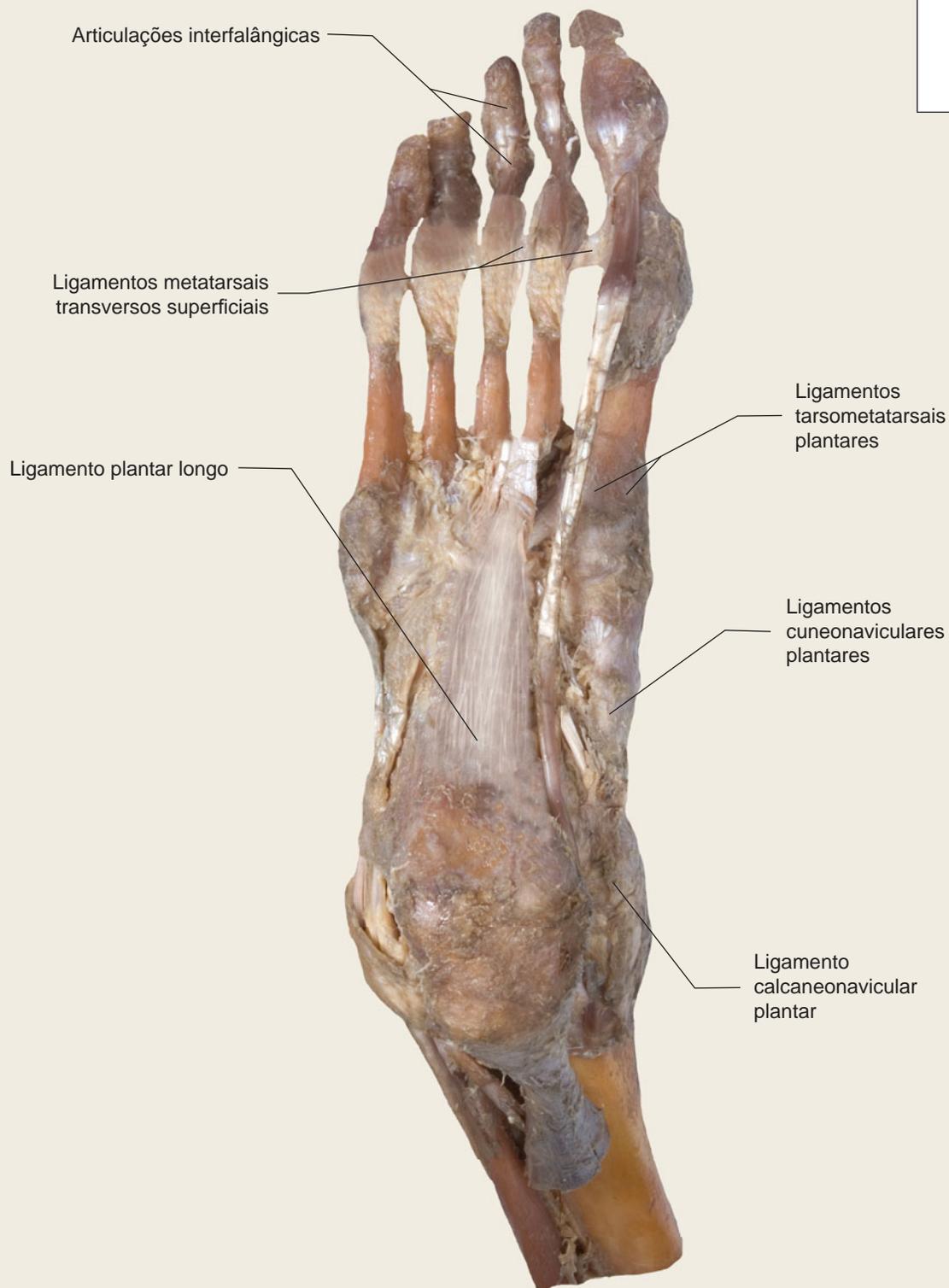

Vista plantar da articulação do pé



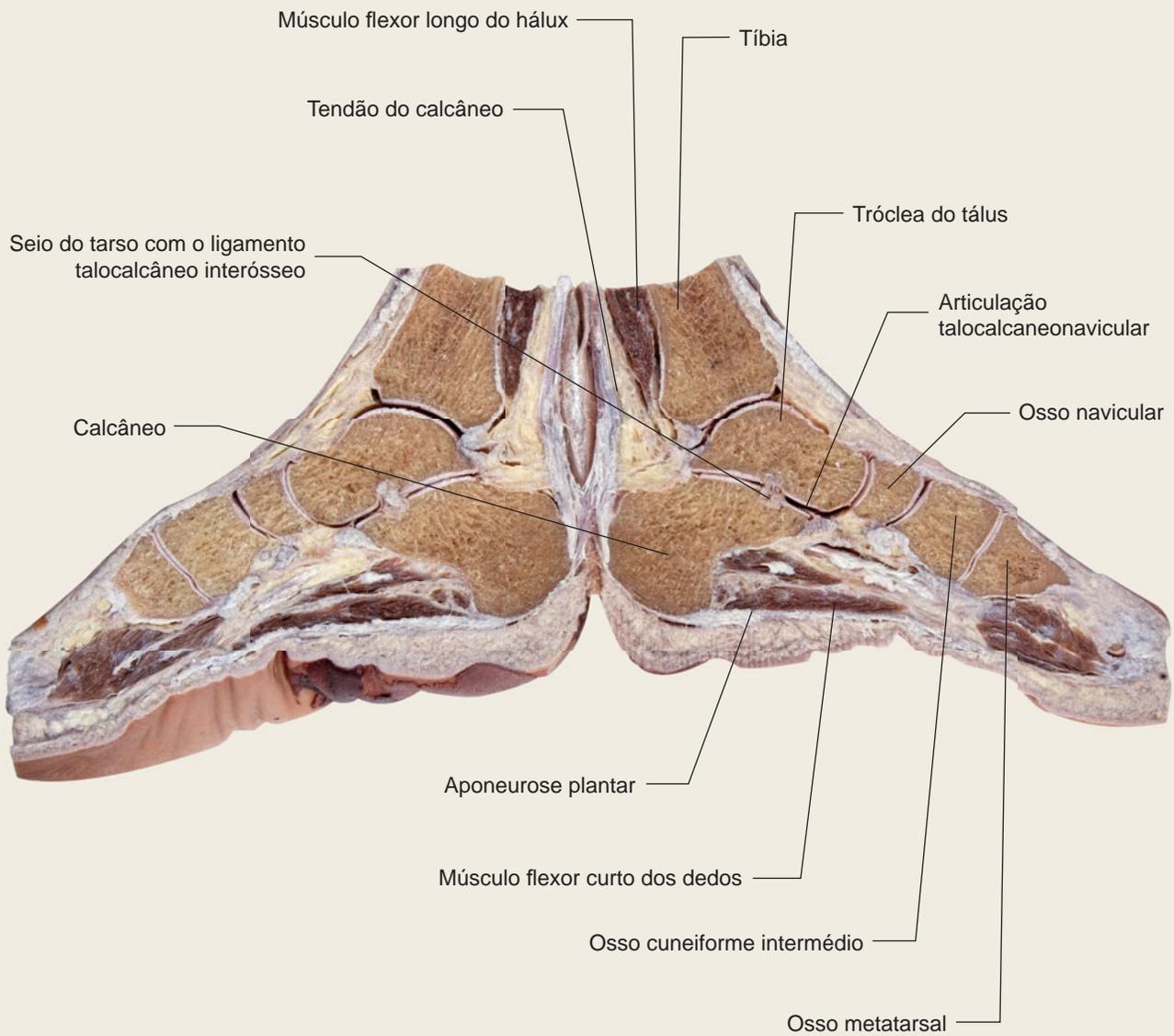

Vista medial através de corte sagital das articulações dos pés

Miologia



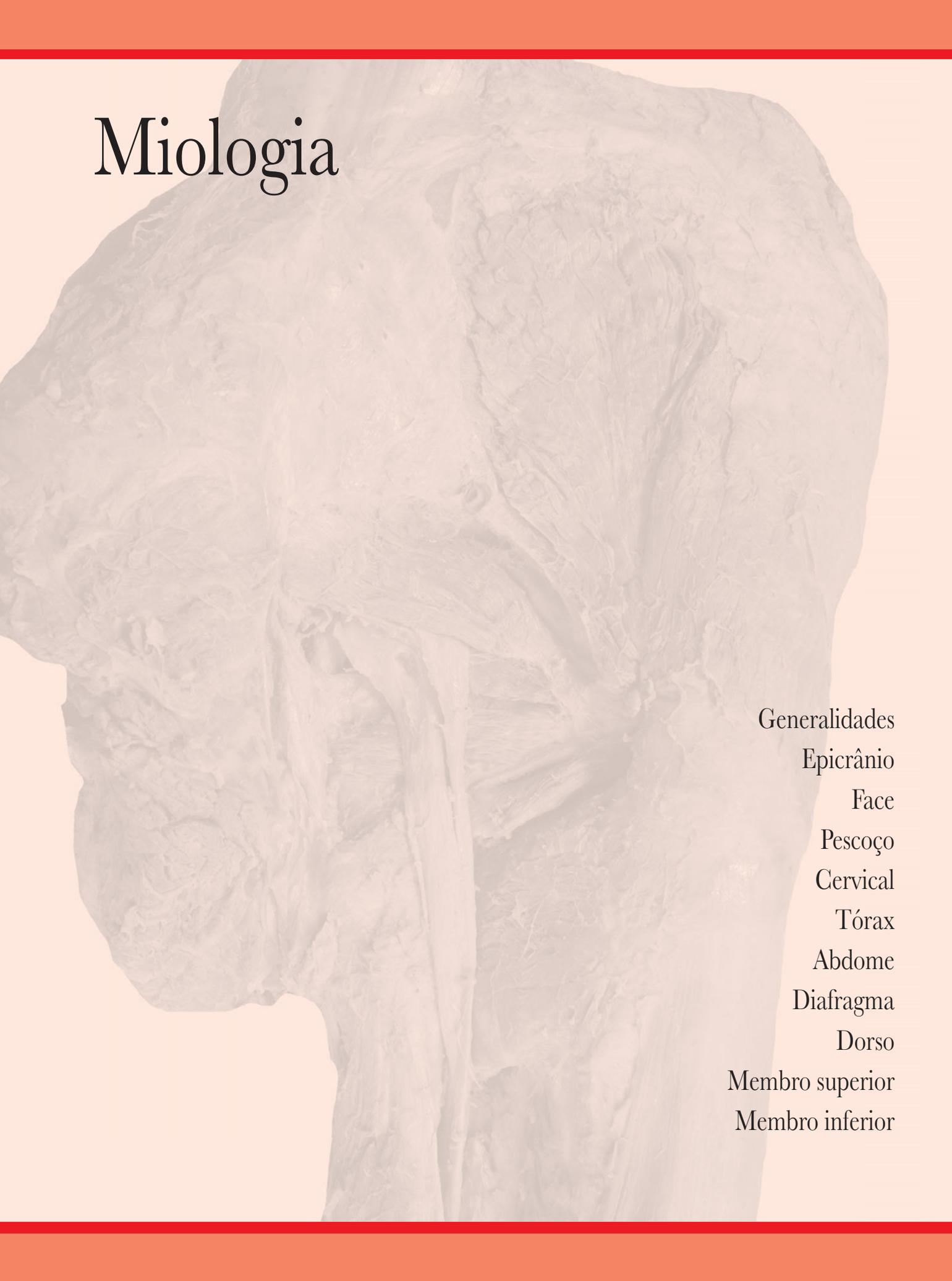

Generalidades

Epicrânio

Face

Pescoço

Cervical

Tórax

Abdome

Diafragma

Dorso

Membro superior

Membro inferior

Tendão de origem

Ventre muscular

Tendão de inserção



Partes de um músculo



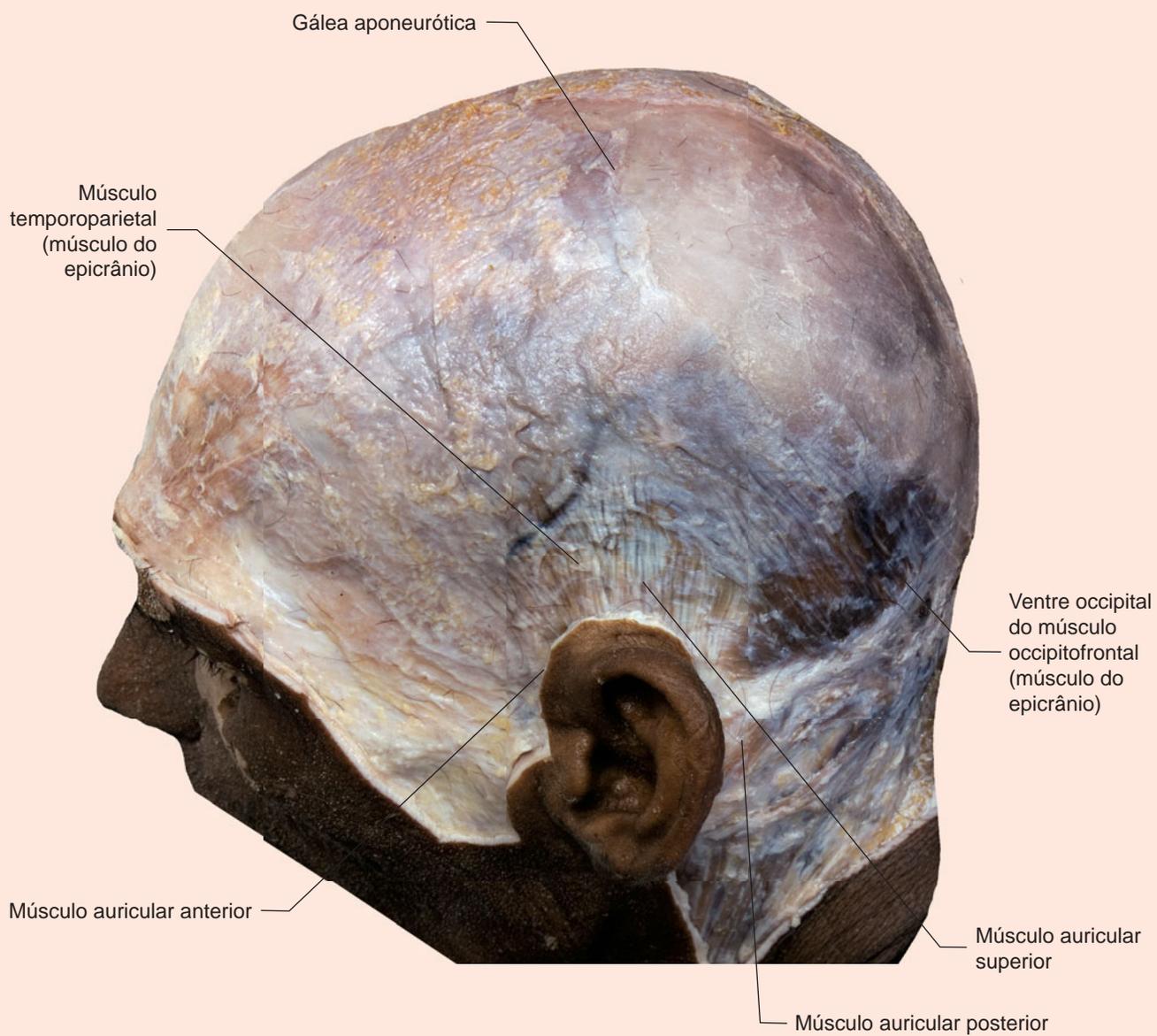

Vista súpero-lateral esquerda da cabeça



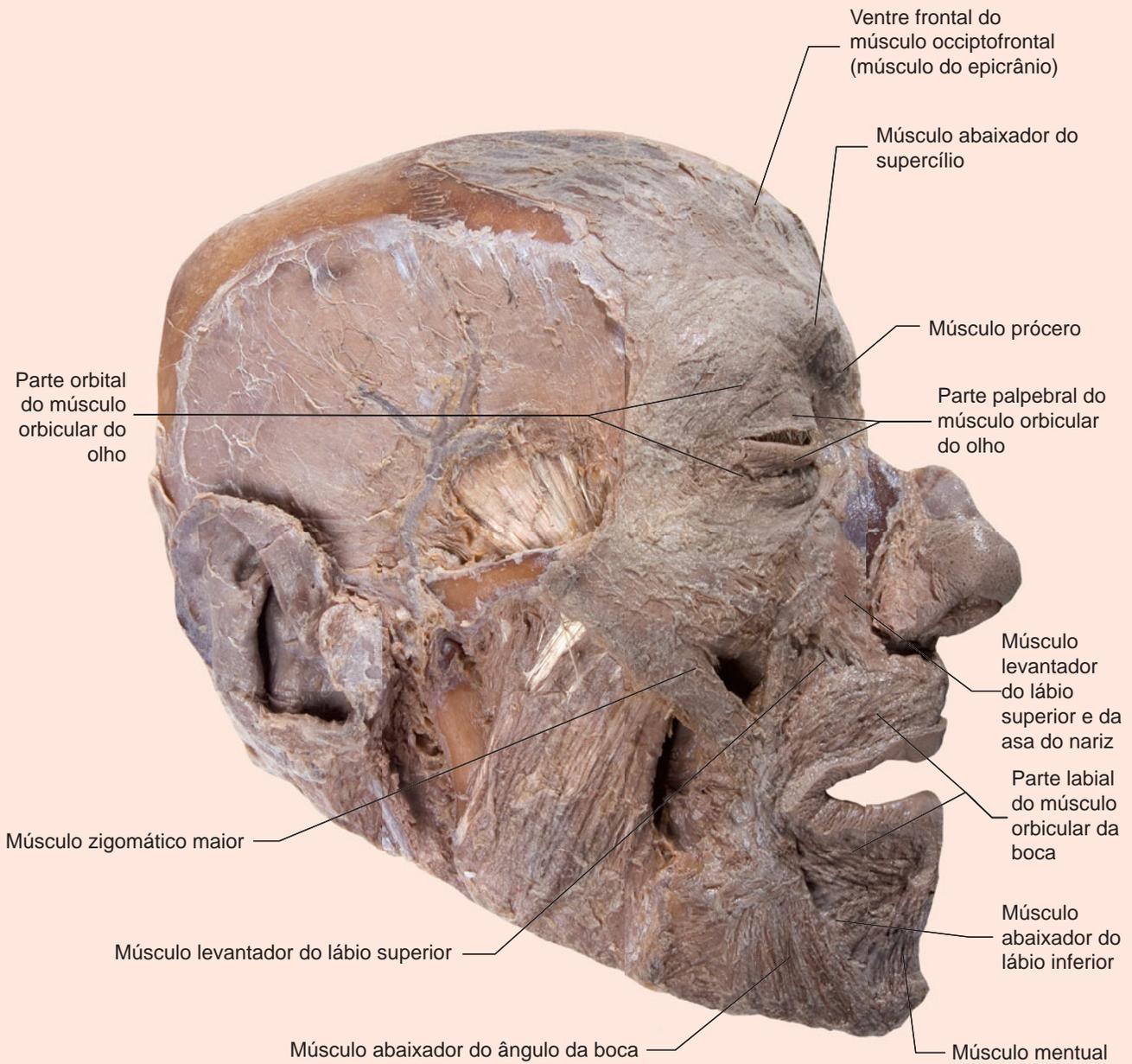

Vista lateral da cabeça com musculatura da mímica



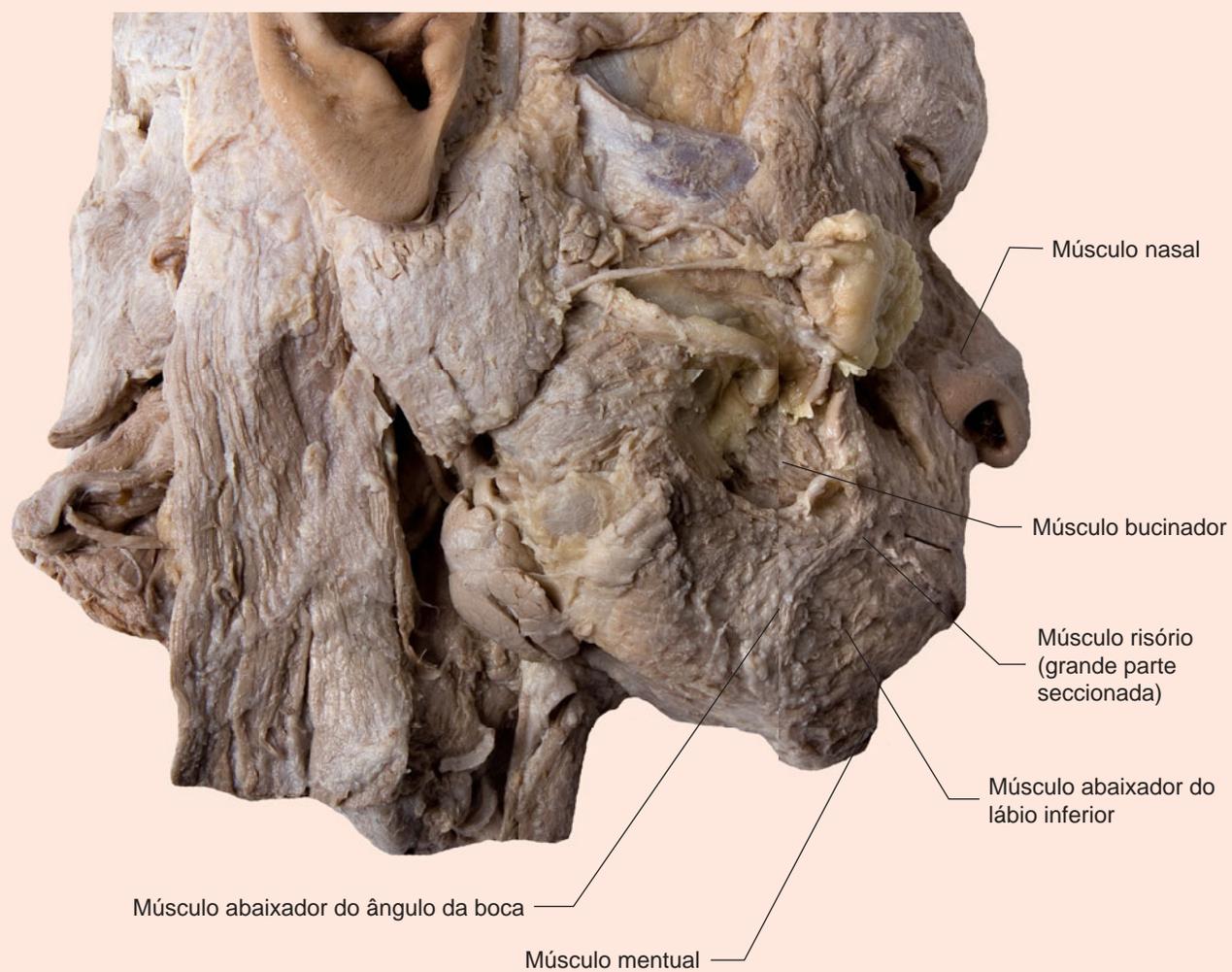

Vista lateral da cabeça com músculos faciais



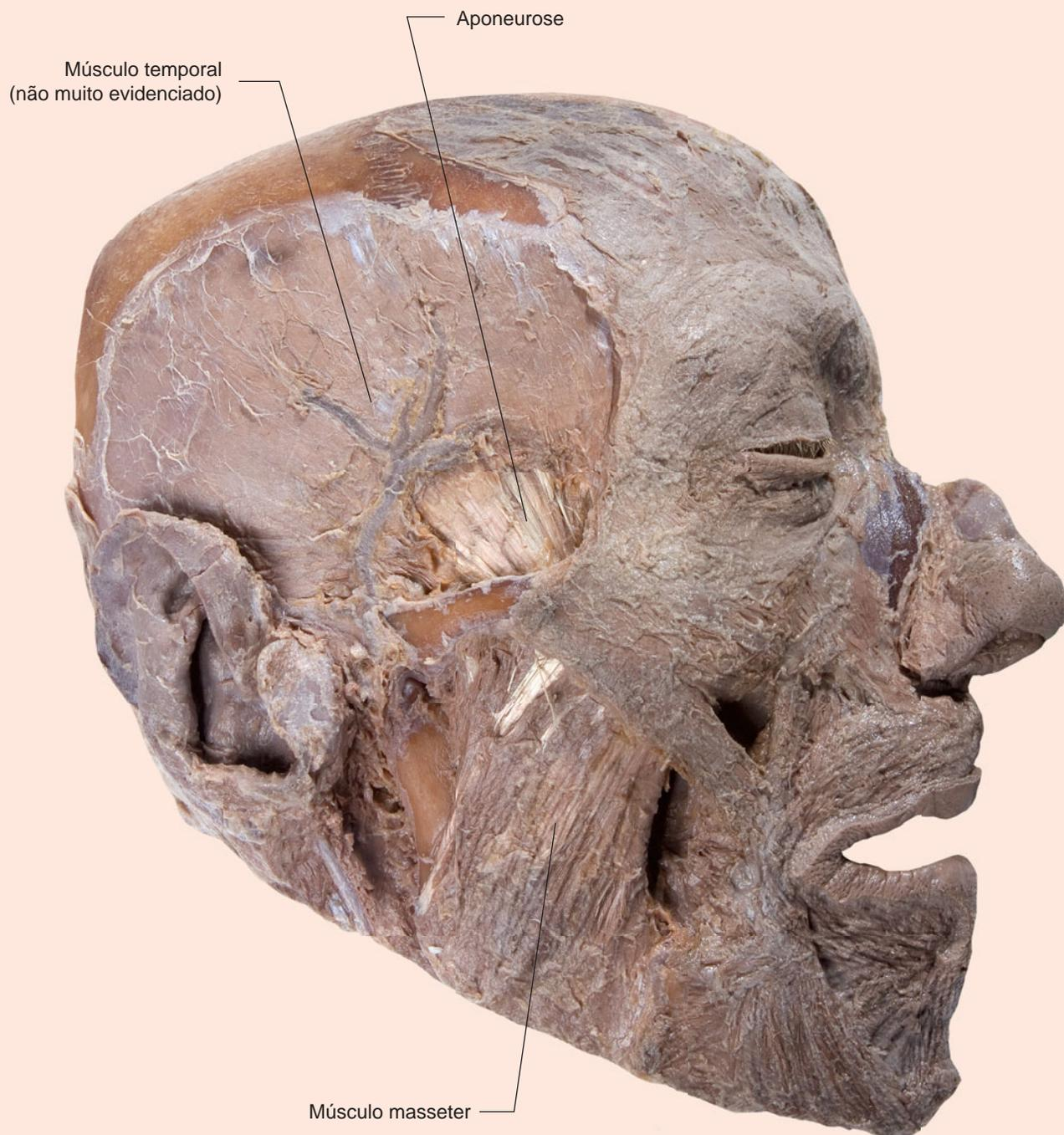

Vista lateral da cabeça com músculos da mastigação



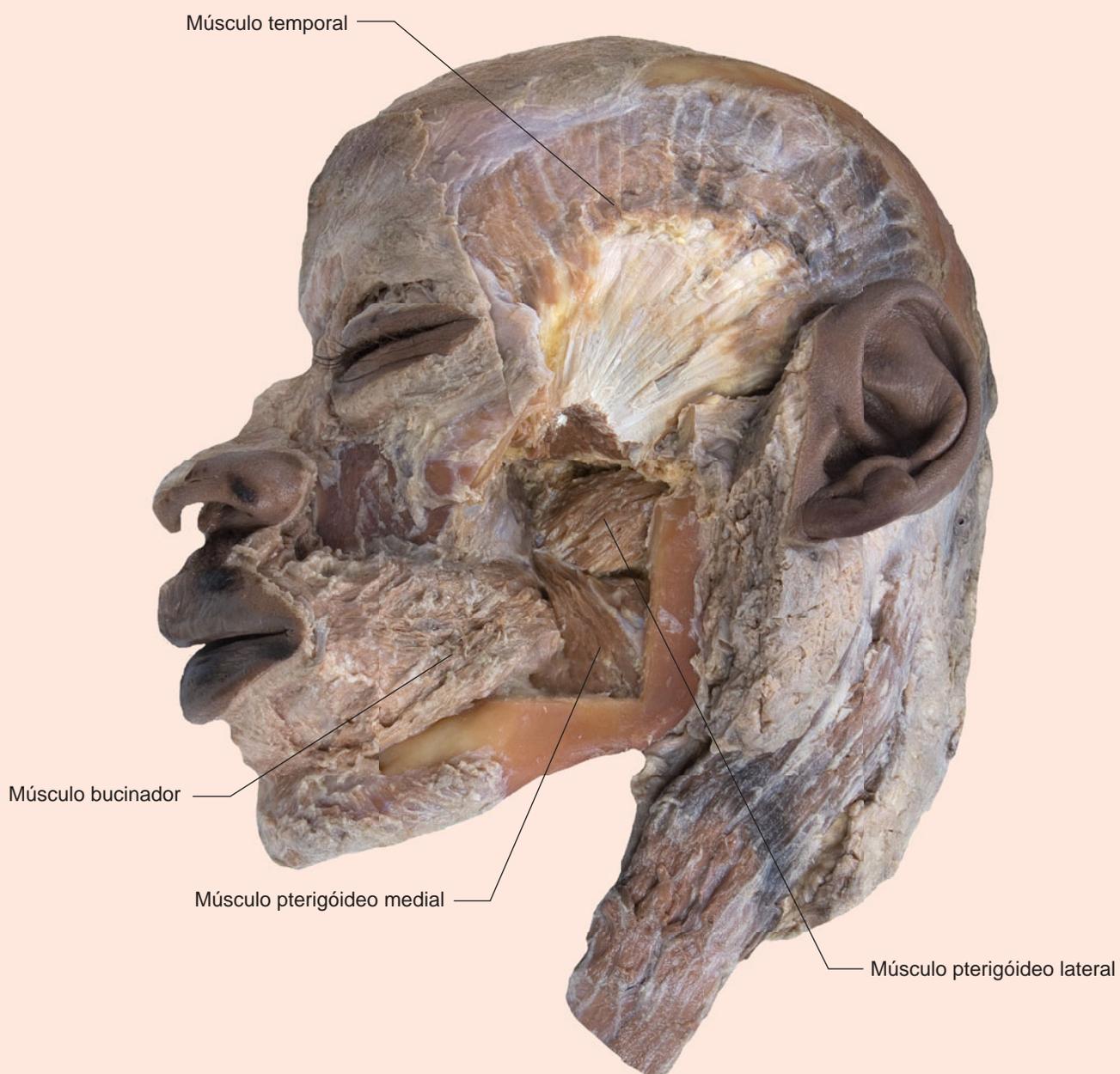

**Vista lateral da cabeça com músculos da mastigação
(o arco do zigomático e o músculo masseter foram removidos)**



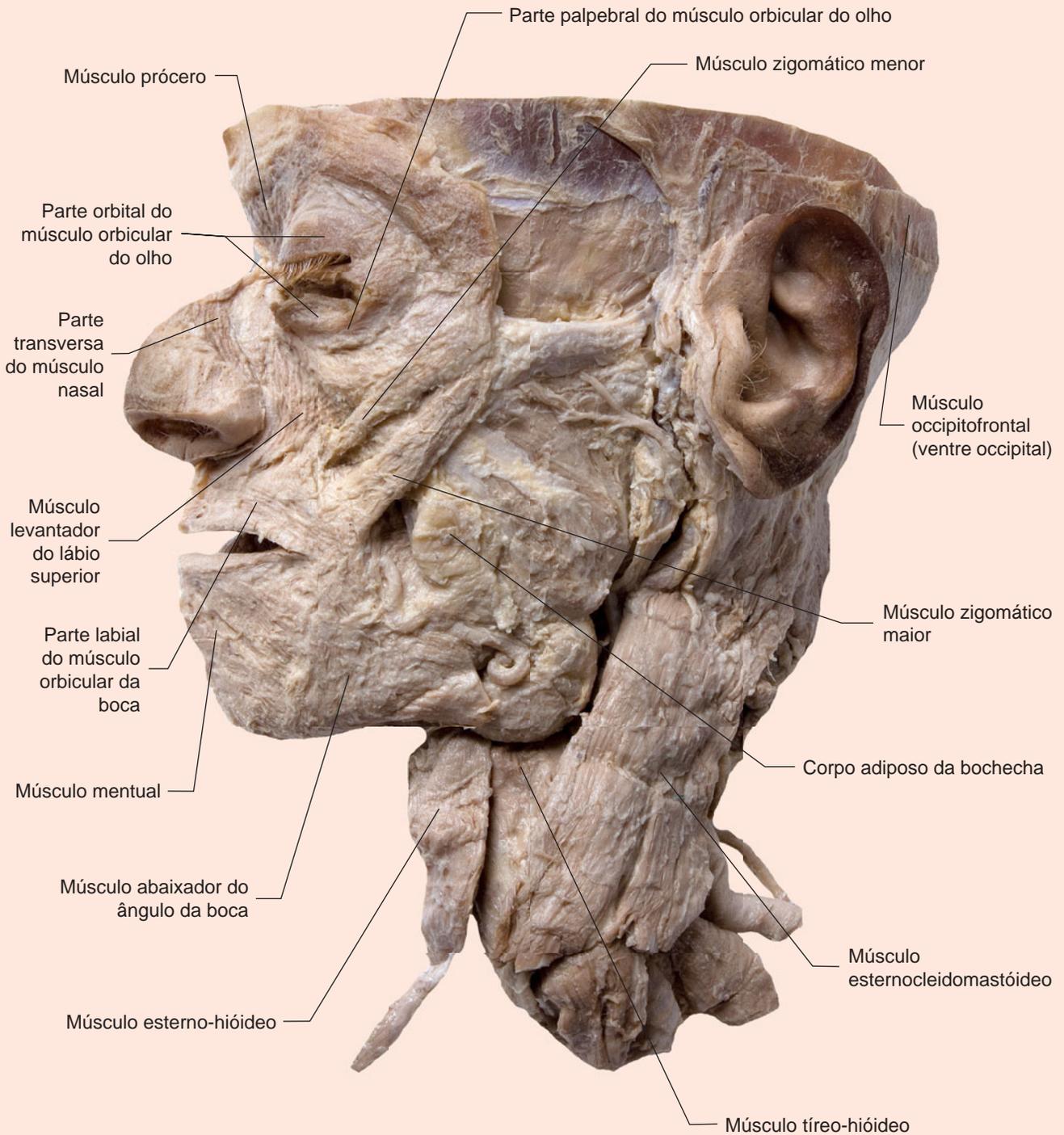

Vista lateral da cabeça com musculatura da mímica e camada superficial do pescoço



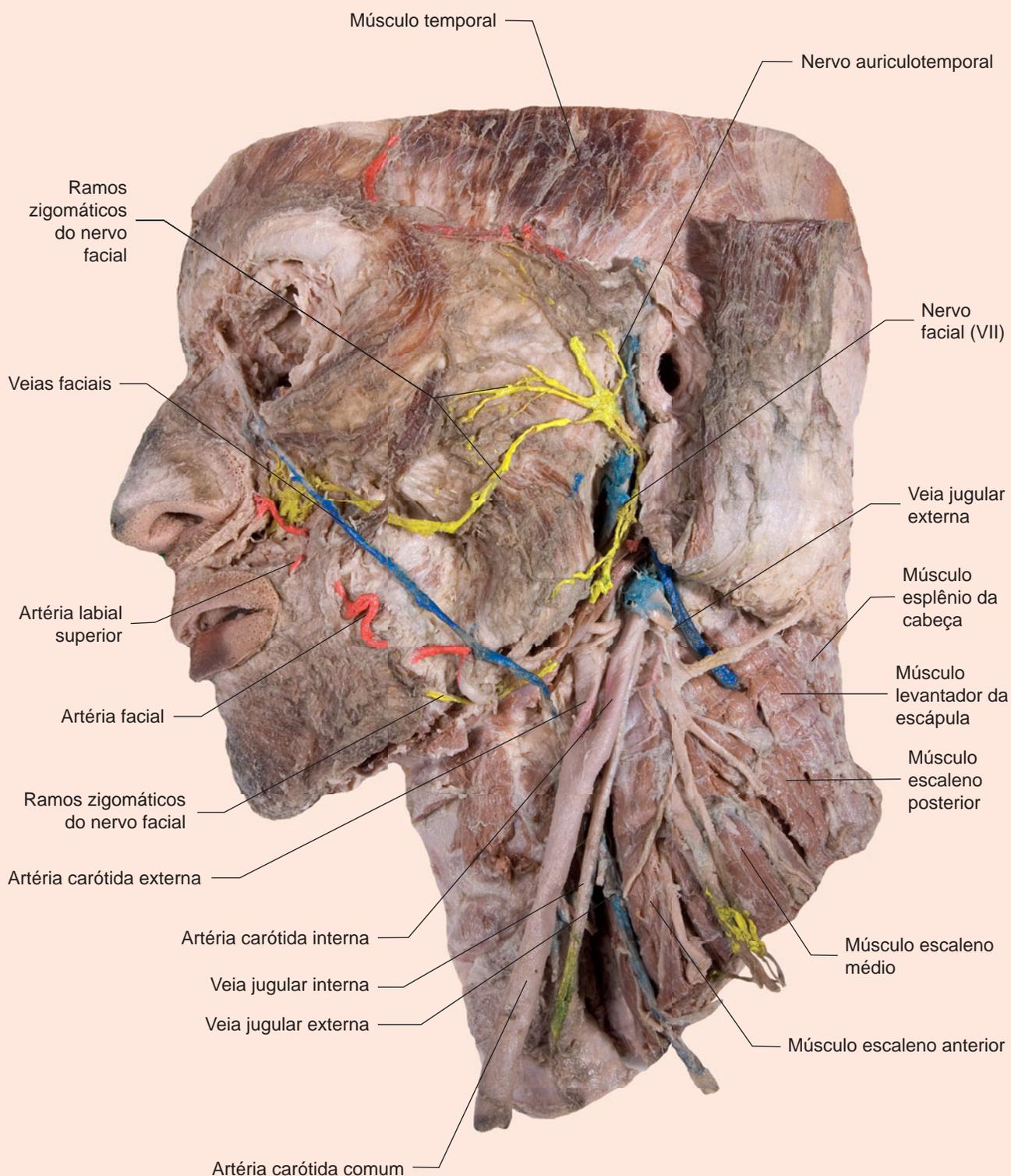

Vista lateral esquerda da cabeça e do pescoço com nervos e vasos sanguíneos superficiais



Vista ventral da musculatura superficial esquerda do pescoço e de seus vasos sanguíneos



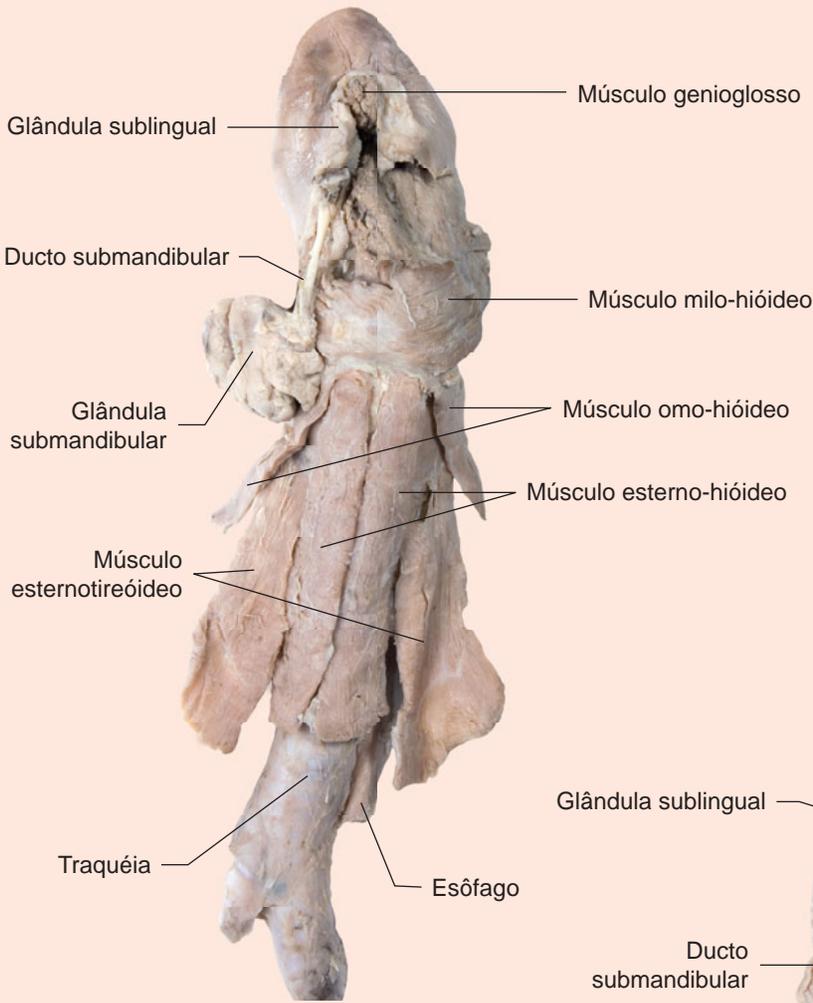

Vista inferior dos músculos supra-hióideos e infra-hióideos



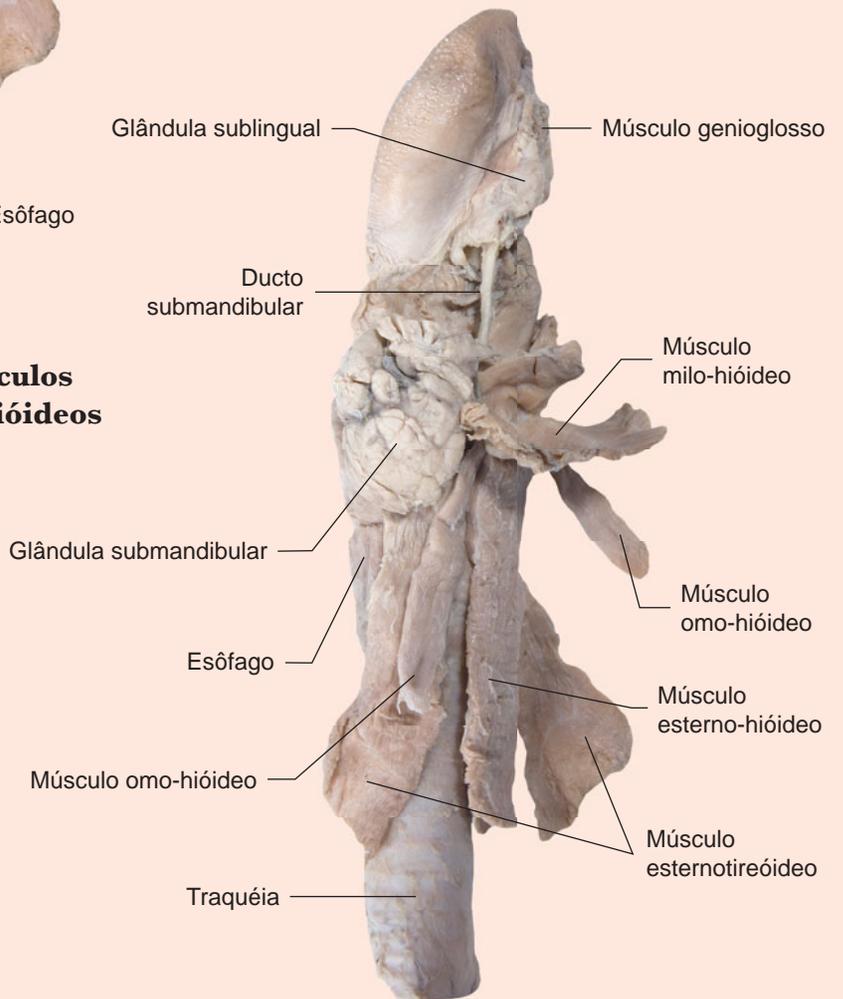

Vista lateral dos músculos supra-hióideos e infra-hióideos



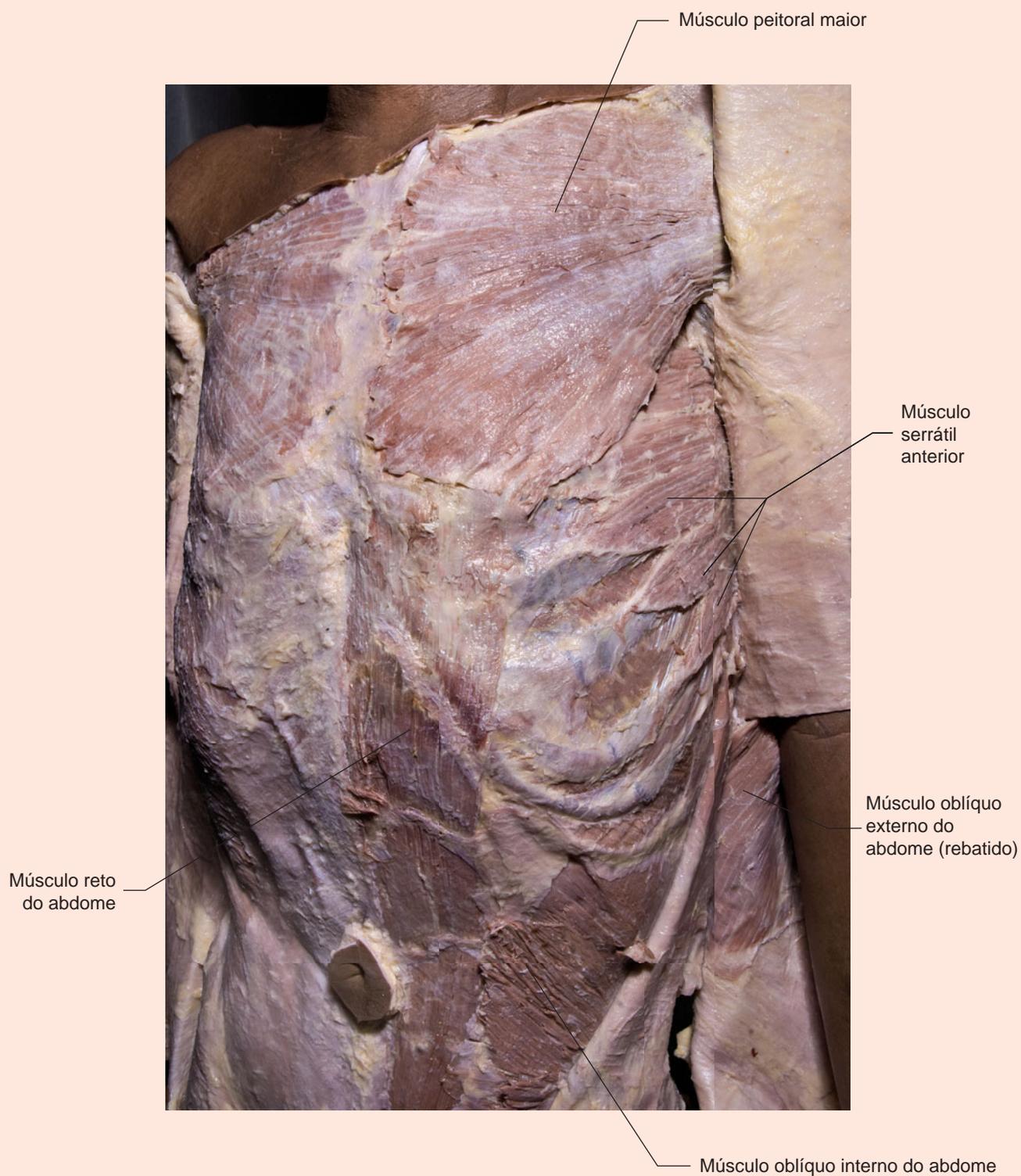

Camada superficial dos músculos do tórax e de parte do abdome



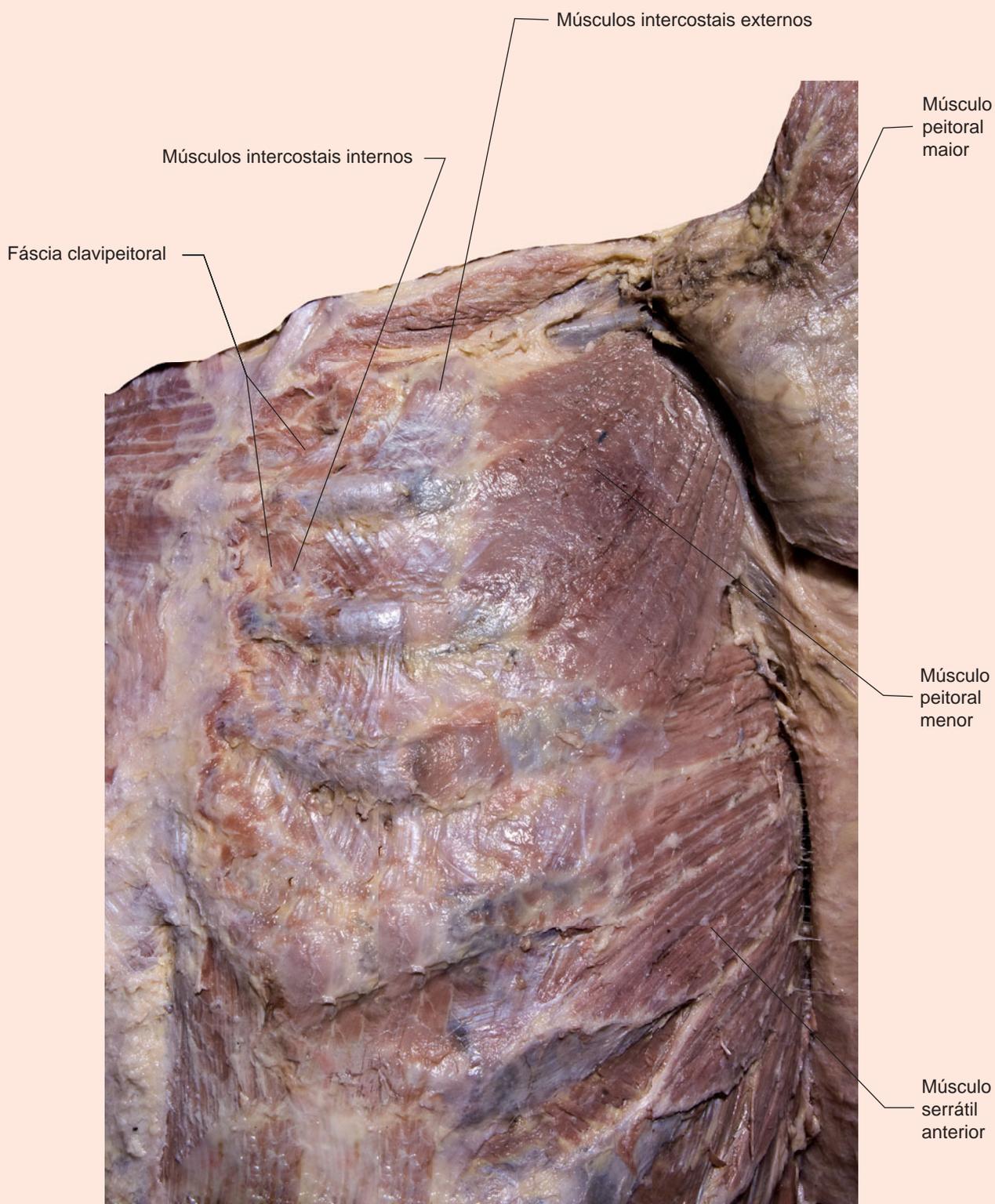

Camada profunda dos músculos do tórax



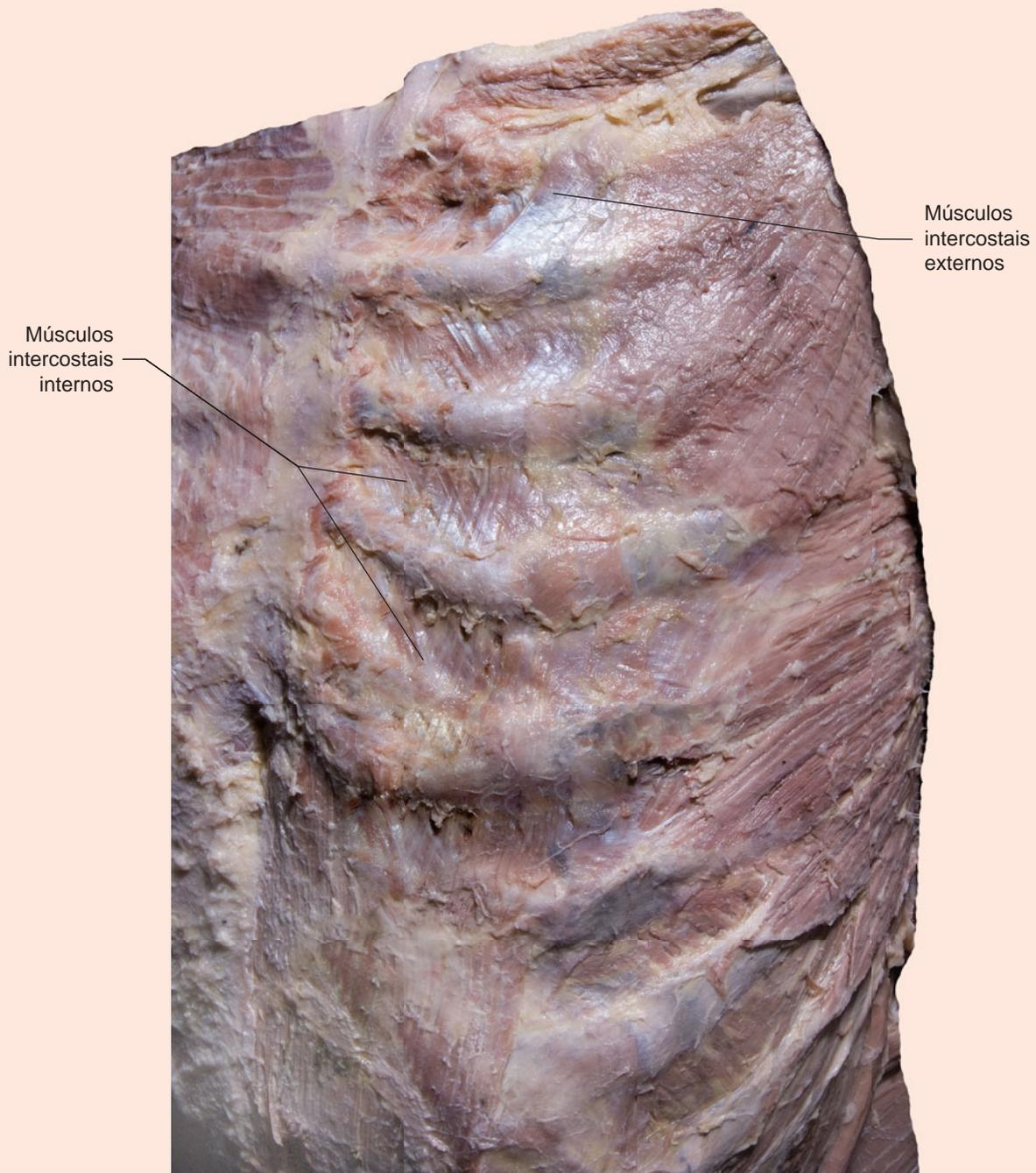

Camada profunda dos músculos intercostais do tórax



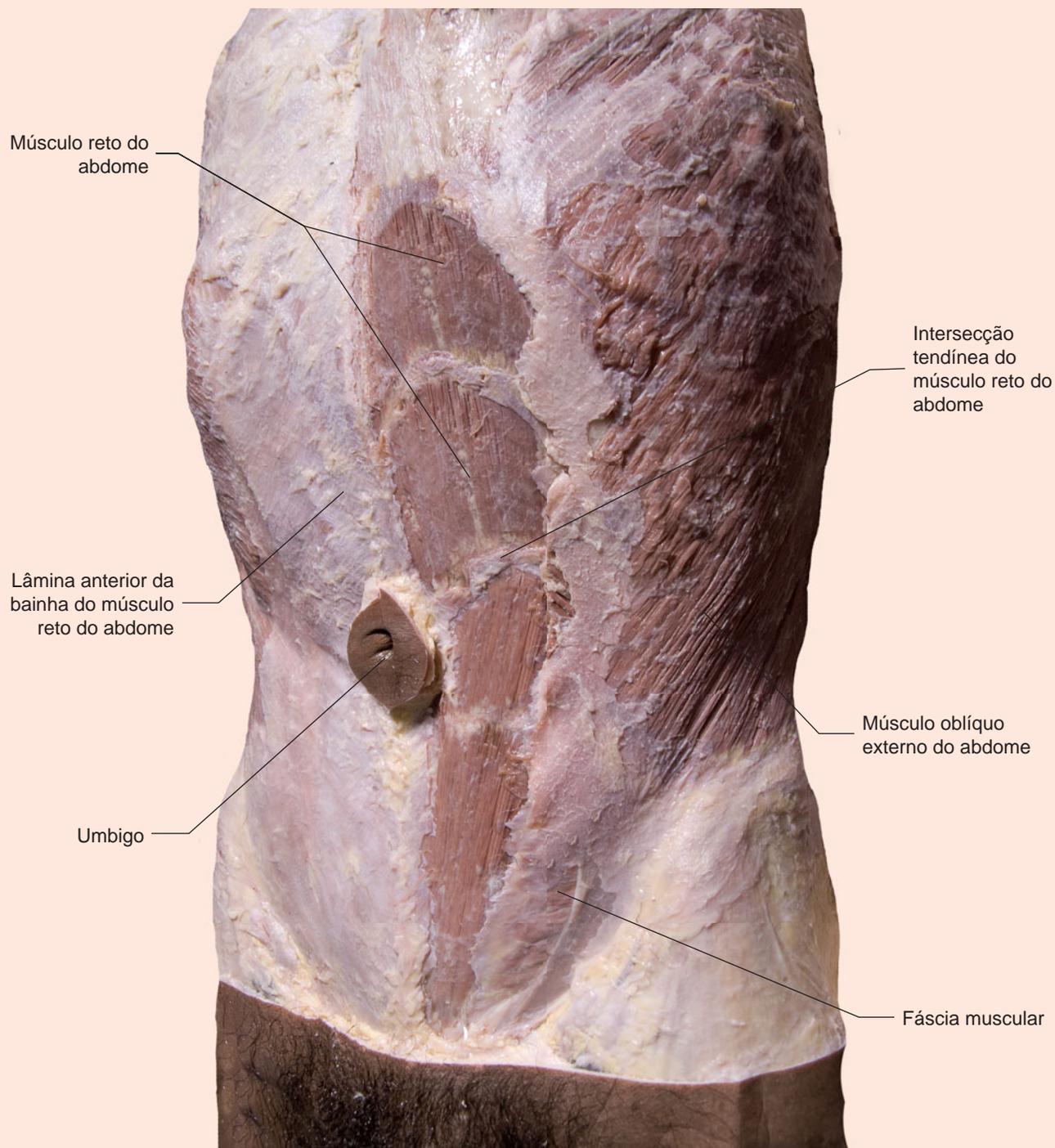

Camada superficial dos músculos do abdome



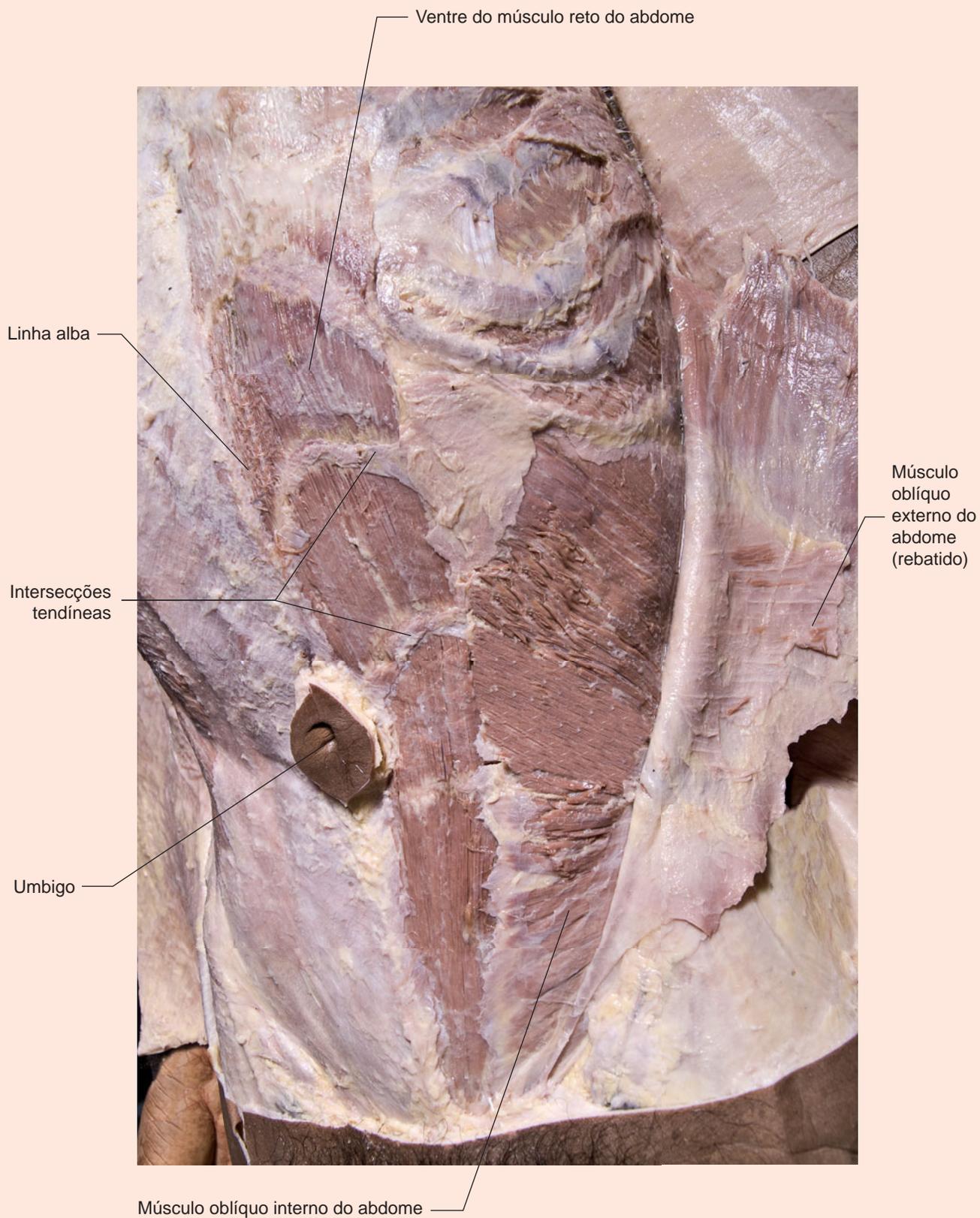

Camada profunda dos músculos do abdome



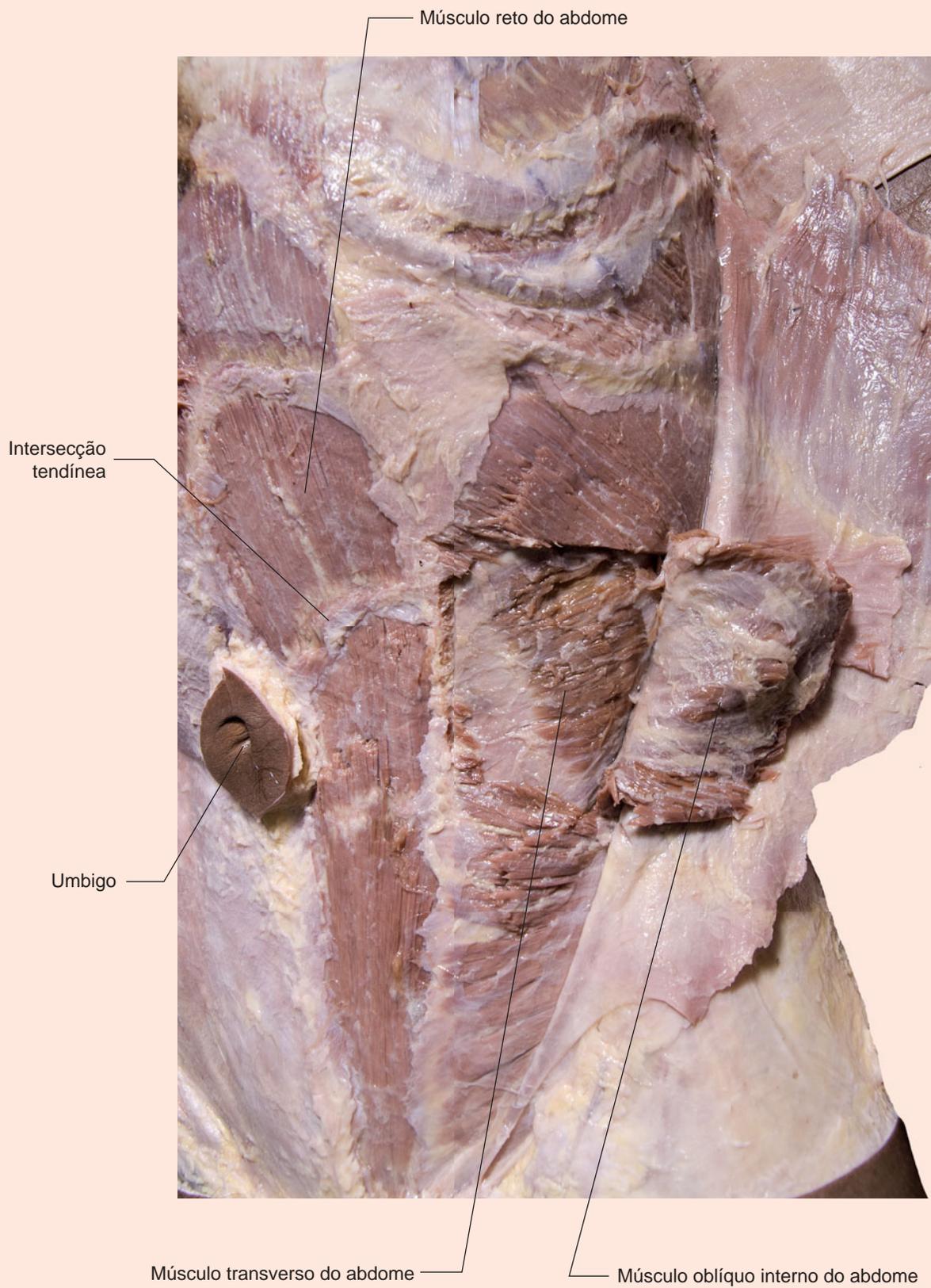

Camada mais profunda dos músculos do abdome



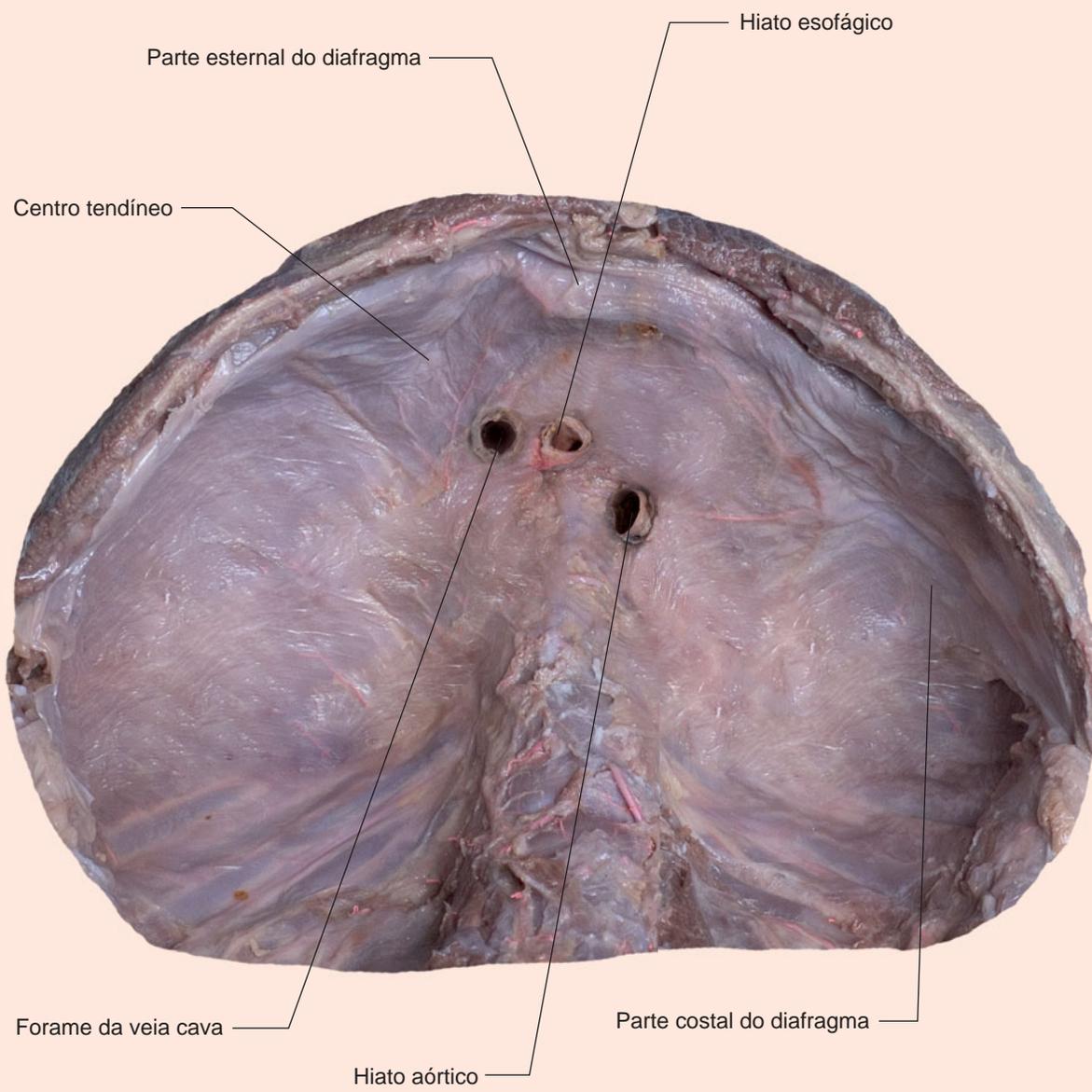

Vista caudal do diafragma fetal



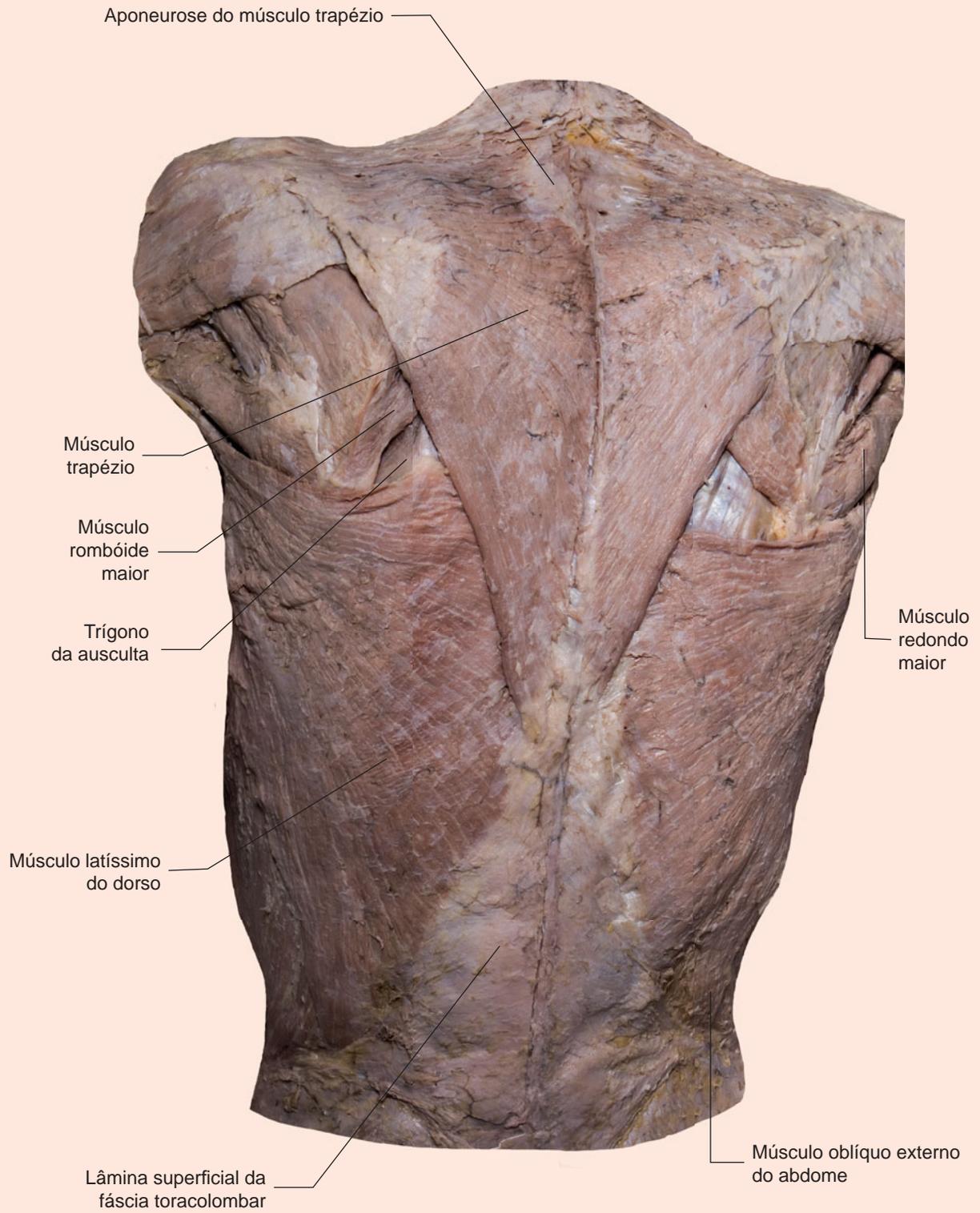

Camada superficial dos músculos do dorso



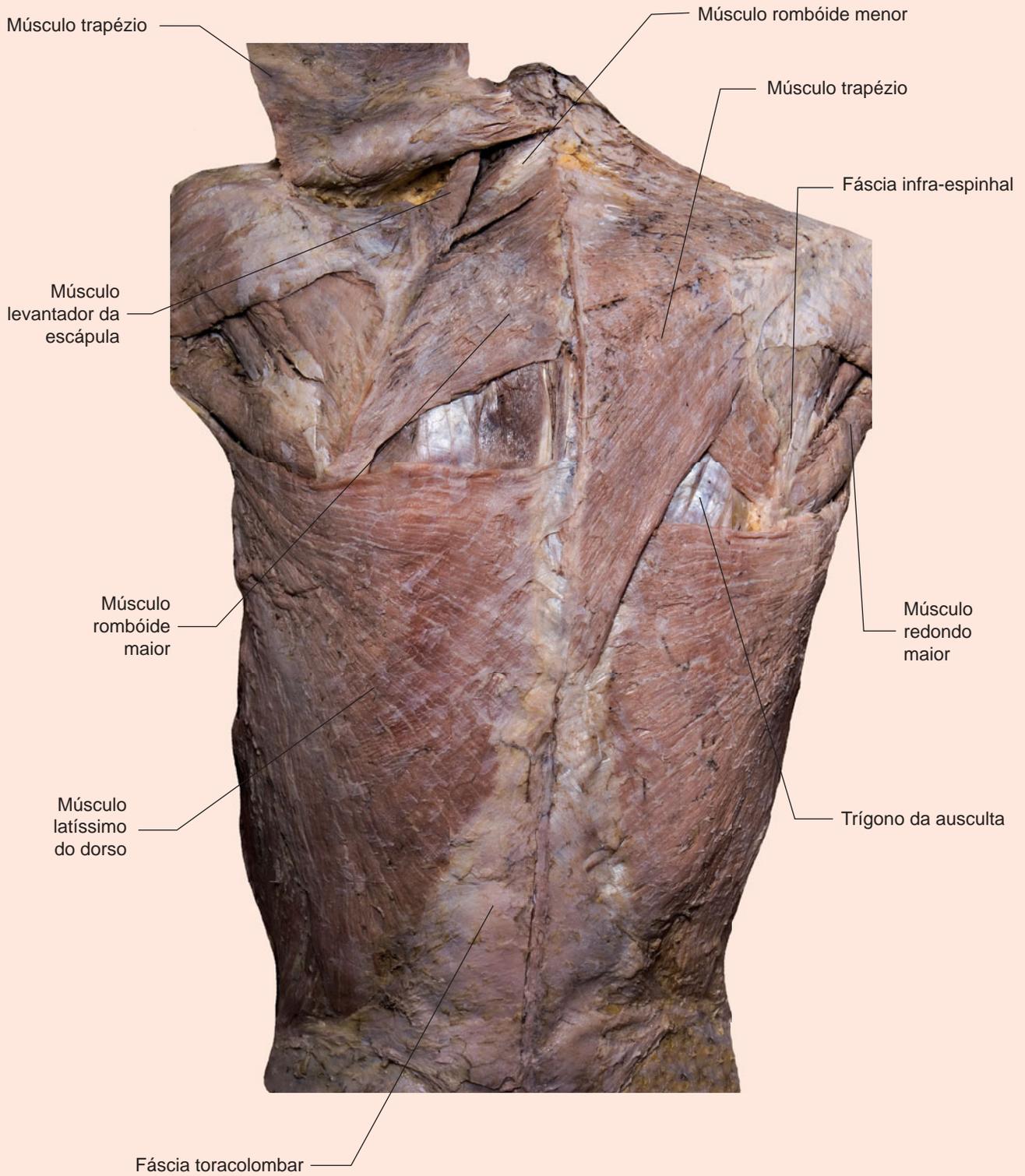

**Camada profunda dos músculos do dorso
(o músculo trapézio foi rebatido)**



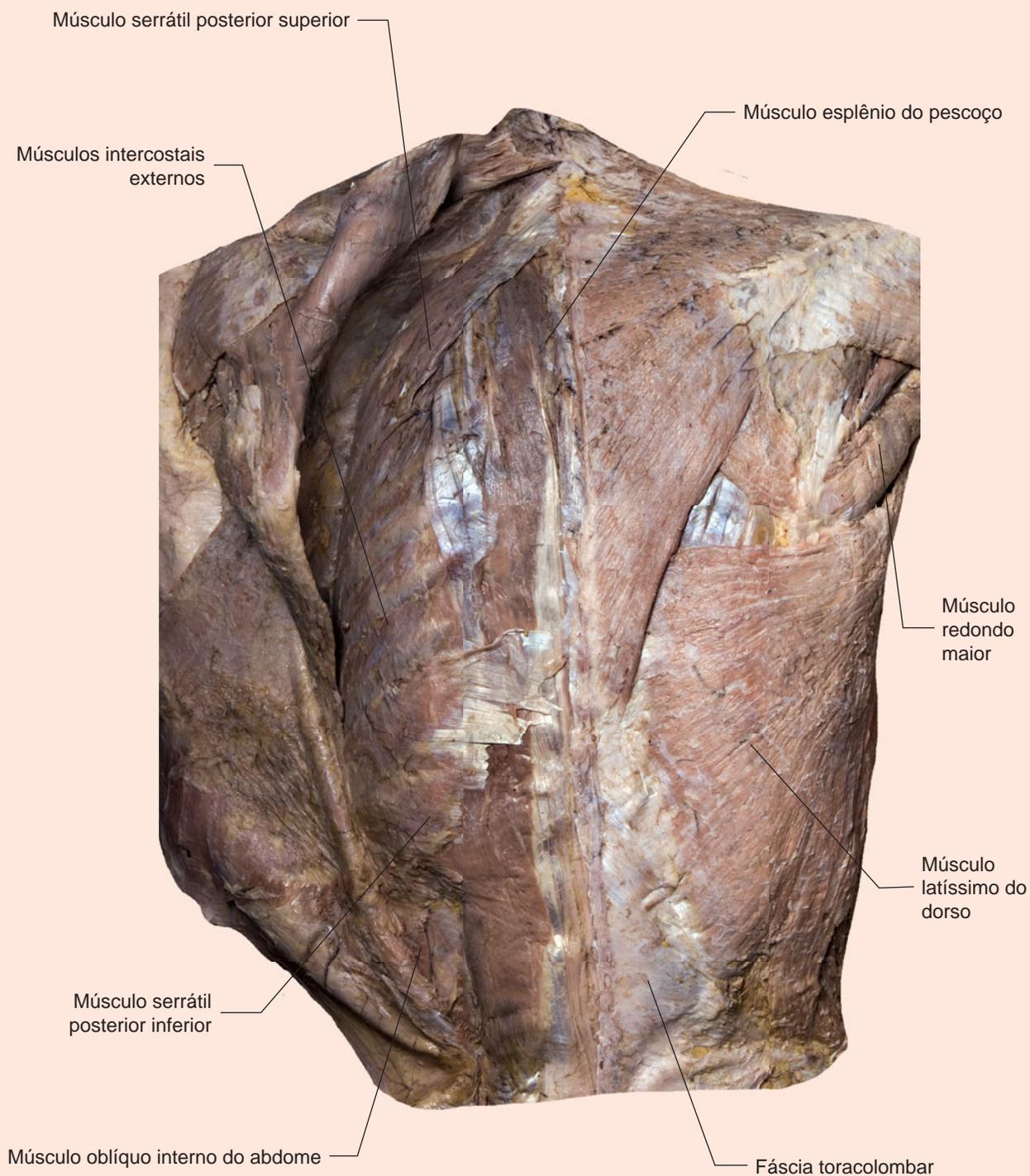

**Camada profunda dos músculos do dorso
(os músculos rombóides e latíssimo foram retirados)**



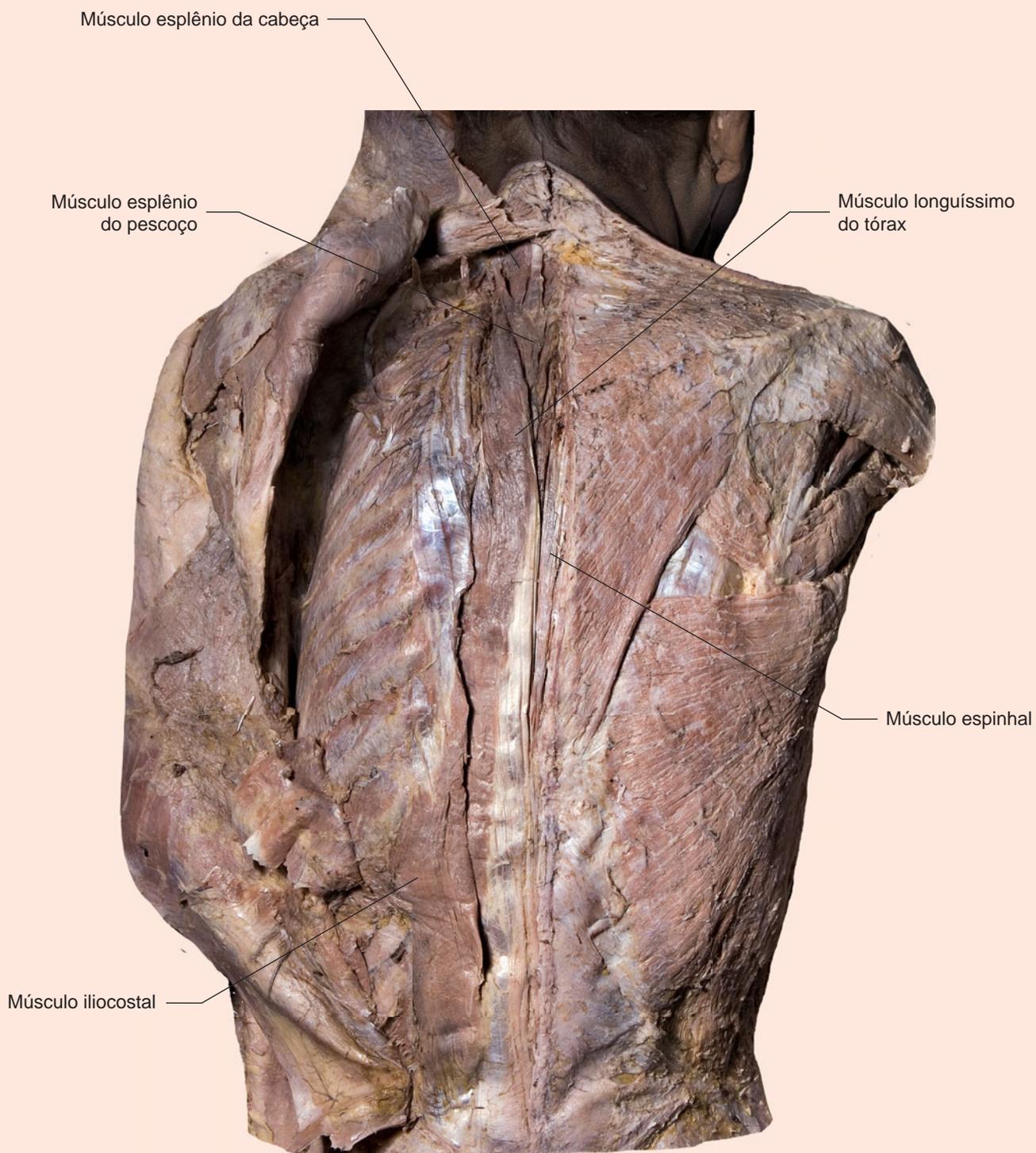

**Camada profunda do dorso
(autéctones)**



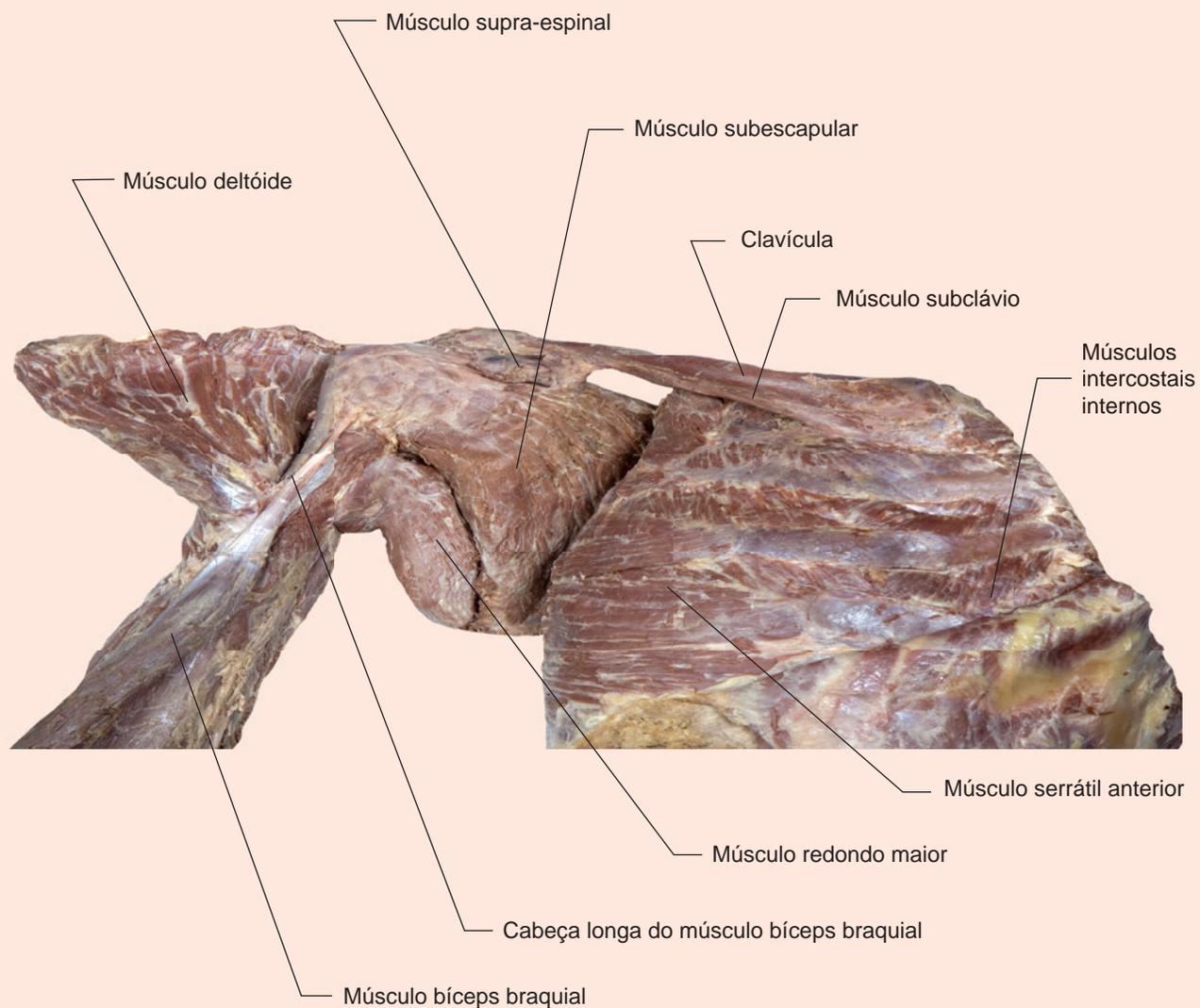

Vista ventral dos músculos do ombro
 (os músculos deltóide e peitoral maior foram rebatidos)



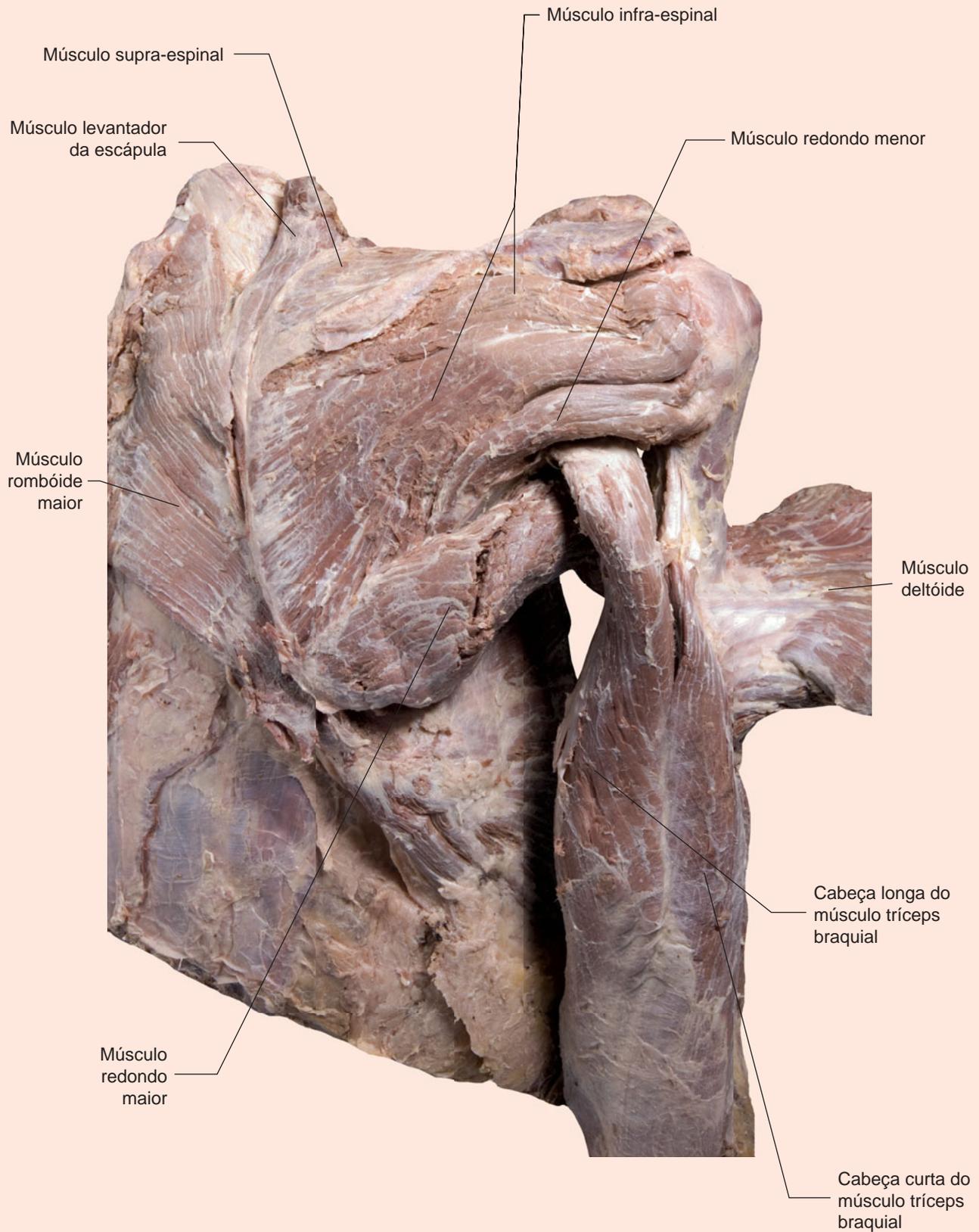

**Vista dorsal dos músculos do ombro
(os músculos deltóide e trapézio foram rebatidos)**



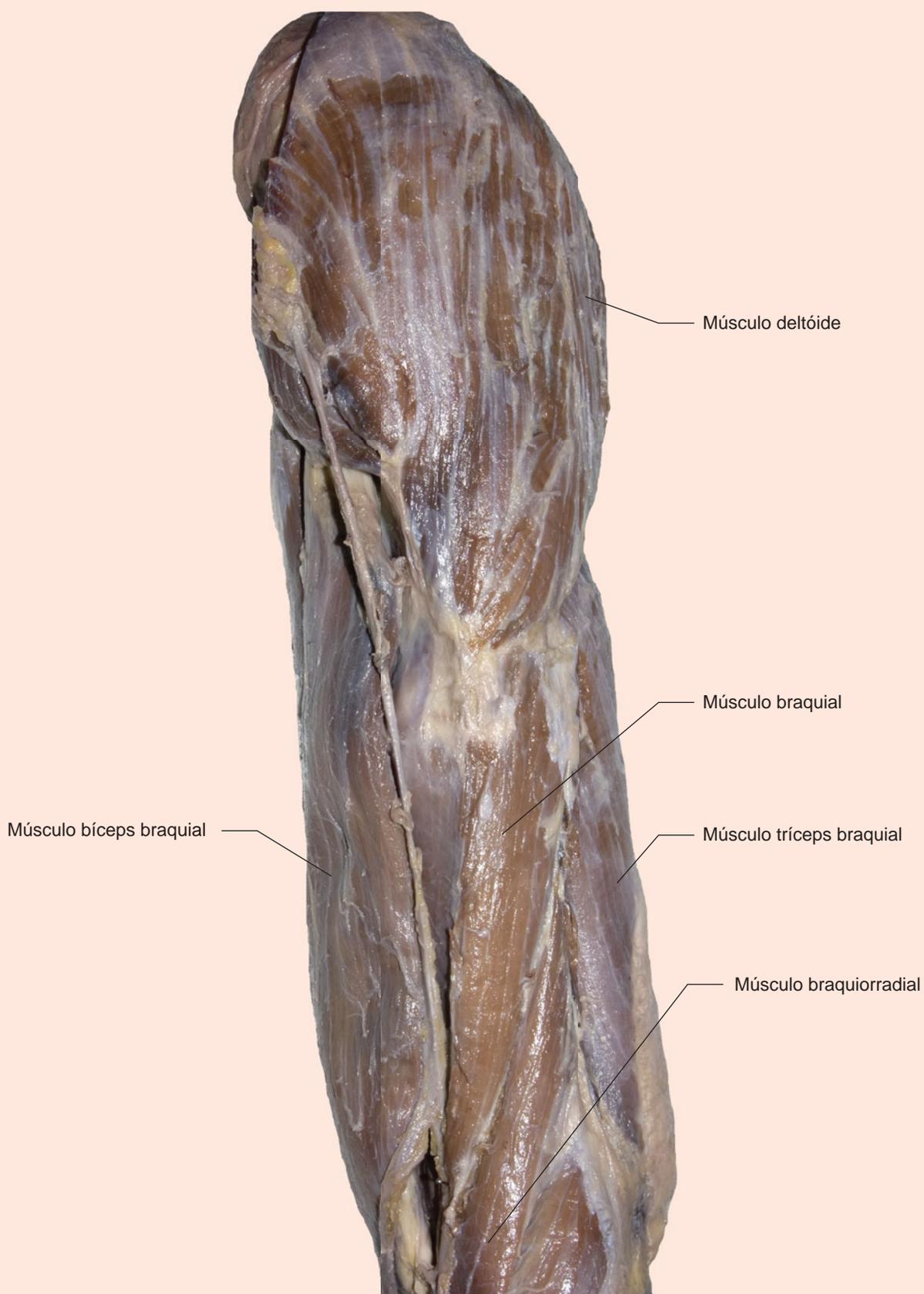

Vista lateral dos músculos do braço e do ombro



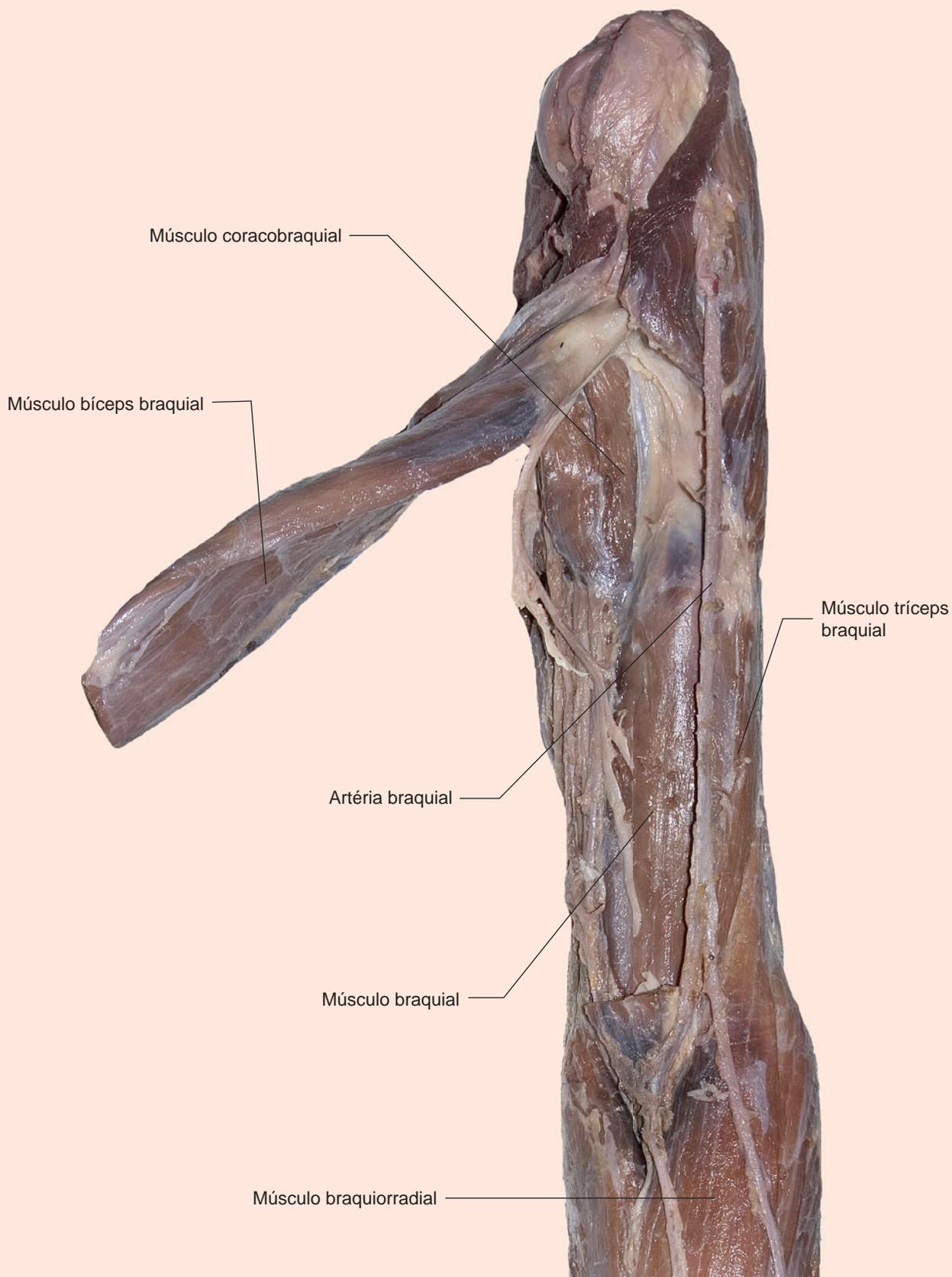

Vista ventral dos músculos do braço



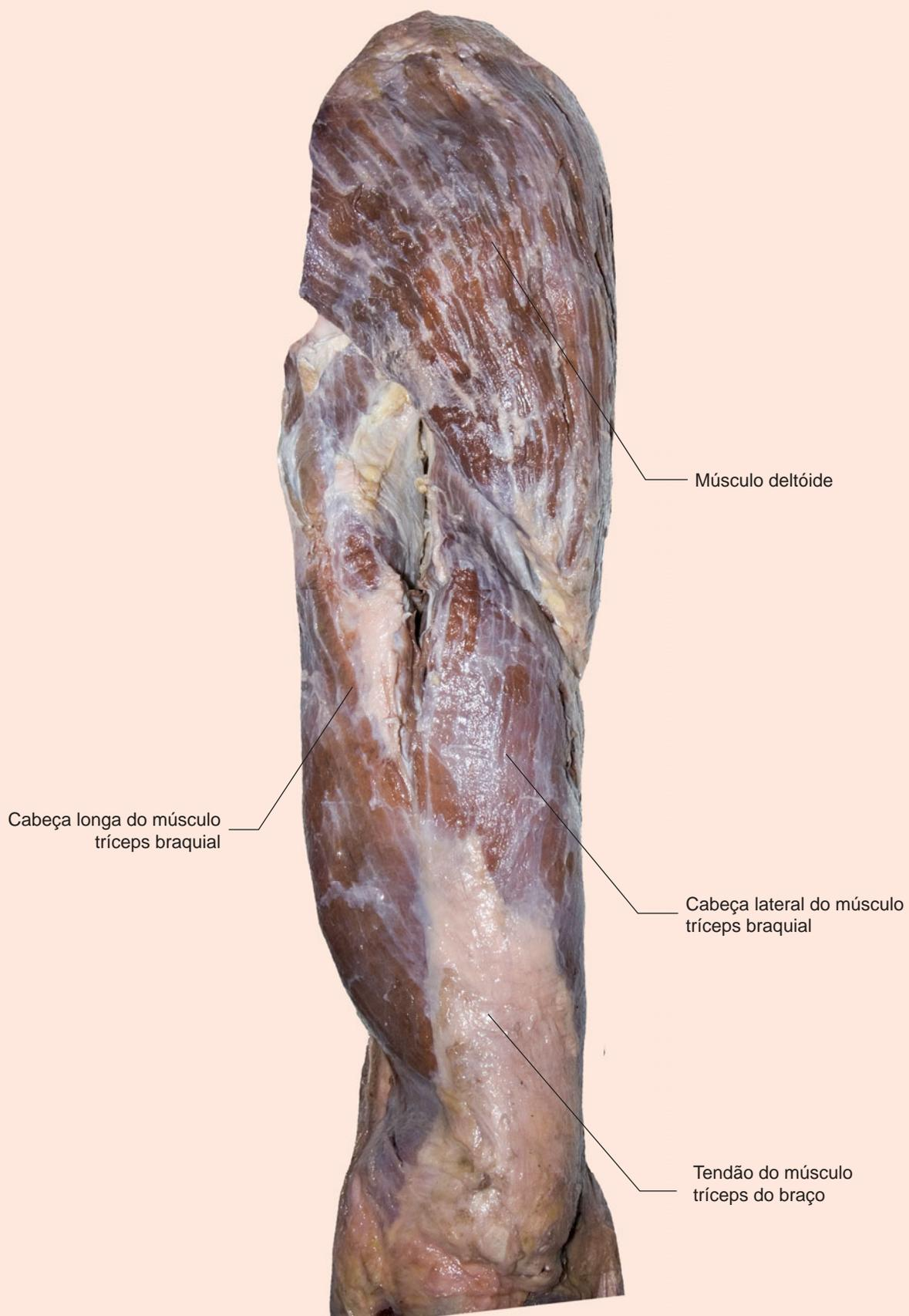

Vista dorsal dos músculos do braço e do ombro



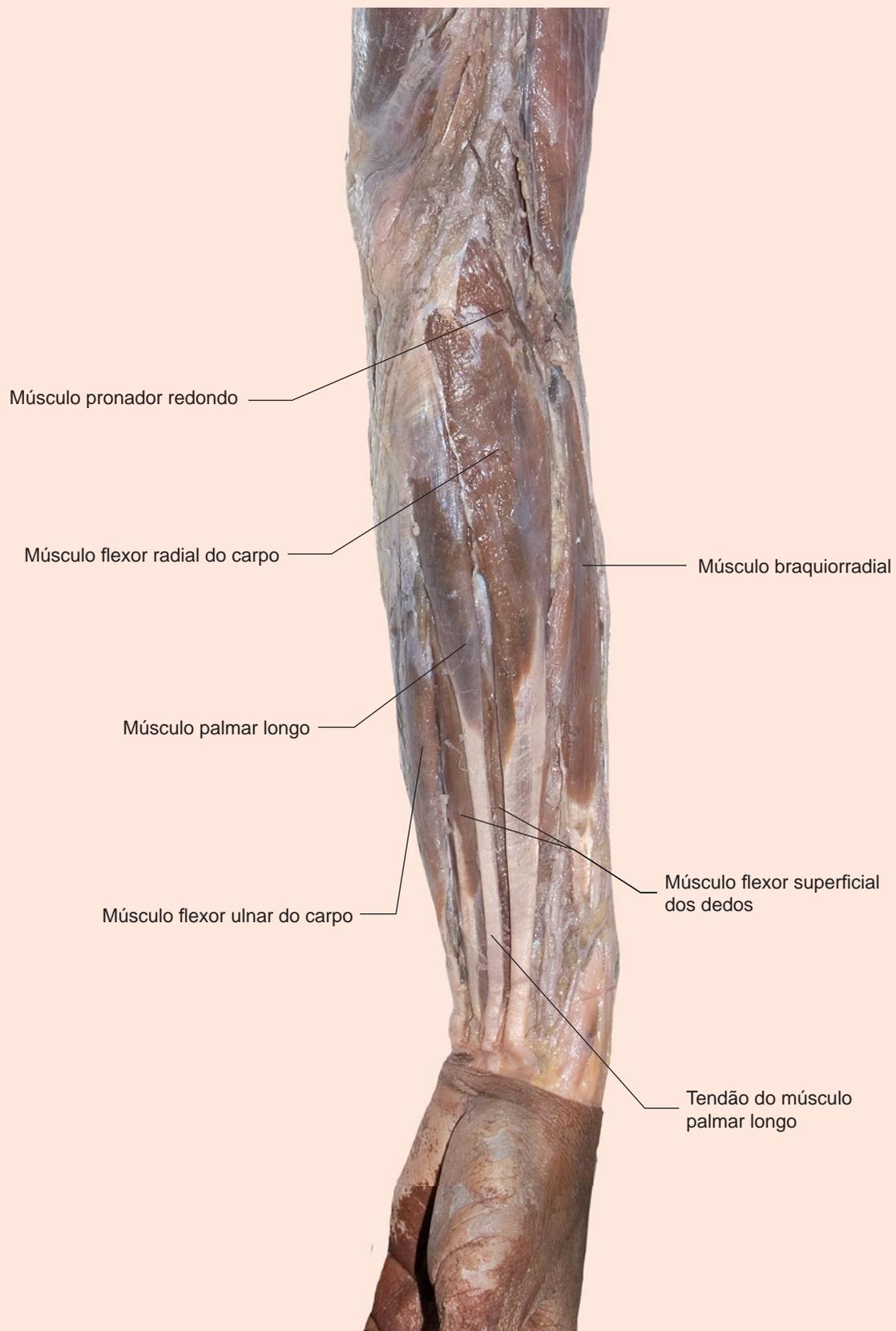

Vista ventral dos músculos superficiais do antebraço



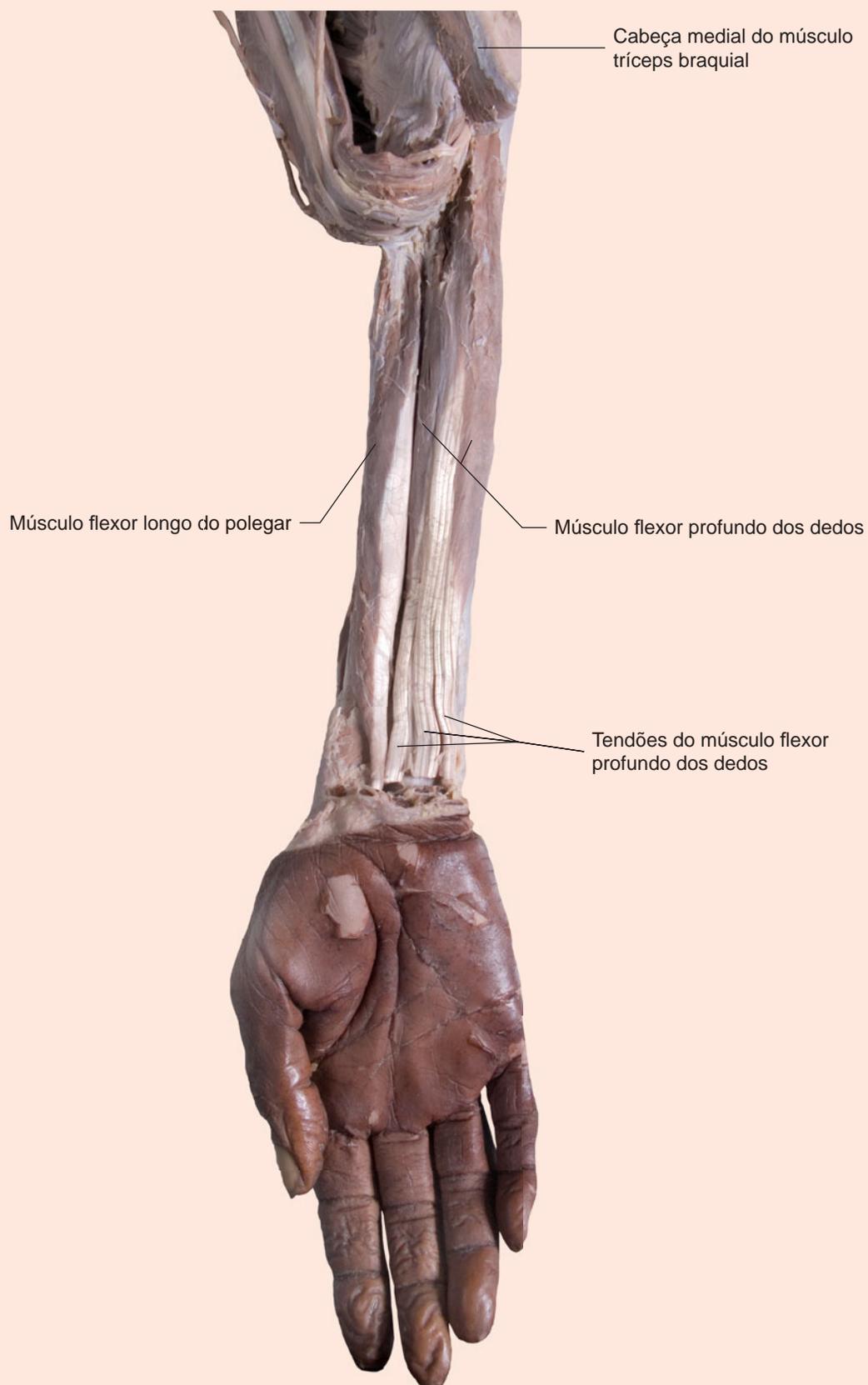

Vista ventral dos músculos profundos do antebraço



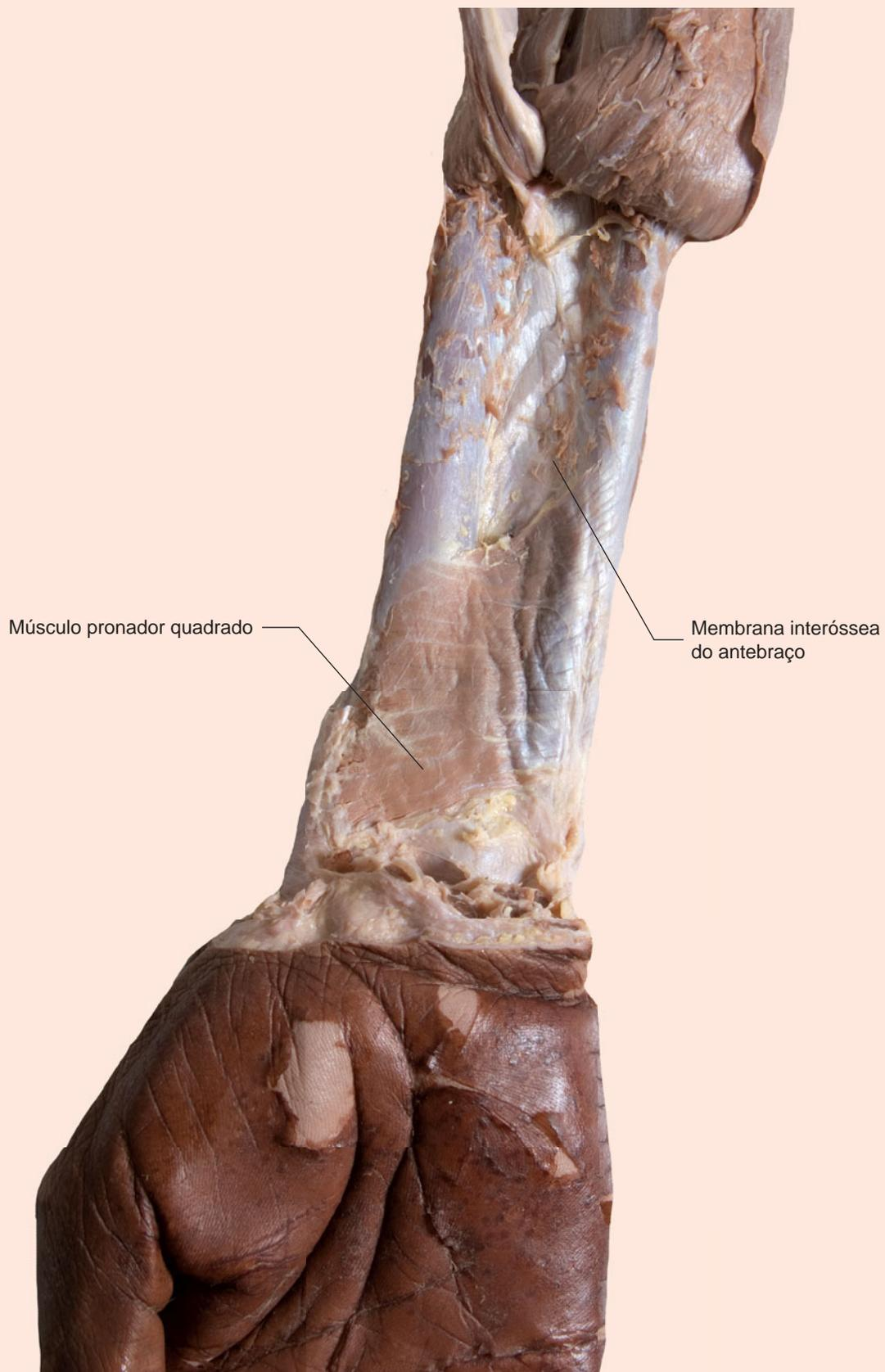

Vista ventral do músculo pronador quadrado do antebraço



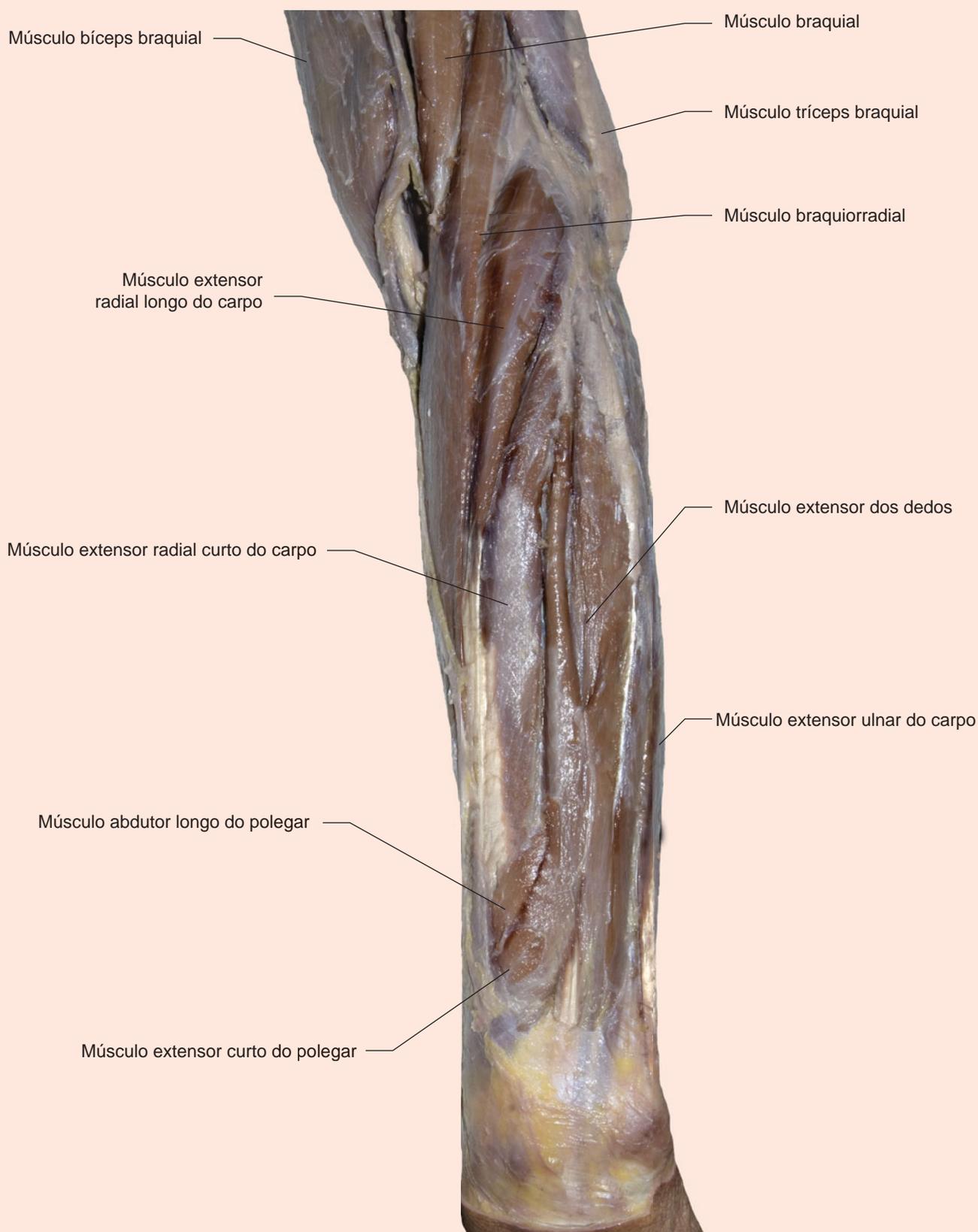

Vista dorsal dos músculos superficiais do antebraço



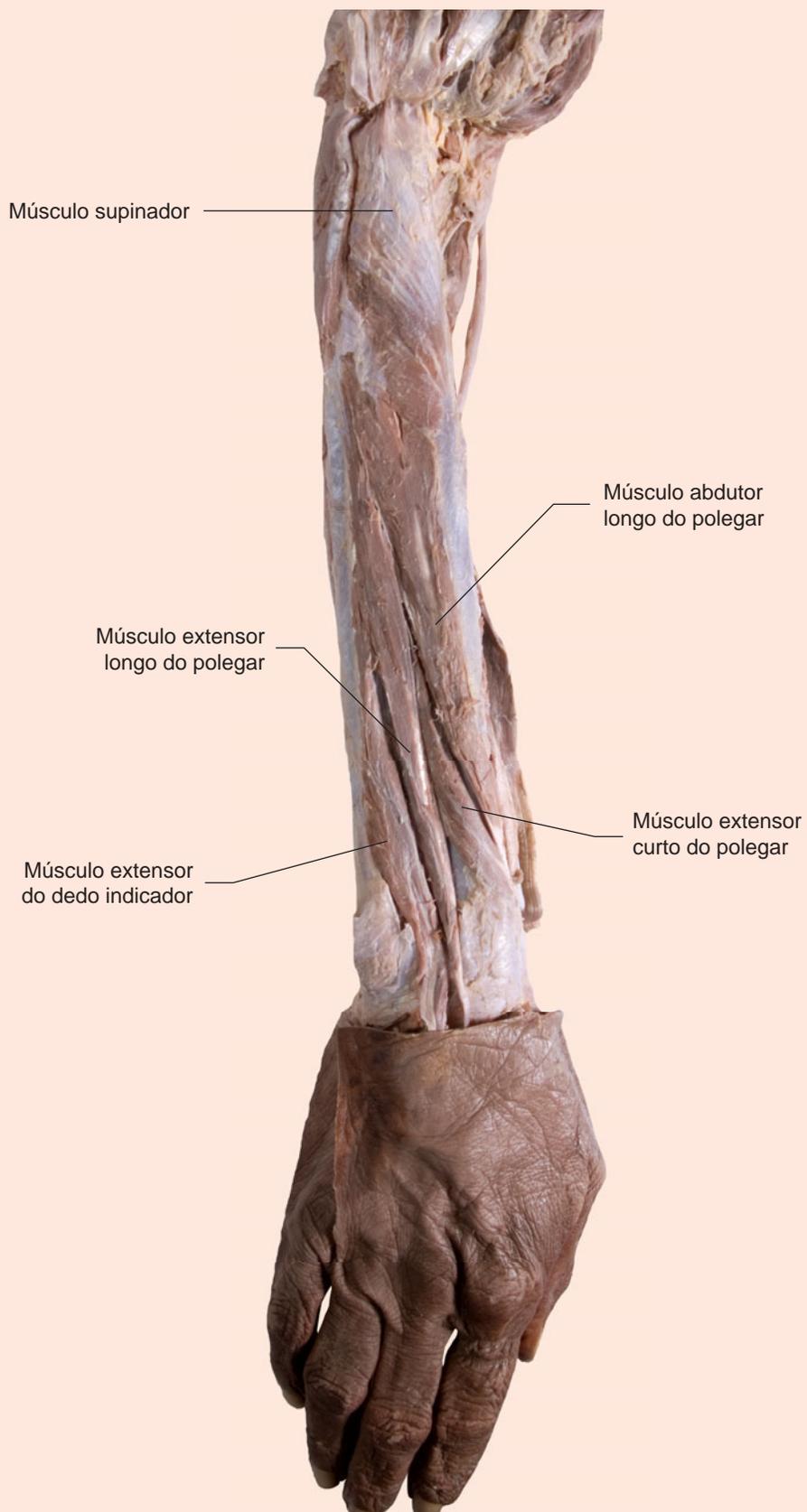

Vista dorsal dos músculos profundos do antebraço



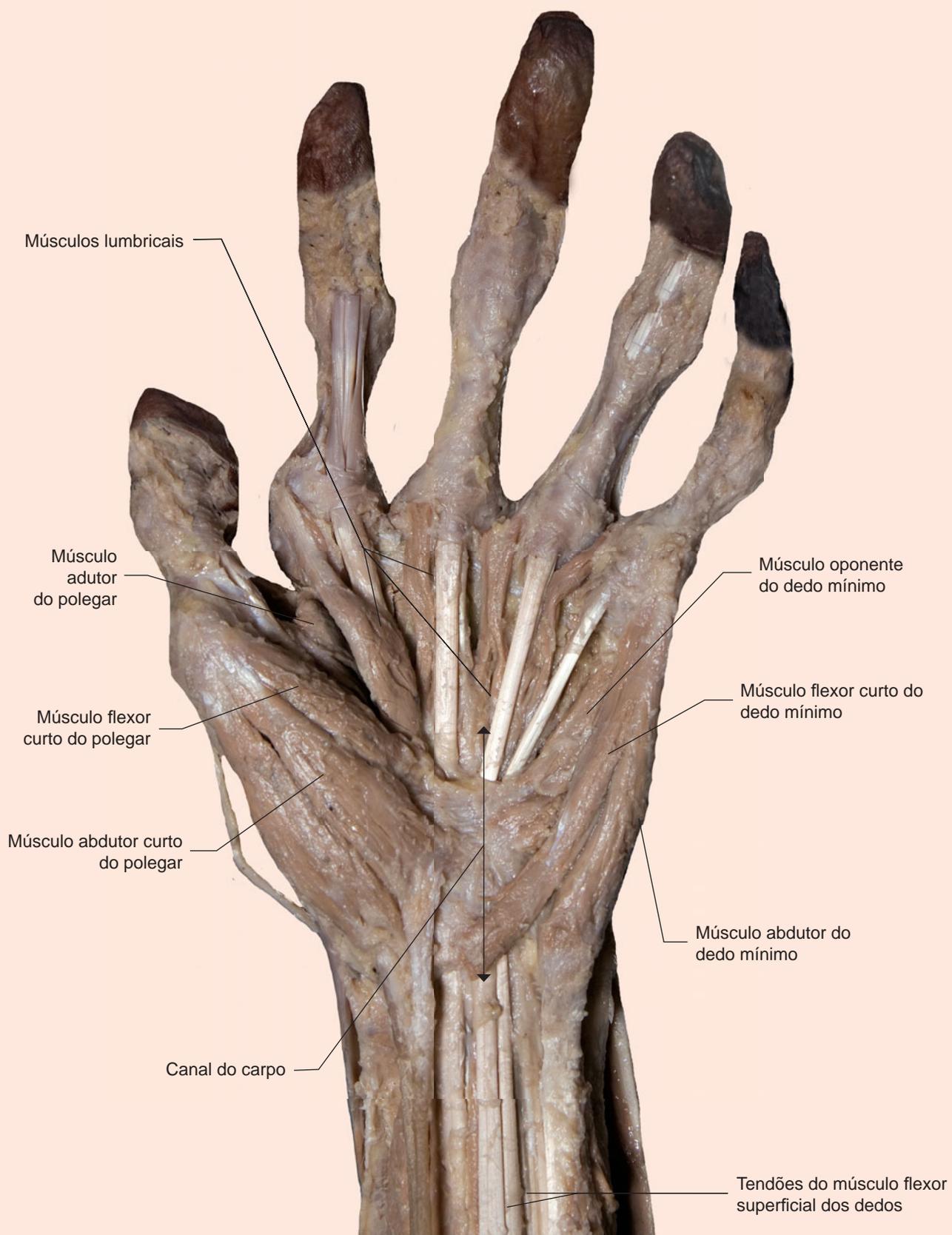

Vista palmar da camada superficial dos músculos da mão



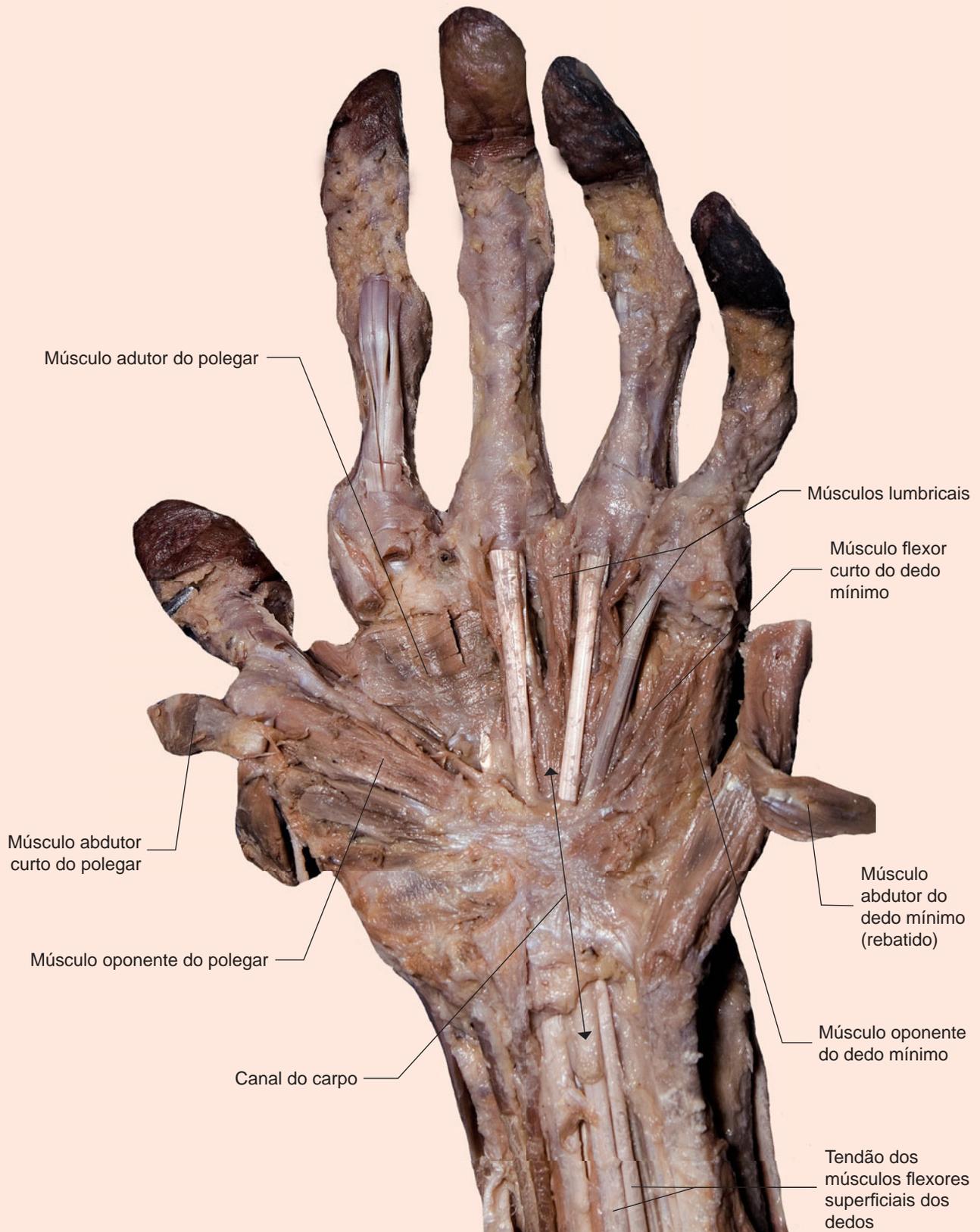

Vista palmar da camada profunda dos músculos da mão



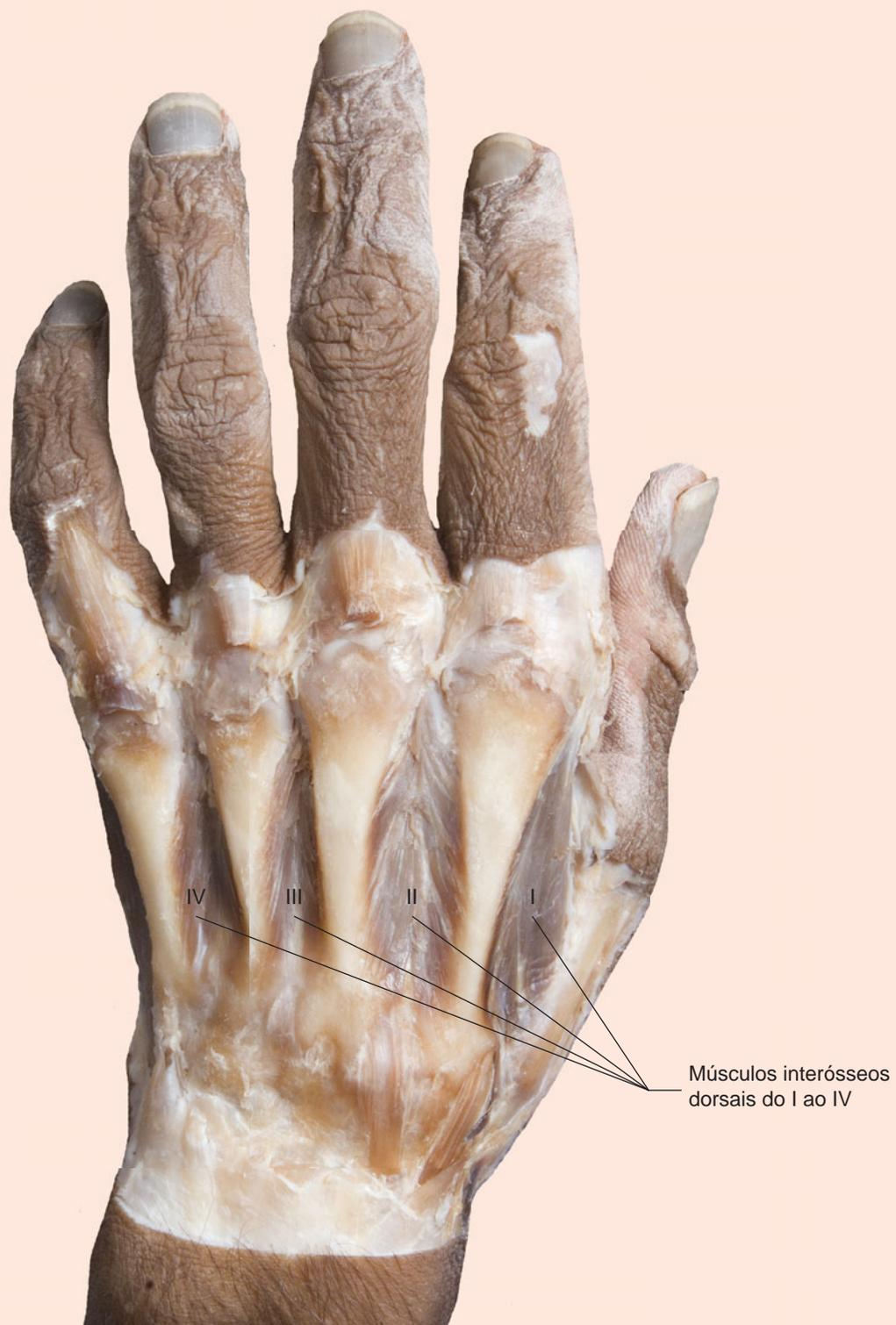

Vista dorsal da camada superficial dos músculos e dos nervos da mão



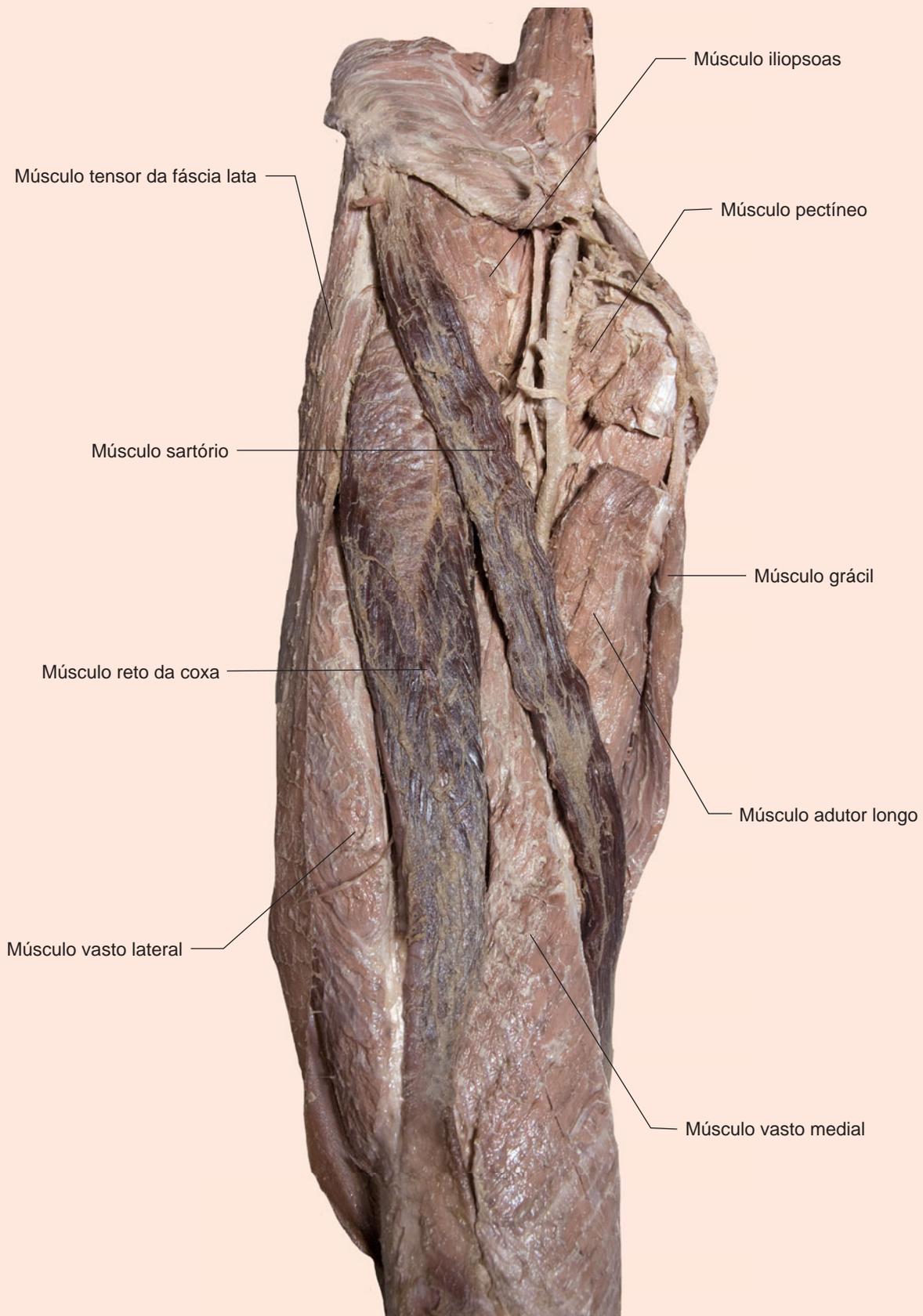

Vista ventral da camada superficial dos músculos da coxa



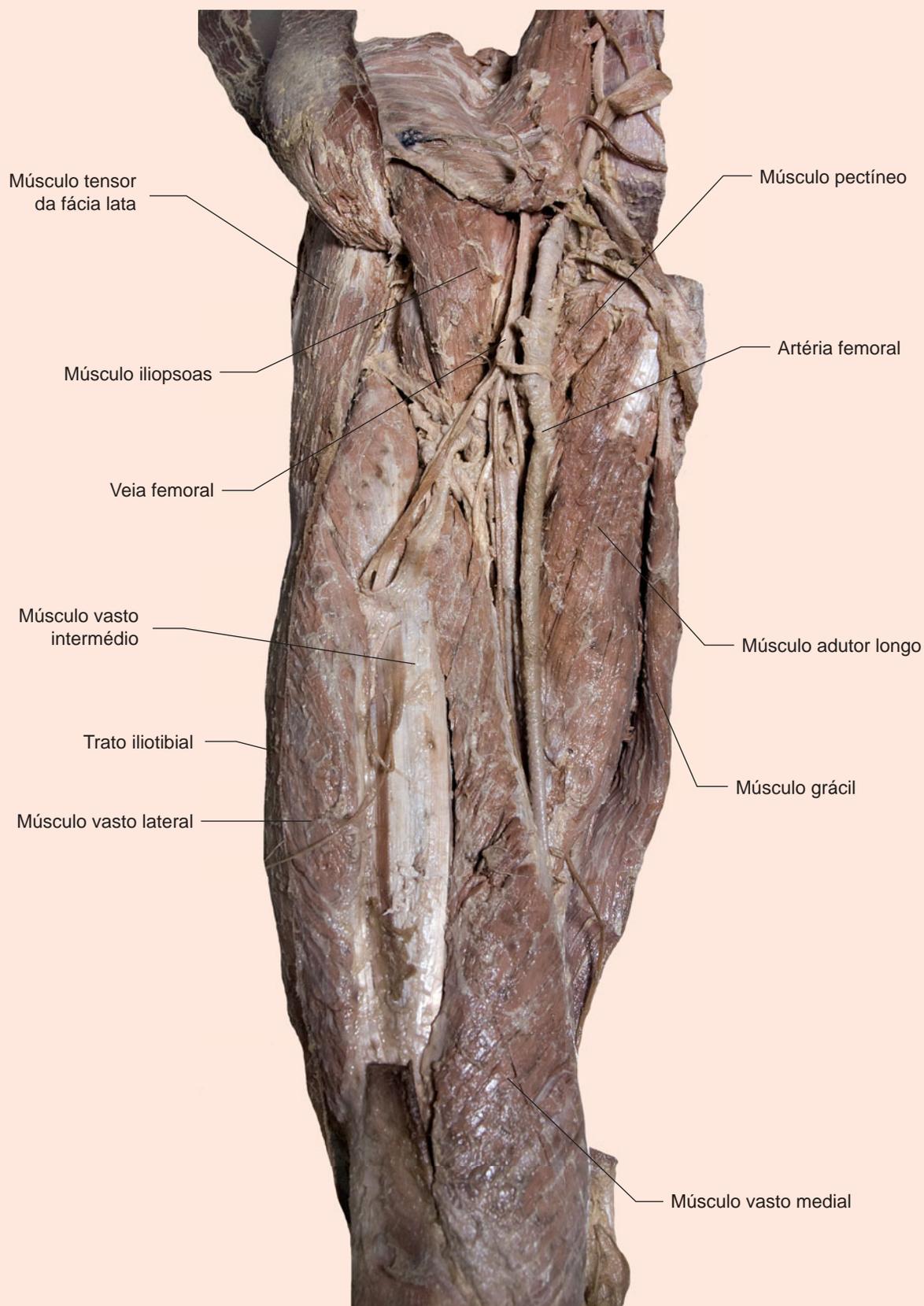

Vista ventral da camada superficial dos músculos da coxa e de vasos sangüíneos (o músculo sartório foi seccionado e rebatido)



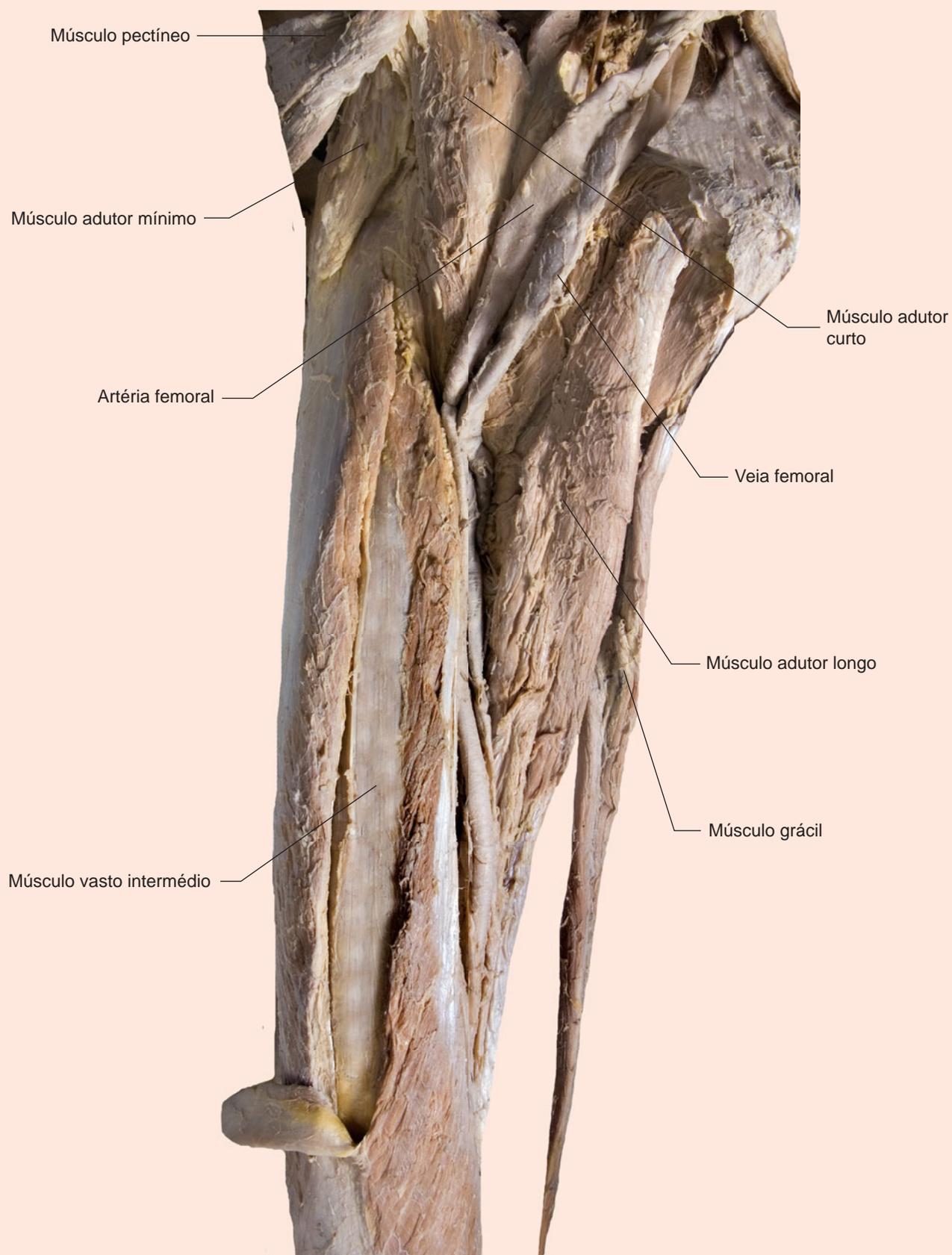

**Vista ventral dos músculos profundos da coxa
(os músculos reto da coxa e sartório foram rebatidos)**



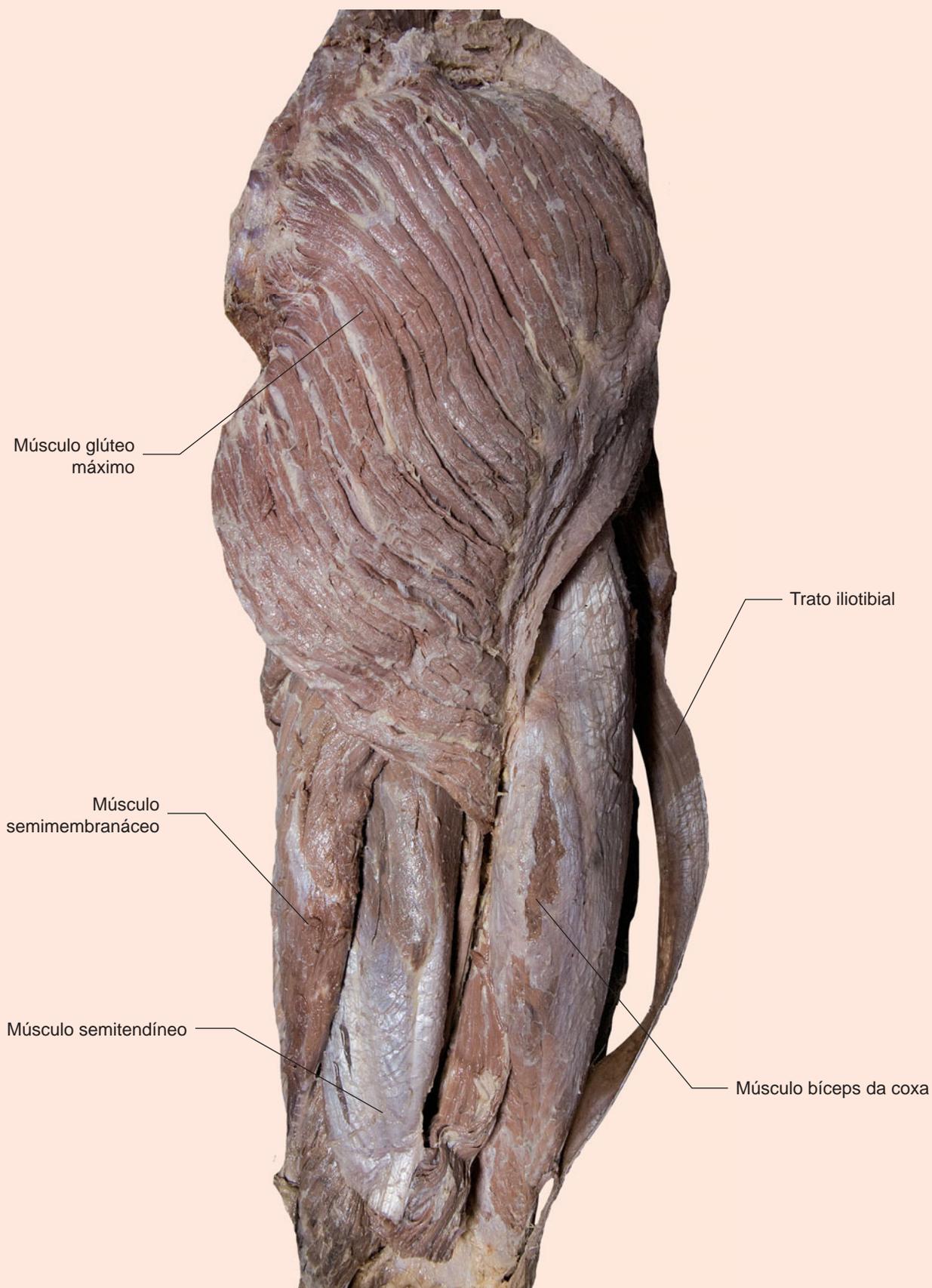

Vista dorsal da camada superficial dos músculos do quadril e da coxa



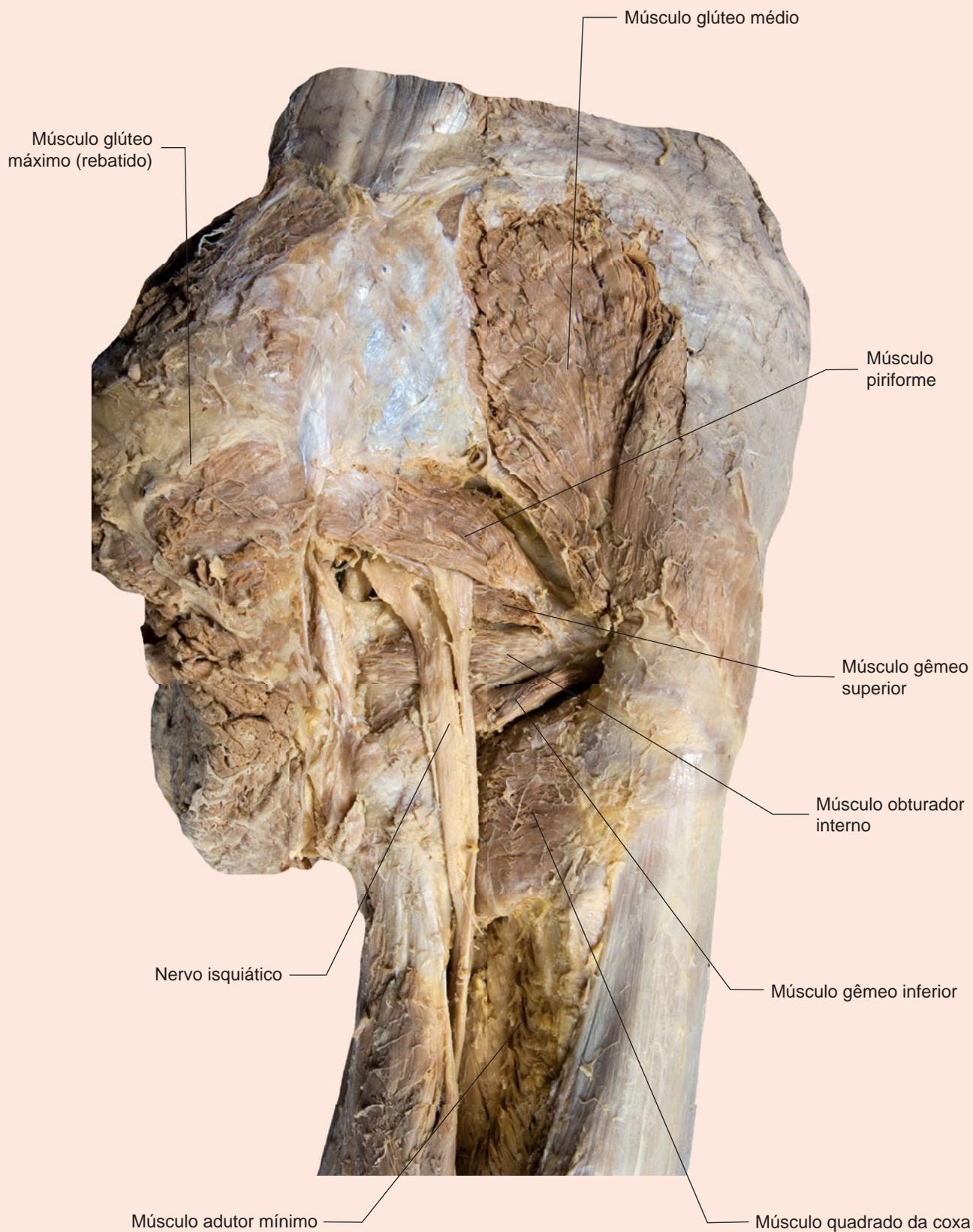

**Vista dorsal da camada profunda dos músculos do quadril
(o músculo glúteo máximo foi rebatido)**



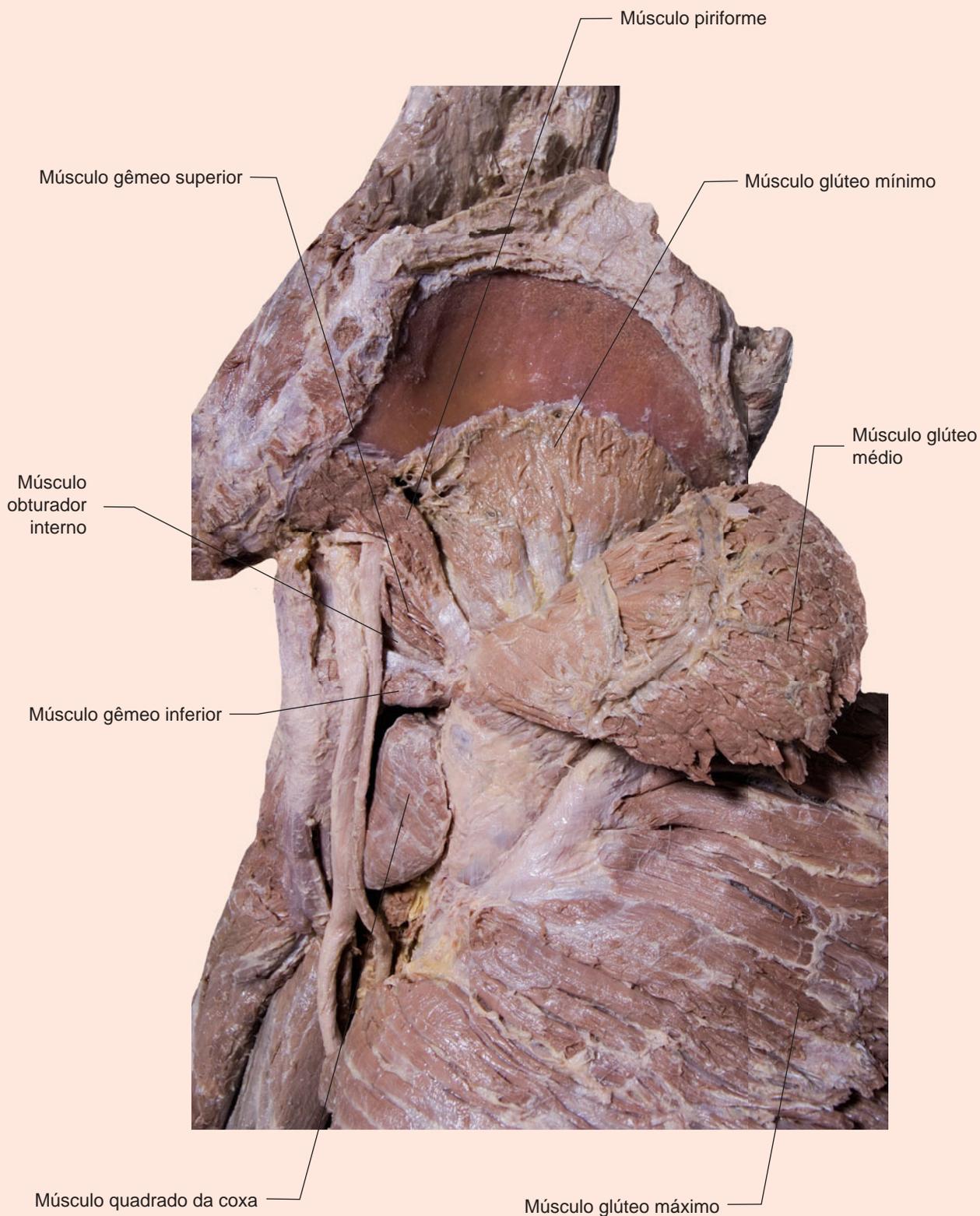

**Vista dorsal da camada profunda dos músculos do quadril
(os músculos glúteo máximo e médio foram rebatidos)**



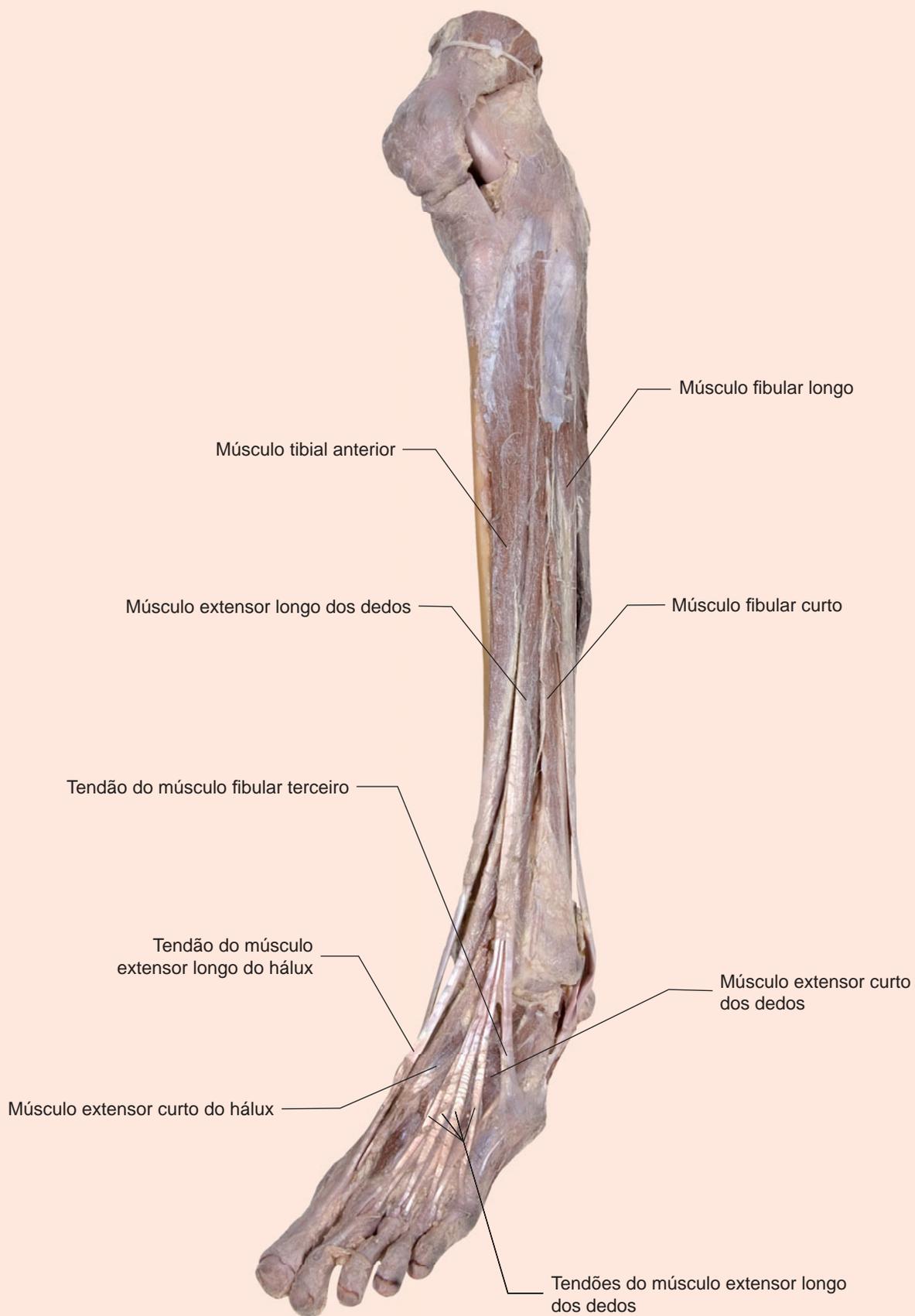

Vista ventral da camada superficial dos músculos da perna e do dorso do pé



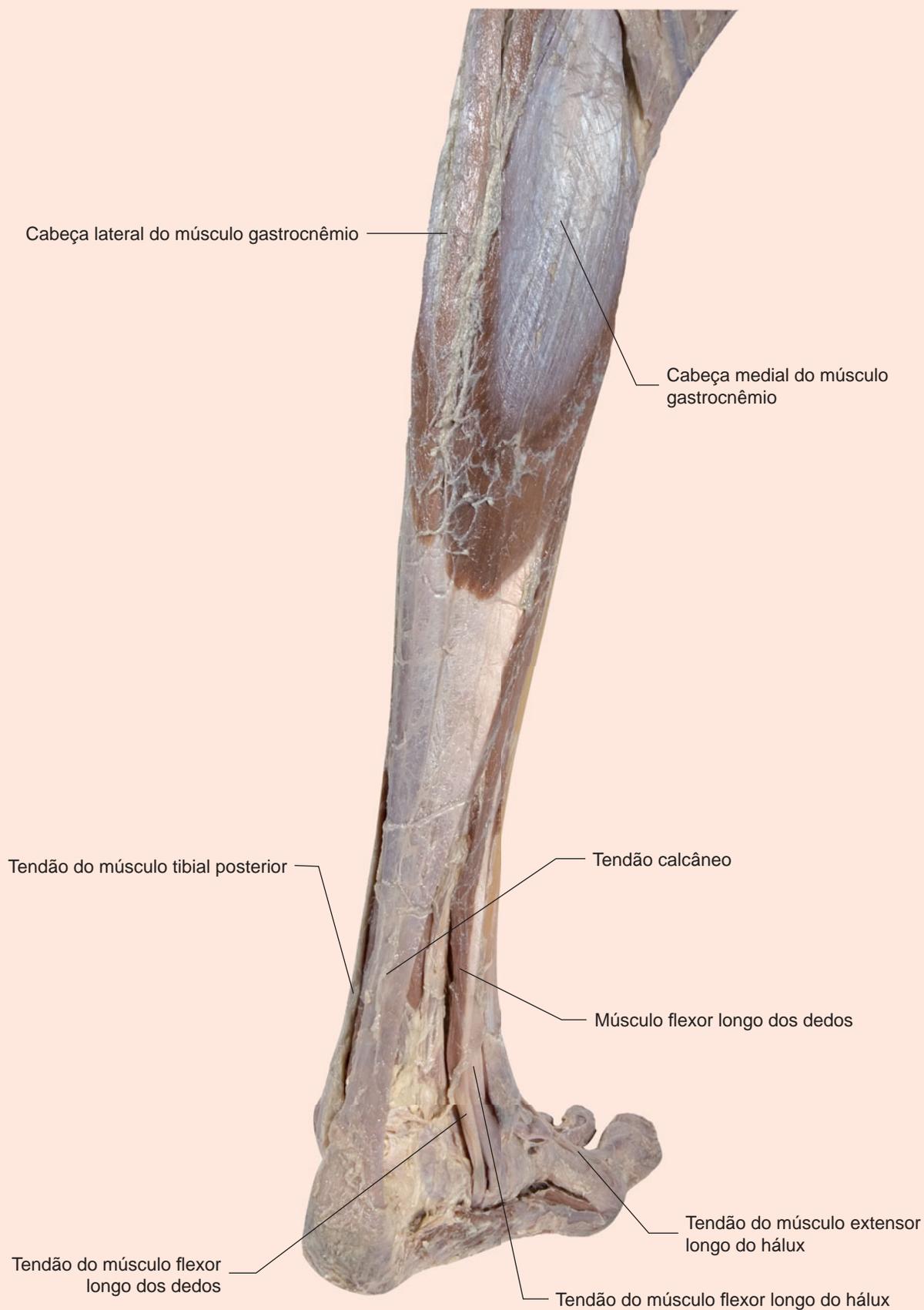

Vista dorsal da camada superficial dos músculos da perna



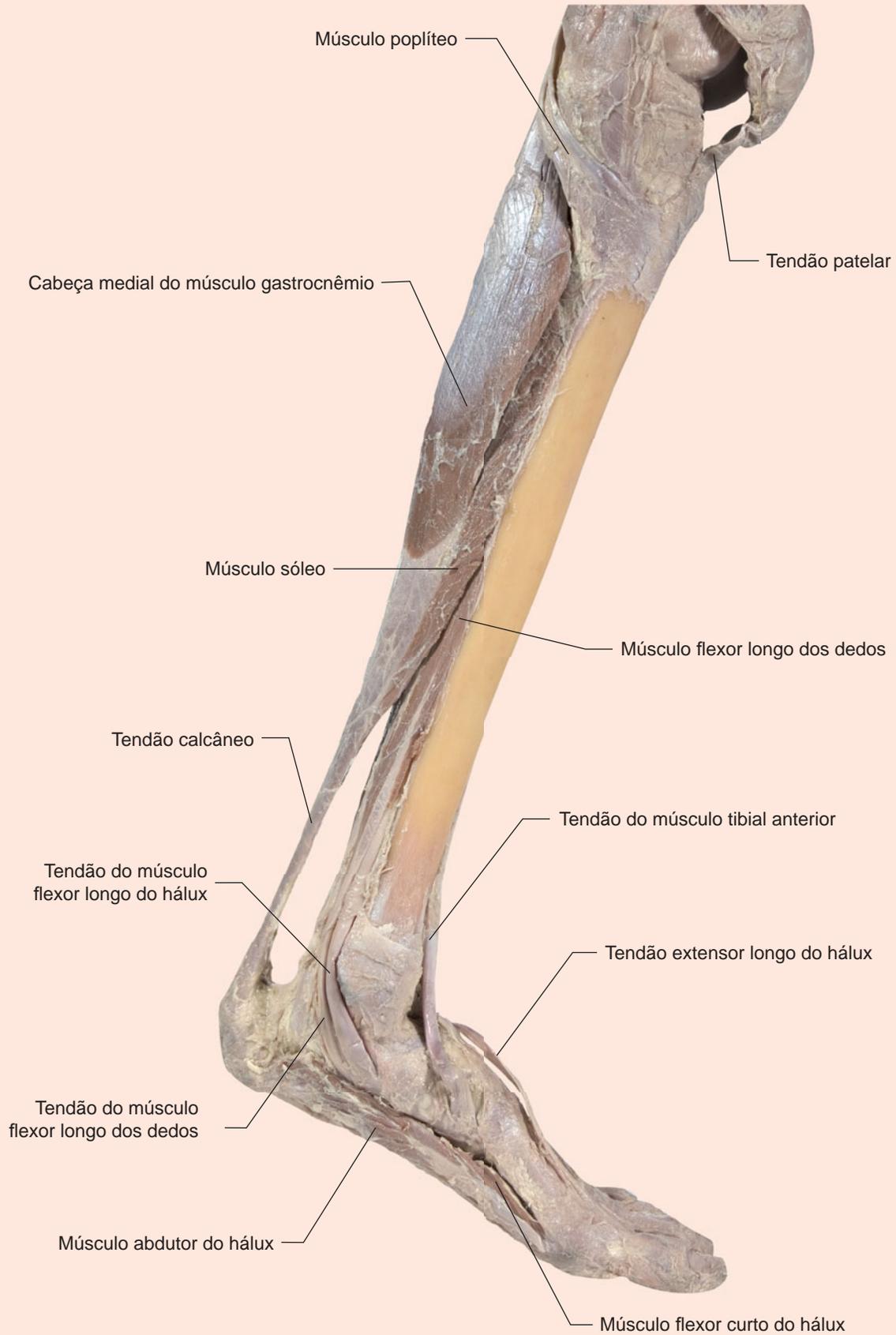

Vista medial da camada superficial dos músculos da perna e do pé



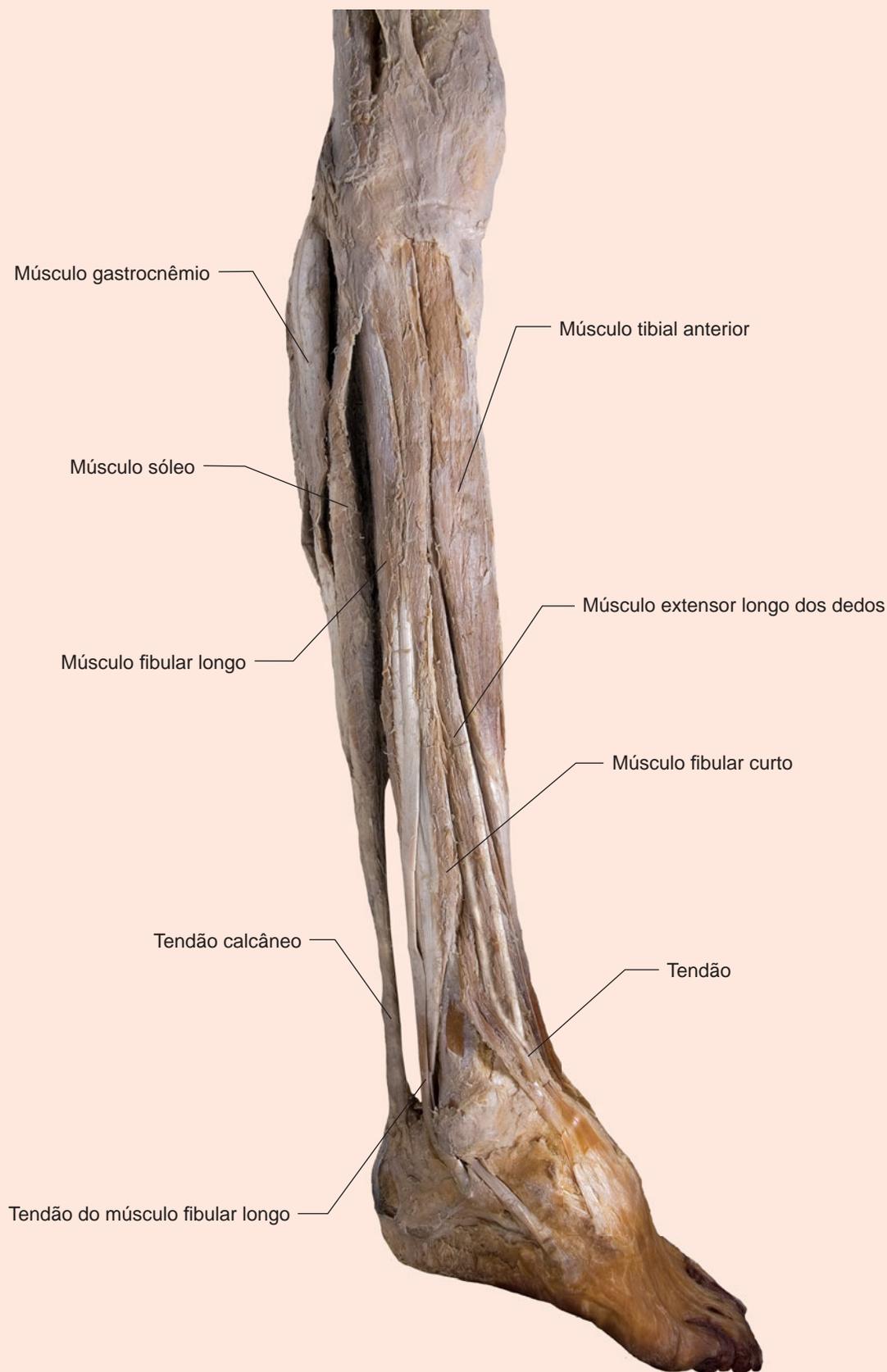

Vista lateral da camada superficial dos músculos da perna



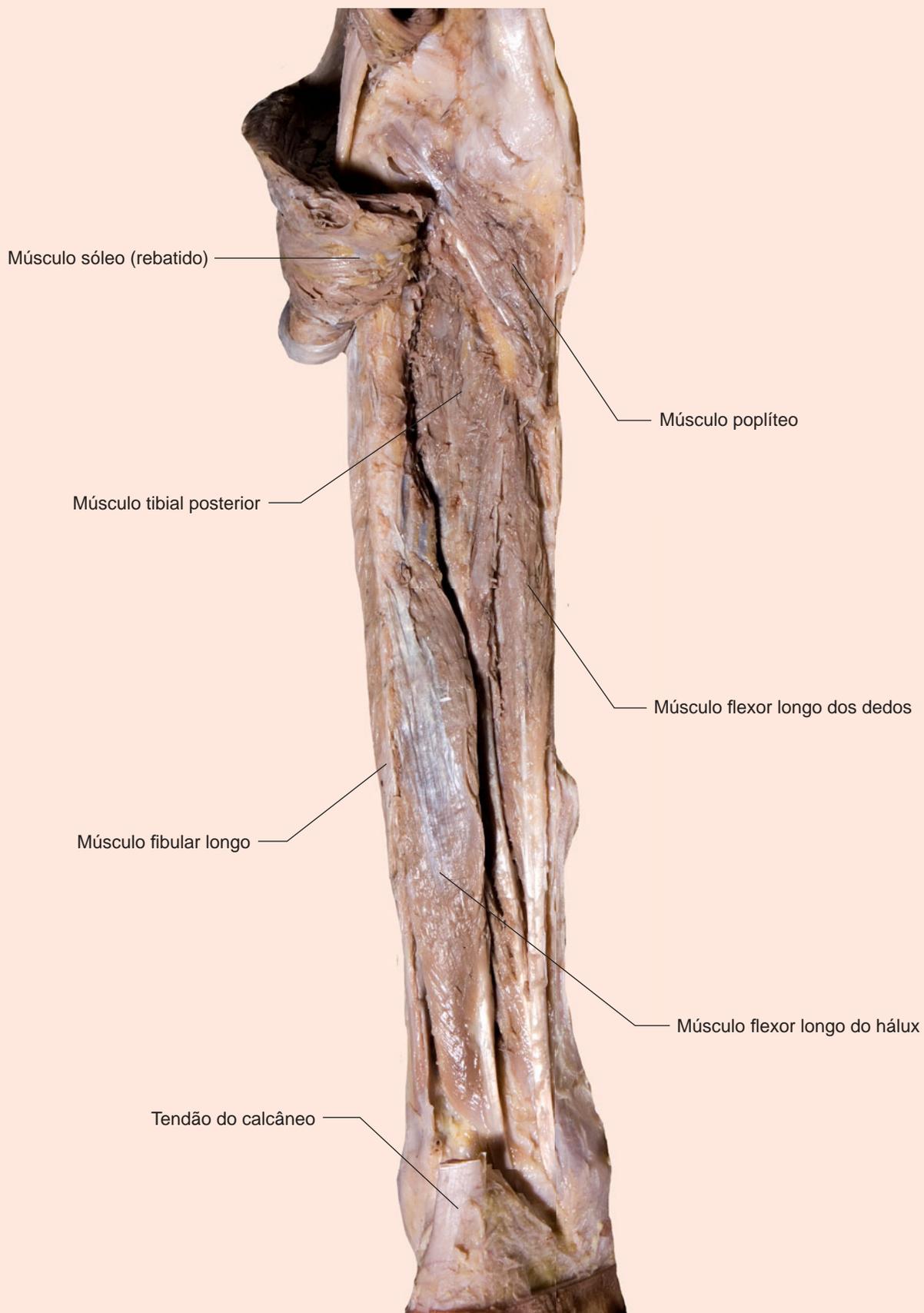

Vista dorsal da camada profunda dos músculos da perna



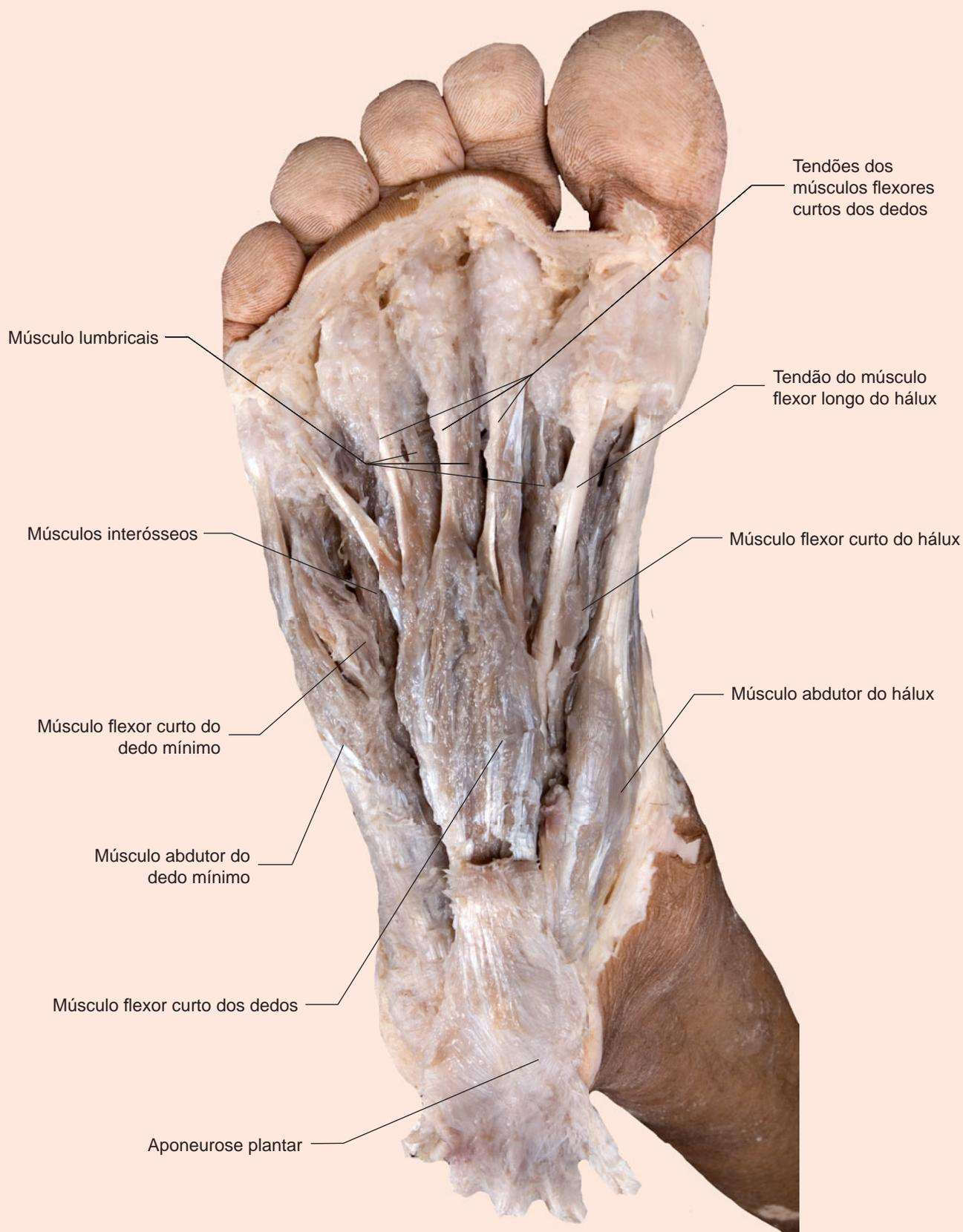

Vista plantar da camada superficial dos músculos do pé



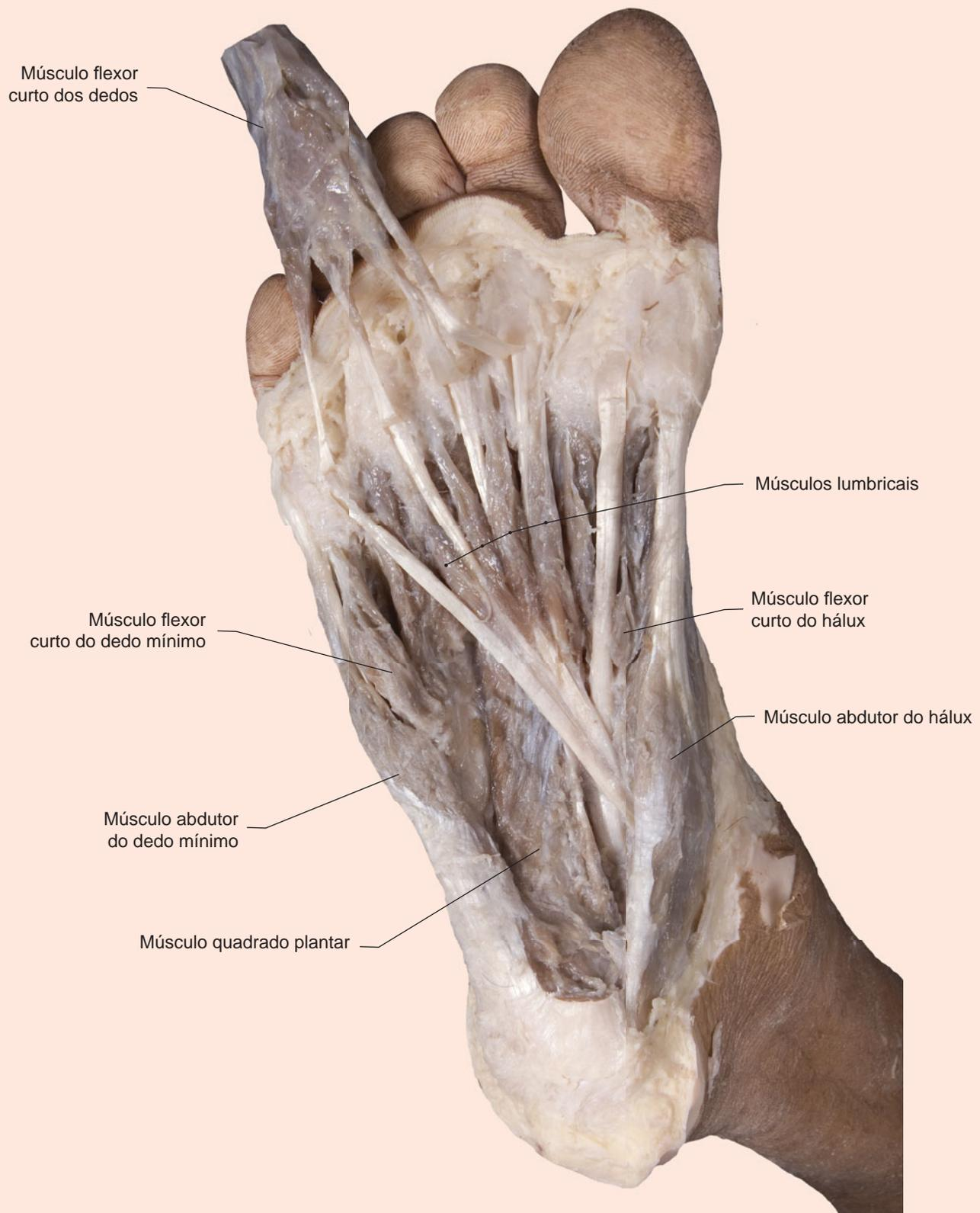

Vista plantar da camada profunda dos músculos do pé



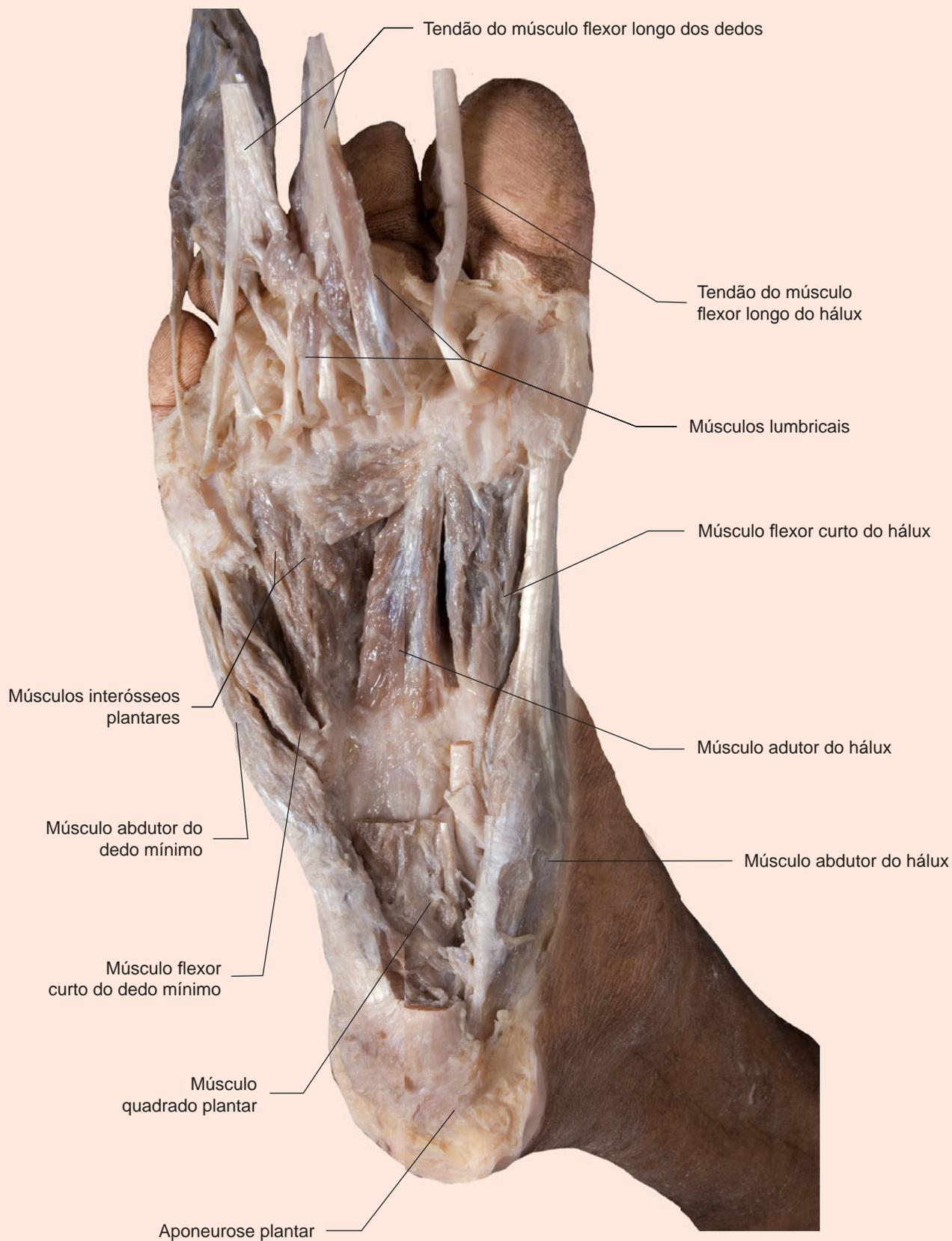

Vista plantar da camada profunda dos músculos do pé



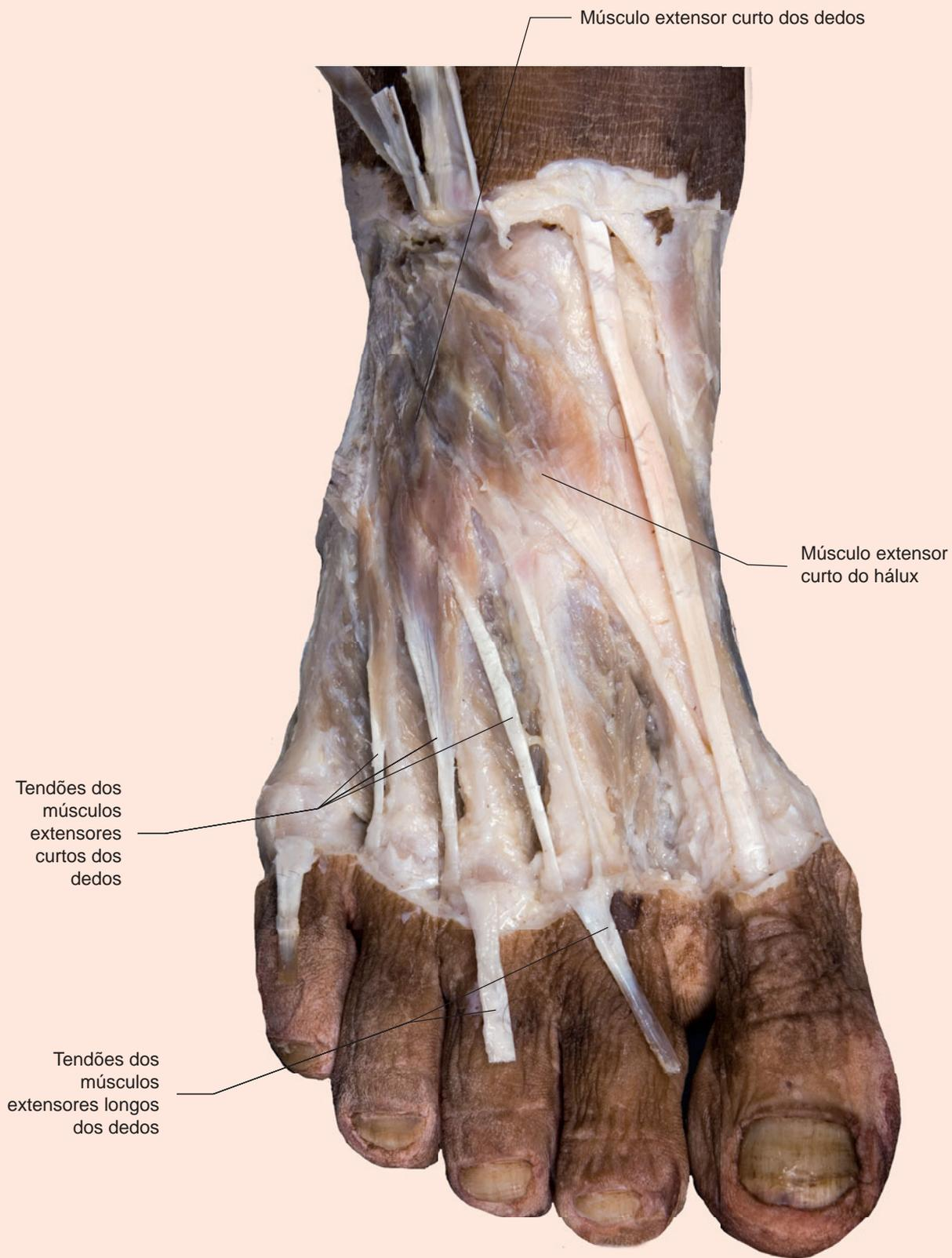

Vista dorsal da camada superficial dos músculos do pé

Sistema circulatório



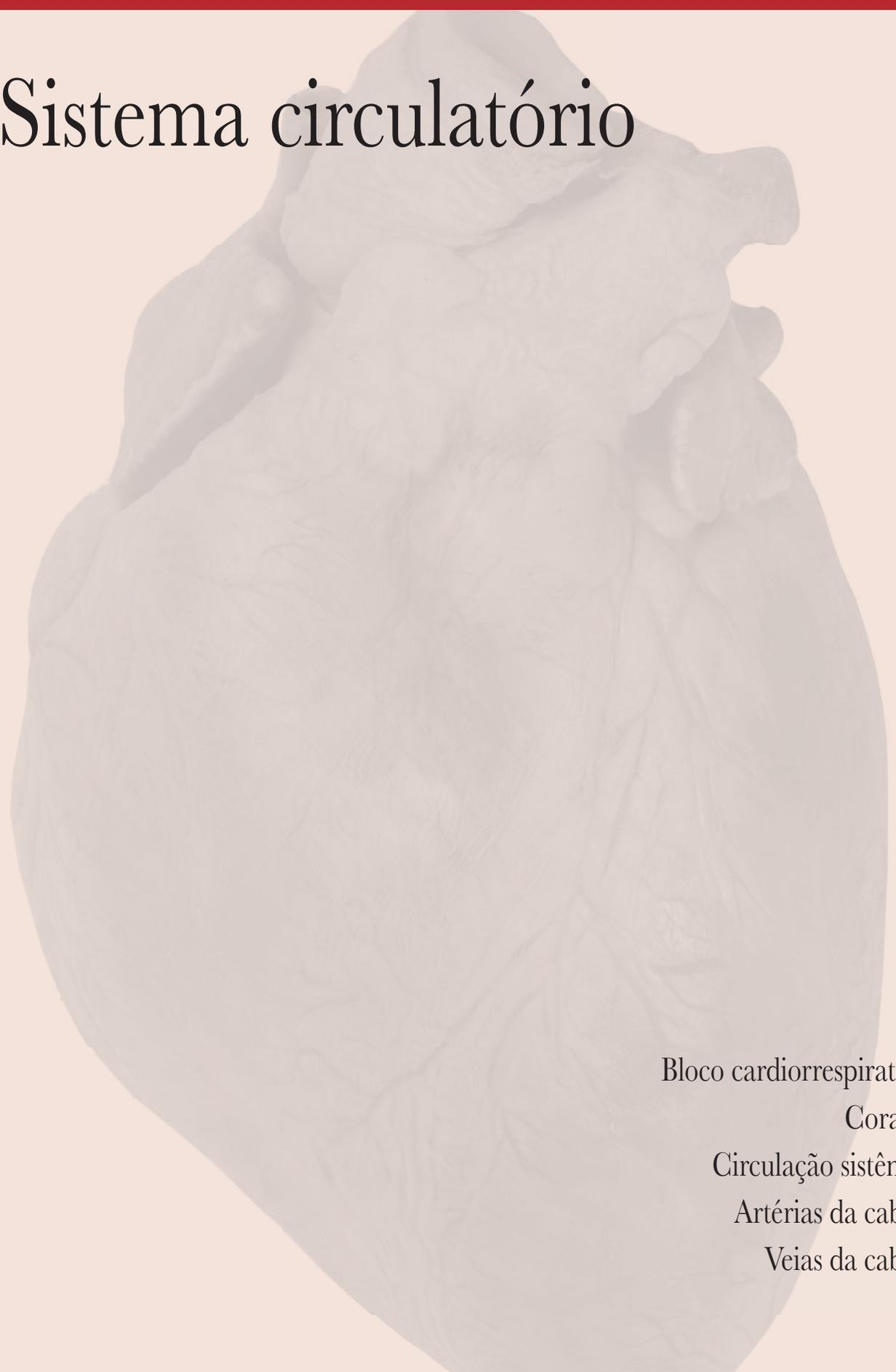

Bloco cardiorrespiratório

Coração

Circulação sistêmica

Artérias da cabeça

Veias da cabeça



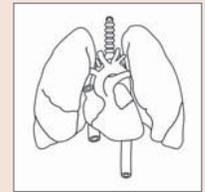

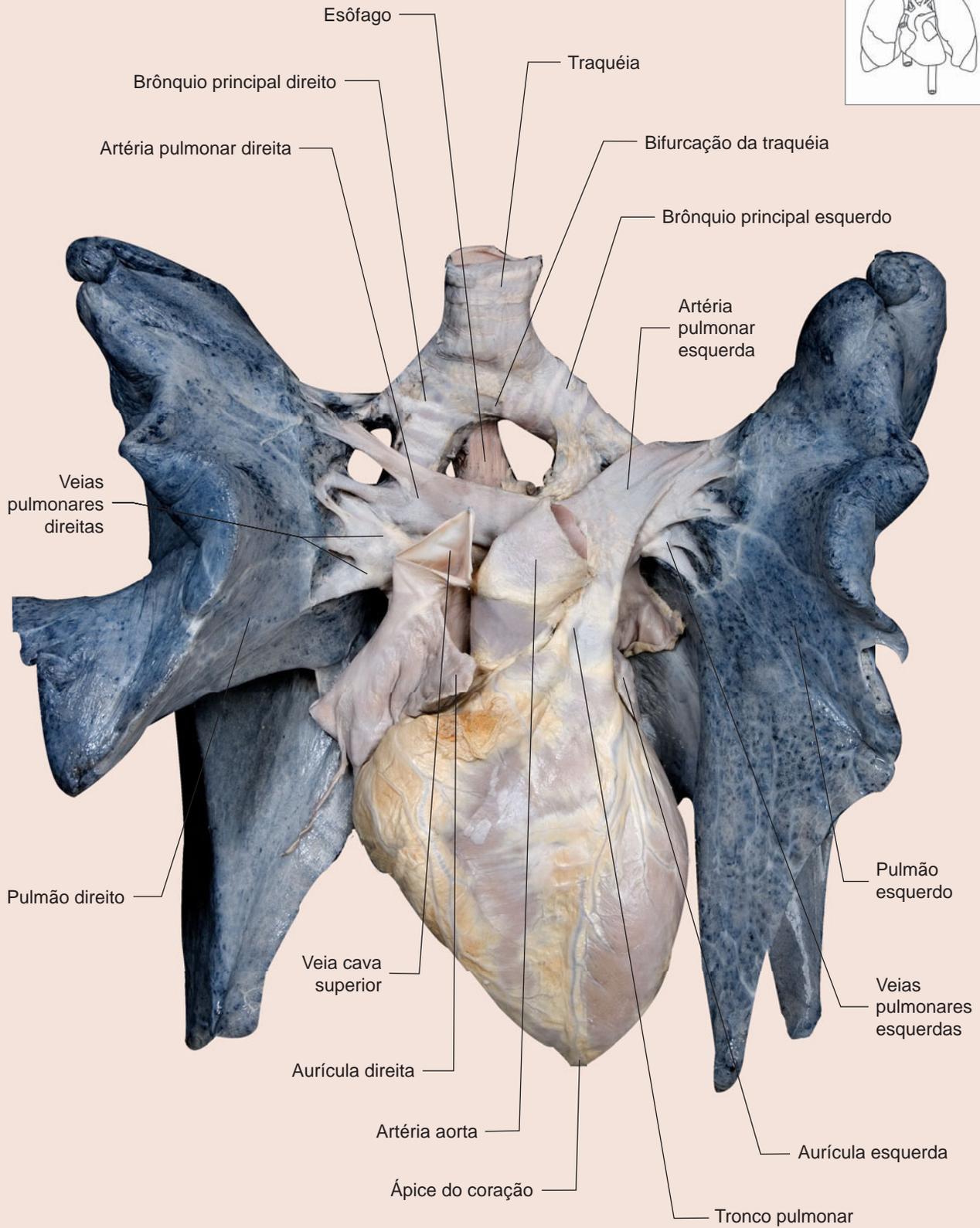

Vista ventral dos órgãos torácicos *in situ*



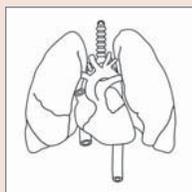

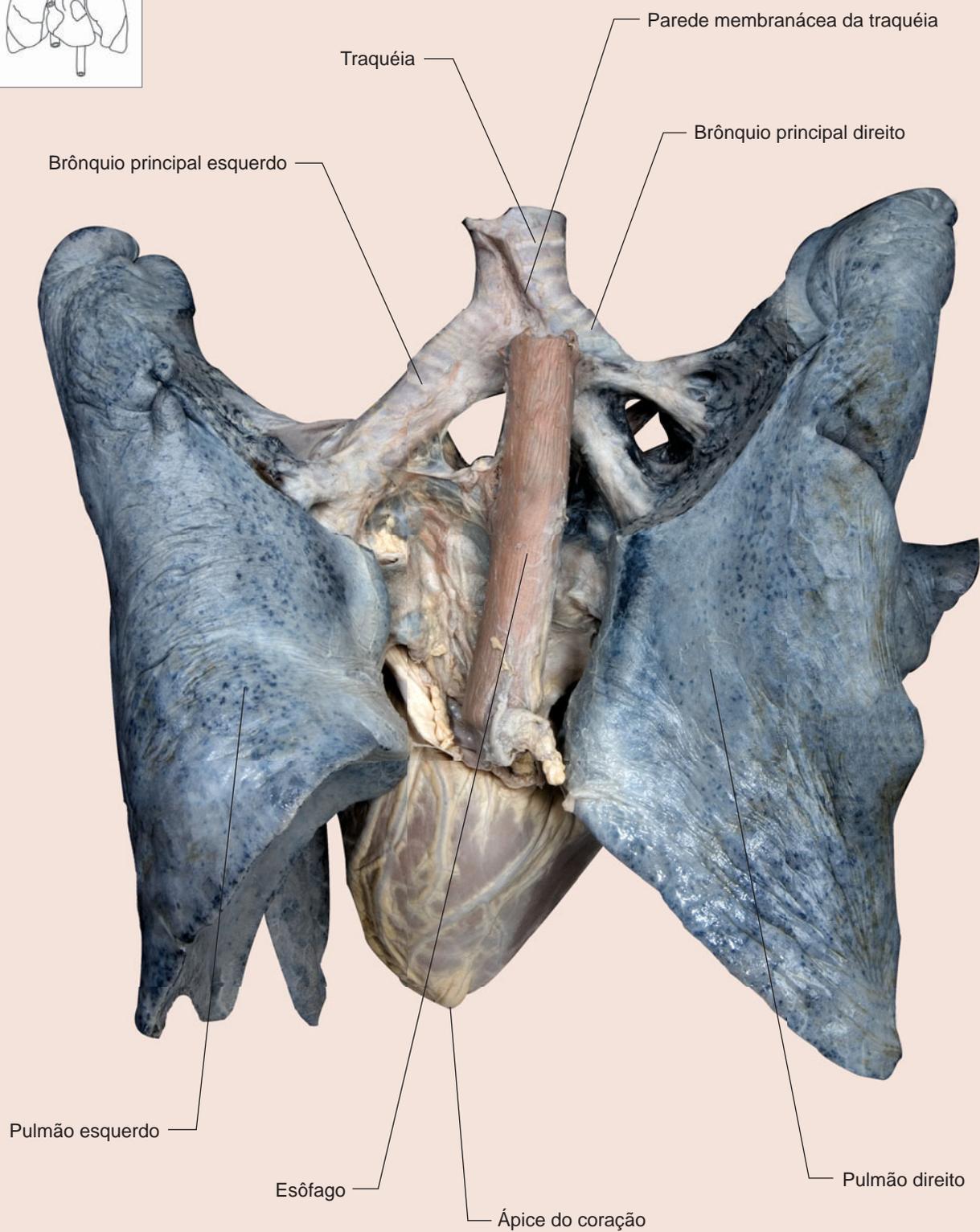

Vista dorsal dos órgãos torácicos *in situ*



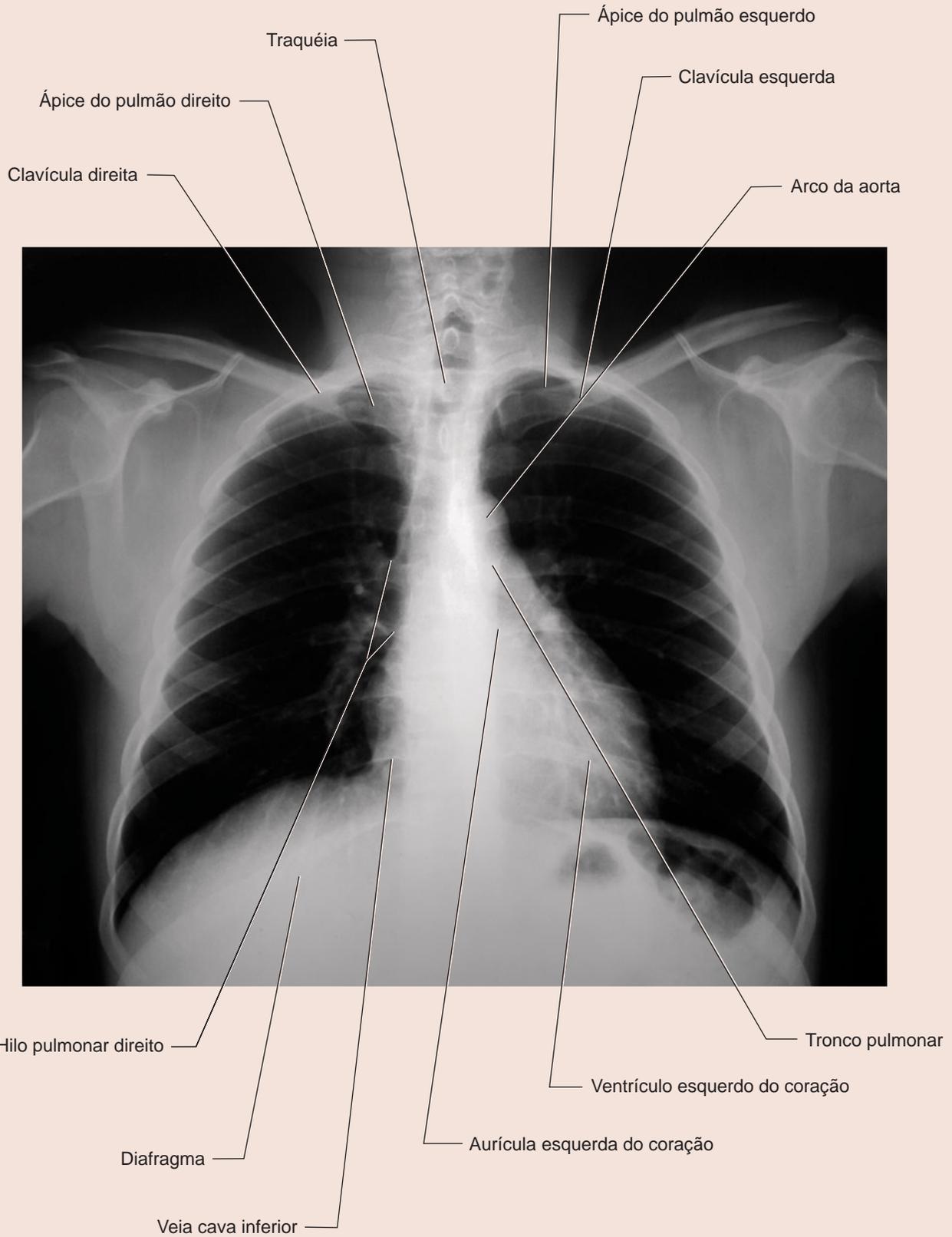

Radiografia ântero-posterior dos órgãos torácicos



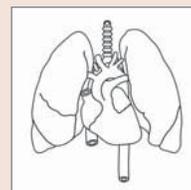

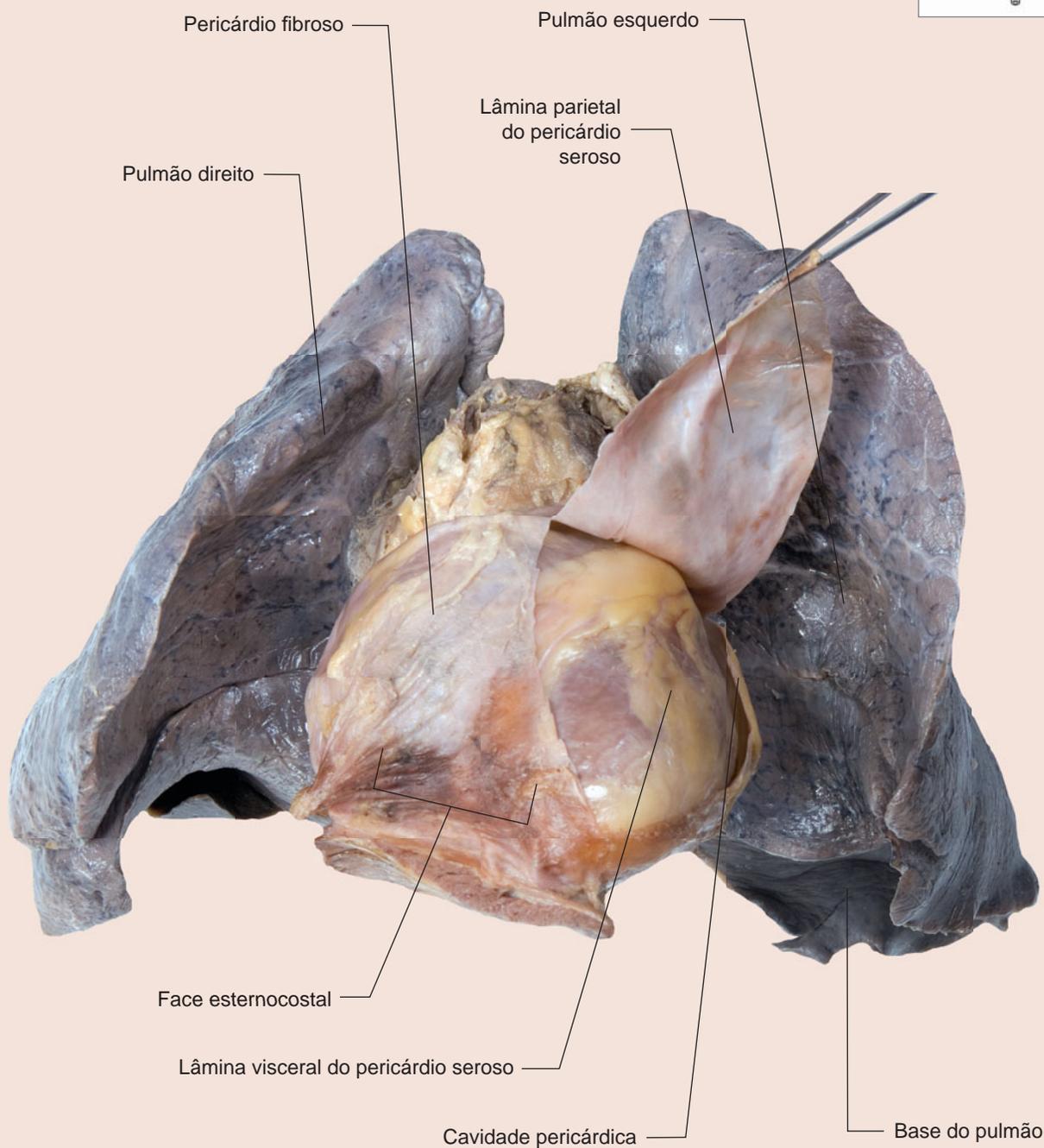

**Vista ventral das vísceras torácicas de adulto
(foi feita uma janela no pericárdio fibroso)**



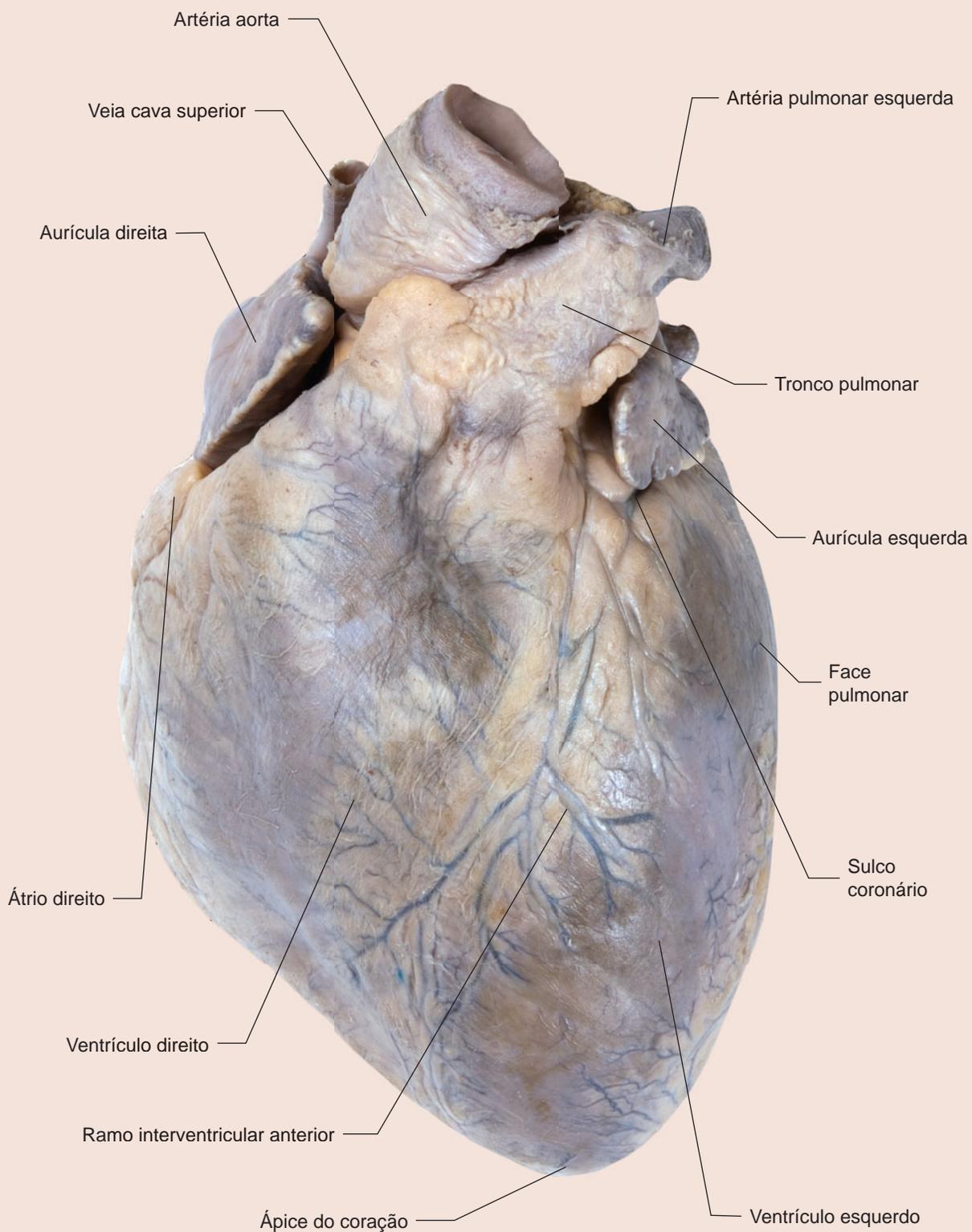

**Vista ventral do coração
(o pericárdio fibroso foi removido)**



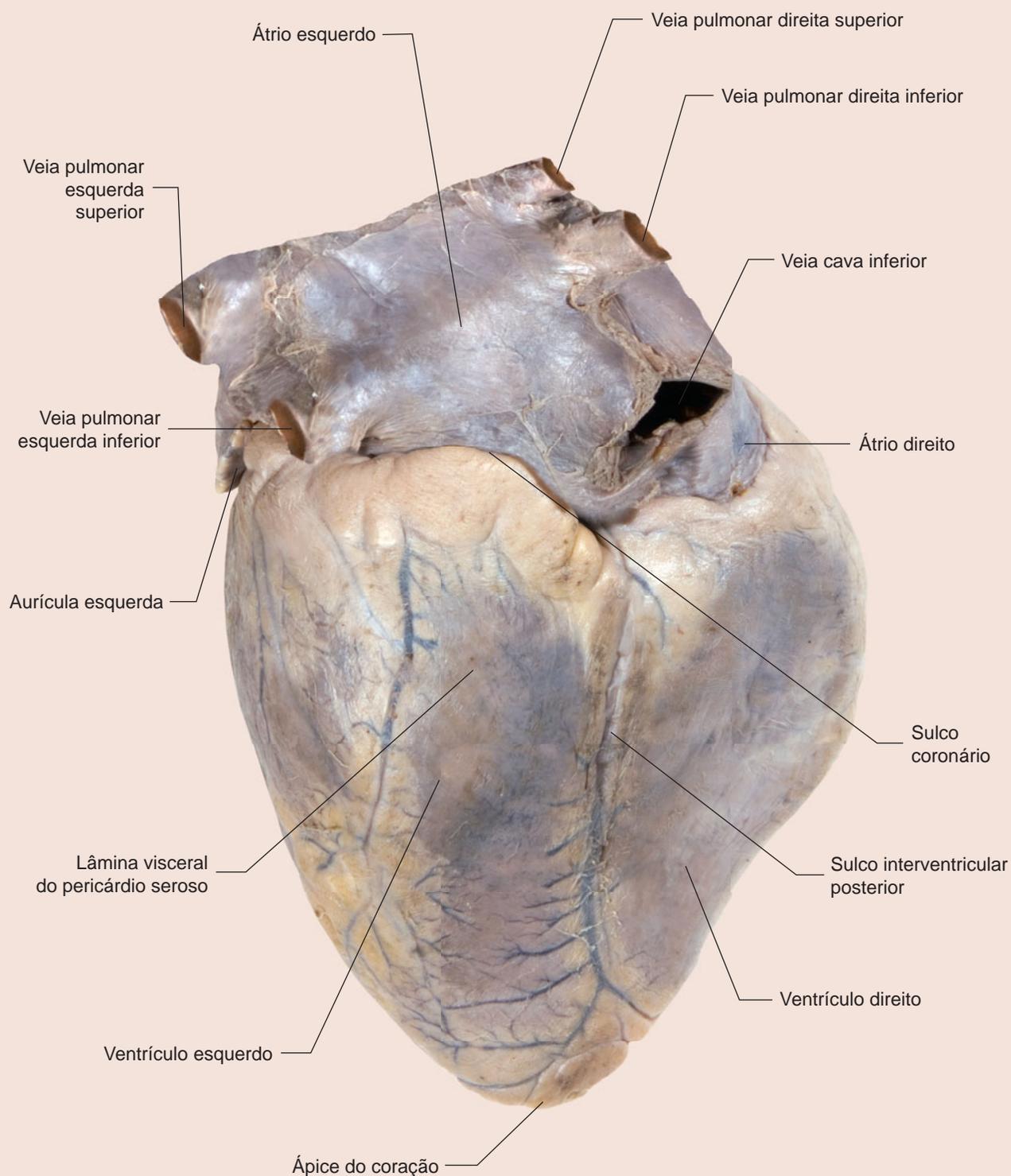

**Vista dorsal do coração
(o pericárdio fibroso foi removido)**



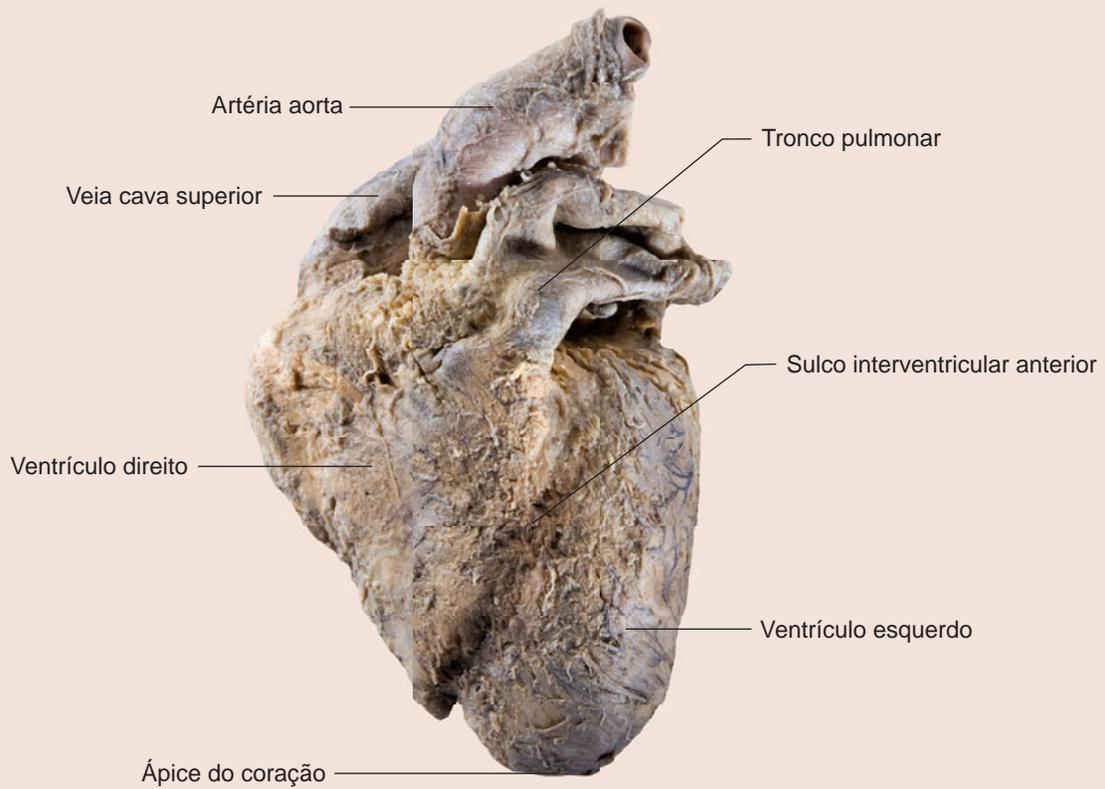

Vista ventral do coração (sulcos cardíacos)



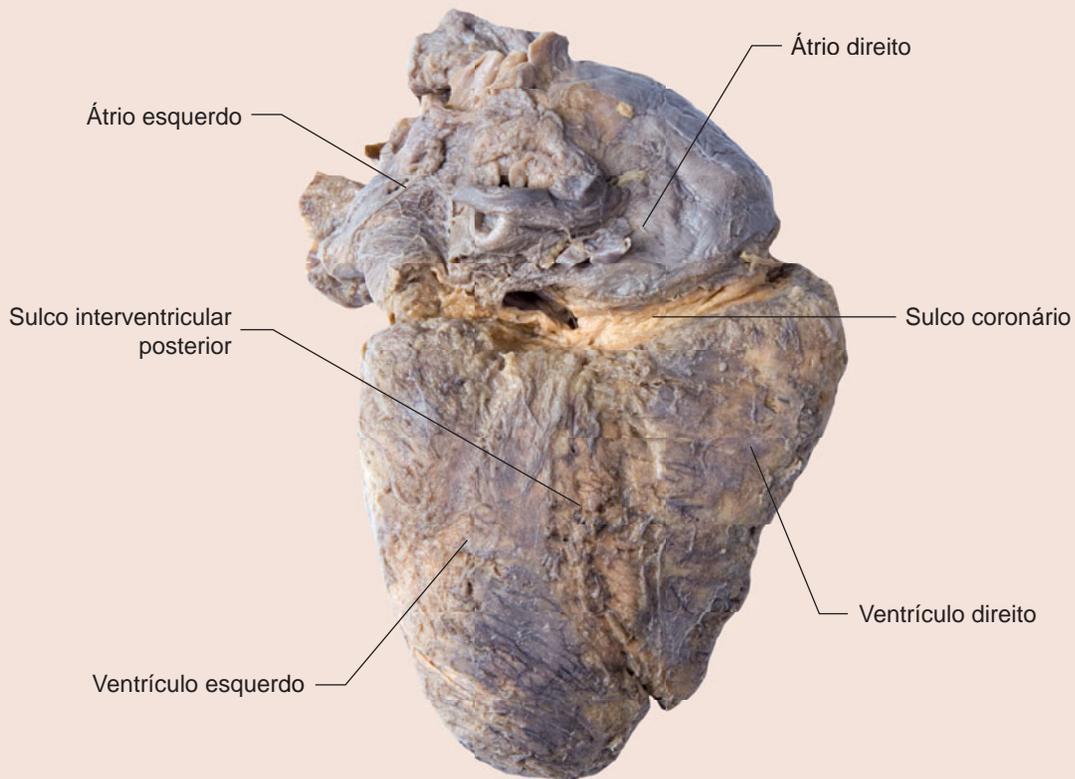

Vista dorsal do coração (sulcos cardíacos)



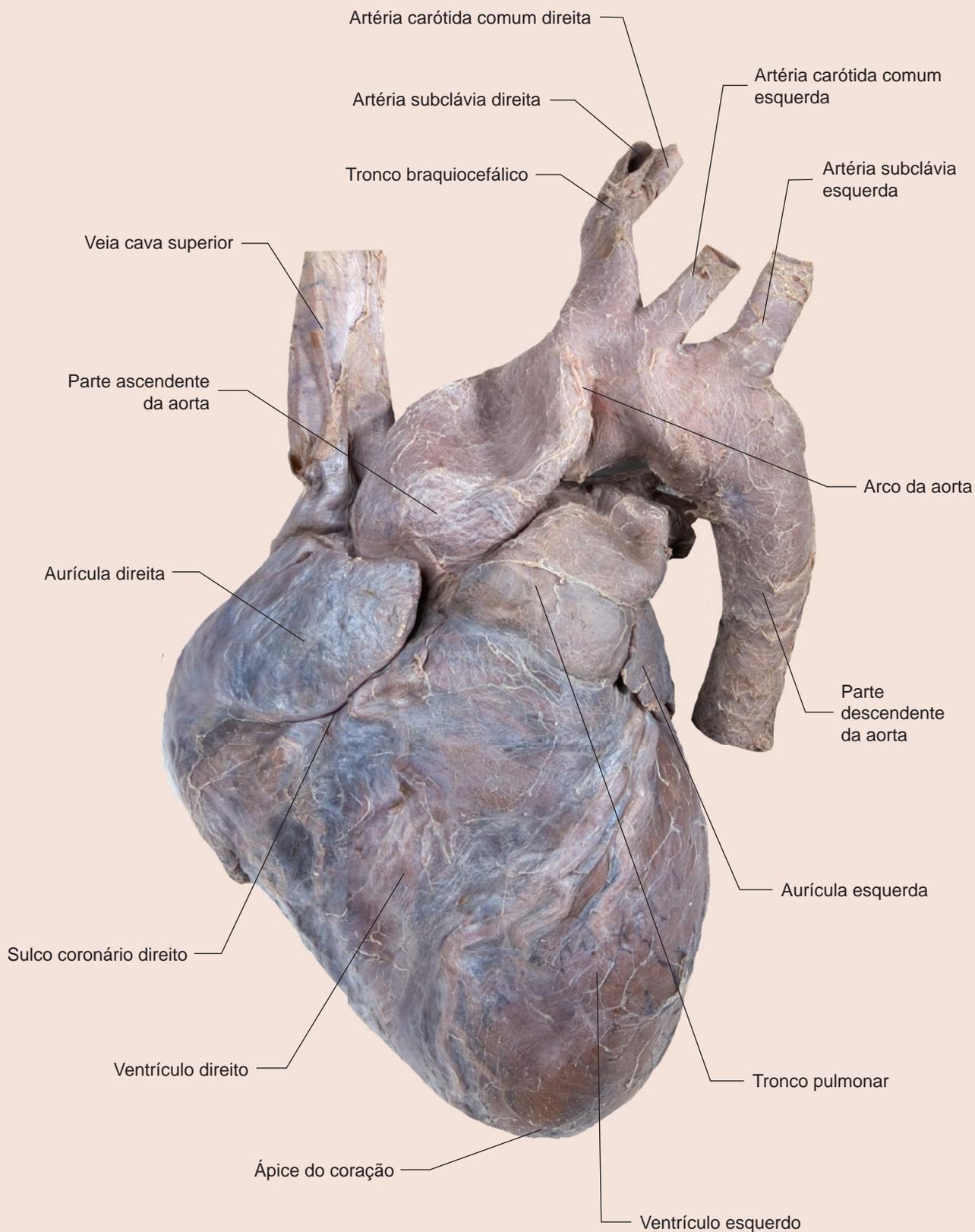

Vista ventral do coração e dos vasos da base



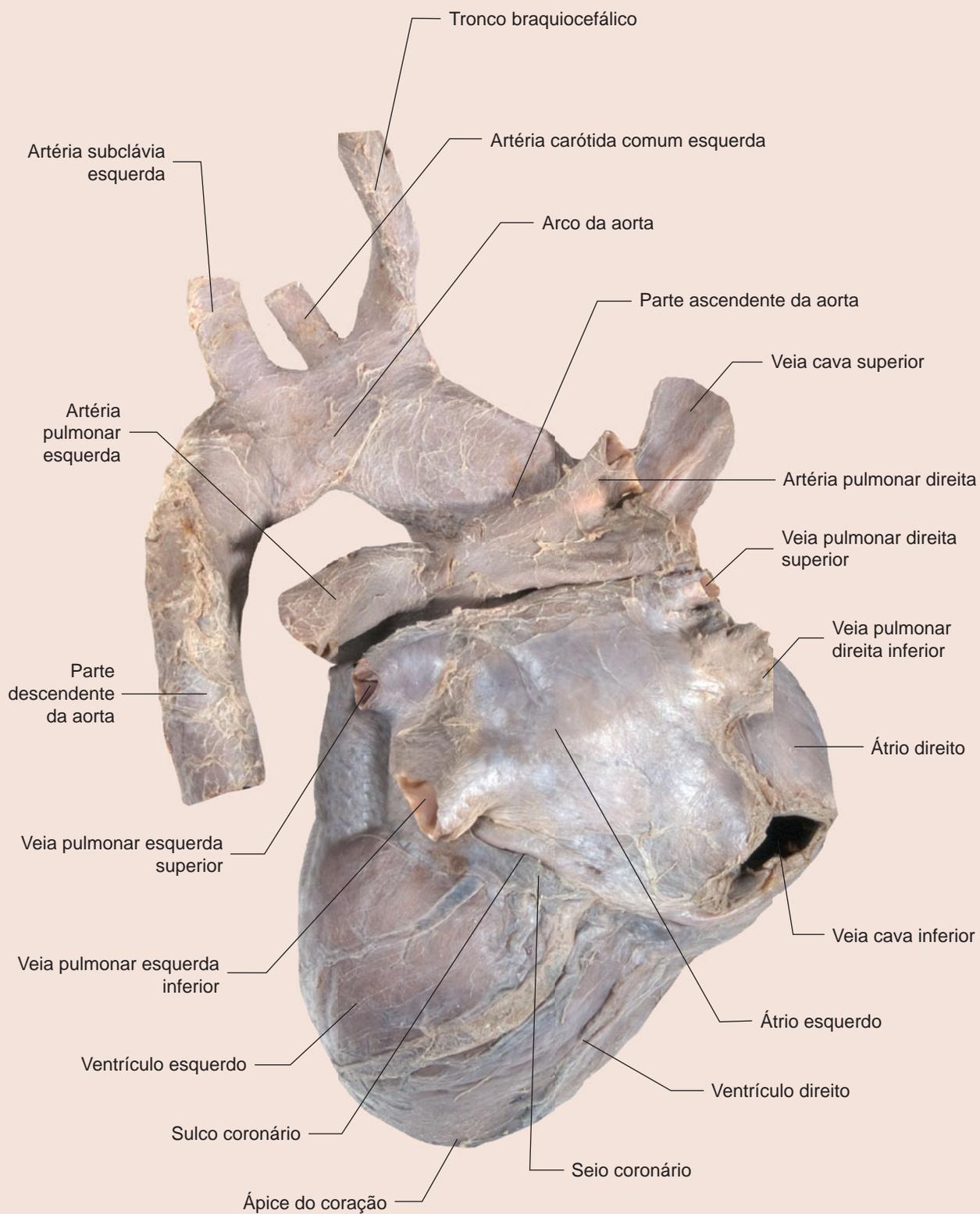

Vista dorsal do coração e dos vasos da base



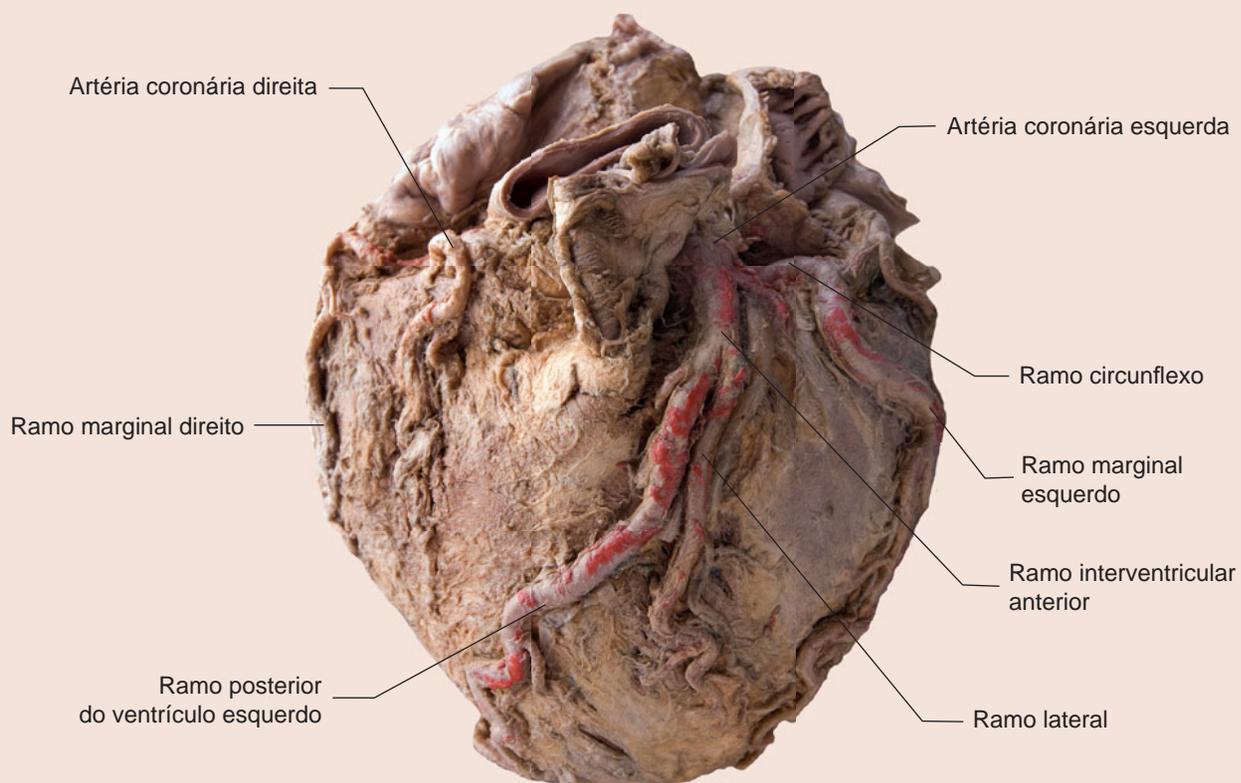

Vista ventral das artérias coronárias do coração



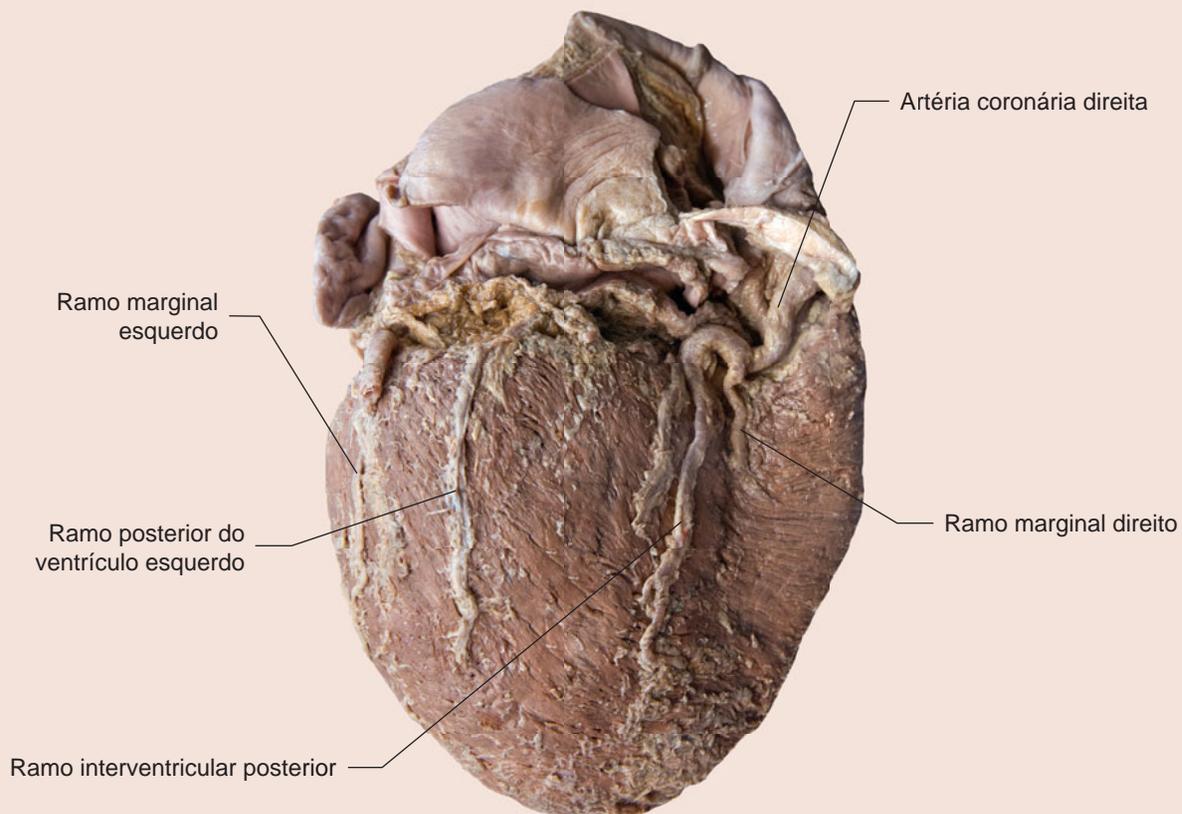

Vista dorsal das artérias coronárias do coração



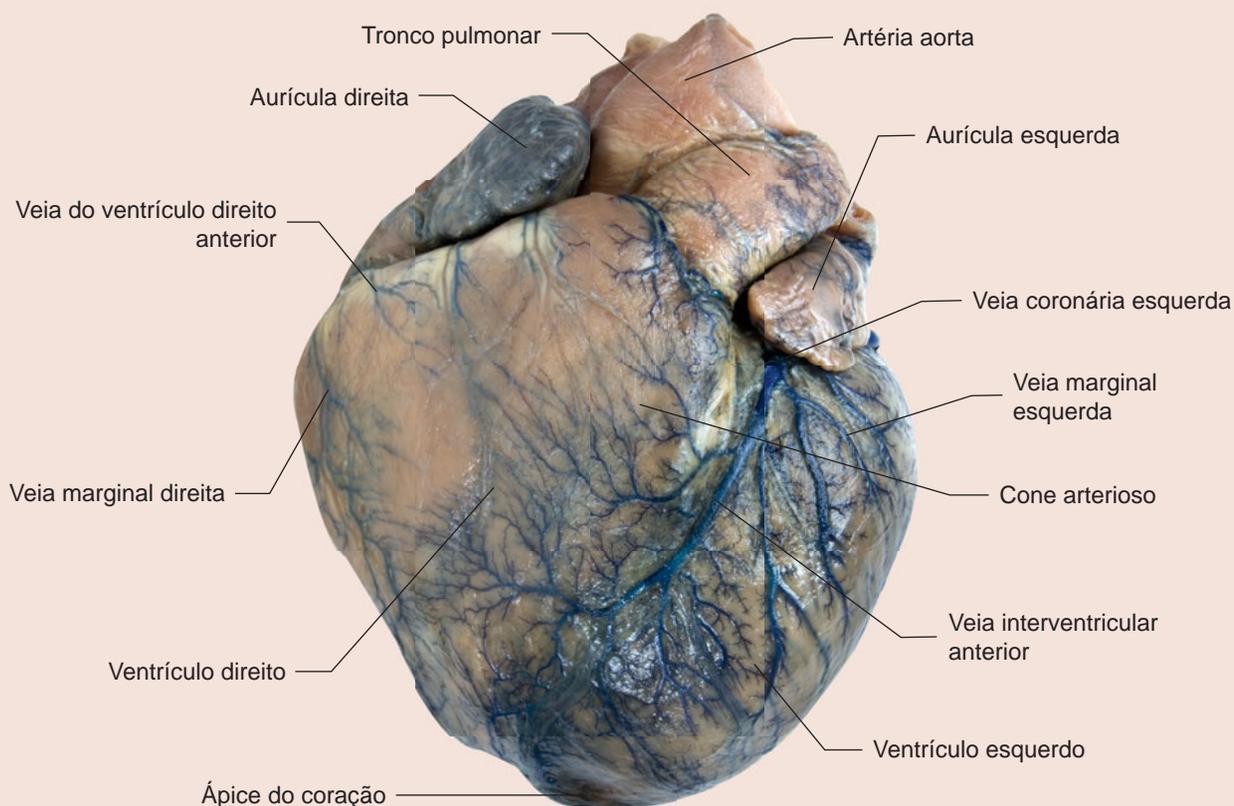

Vista ventral das veias do coração



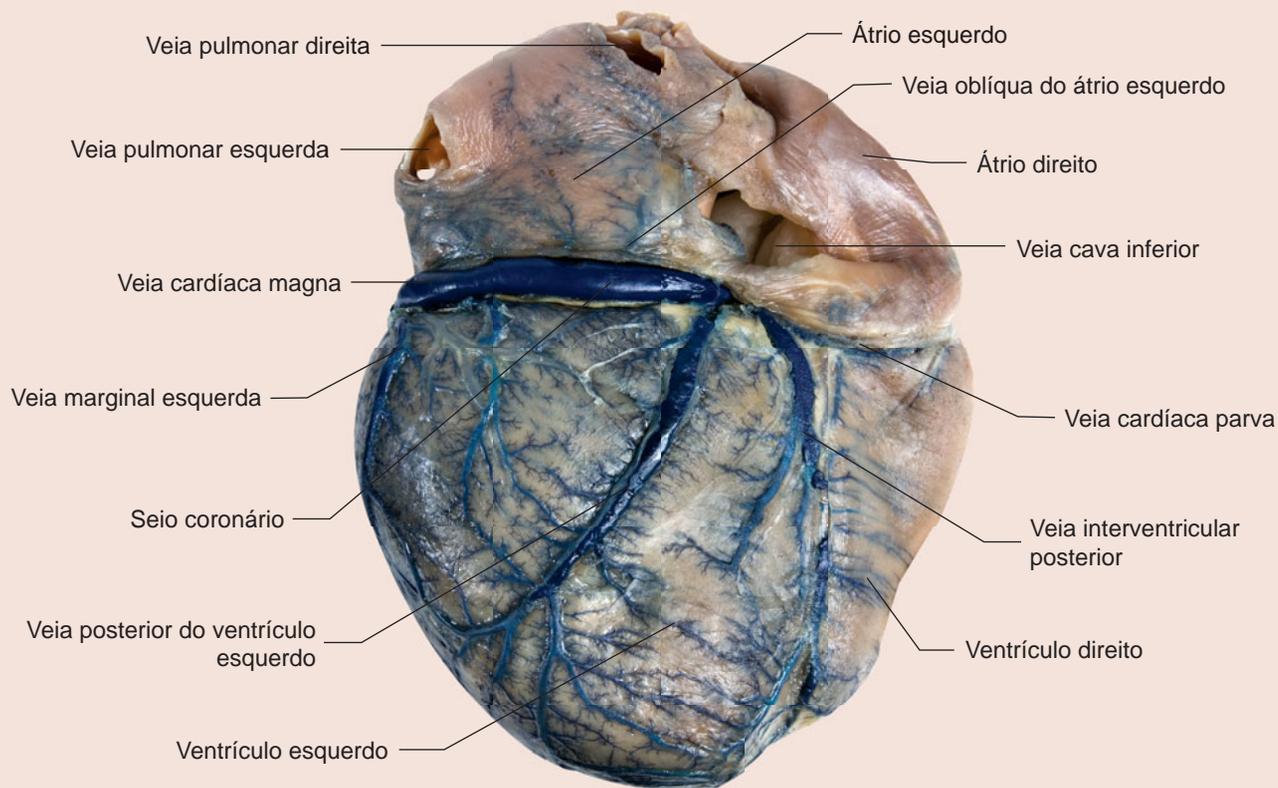

Vista dorsal das veias do coração



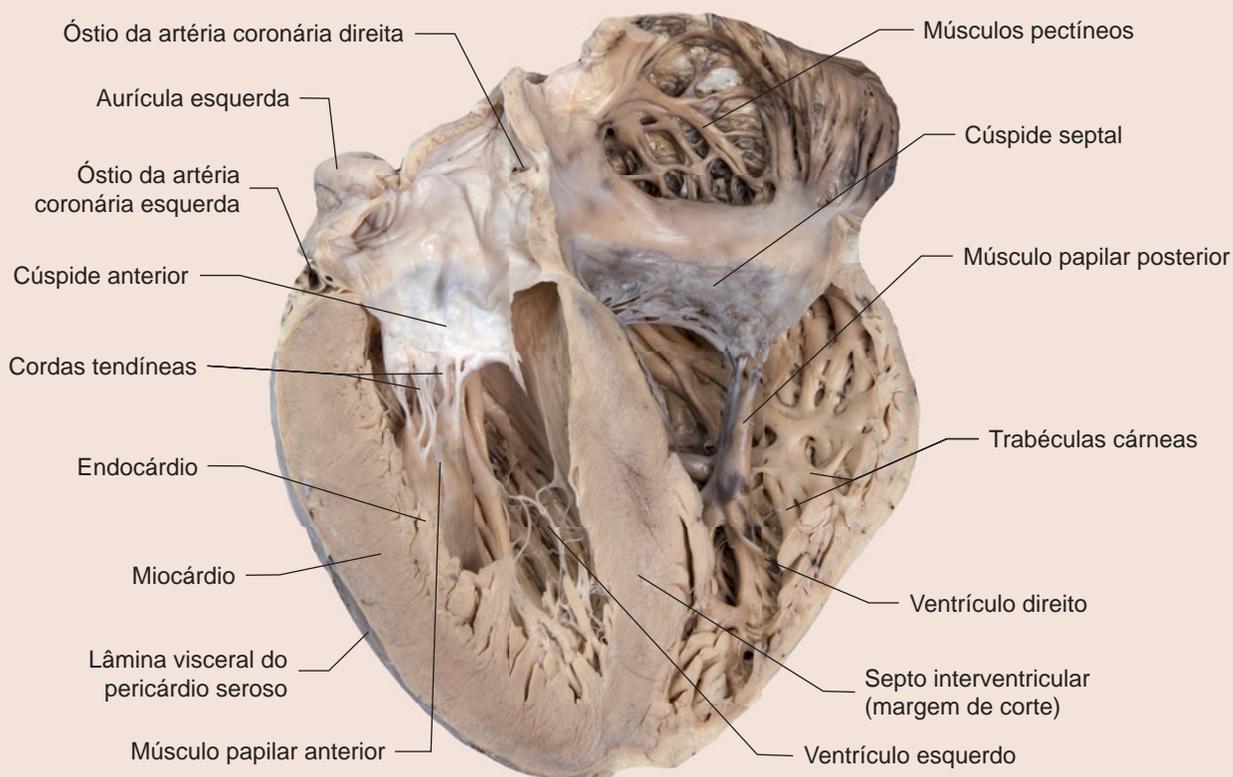

Corte longitudinal do coração - A



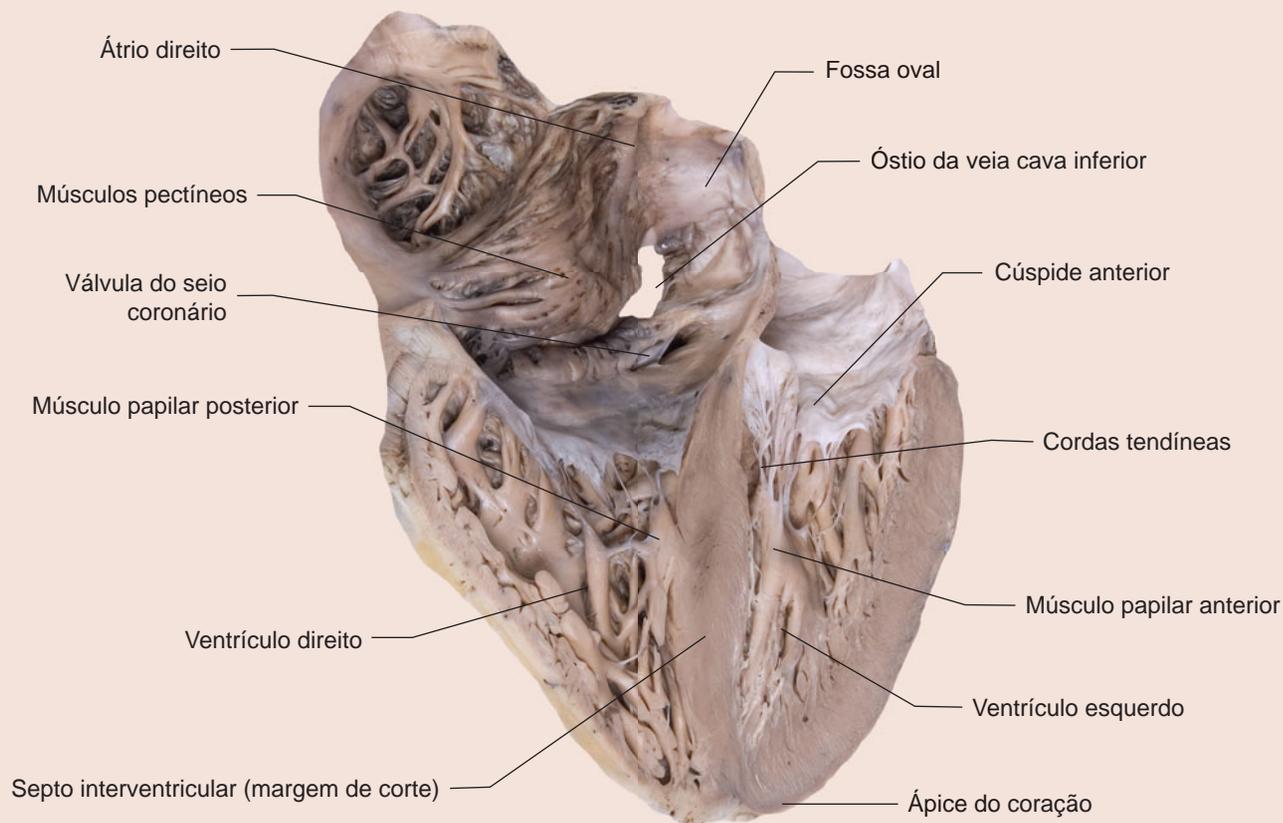

Corte longitudinal do coração - B



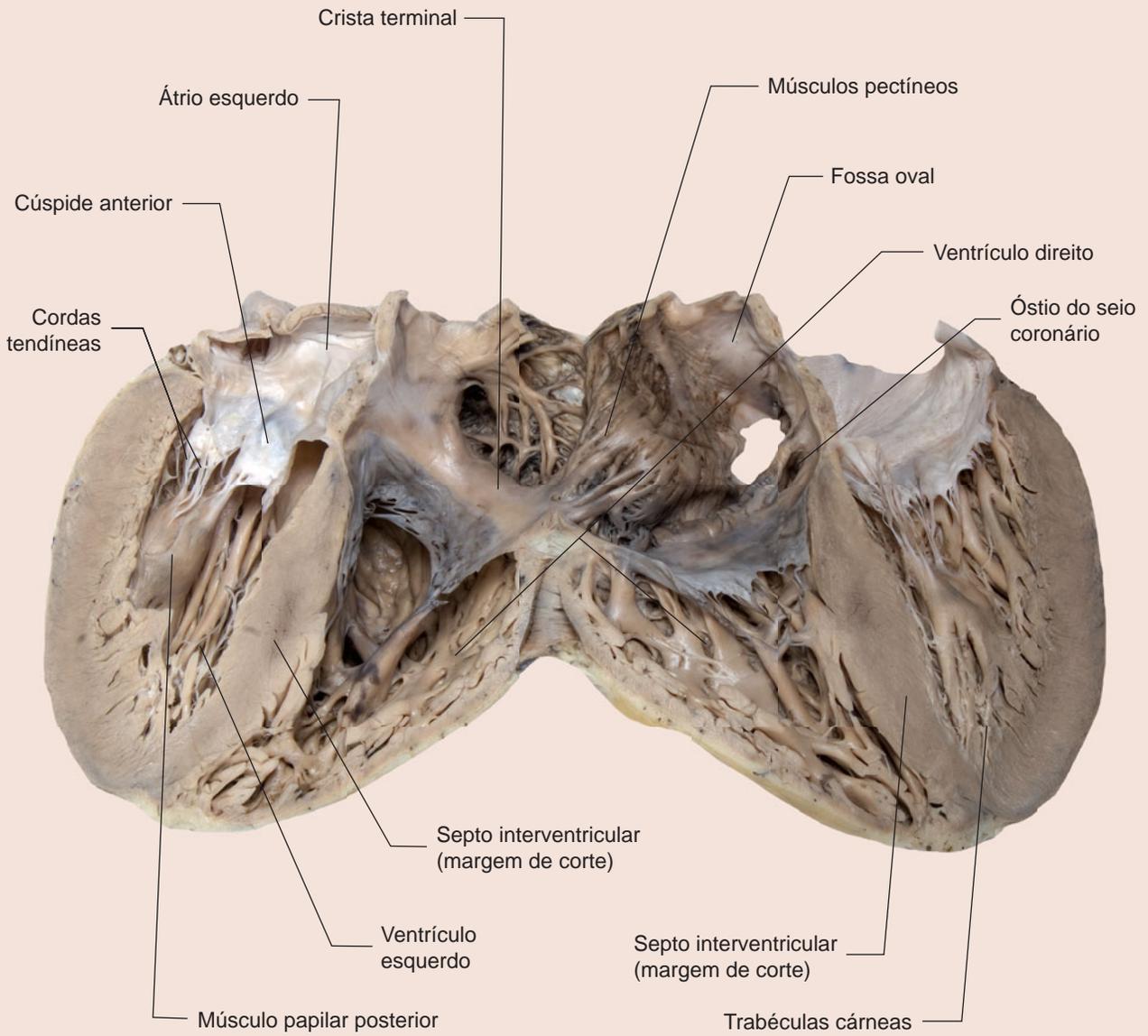

Vista interna de ambos os ventrículos do coração



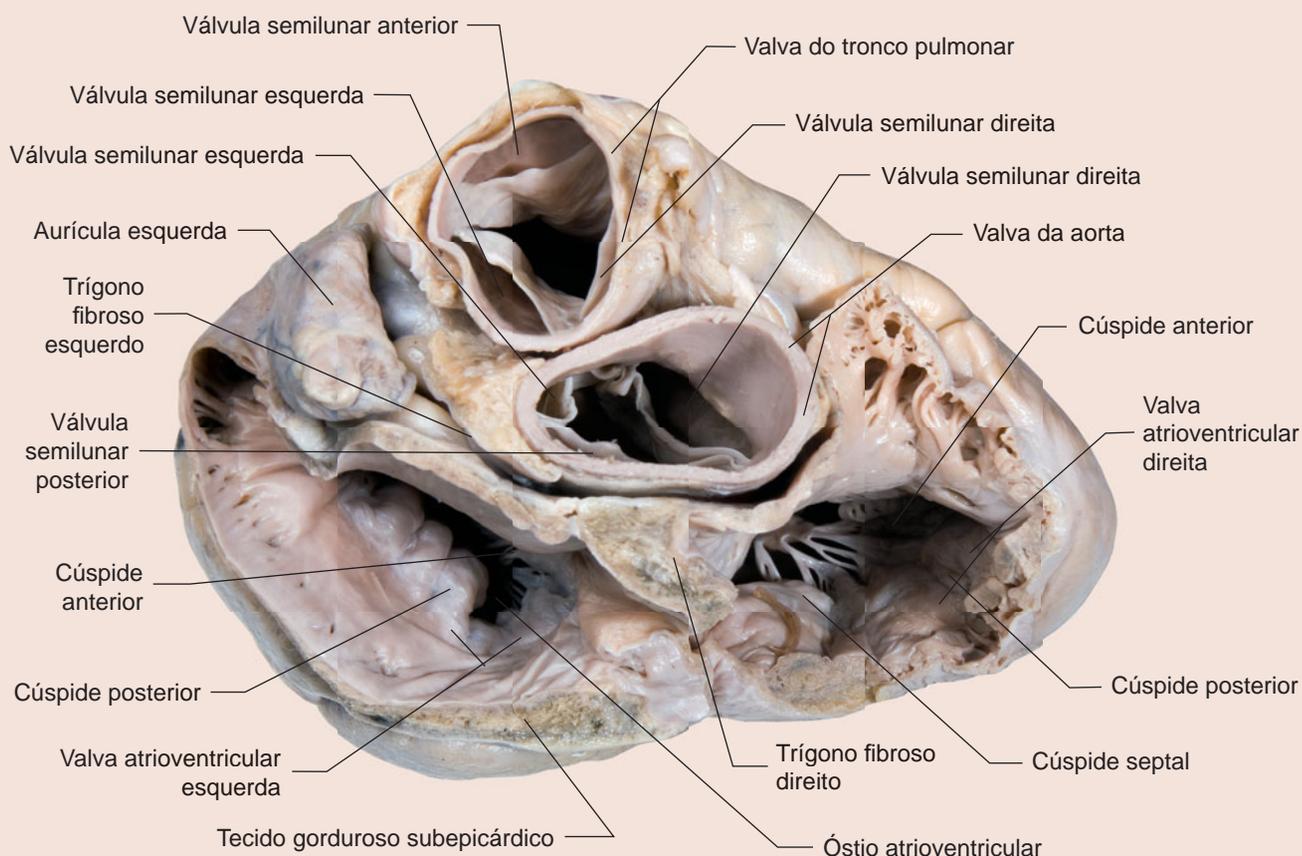

Vista cranial do aparelho valvar do coração após a retirada dos átrios

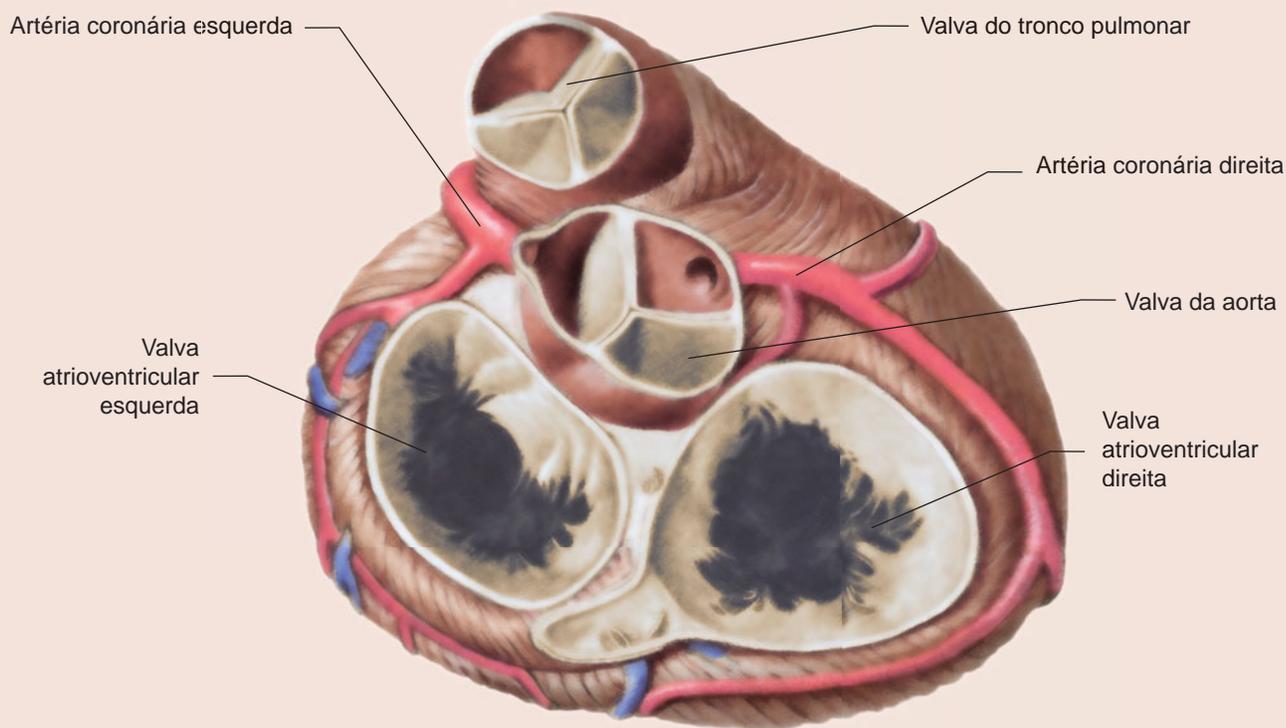

Ilustração dos anéis trígono fibrosos do esqueleto do coração

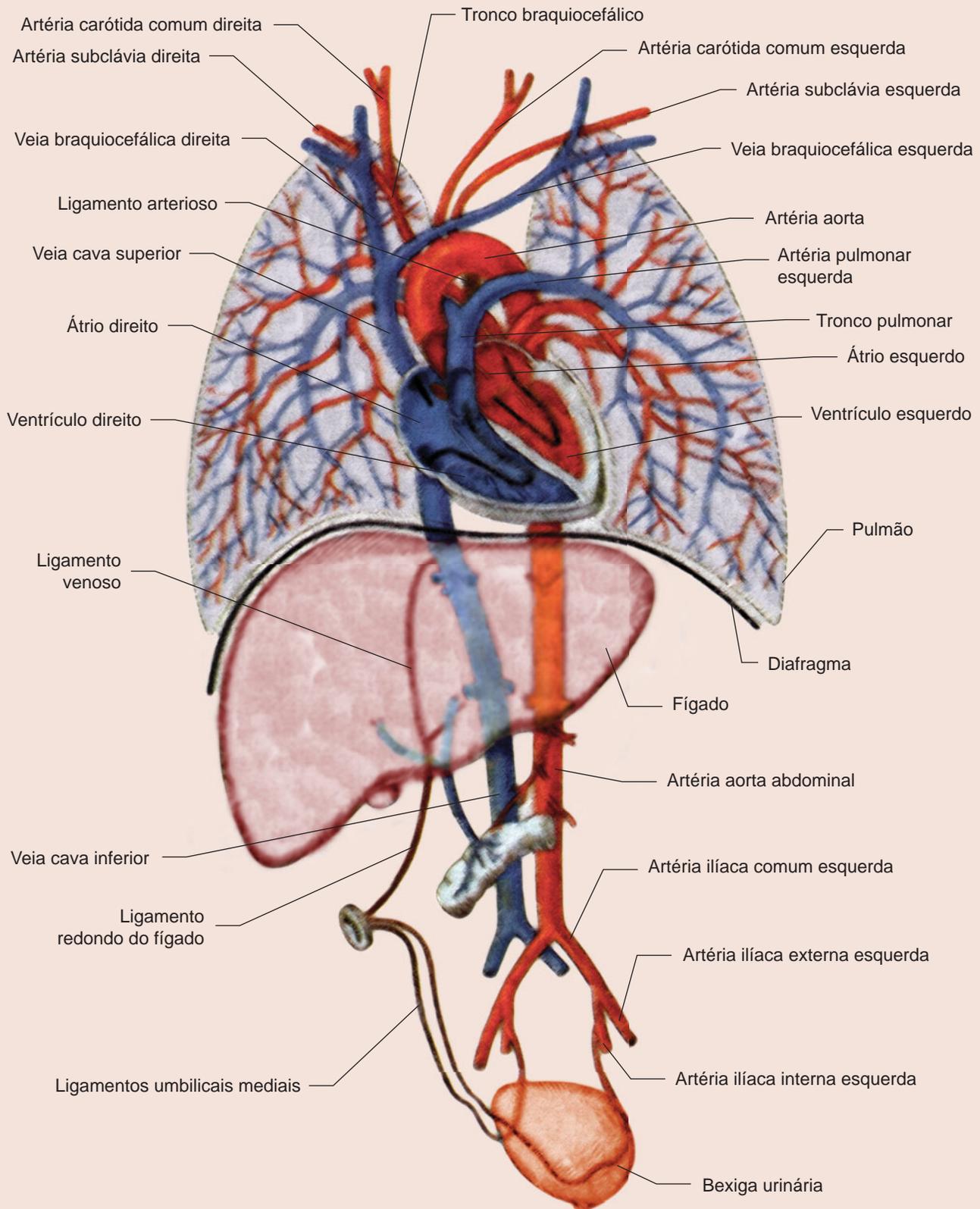

Ilustração da circulação sistêmica no adulto

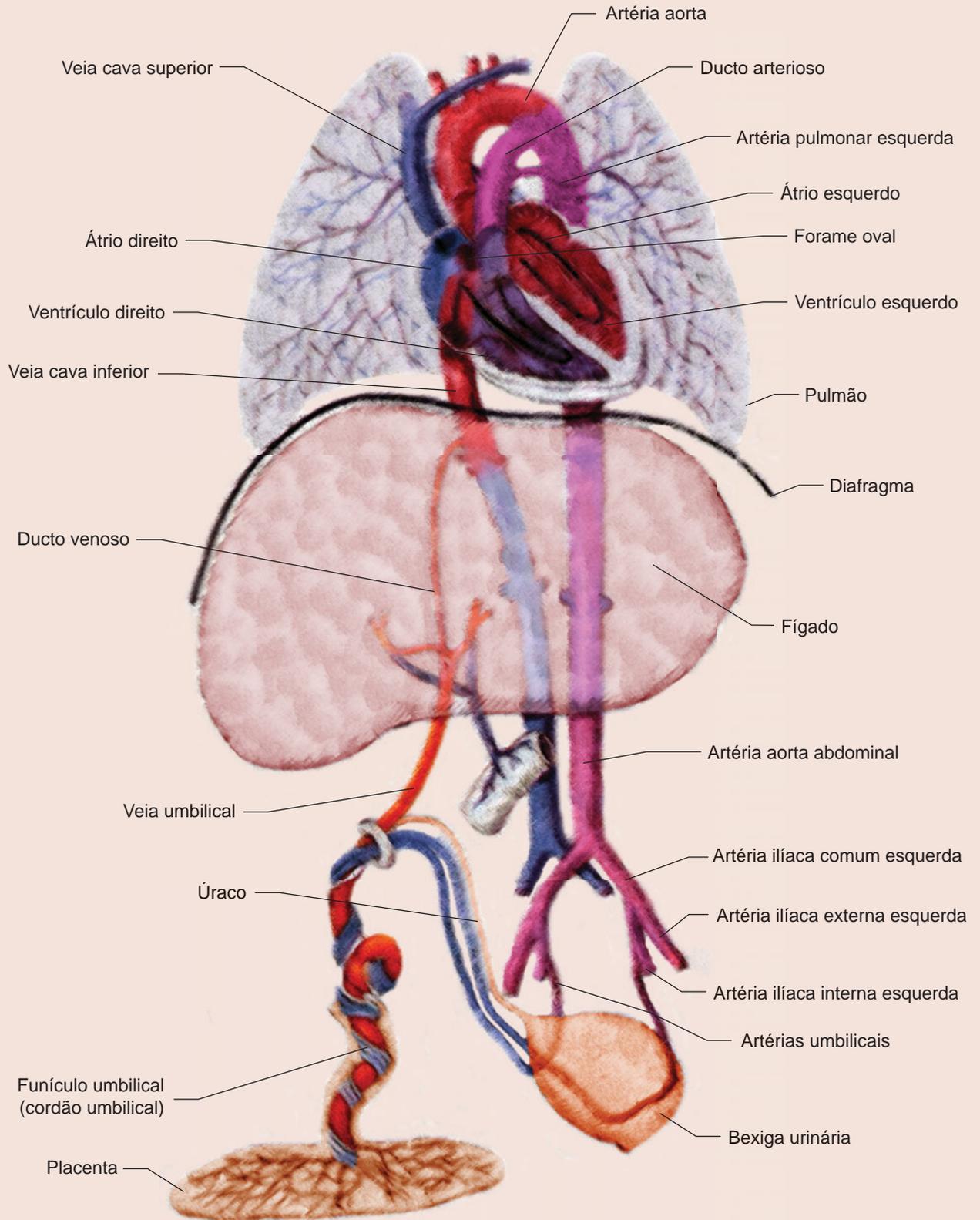

Ilustração da circulação sistêmica no feto

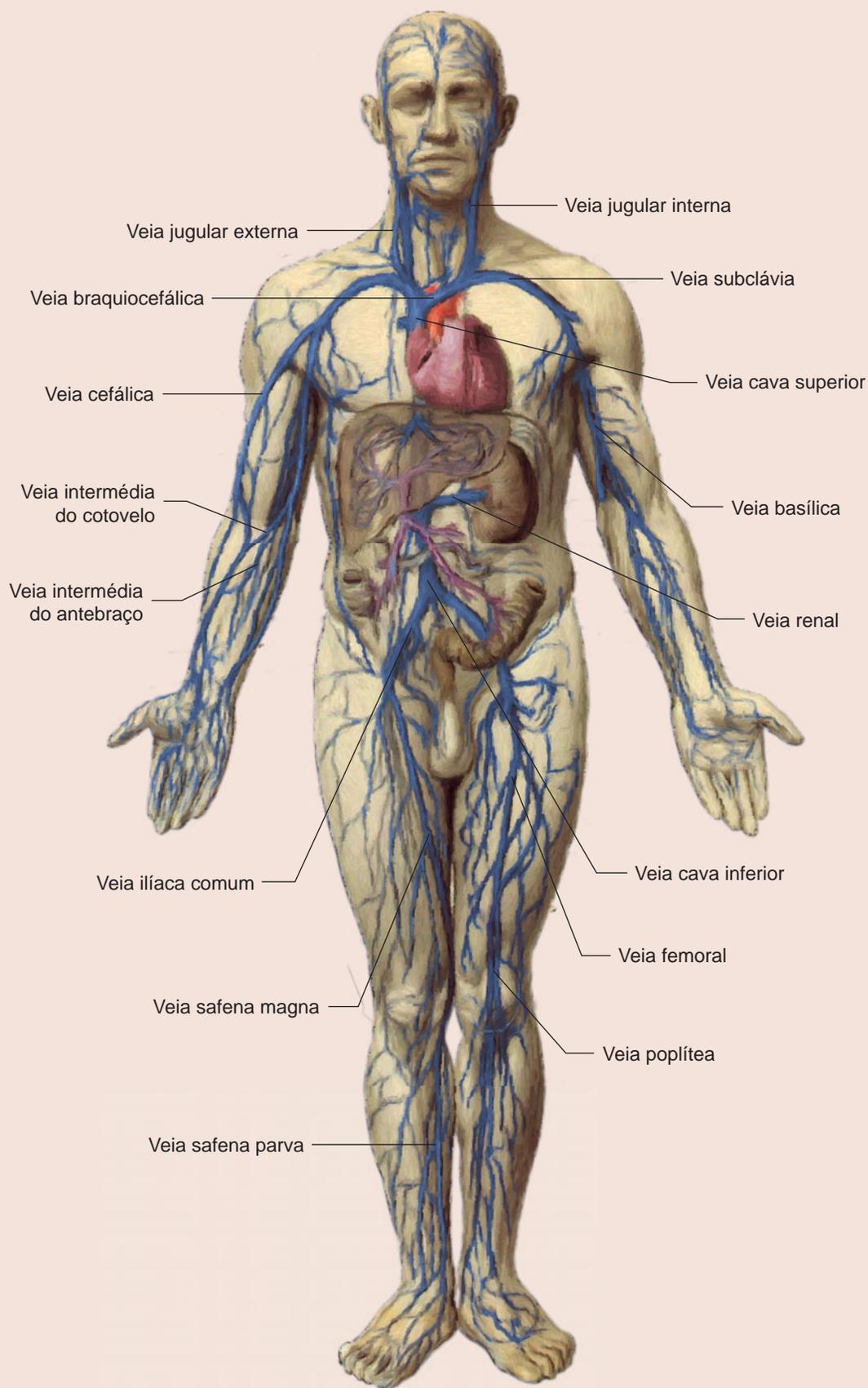

Ilustração esquemática das principais veias

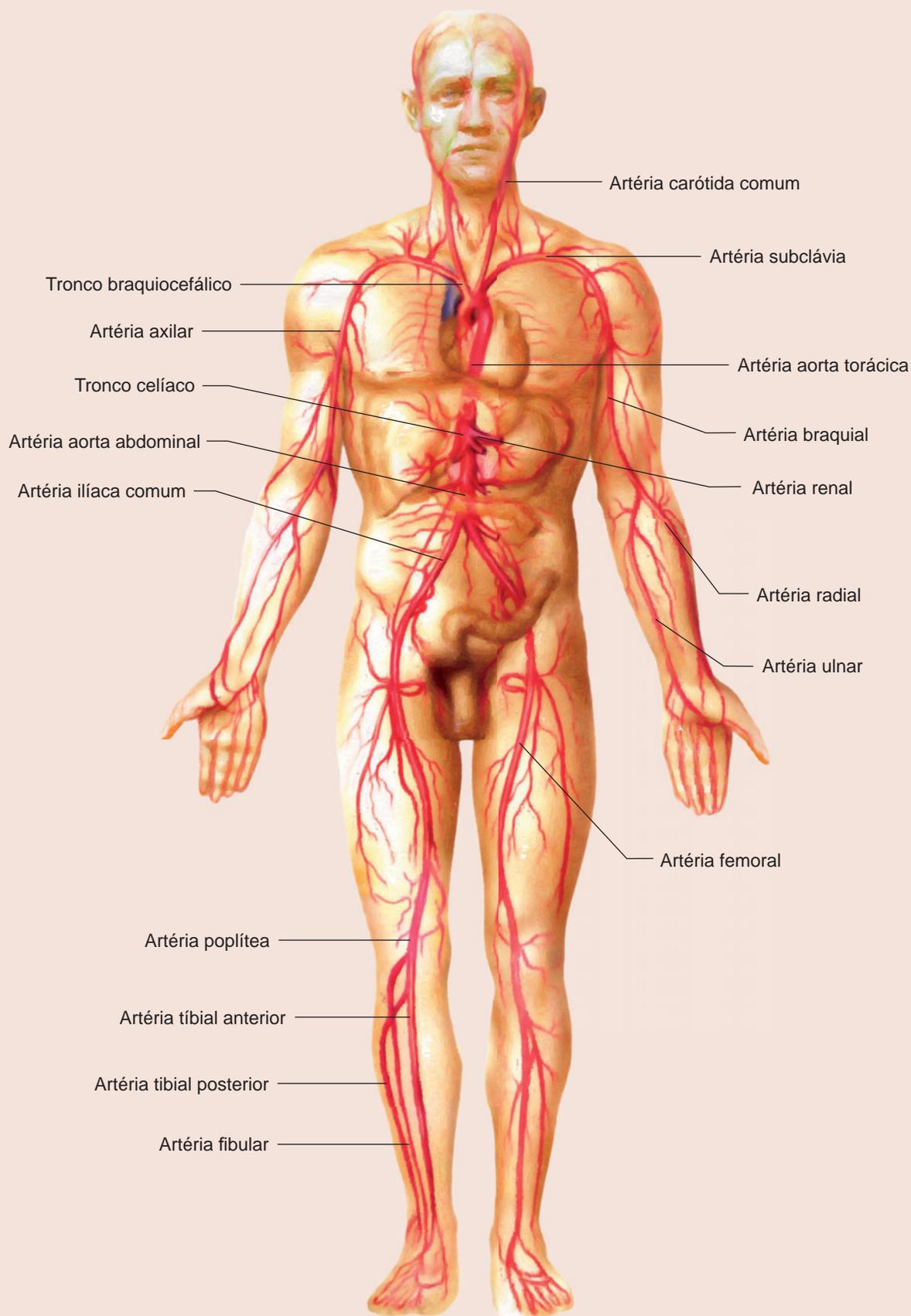

Ilustração esquemática das principais artérias

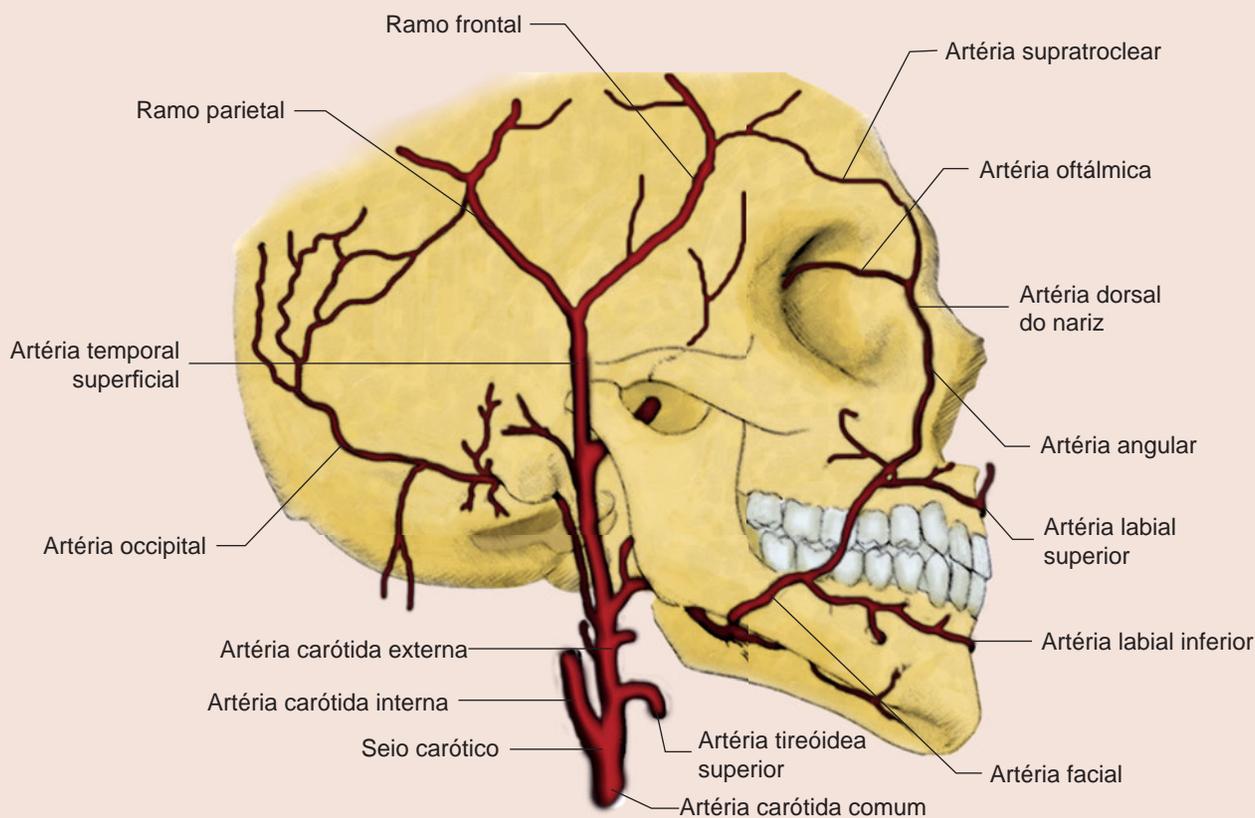

Diagrama das principais artérias da cabeça

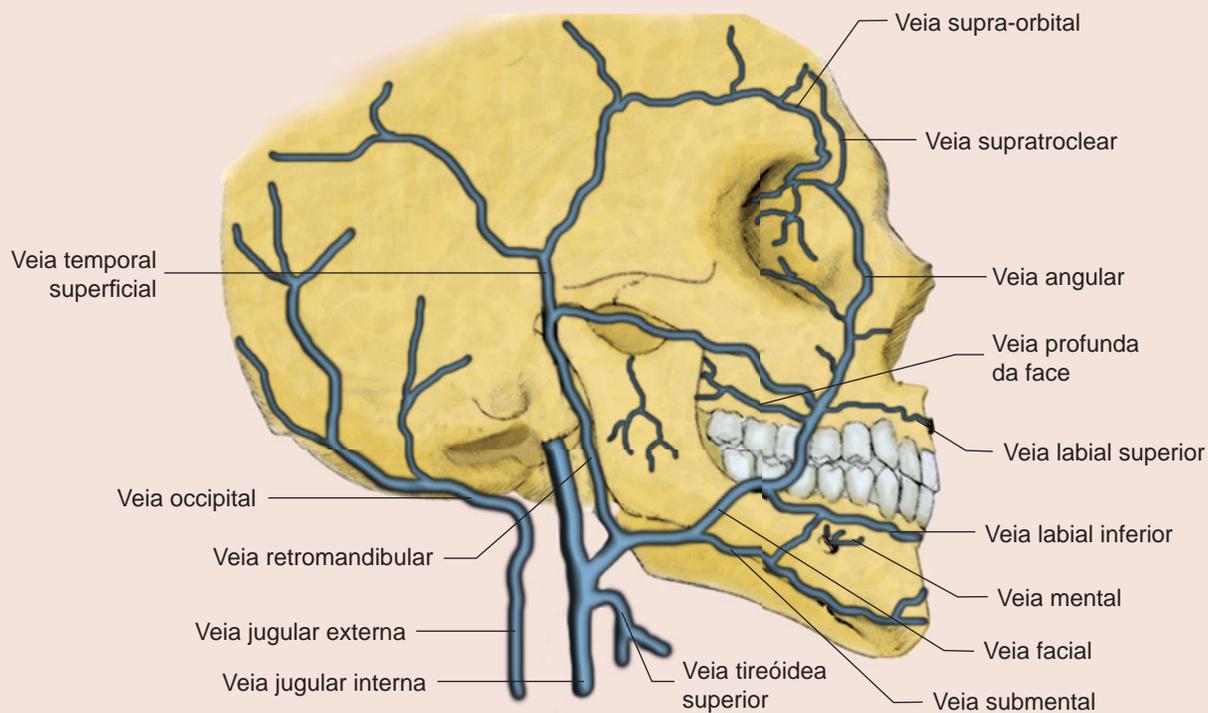

Diagrama das principais veias da cabeça

Sistema respiratório



Nariz

Cavidade nasal

Laringe

Traquéia

Pulmão



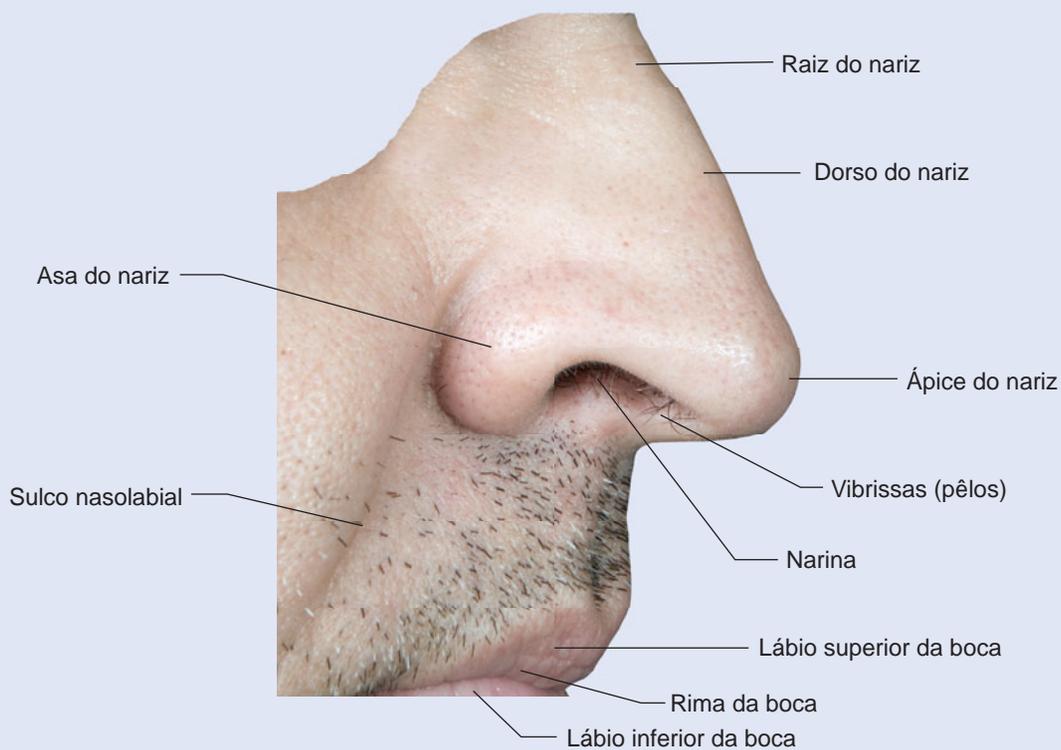

Vista lateral direita da região inferior da face



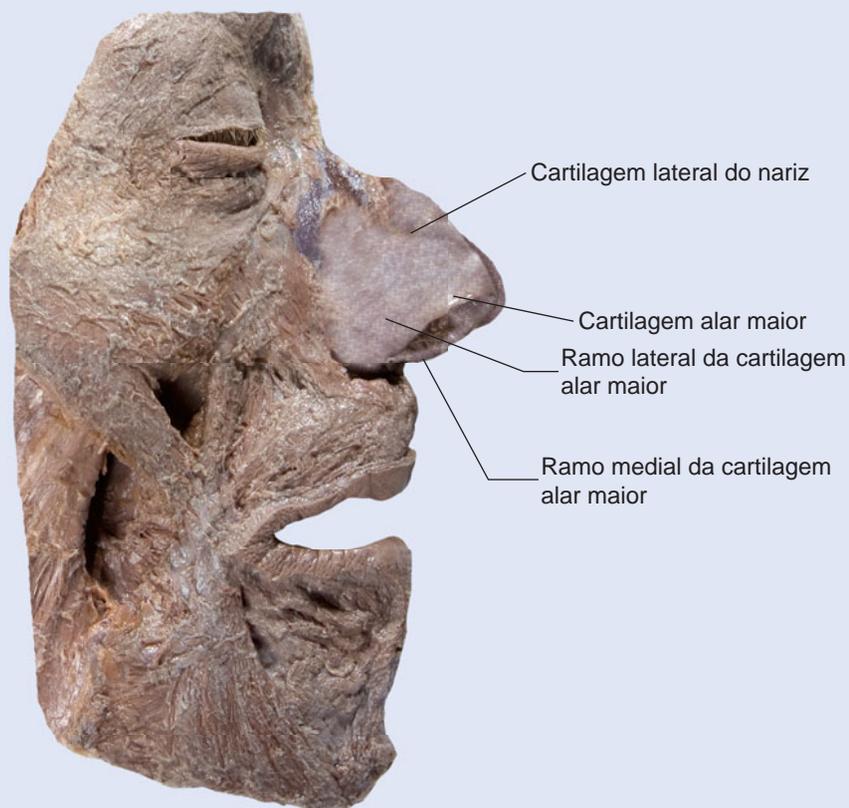

Vista lateral do esqueleto do nariz externo



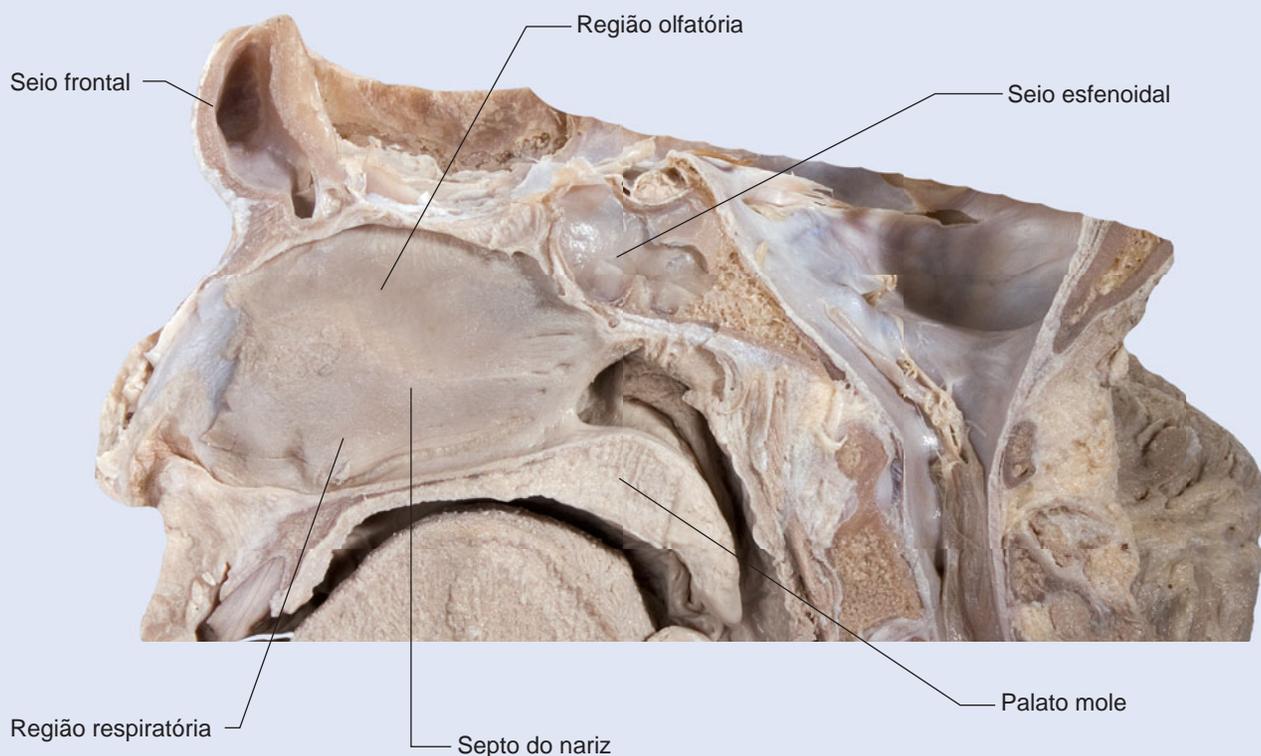

Vista medial do septo do nariz



Parede medial da cavidade do nariz



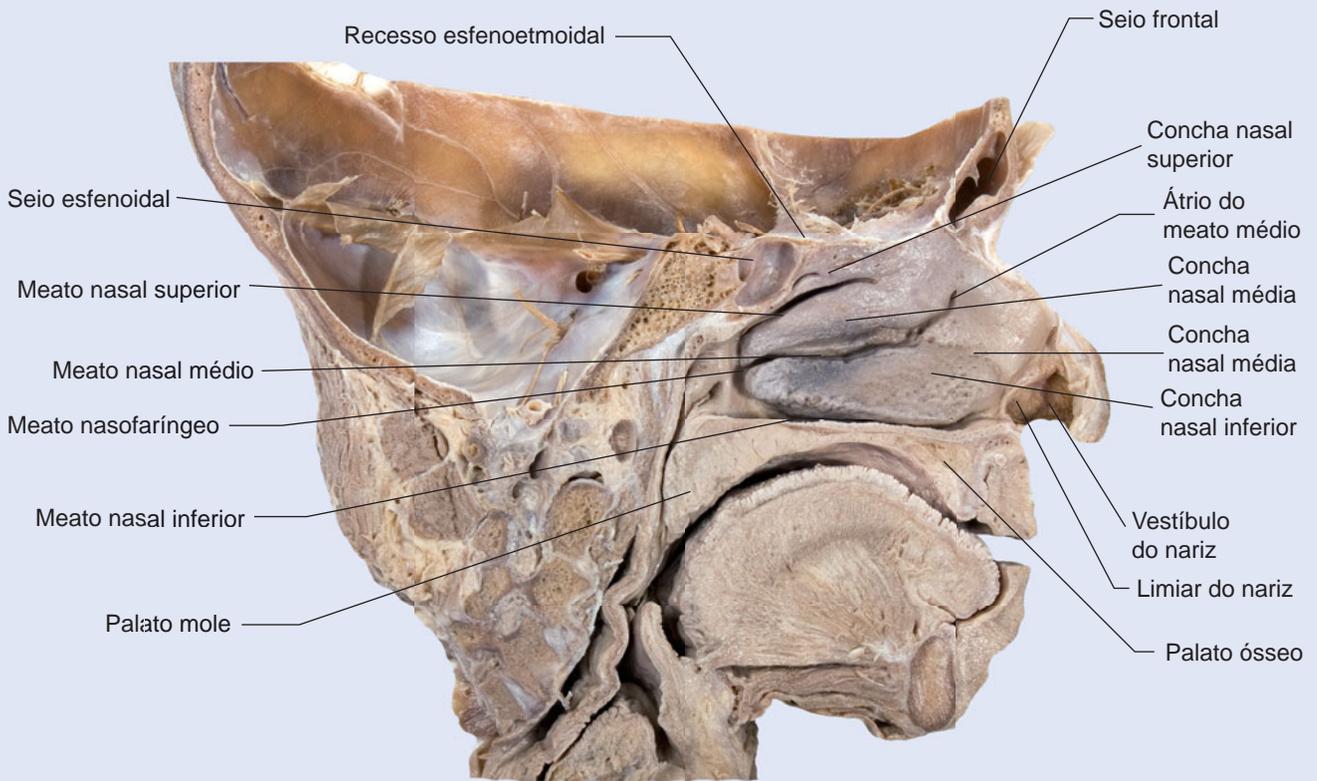

Corte sagital mediano da cavidade nasal



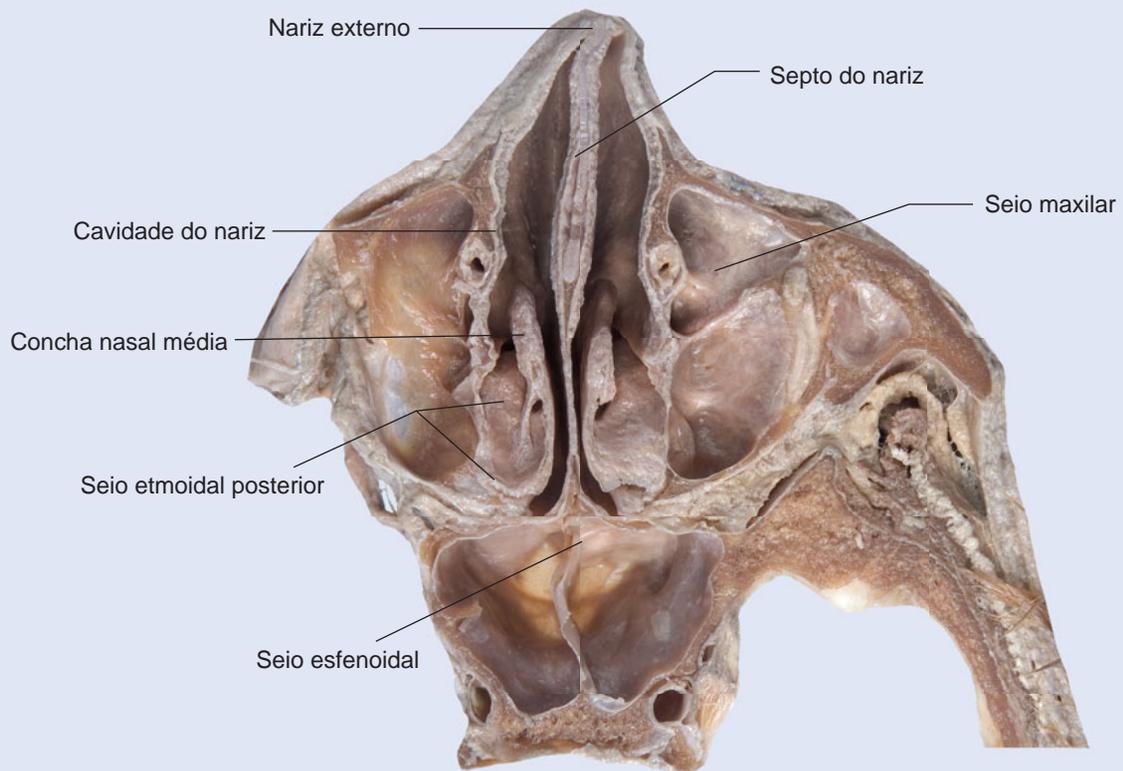

Vista superior da cavidade do nariz e dos seios paranasais



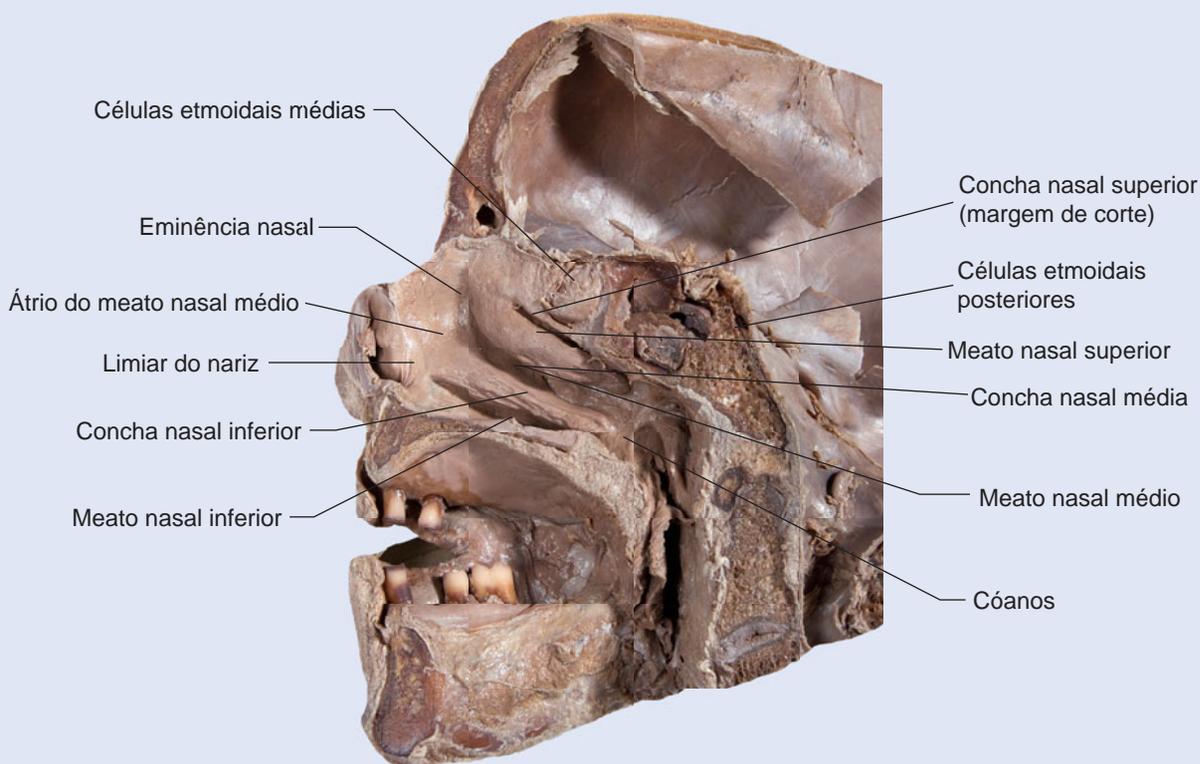

**Vista medial da cavidade nasal
(a concha nasal superior foi retirada)**



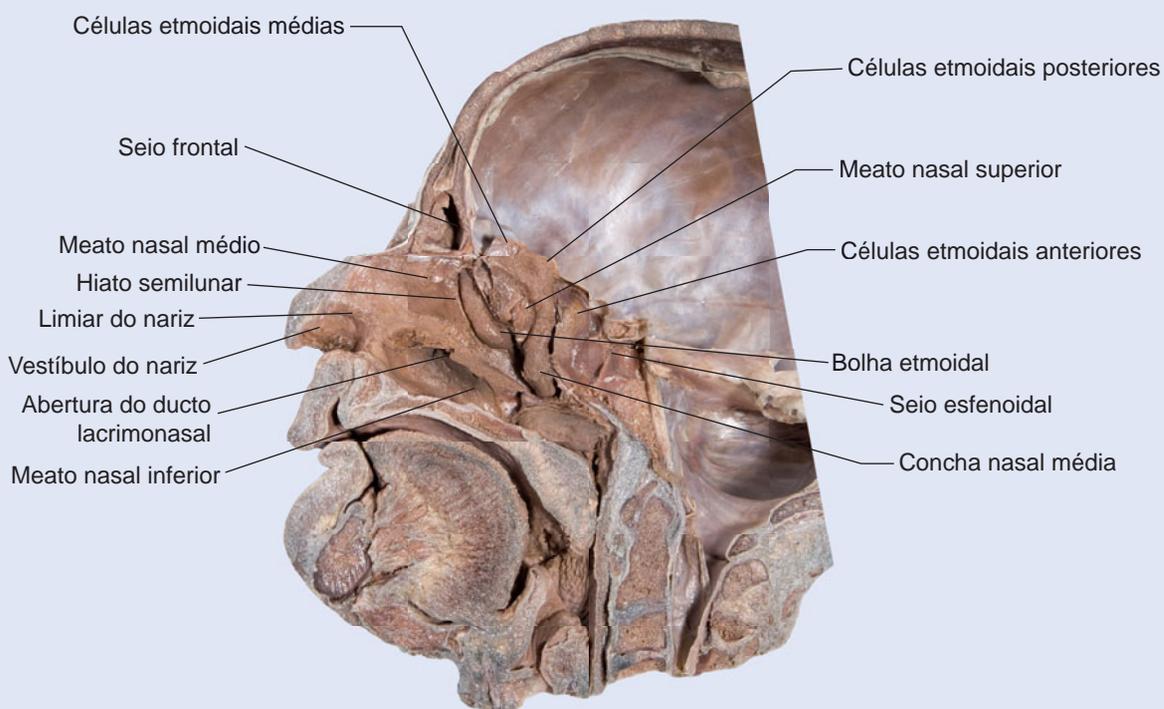

**Vista medial da parede lateral da cavidade nasal
(as conchas nasais foram retiradas)**



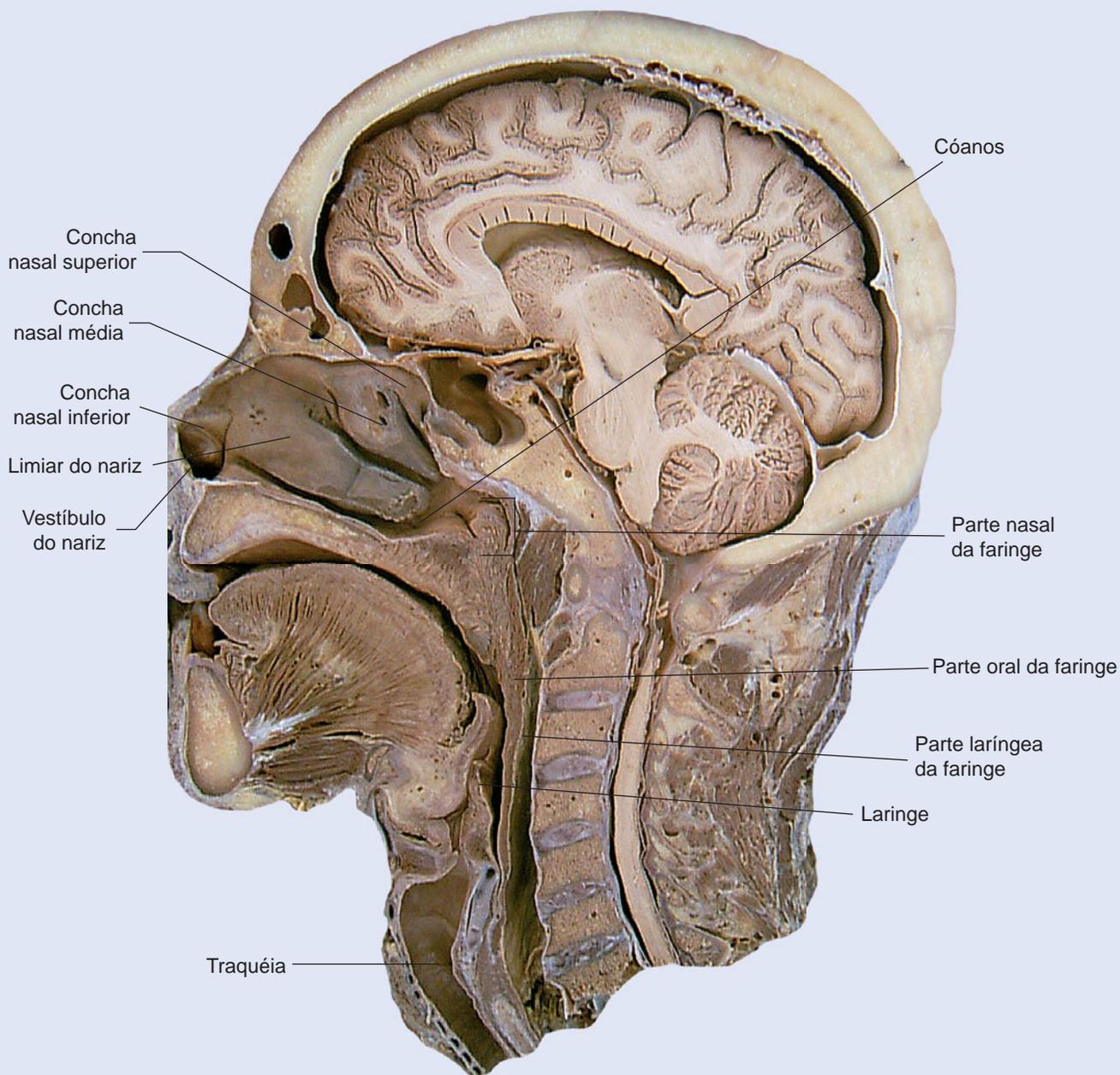

Vista da parede lateral da cavidade do nariz e da faringe



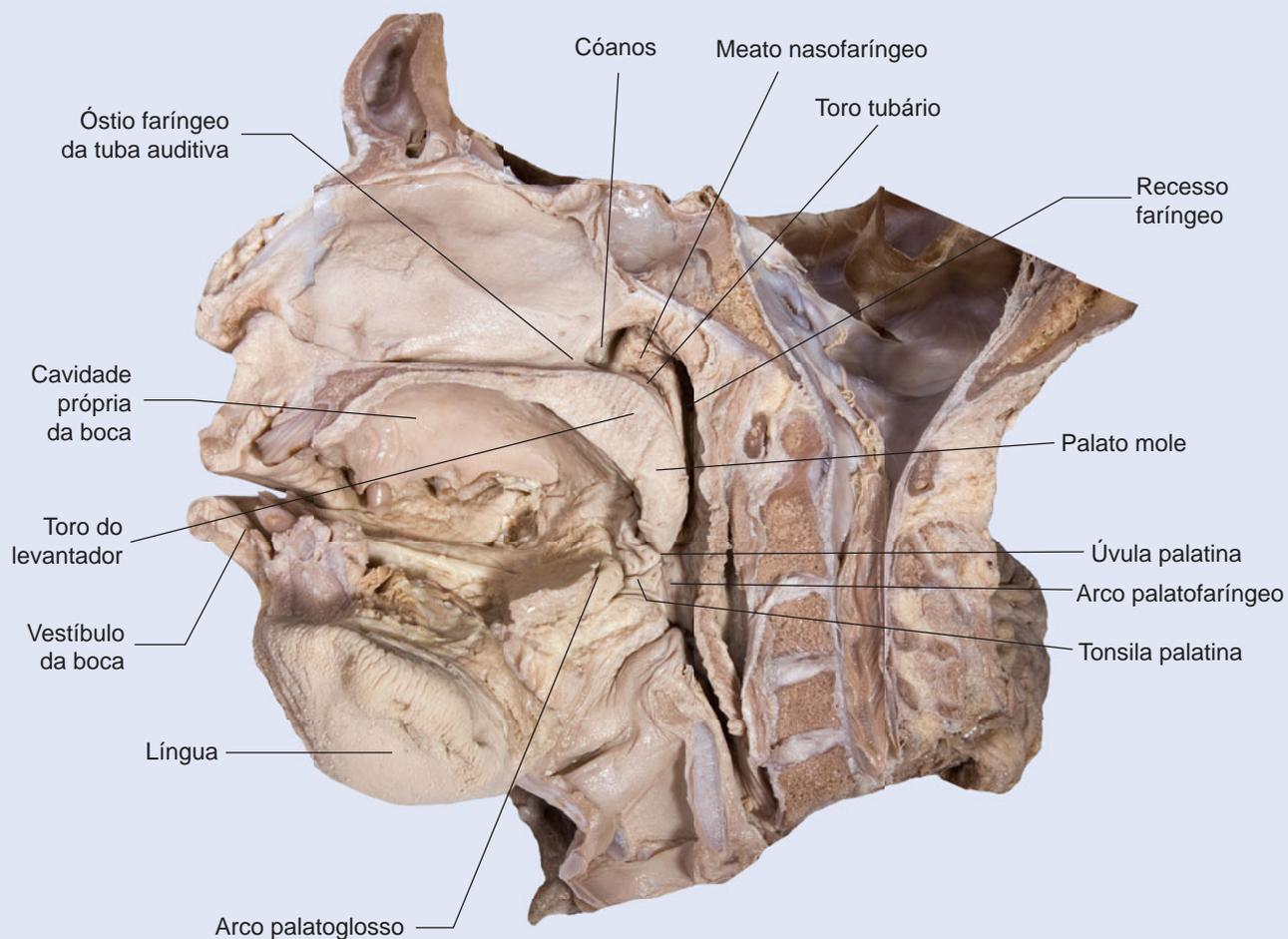

Corte sagital paramediano da cabeça e de parte do pescoço



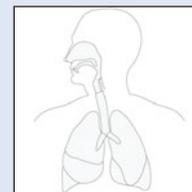

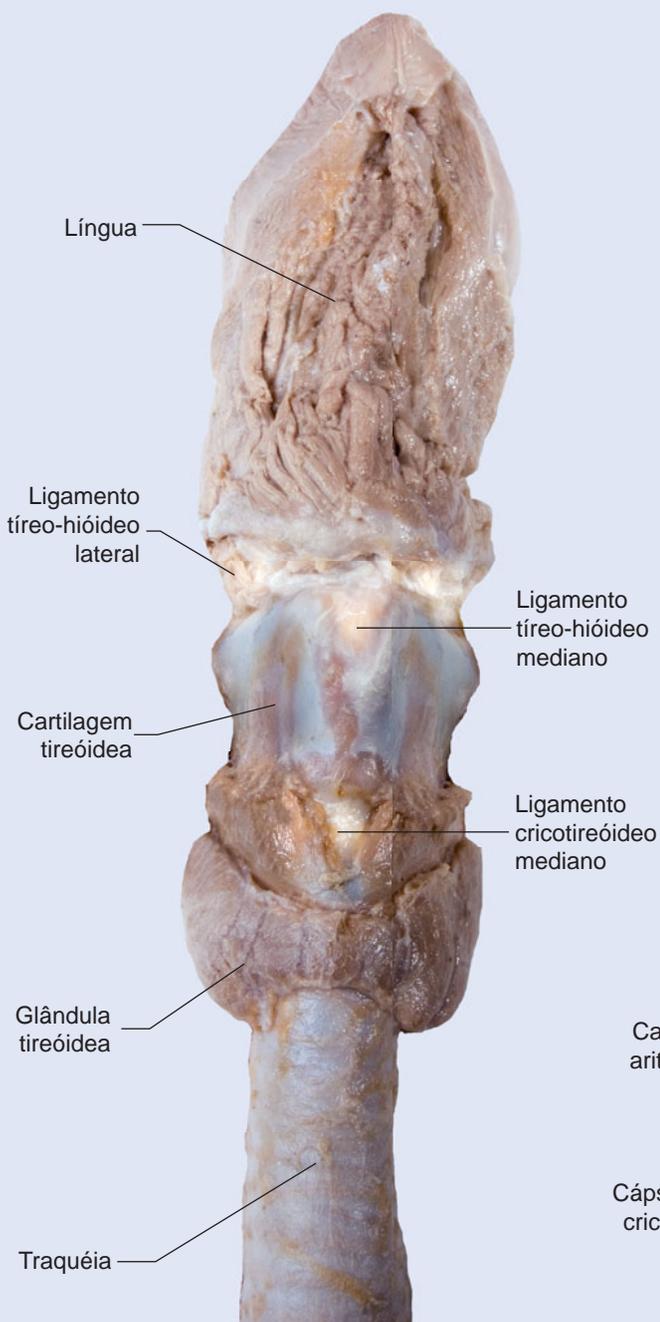

Vista ventral das cartilagens da laringe e de seus ligamentos



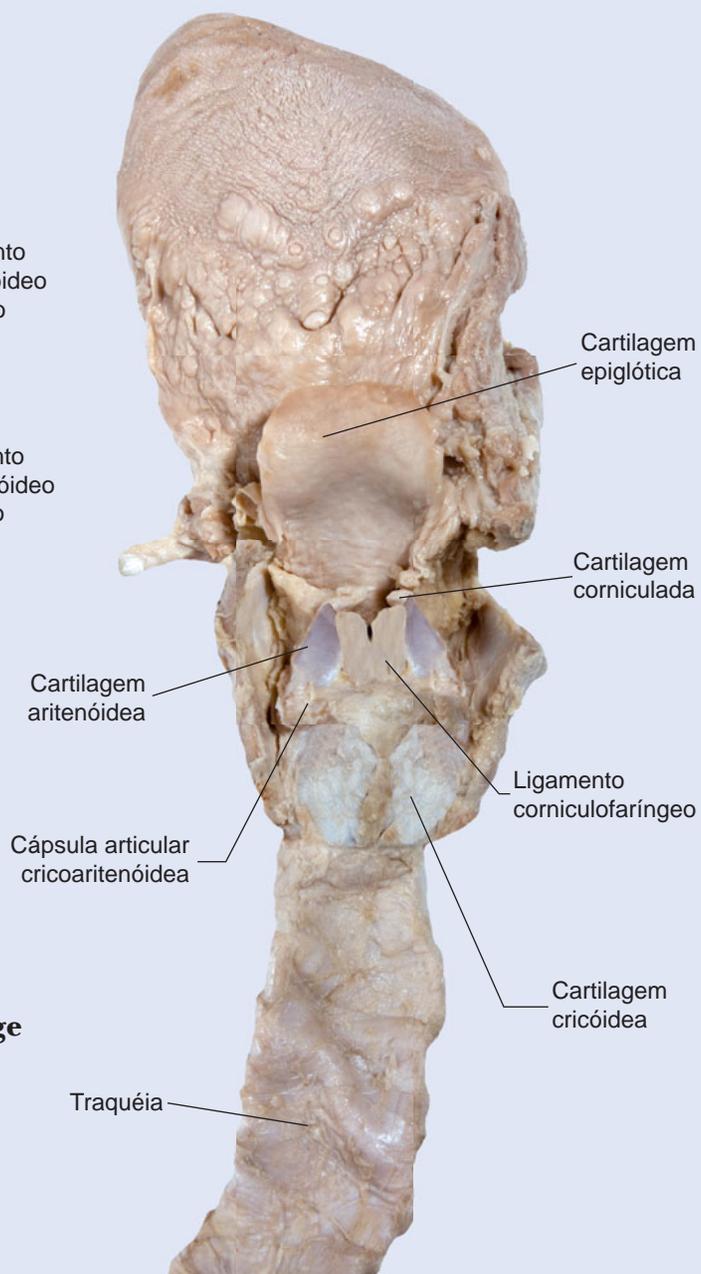

Vista dorsal das cartilagens da laringe e de seus ligamentos



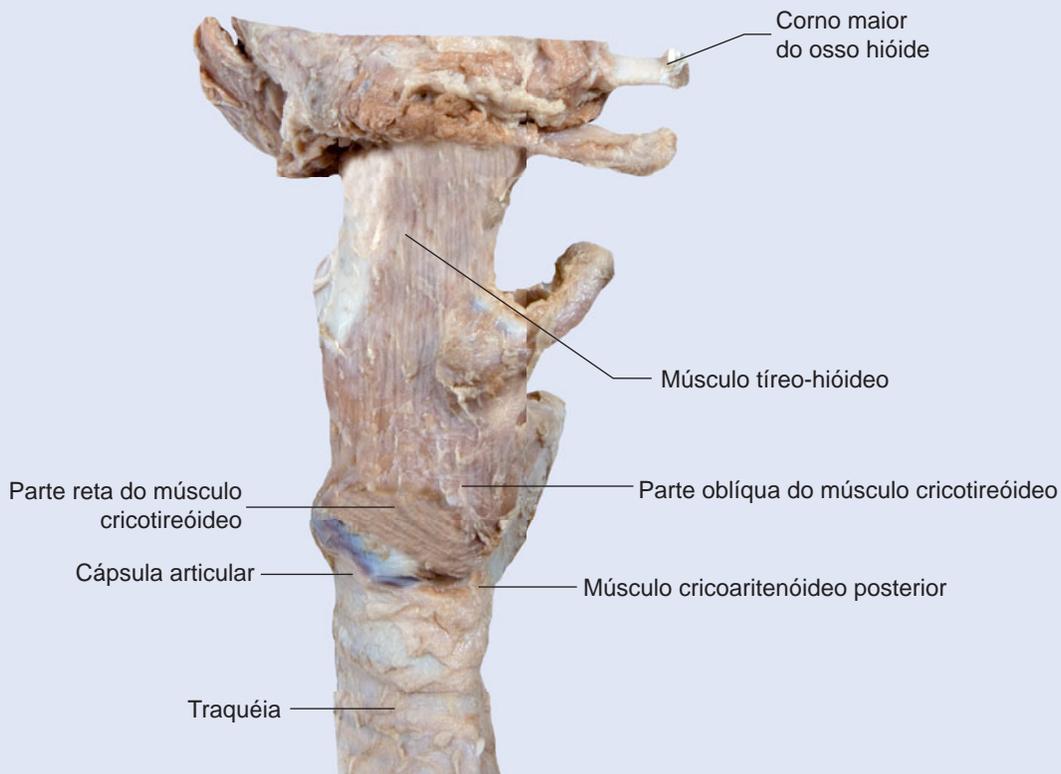

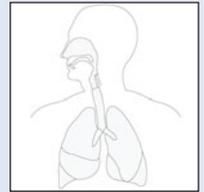

Vista lateral esquerda dos ligamentos e dos músculos da laringe



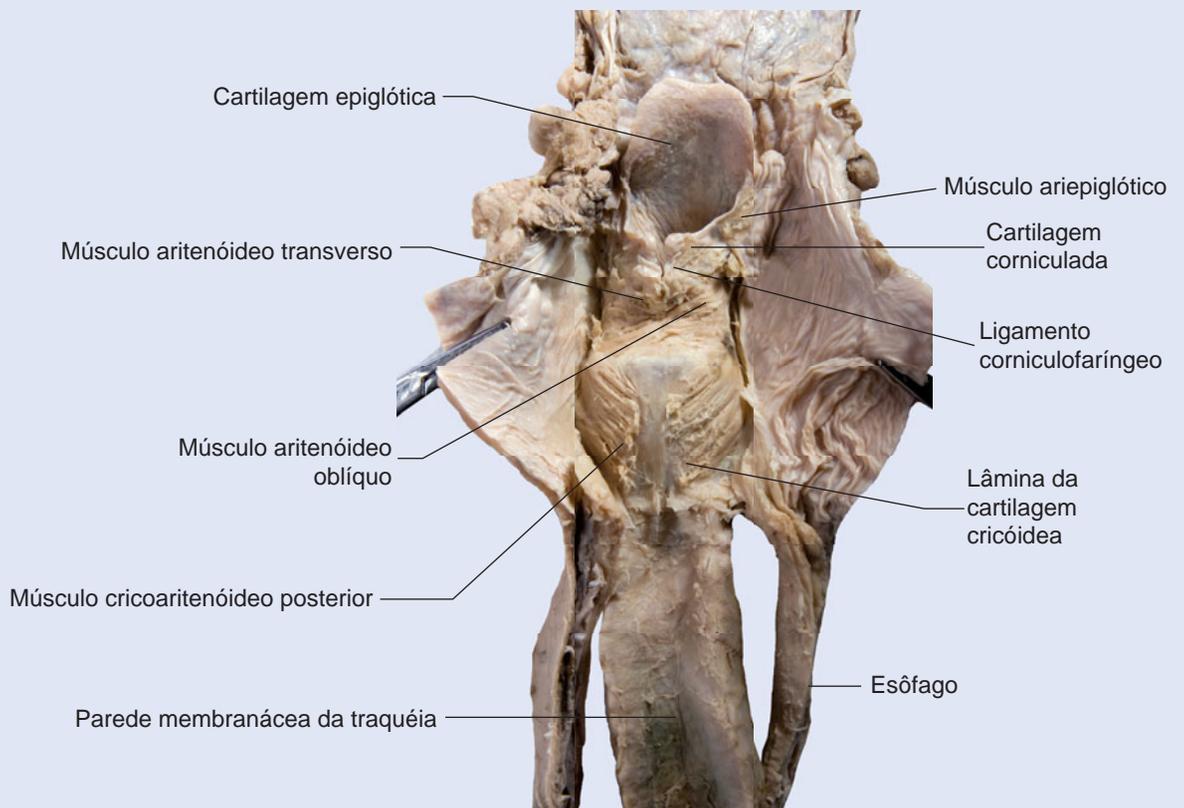

Vista dorsal dos músculos da laringe



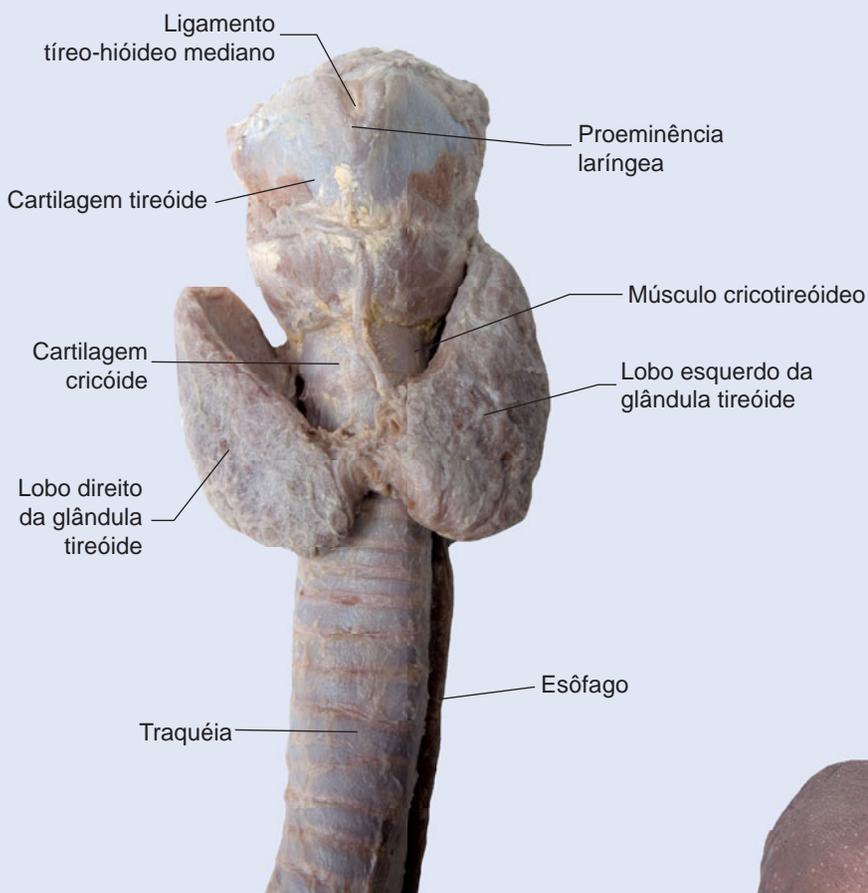

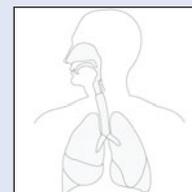

Vista ventral da tireóide



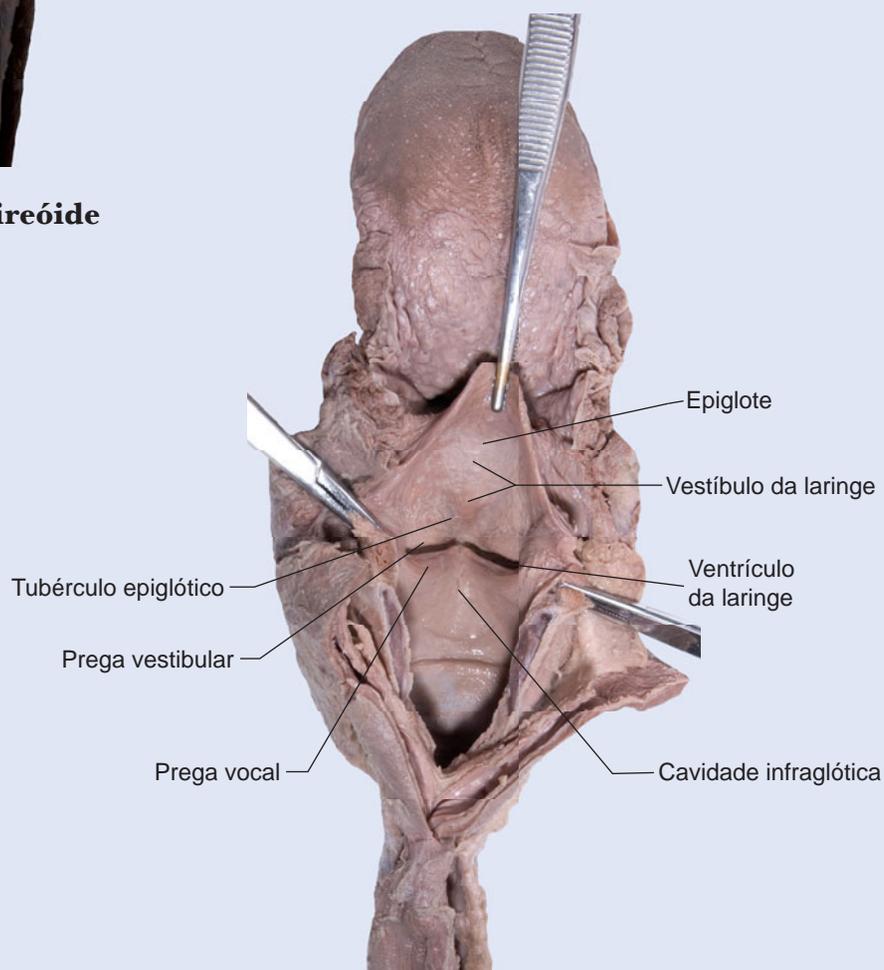

Corte frontal através do dorso da laringe



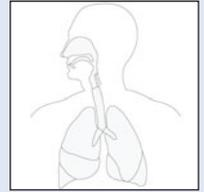

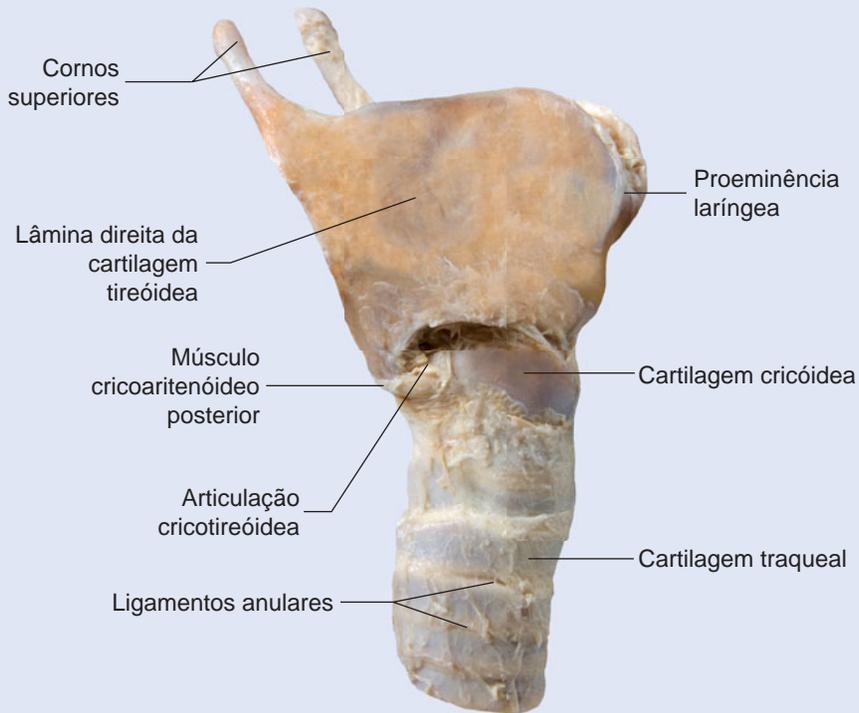

Vista lateral direita das cartilagens da laringe



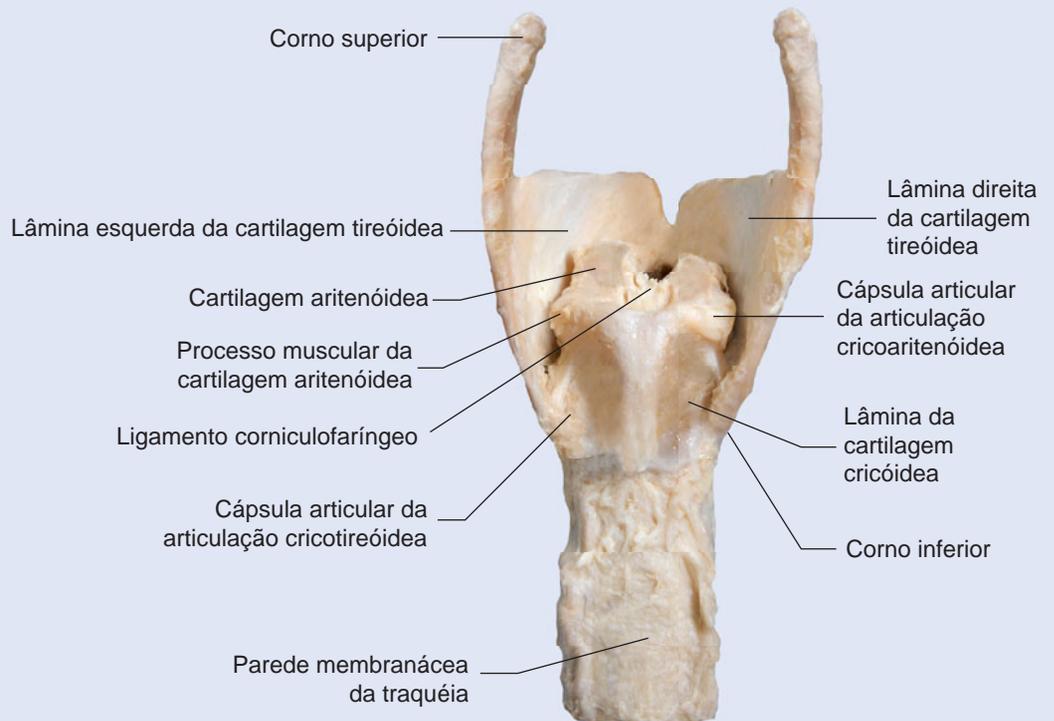

Vista dorsal das cartilagens da laringe



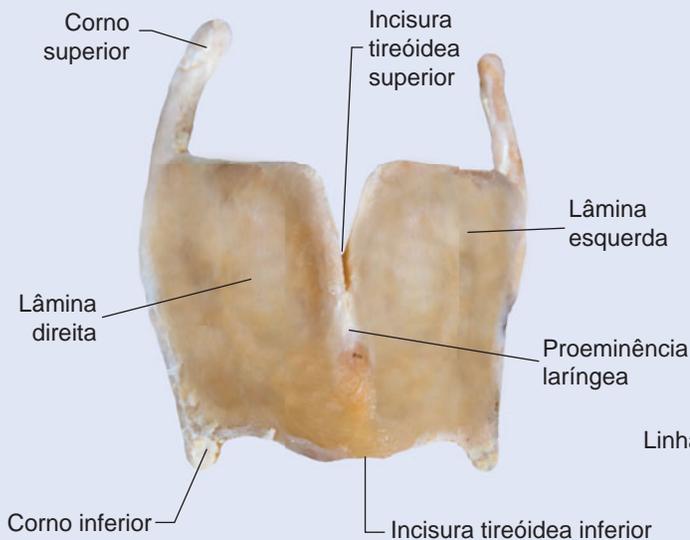

Vista ventral da cartilagem tireóidea



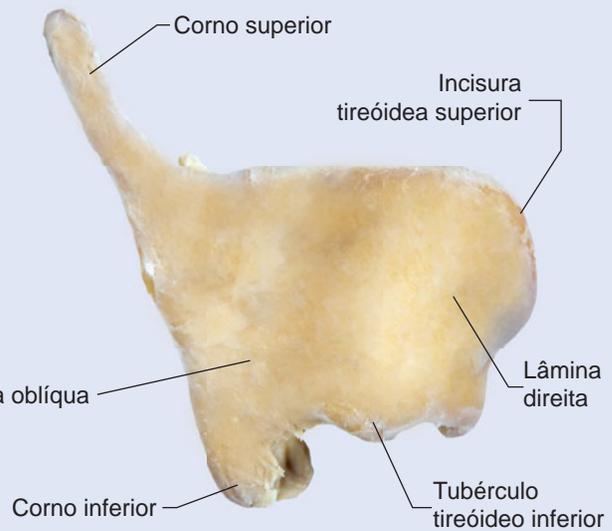

Vista lateral direita da cartilagem tireóidea



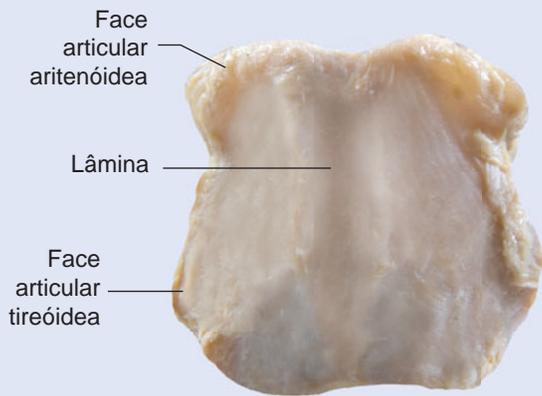

Vista dorsal da cartilagem cricóidea



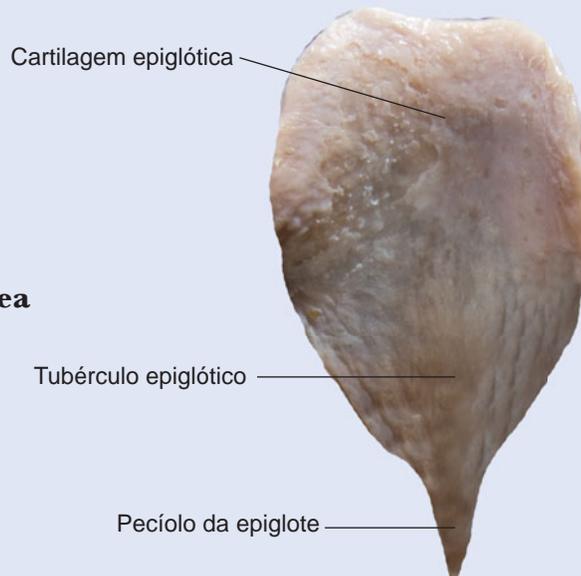

Vista superior da cartilagem epiglótica



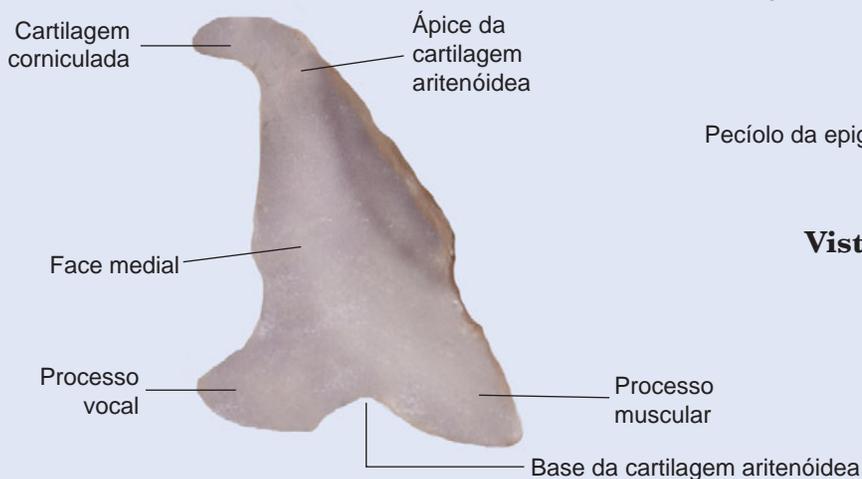

Vista dorso-medial da cartilagem aritenóidea



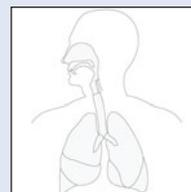

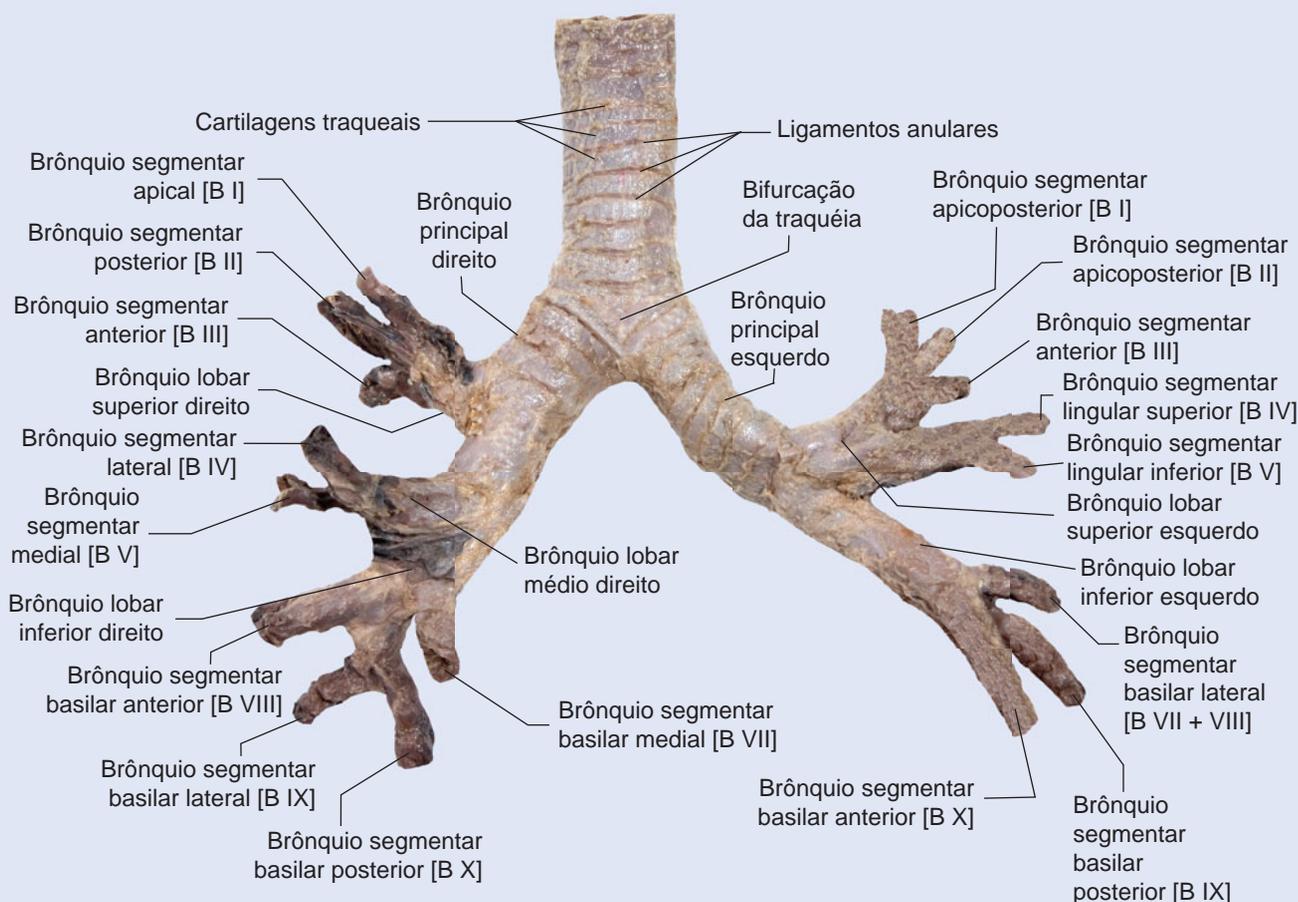

Vista ventral da traquéia e dos brônquios



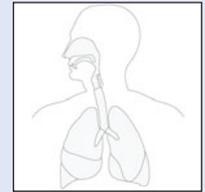

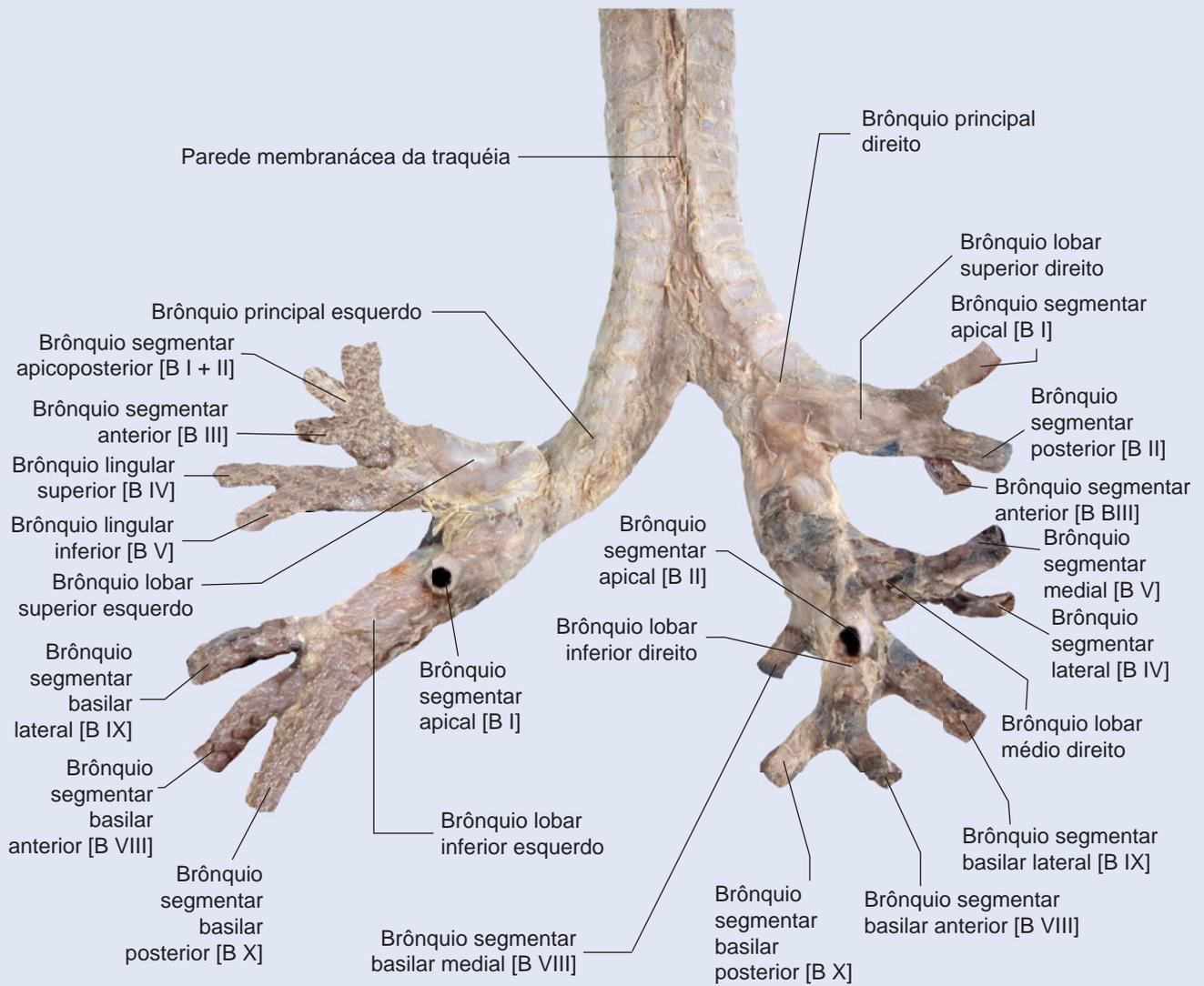

Vista dorsal da traquéia e dos brônquios



Vista lateral do pulmão direito

Ilustração da vista lateral esquemática dos segmentos broncopulmonares do pulmão direito



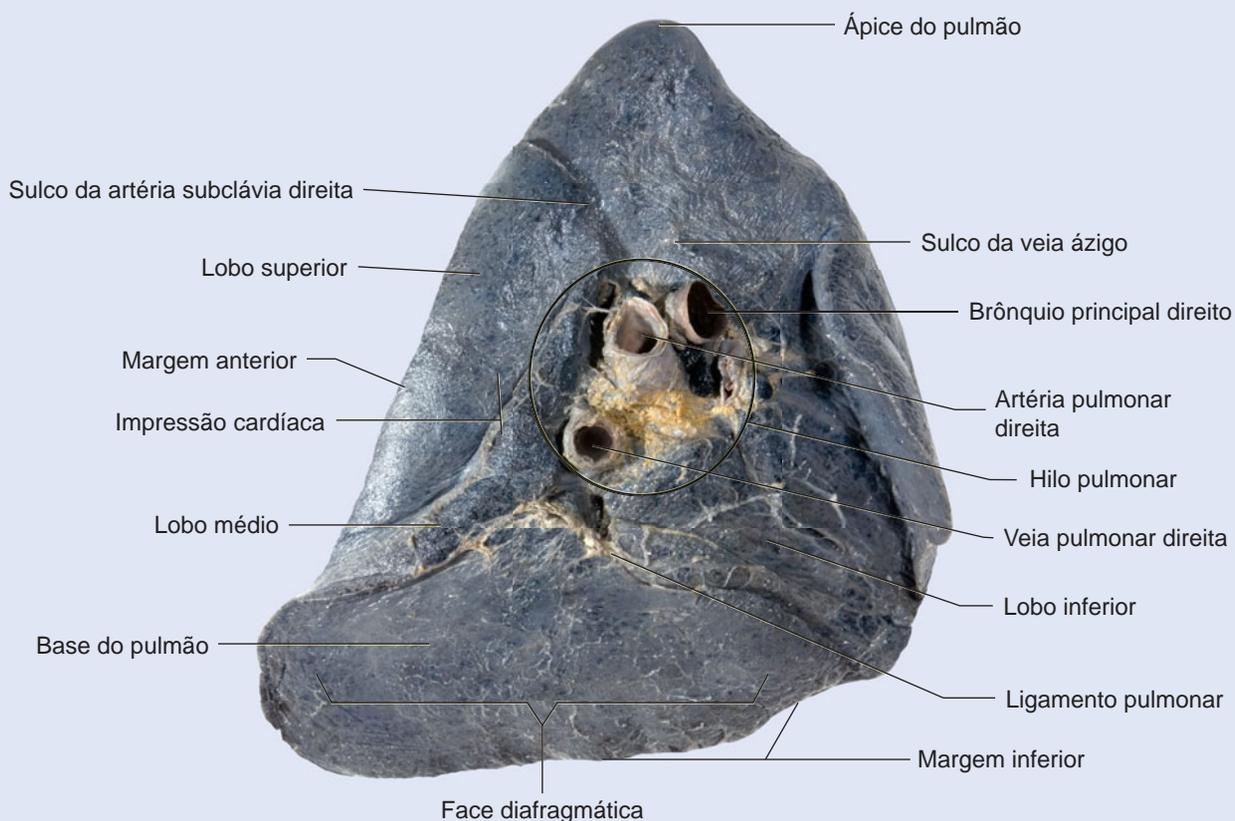

Vista mediastinal do pulmão direito

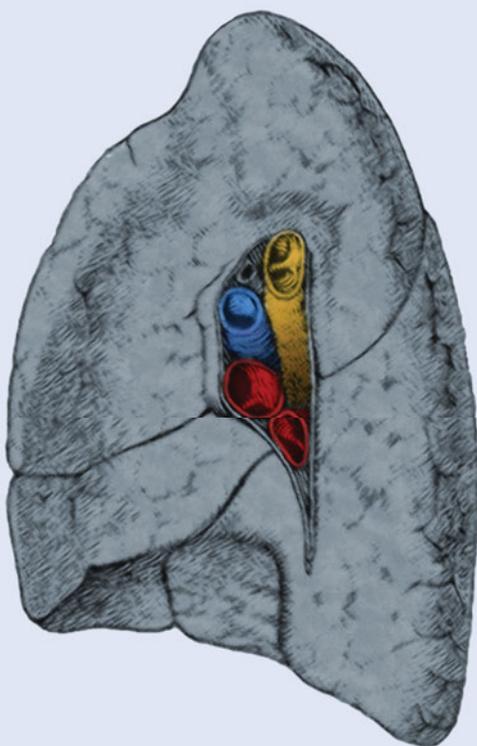

Ilustração da vista medial esquemática dos segmentos broncopulmonares do pulmão direito



Vista lateral do pulmão esquerdo

Ilustração da vista lateral esquemática dos segmentos broncopulmonares do pulmão esquerdo



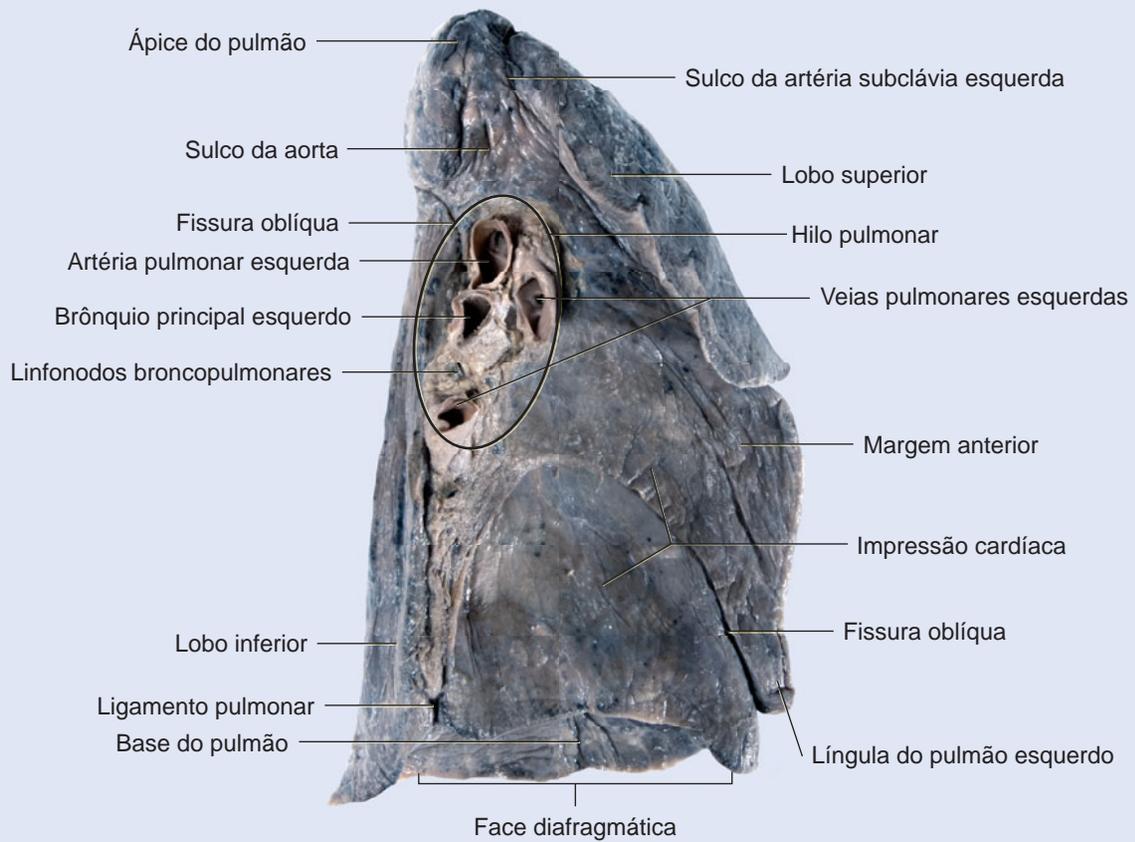

Vista mediastinal do pulmão esquerdo

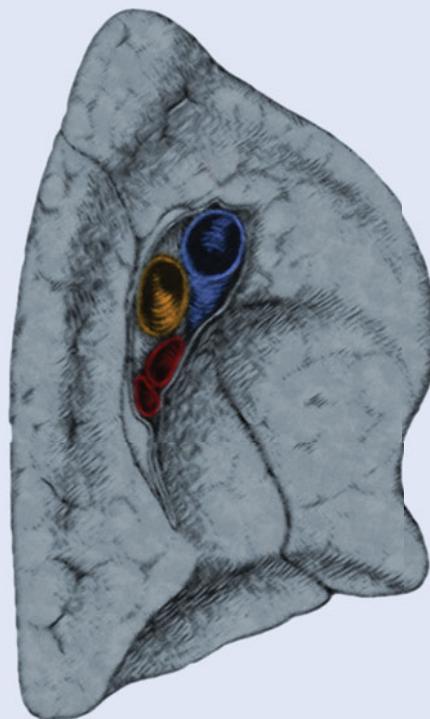

Ilustração da vista medial esquemática dos segmentos broncopulmonares do pulmão esquerdo

Sistema digestório



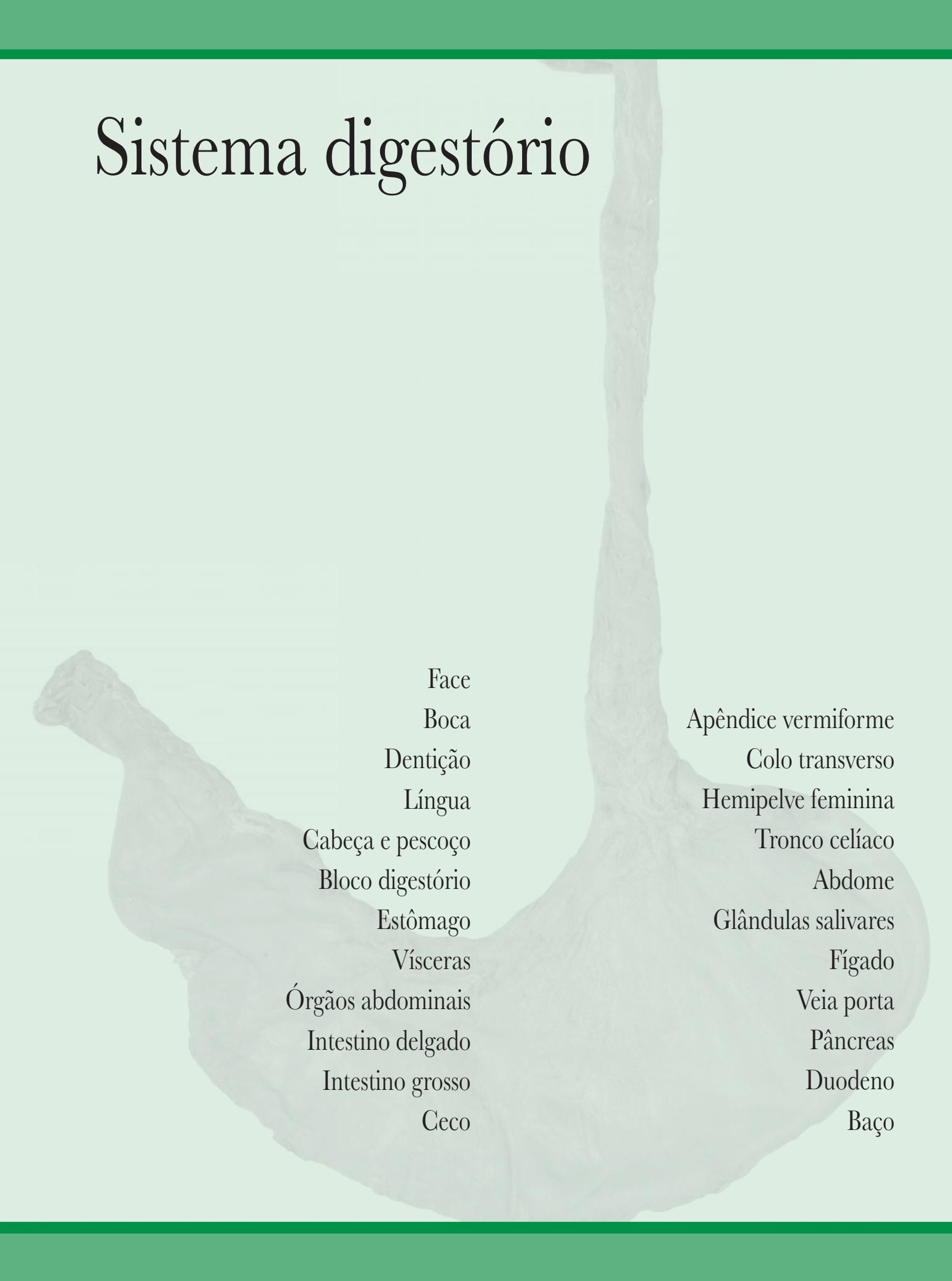

Face	
Boca	Apêndice vermiforme
Dentição	Colo transverso
Língua	Hemipelve feminina
Cabeça e pescoço	Tronco celíaco
Bloco digestório	Abdome
Estômago	Glândulas salivares
Vísceras	Fígado
Órgãos abdominais	Veia porta
Intestino delgado	Pâncreas
Intestino grosso	Duodeno
Ceco	Baço



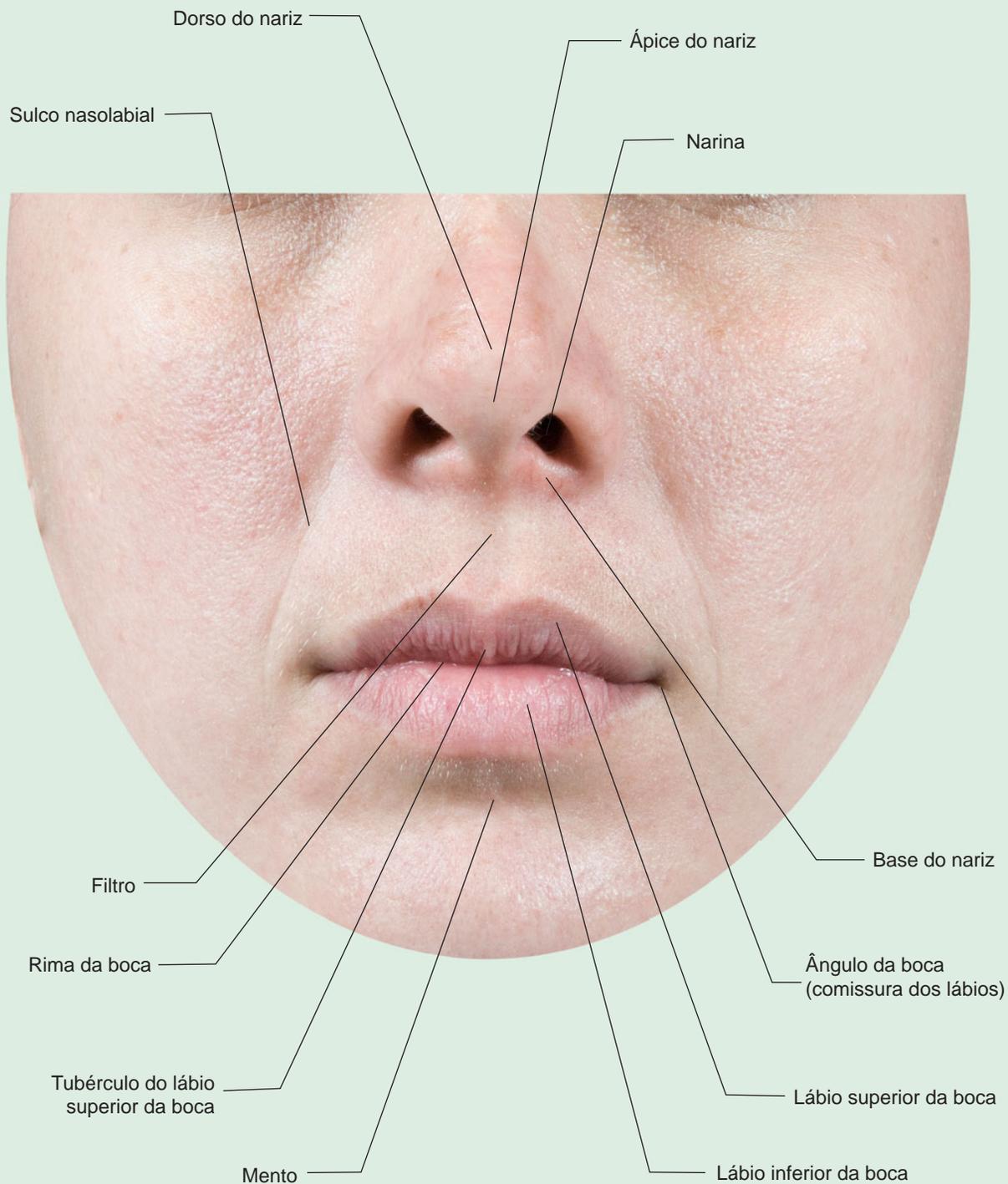

Vista frontal da região inferior da face



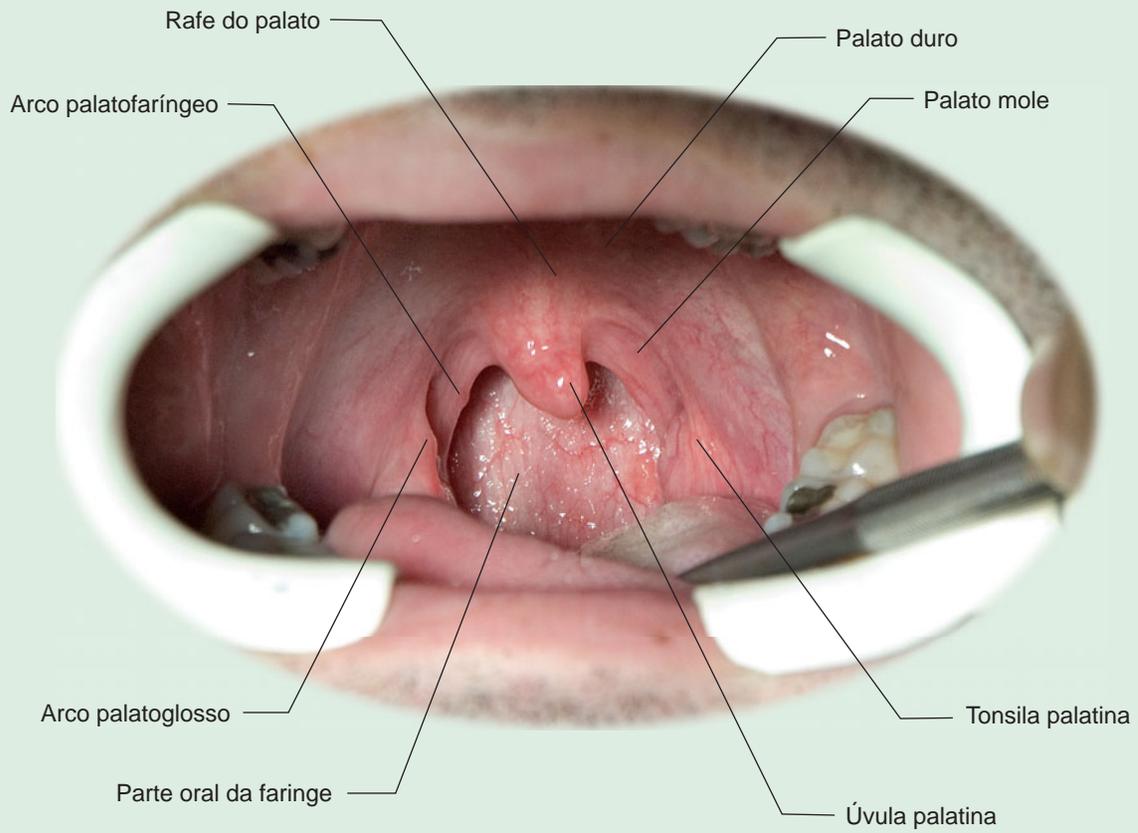

Vista ventral da cavidade da boca (rima amplamente aberta)



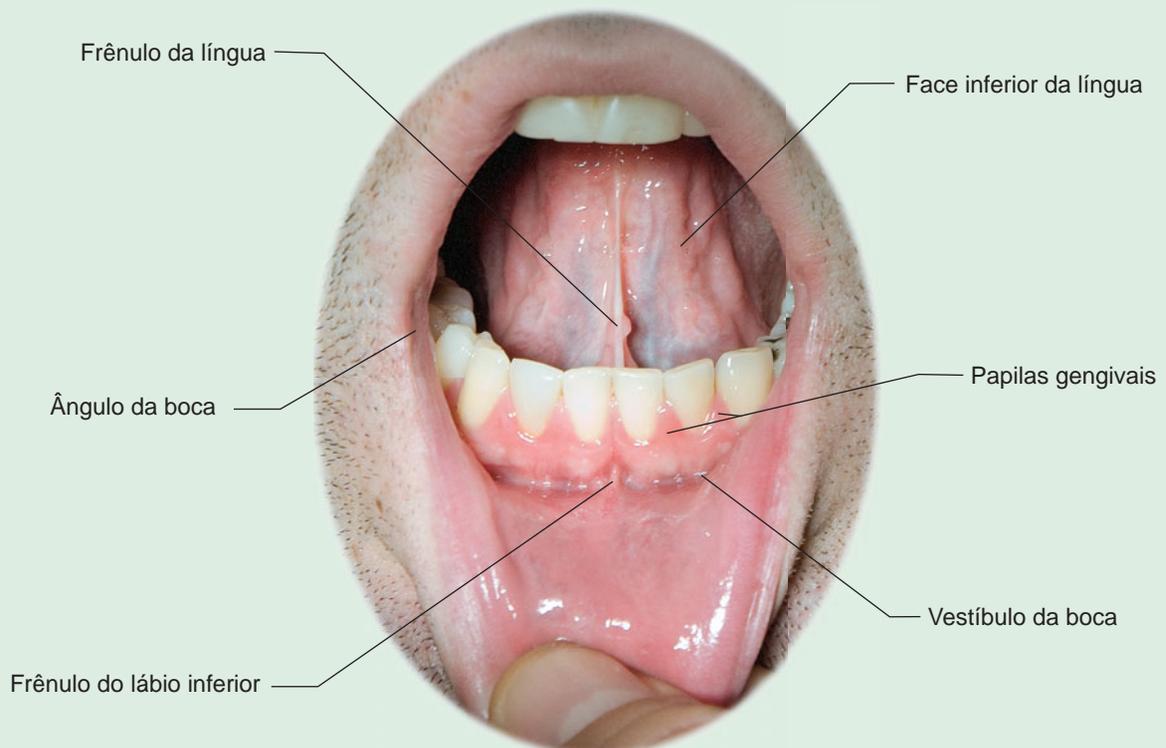

Vista ventral da cavidade da boca (o ápice lingual voltada para o palato)

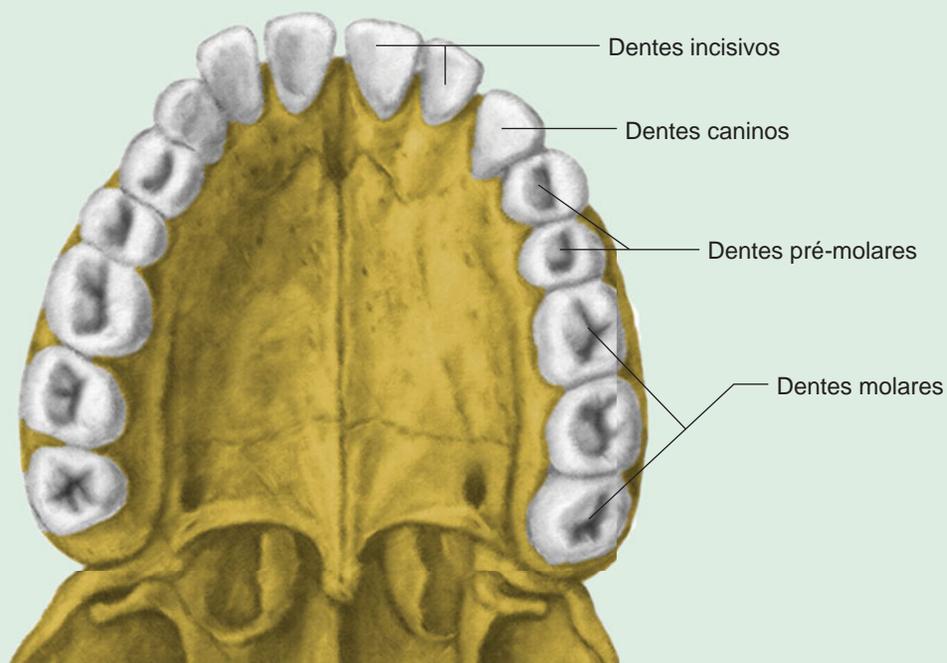

Ilustração da dentição definitiva (maxila)

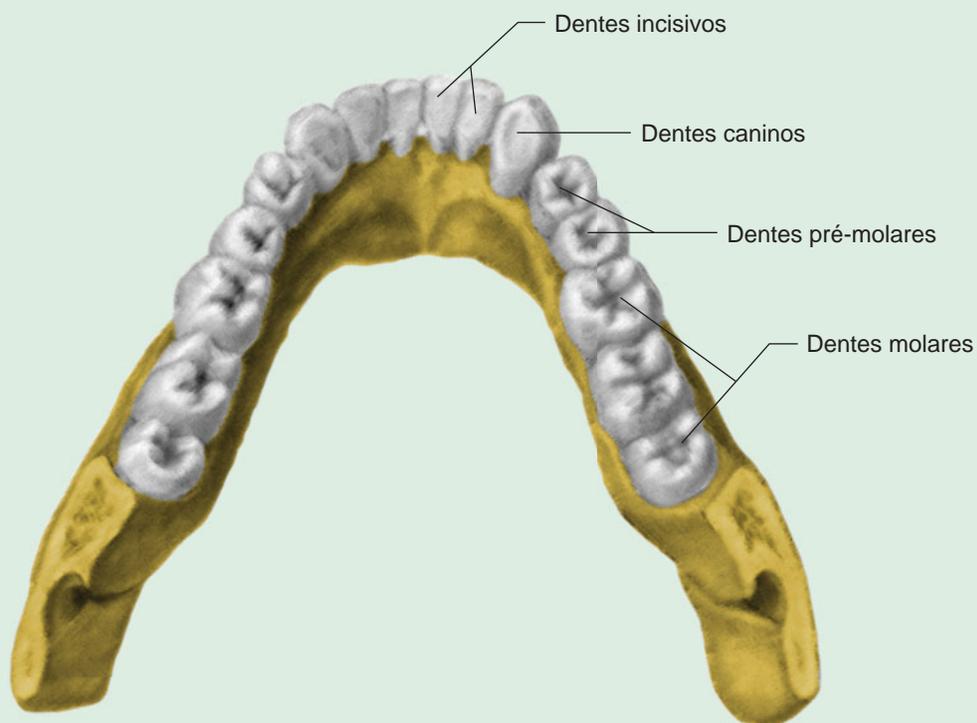

Ilustração da dentição definitiva (mandíbula)

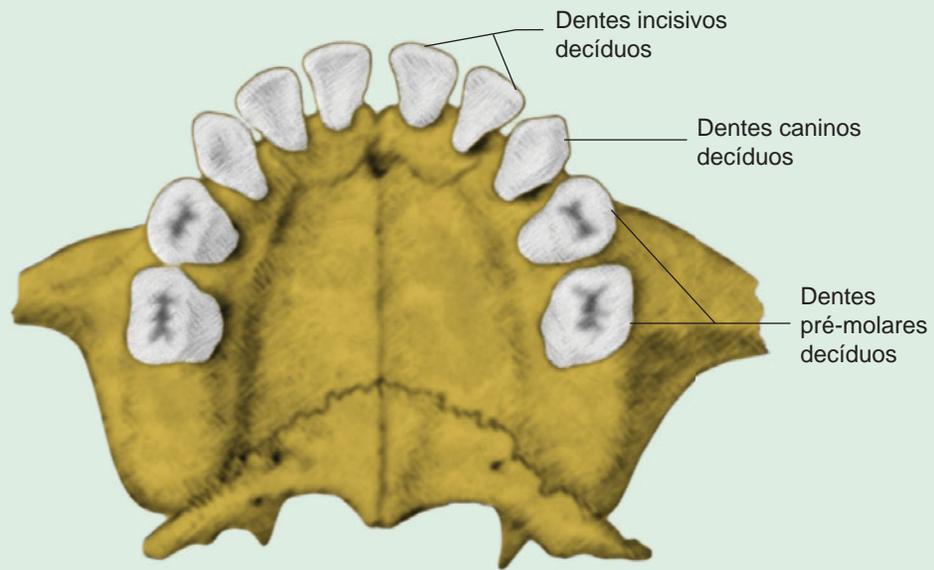

Ilustração da dentição decídua (maxila)

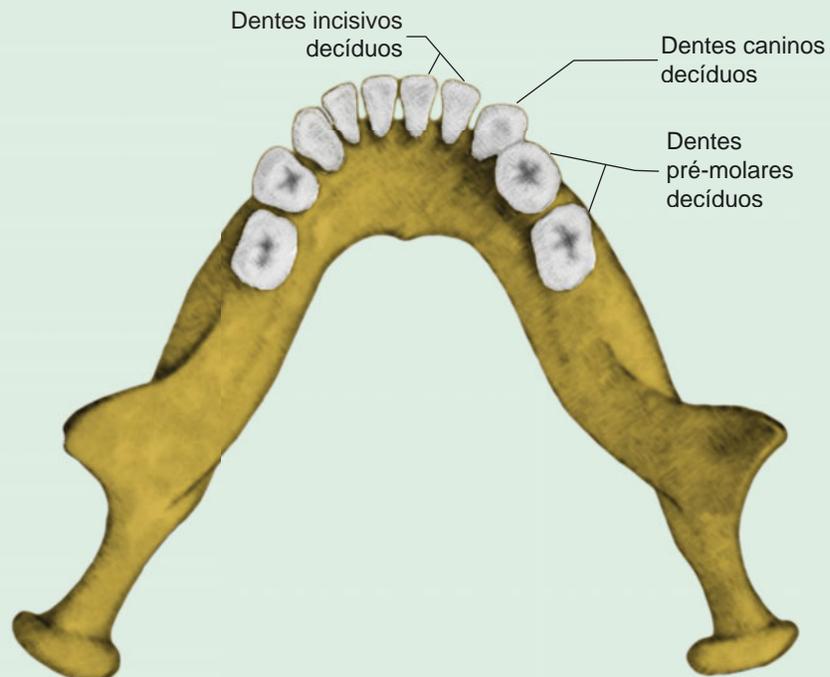

Ilustração da dentição decídua (mandíbula)



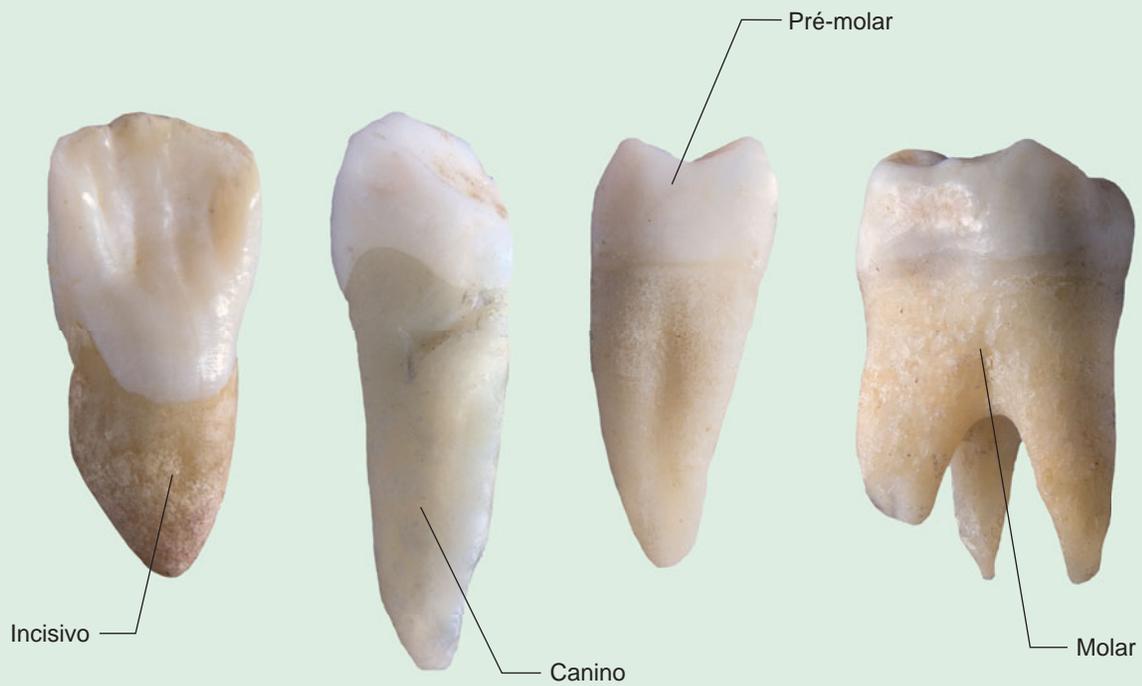

Tipos de dentes



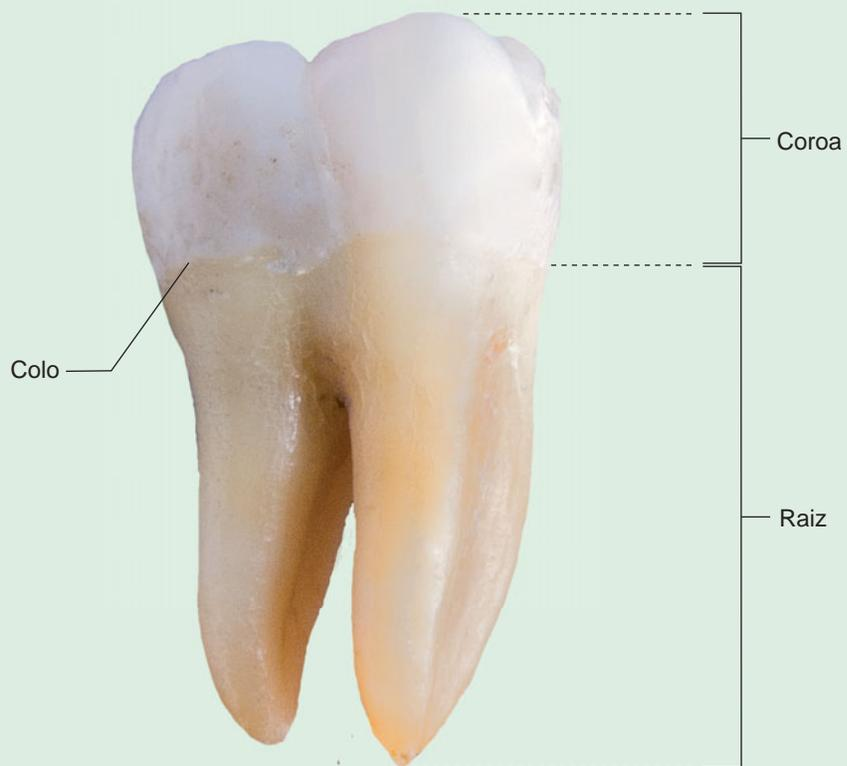

Partes de um dente



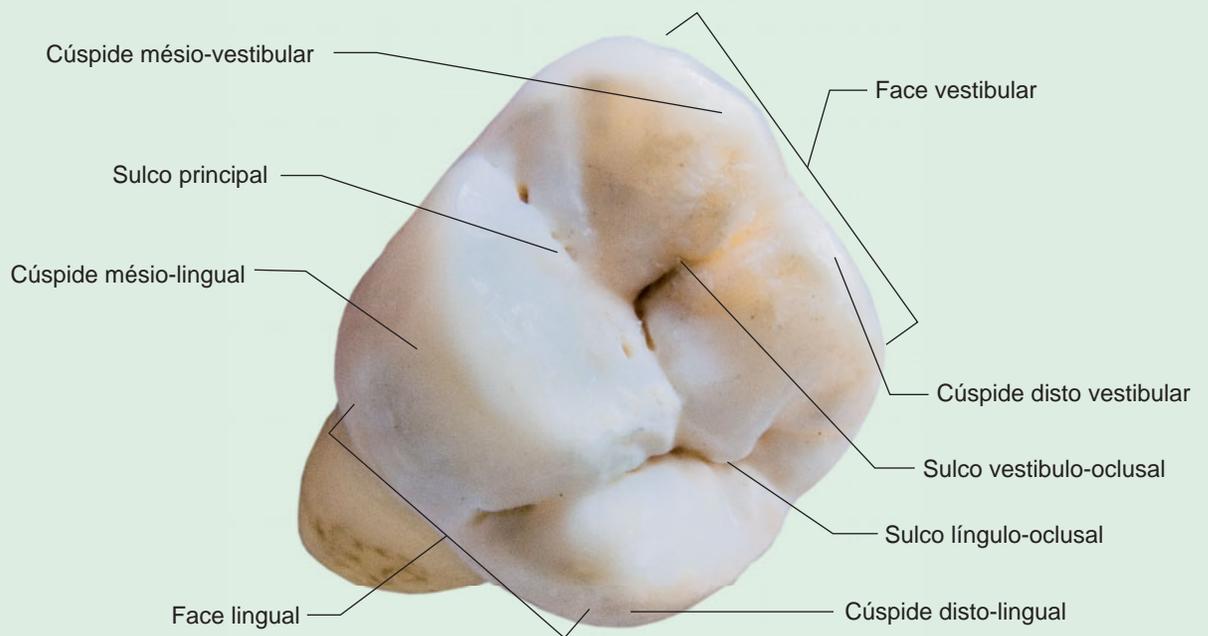

Face oclusal de um dente



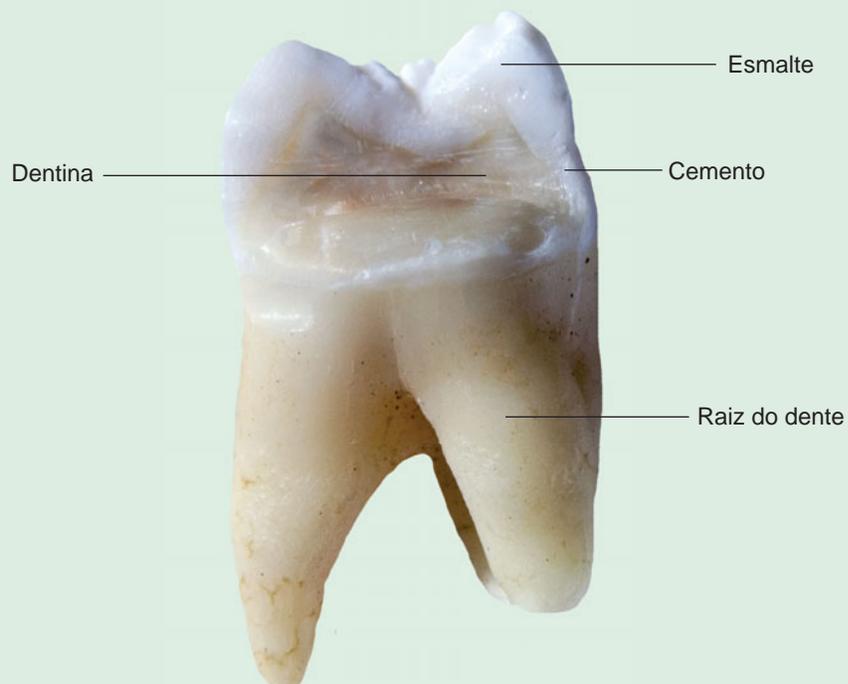

Vista lateral do corte sagital da coroa do dente



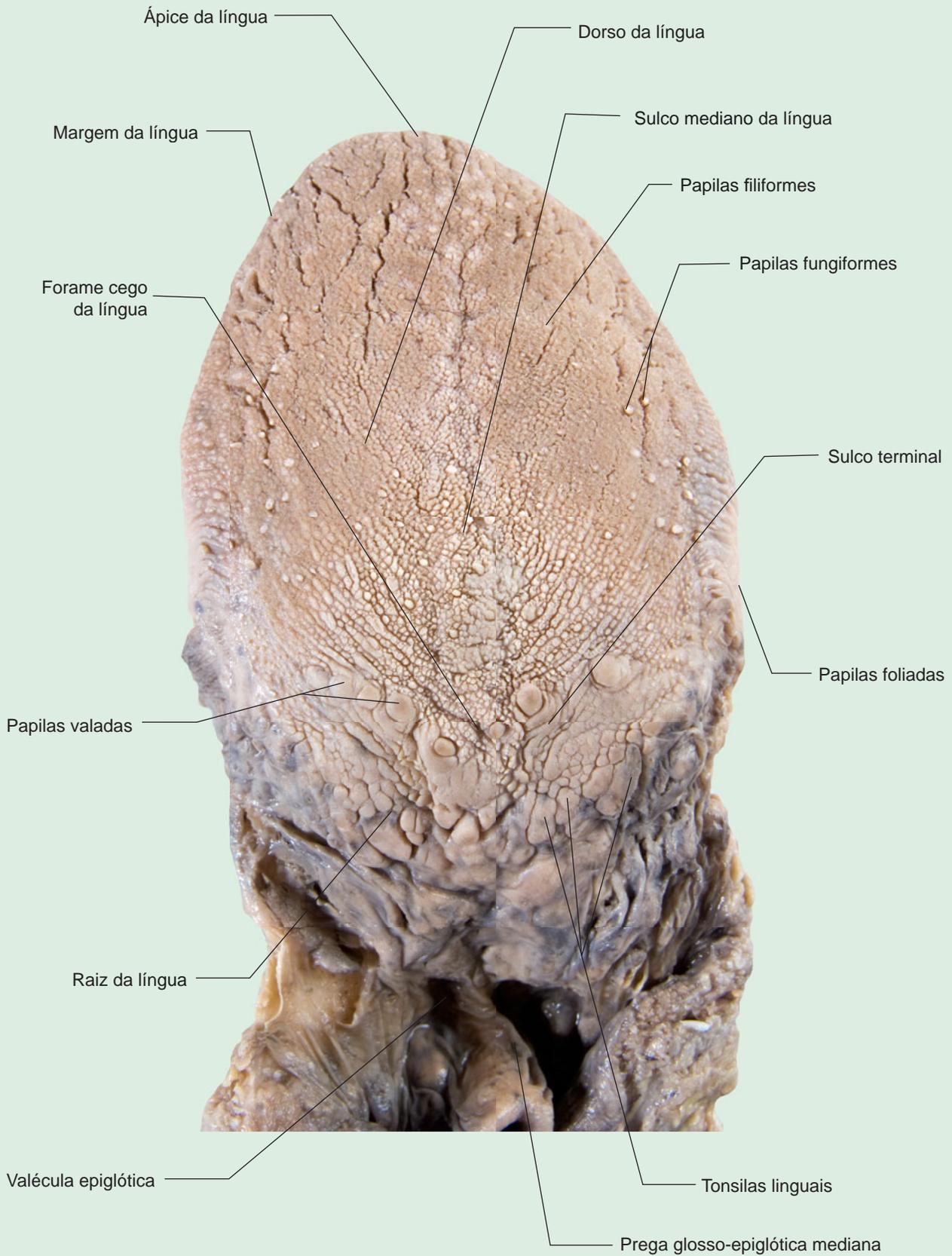

Vista dorsal do dorso da língua



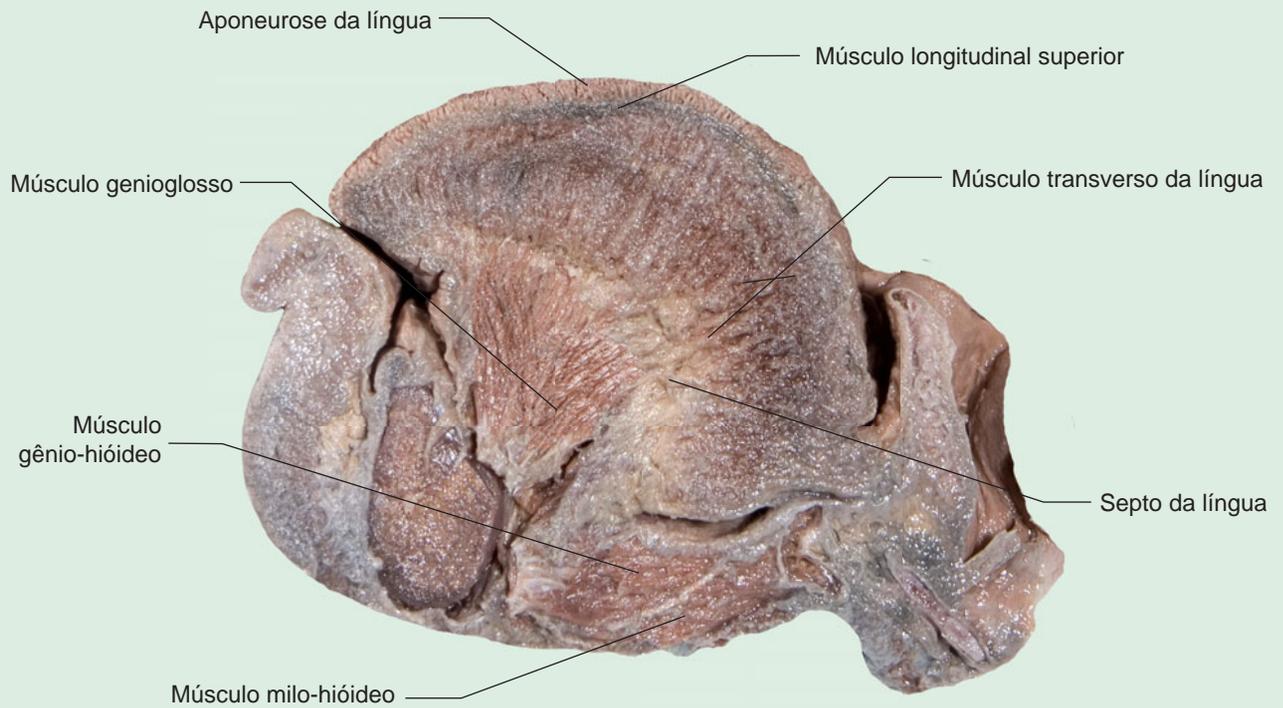

Vista medial da língua em corte sagital (dorso e músculos da língua)



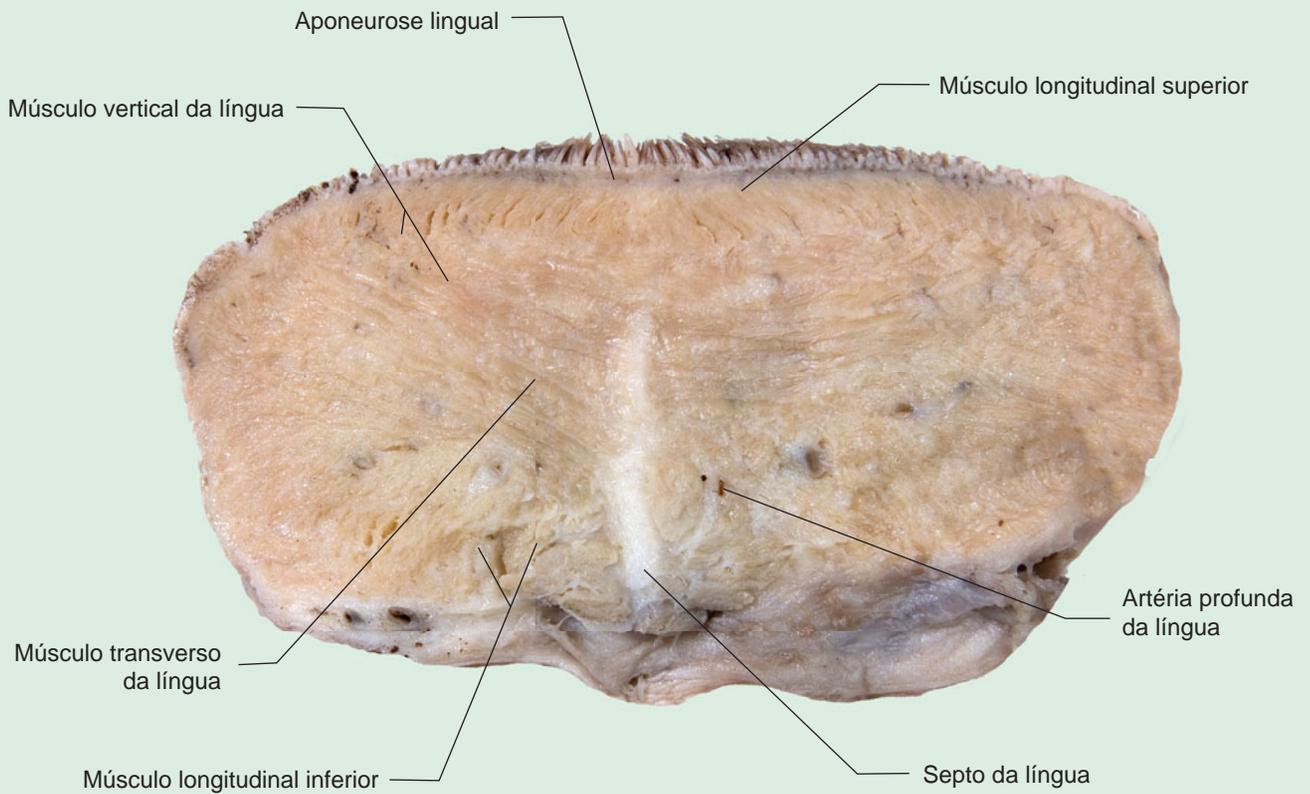

Vista frontal dos músculos da língua



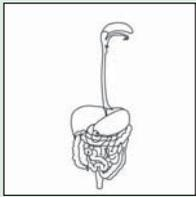

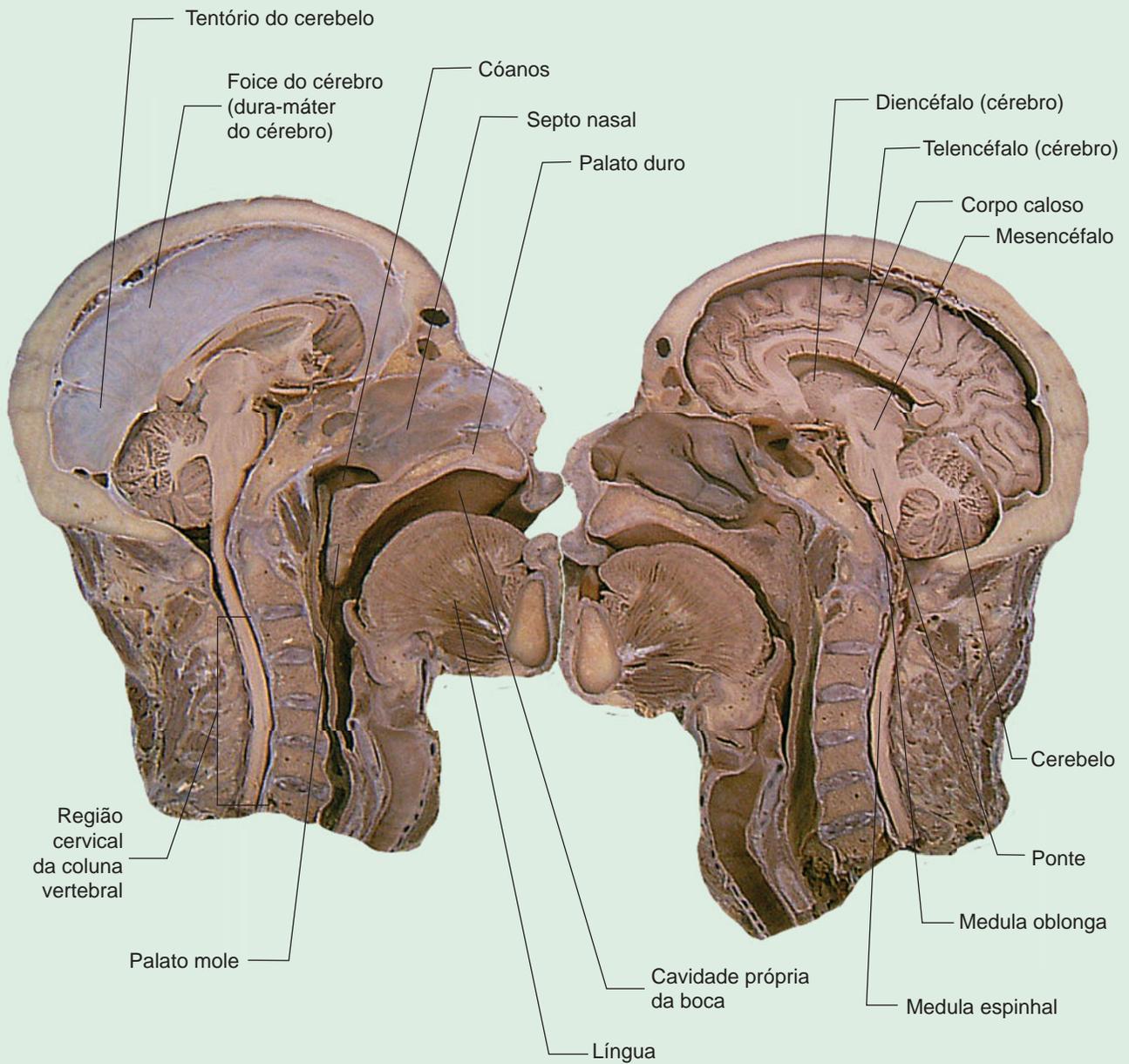

Corte mediano da cabeça, da face e do pescoço



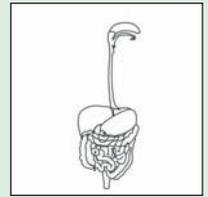

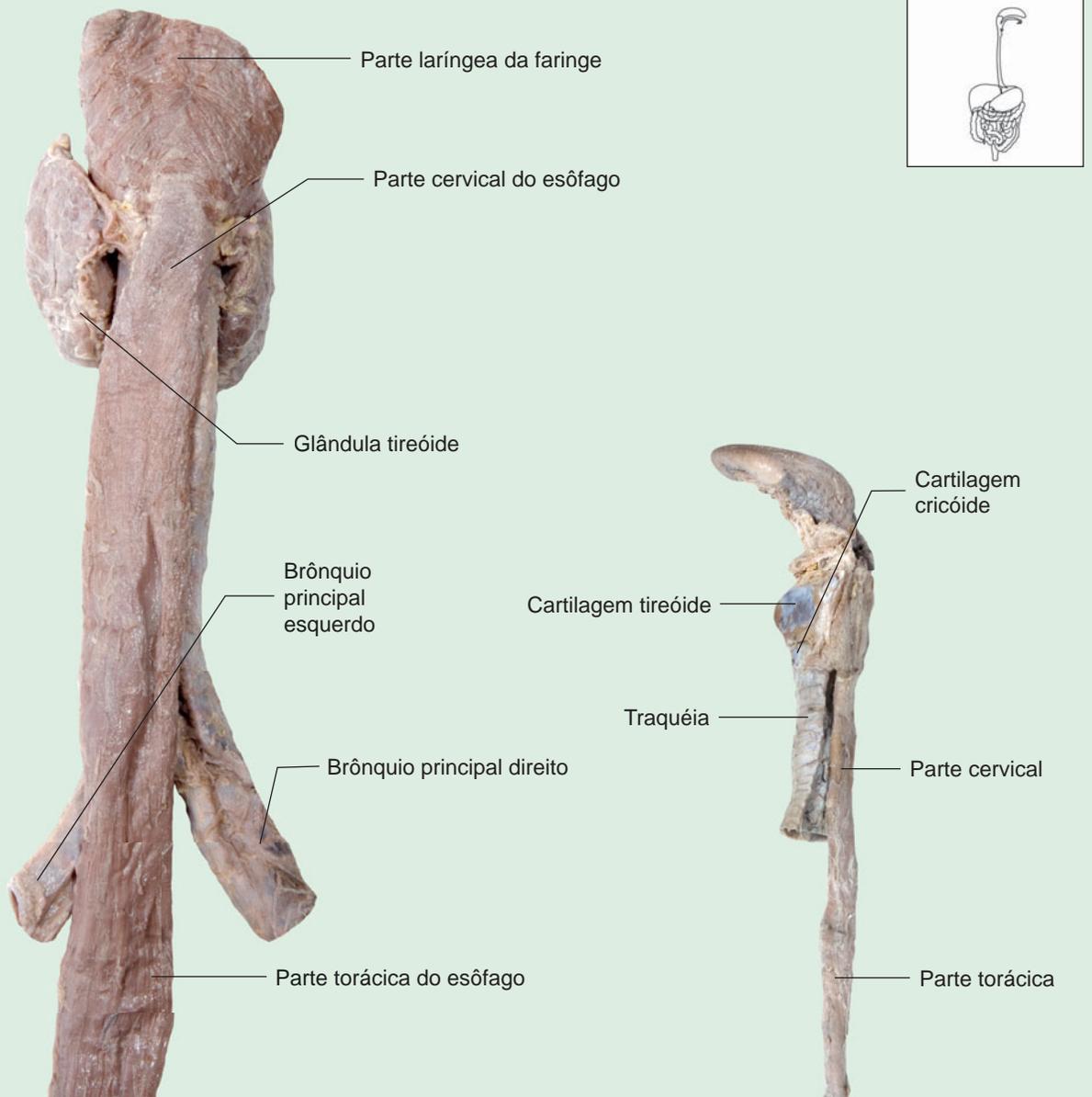

Vista dorsal do esôfago e da traquéia



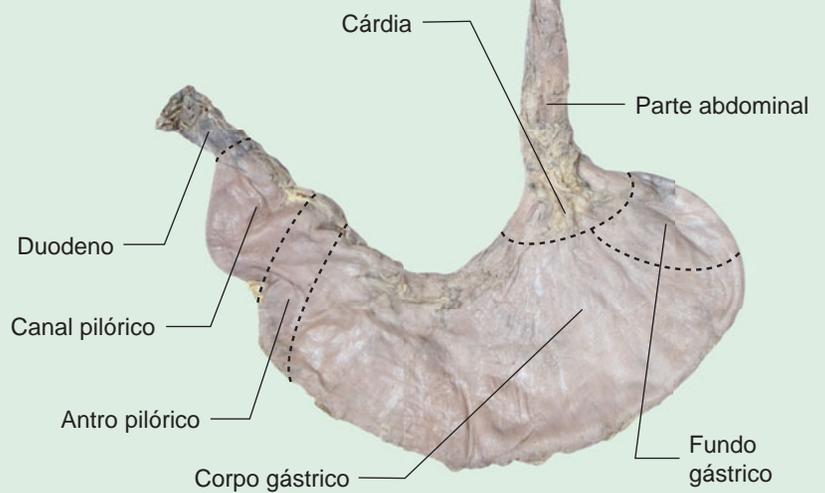

Vista ventral da faringe, do esôfago e da parede externa do estômago



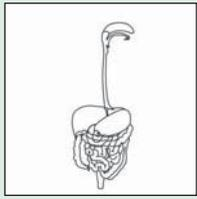

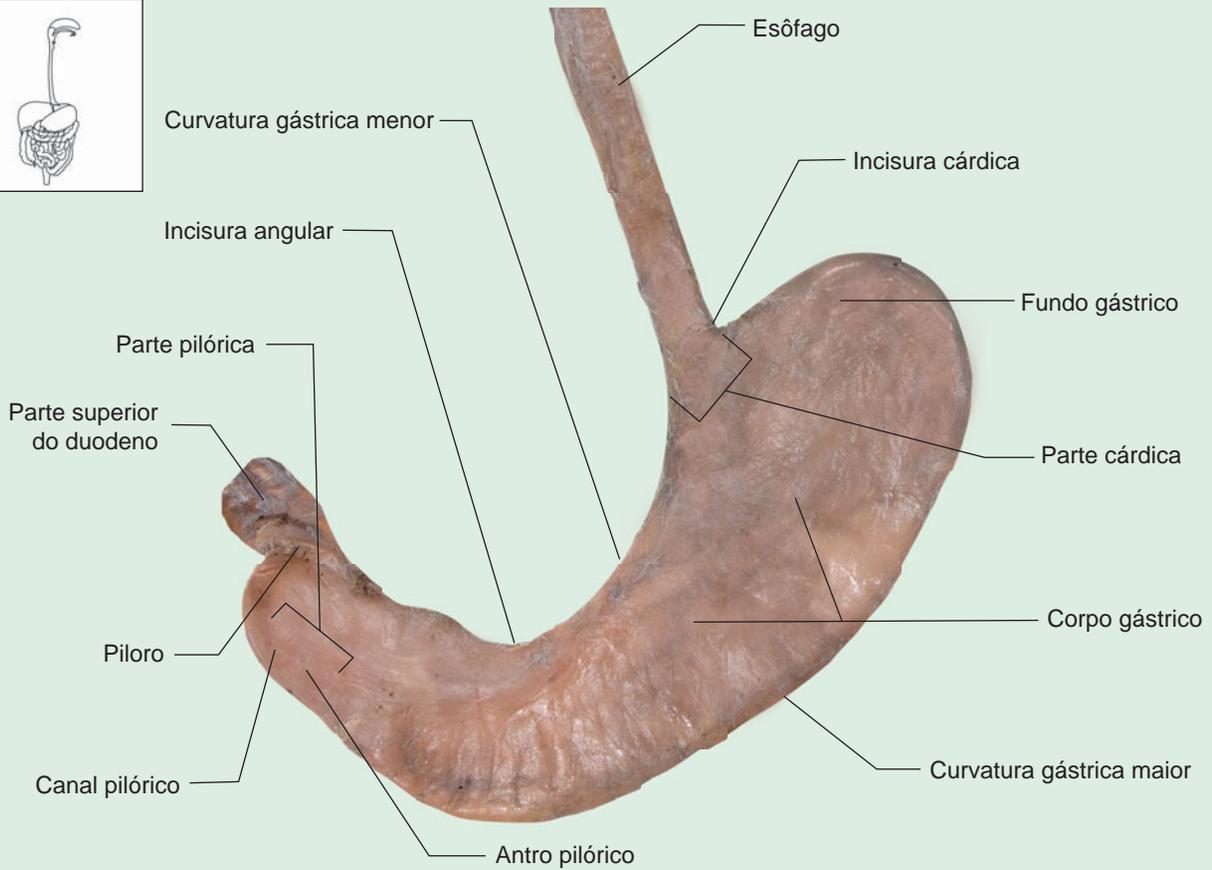

Vista ventral do estômago vazio



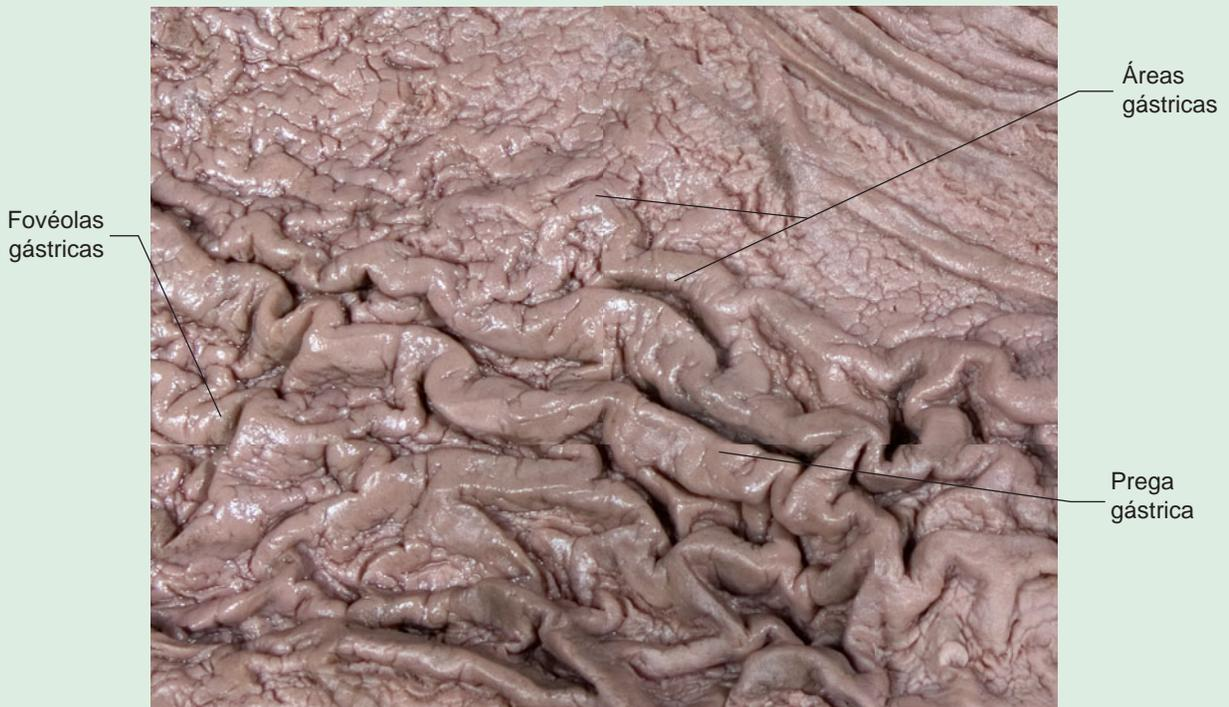

Vista da túnica mucosa da região do corpo do estômago



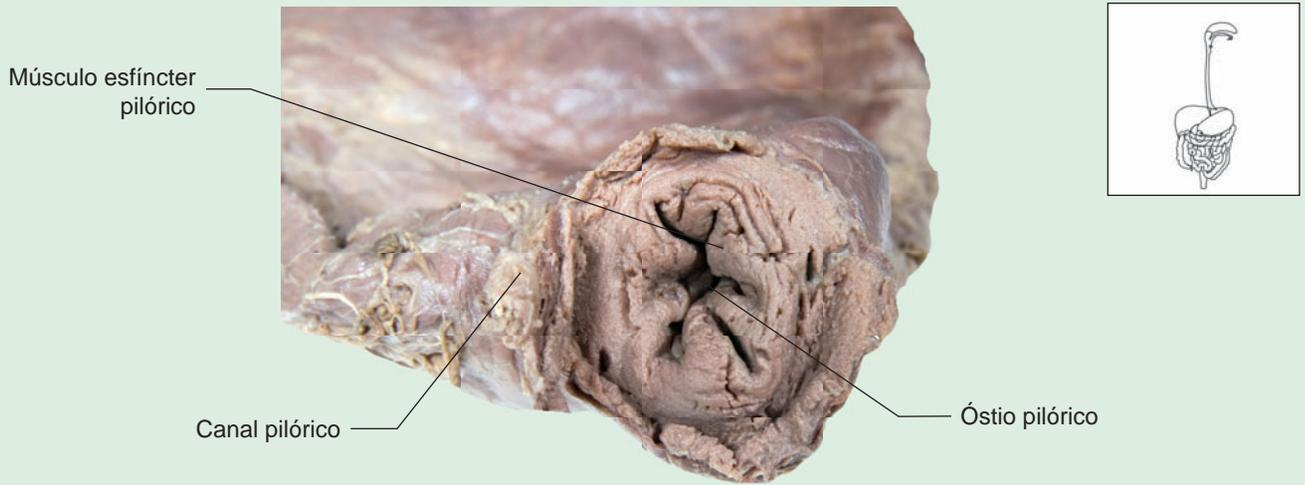

Vista ventral do esfíncter pilórico



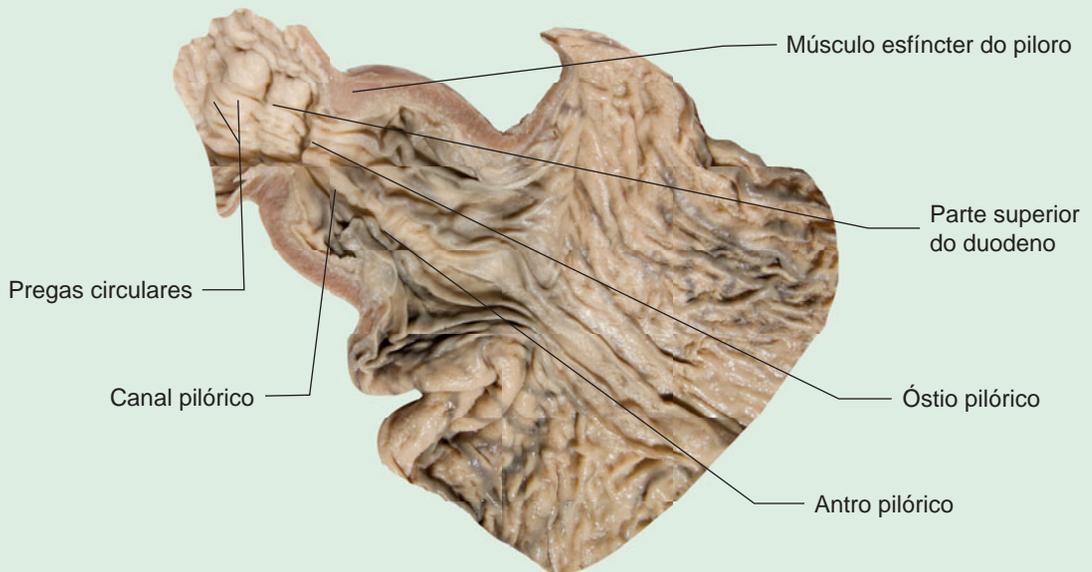

Aspecto interno da parede posterior da parte pilórica do estômago

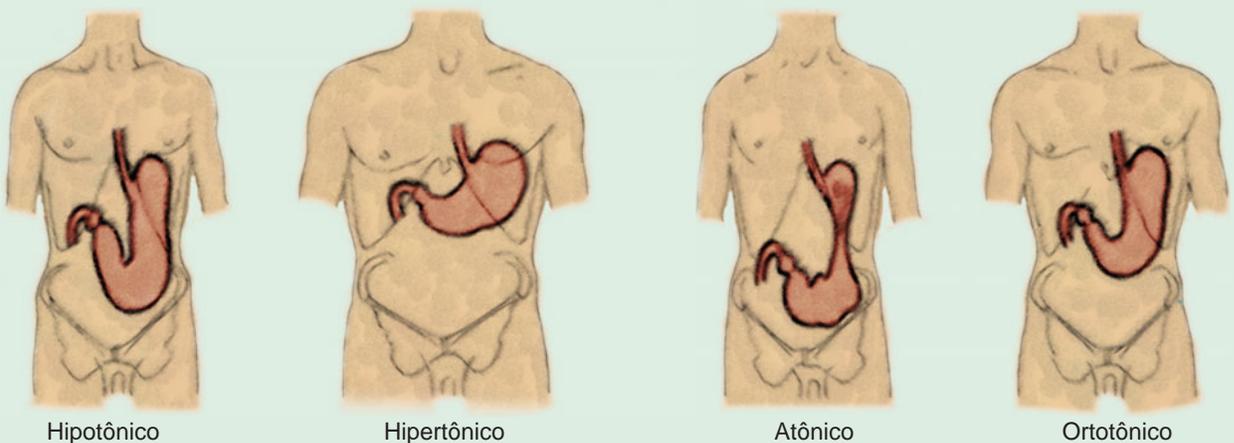

Ilustração esquemática de diferentes tipos de estômago



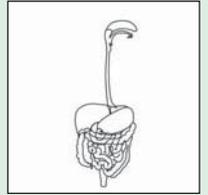

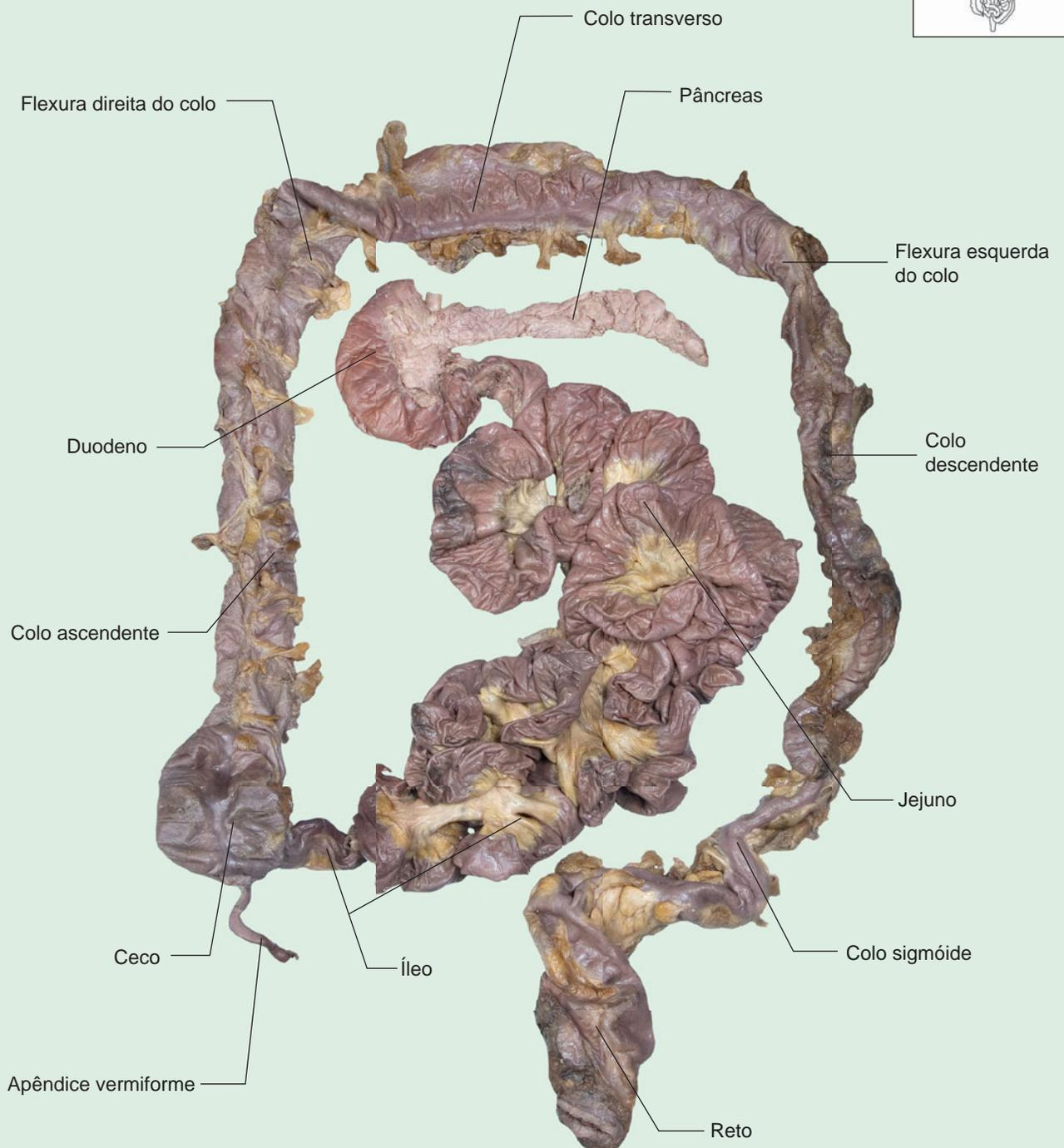

Vista ventral dos órgãos abdominais e de seus respectivos segmentos



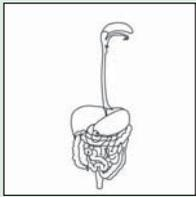

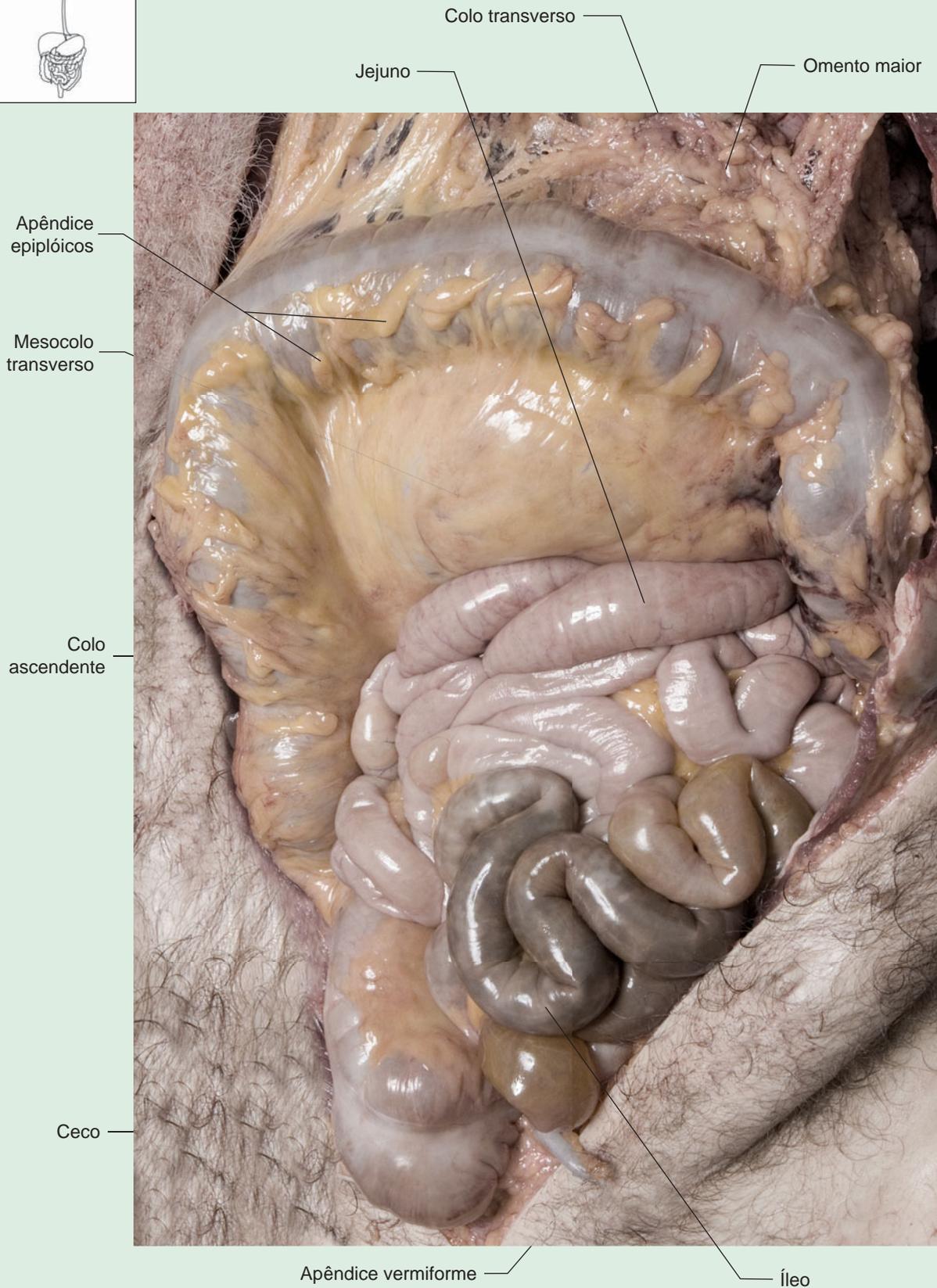

Vista ventral do intestino delgado *in situ*



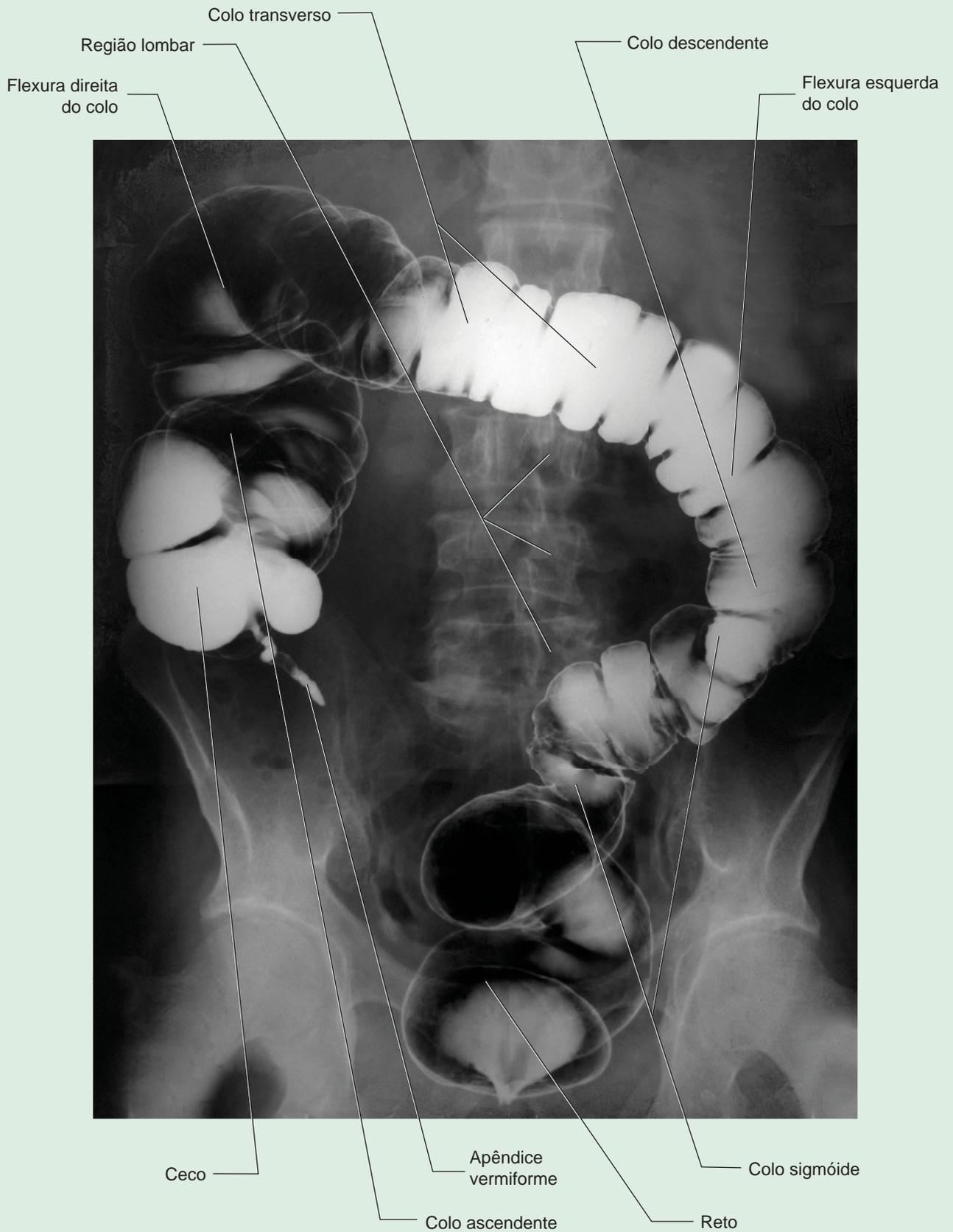

Radiografia ventral do intestino grosso



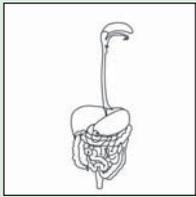

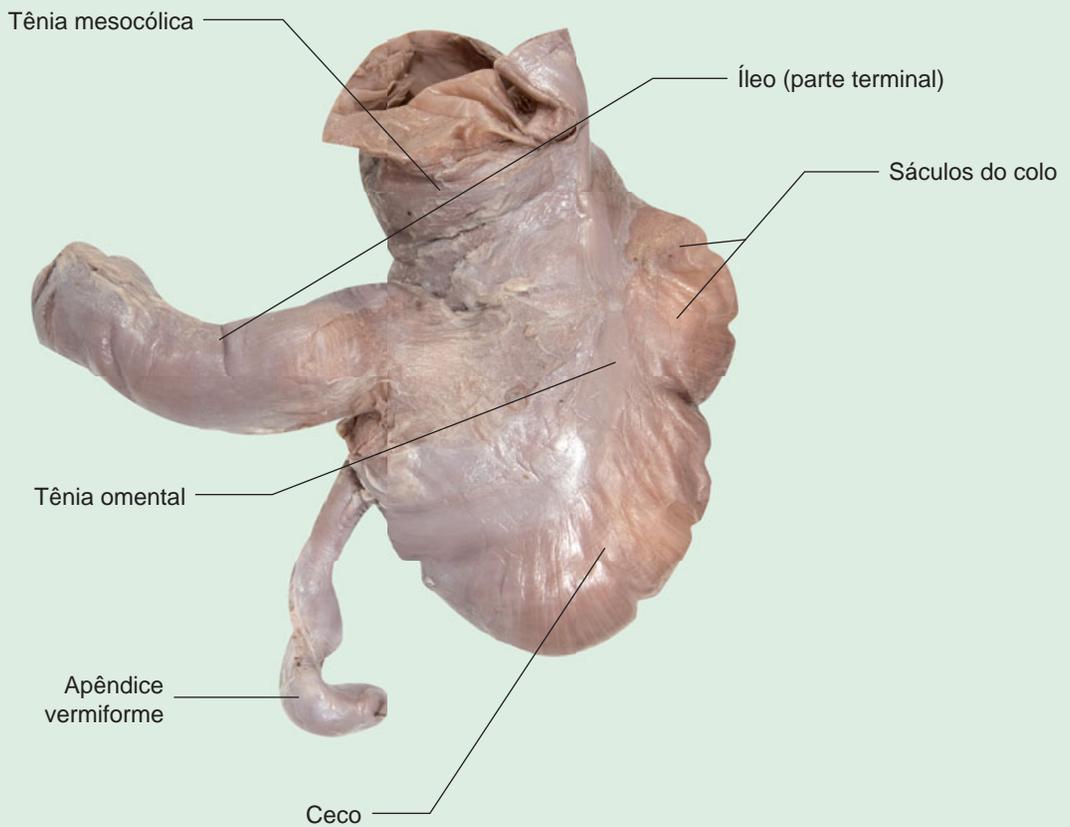

Vista dorsal do ceco e do apêndice vermiforme



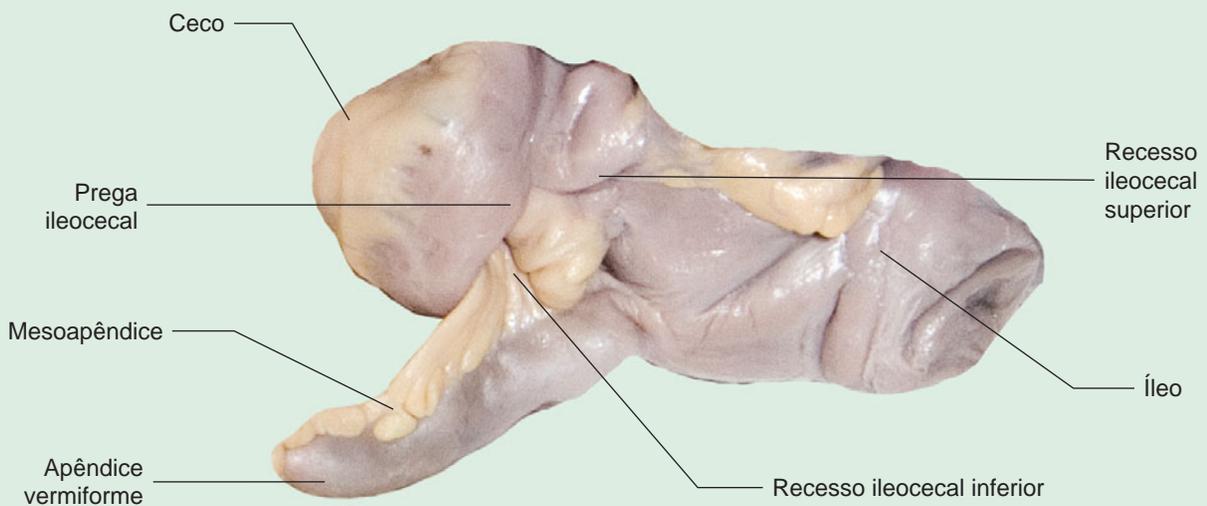

Vista ventral da parte do ceco e do apêndice vermiforme



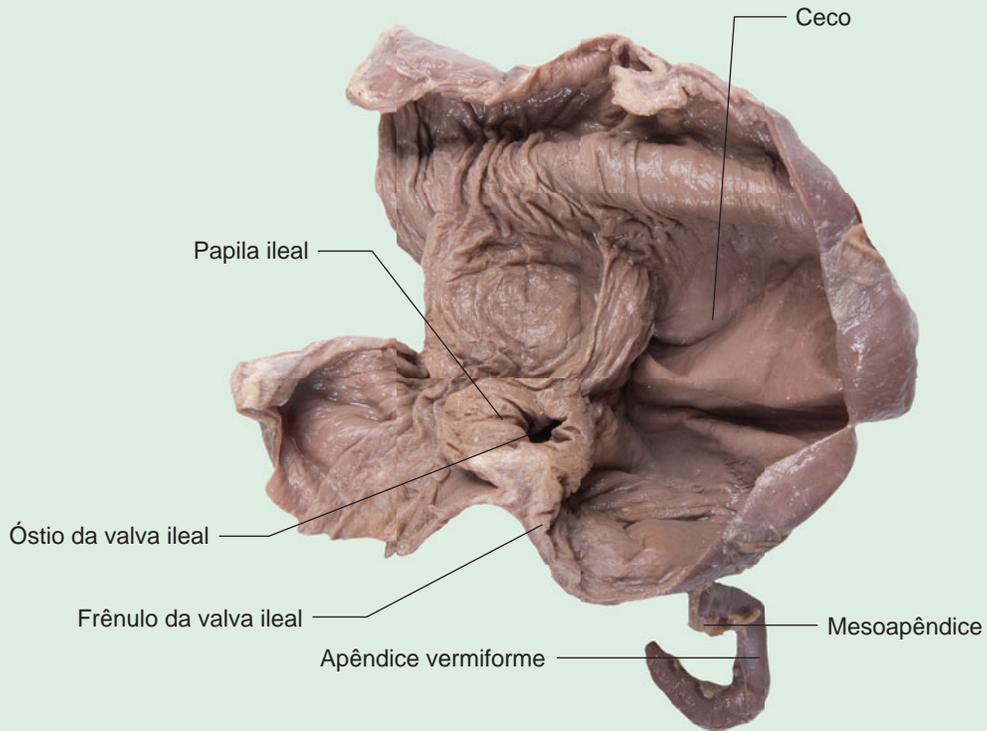

Vista dorsal da valva íleocecal e do apêndice vermiforme após remoção da parede do intestino grosso



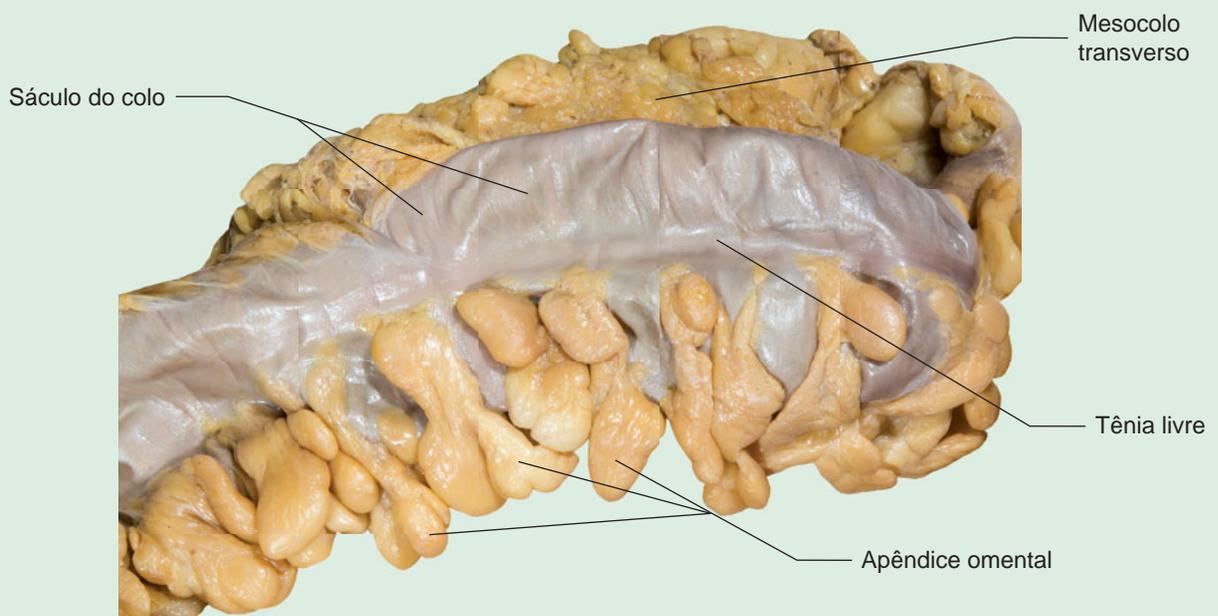

Vista dorsal do colo transverso



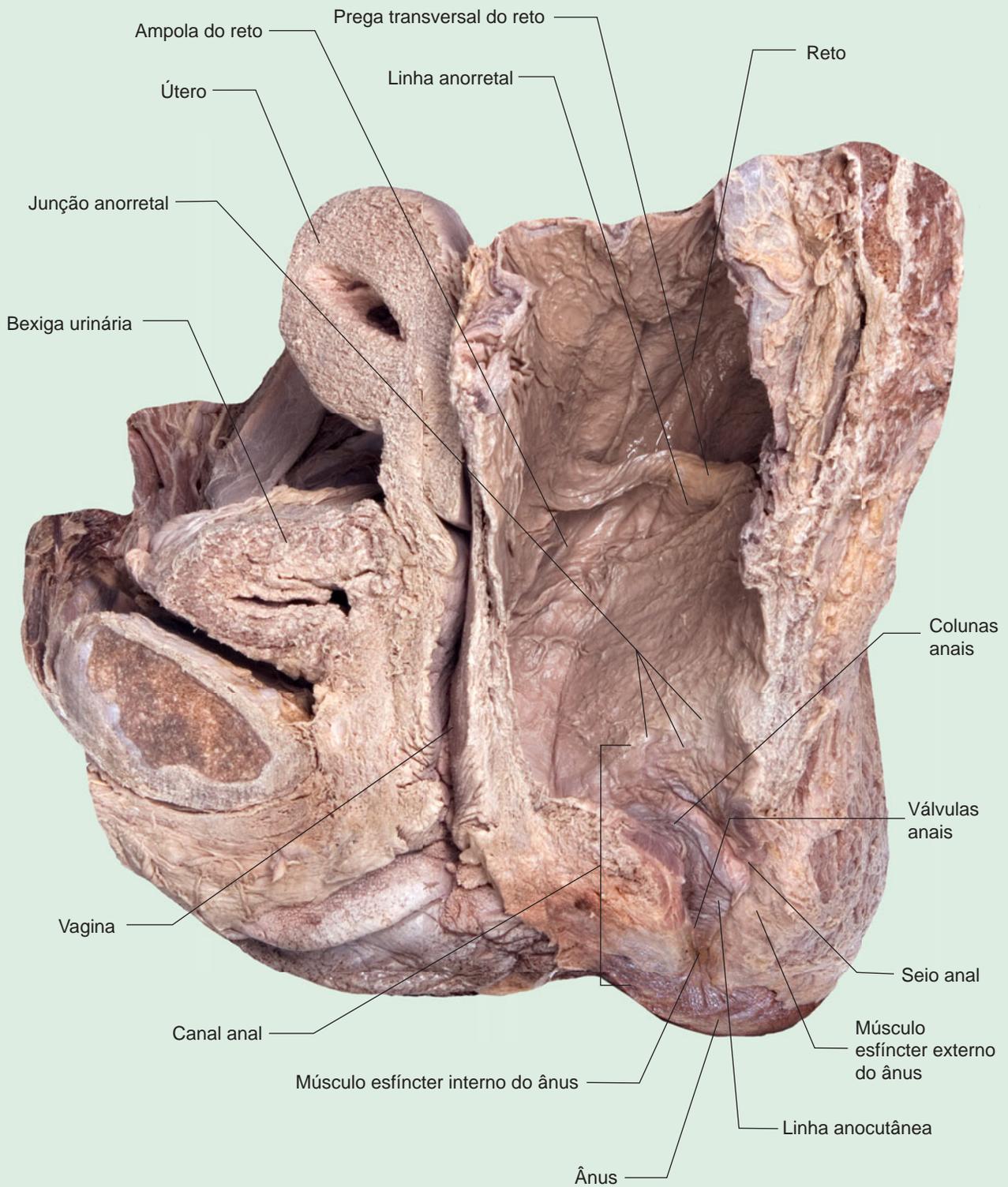

Vista medial da pelve feminina (reto e canal anal)



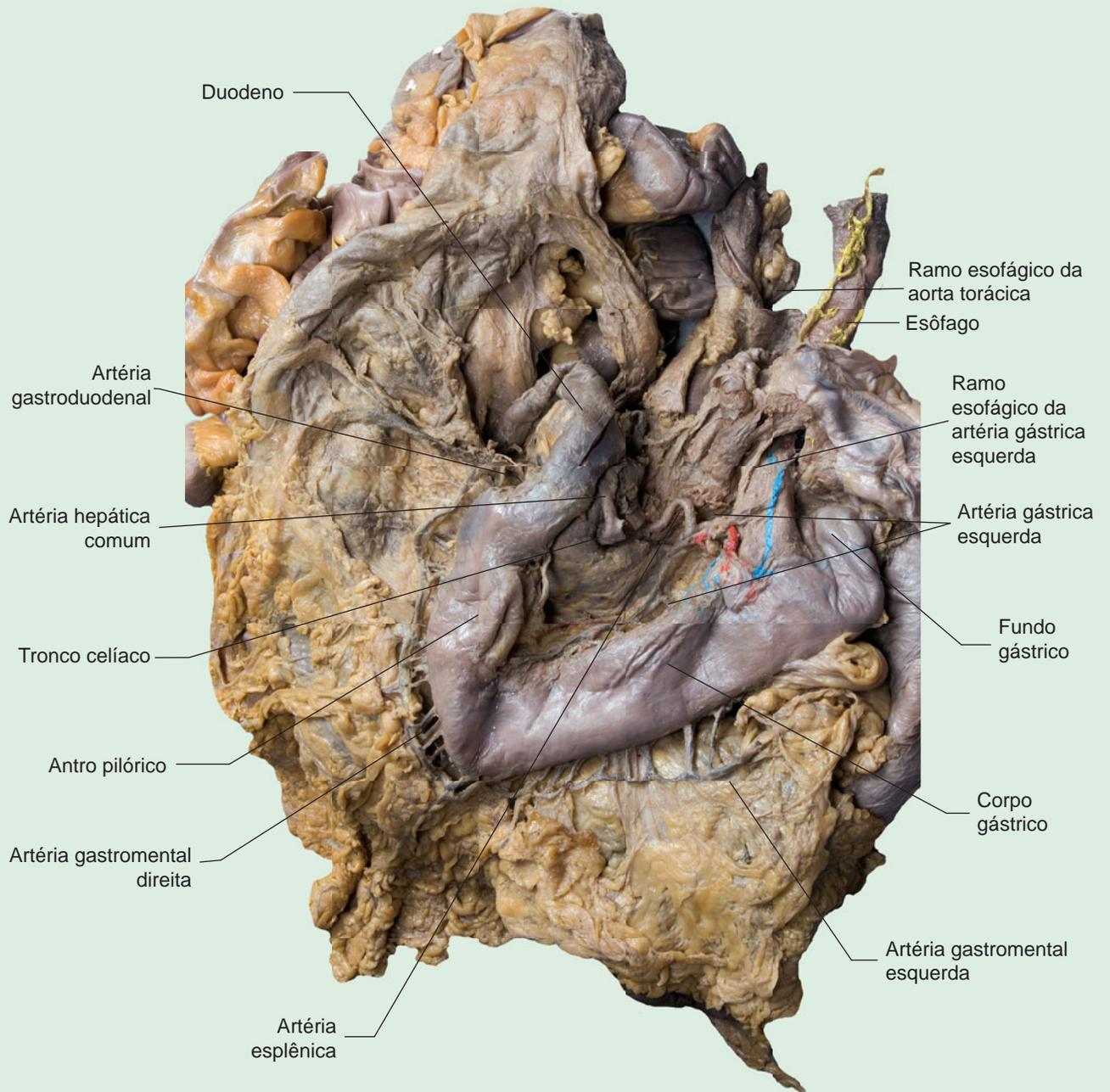

Vista anterior dos ramos do tronco celíaco



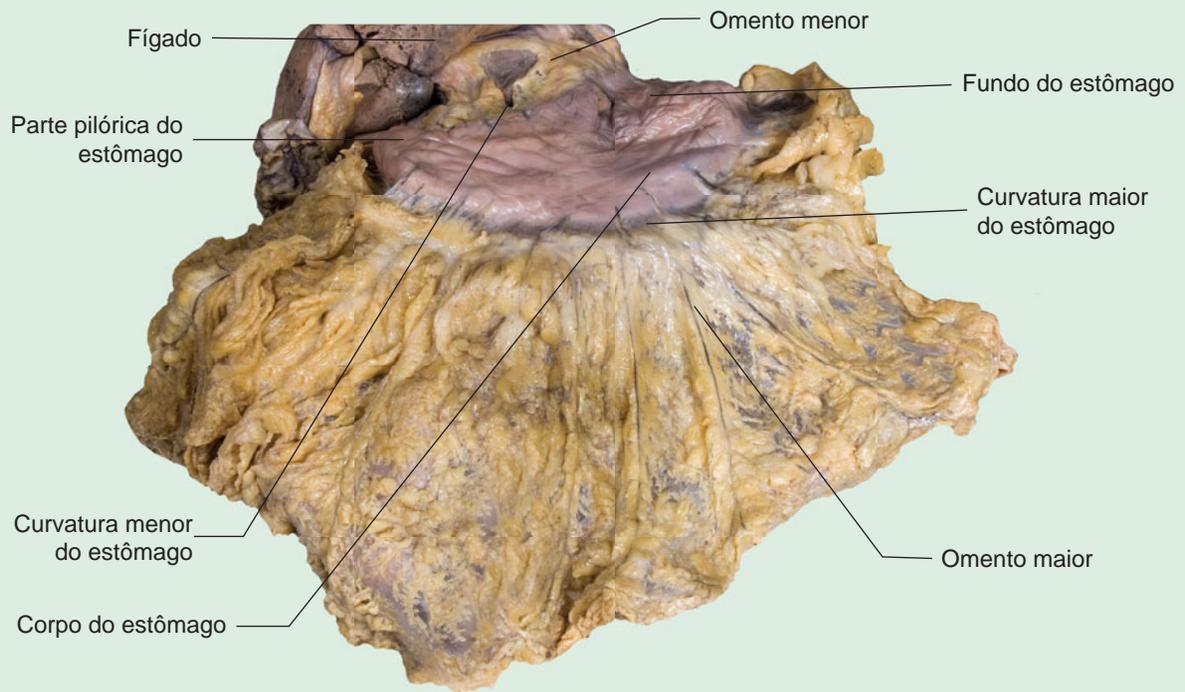

Vista ventral dos órgãos da região superior do abdome



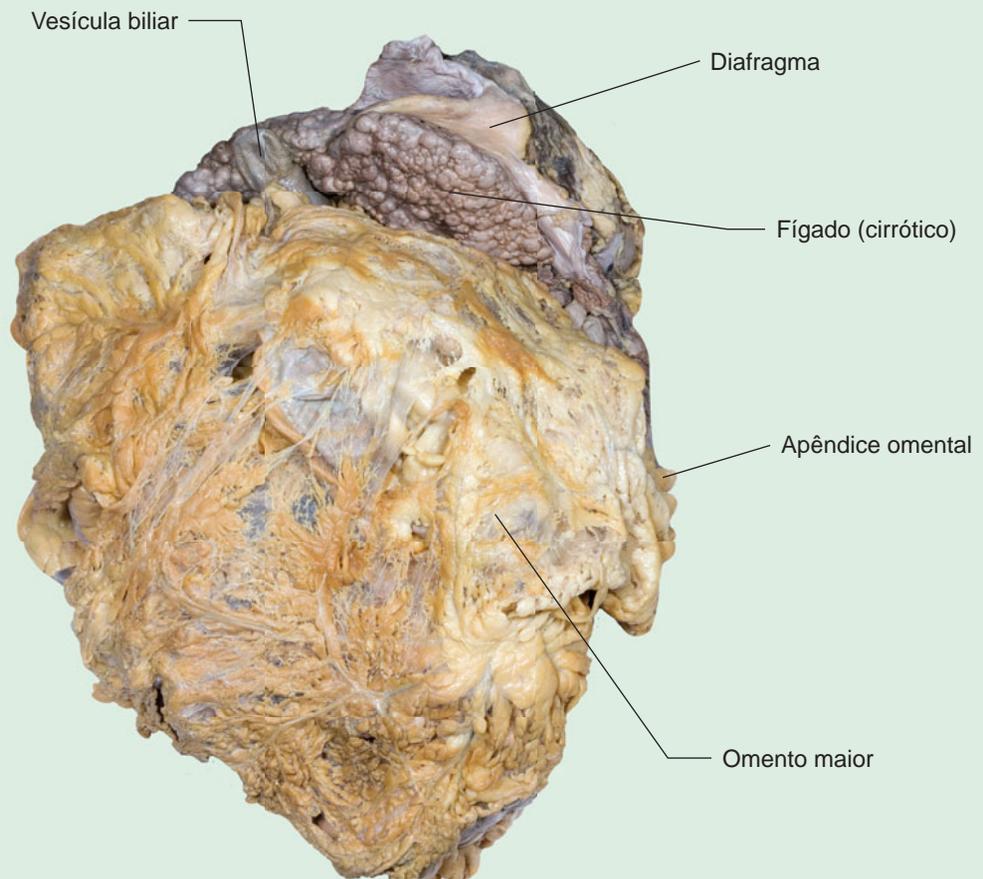

Vista ventral das vísceras abdominais (o fígado foi puxado para cima)



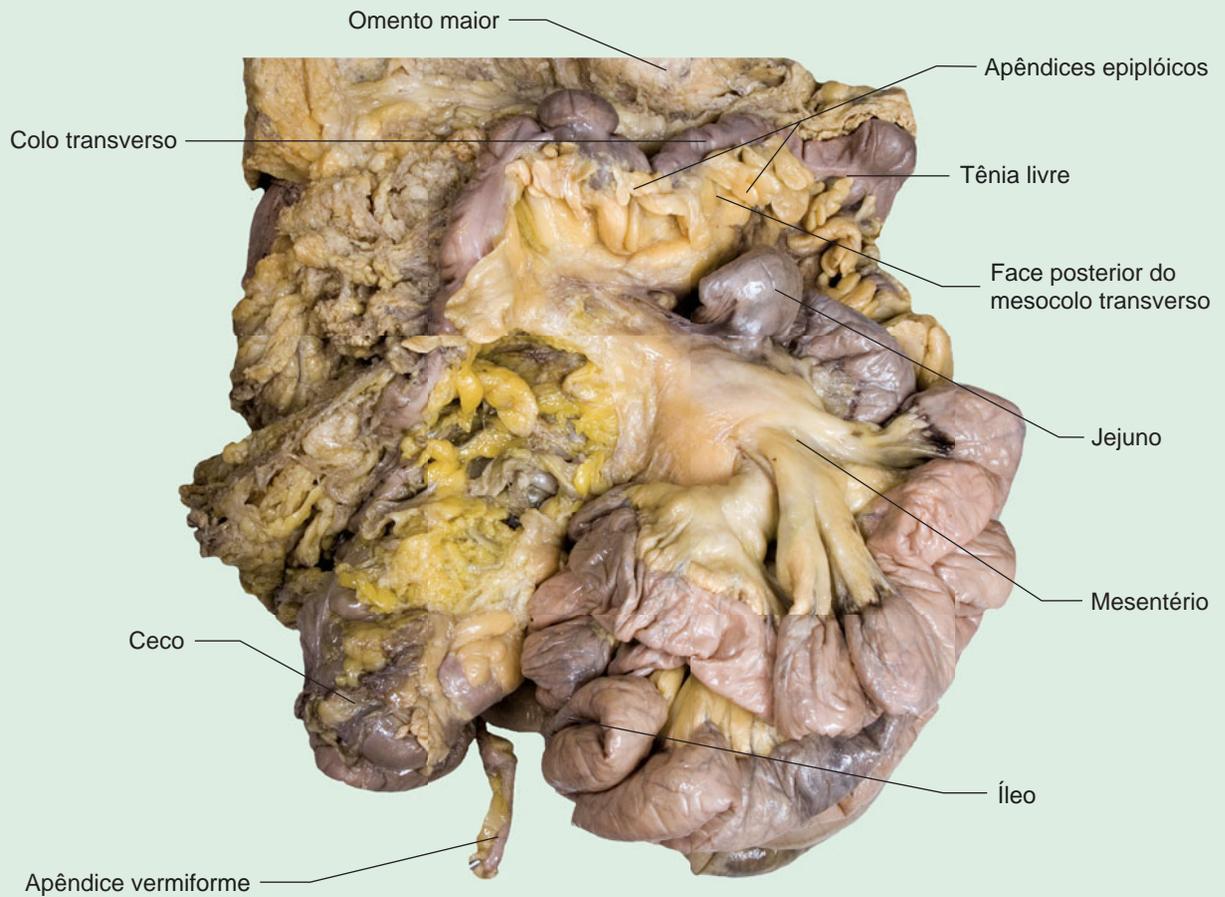

Vista ventral dos órgãos retroperitoneais do abdome e de seus peritônios



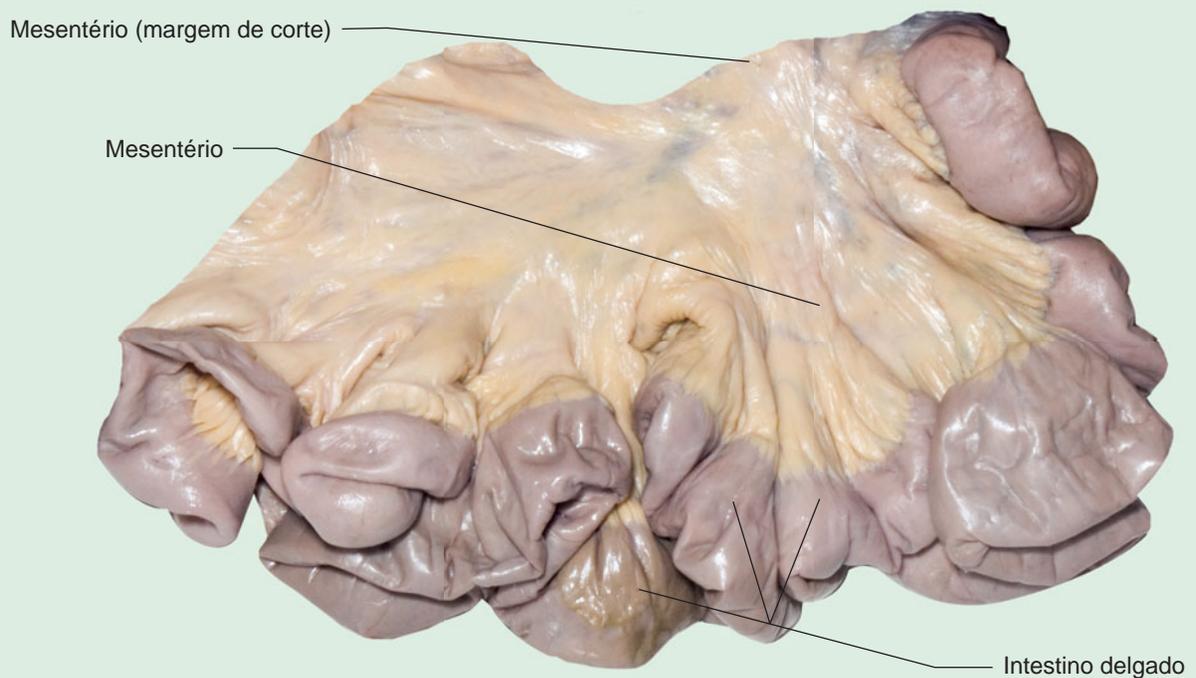

Aspecto externo da alça jejunal com mesentério



Vista lateral direita das glândulas salivares e da parte inferior da face



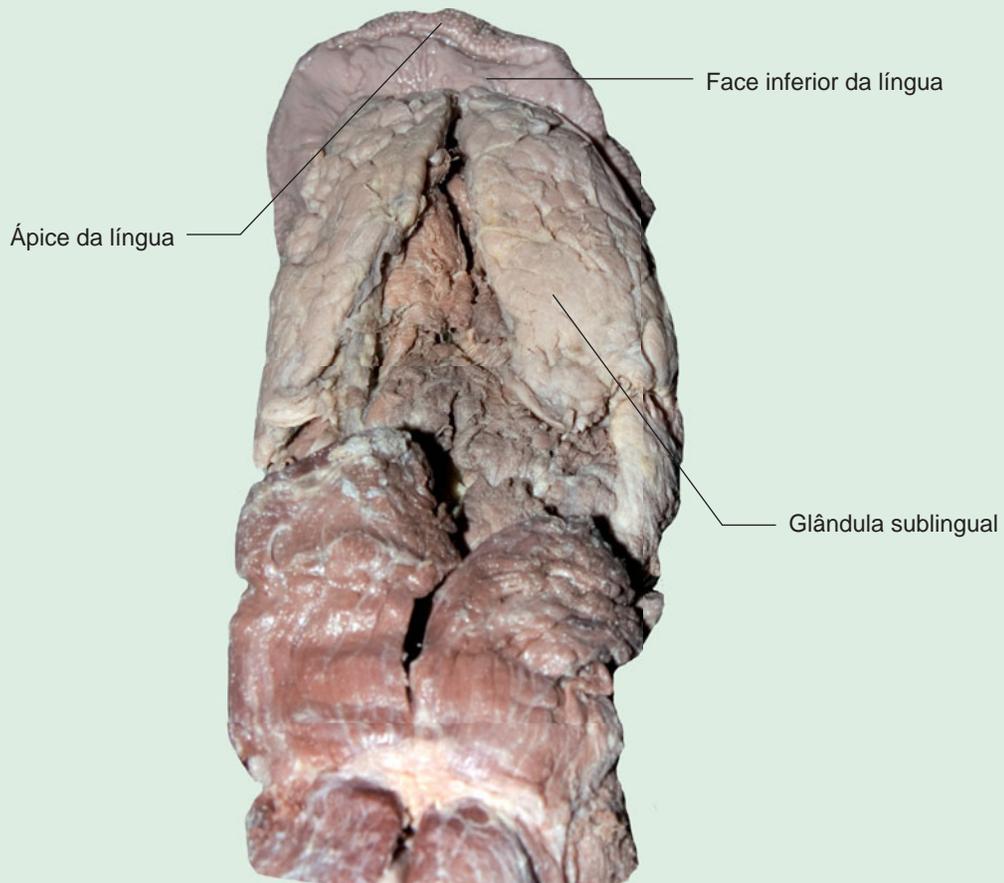

Vista ventral da língua e da glândula salivar



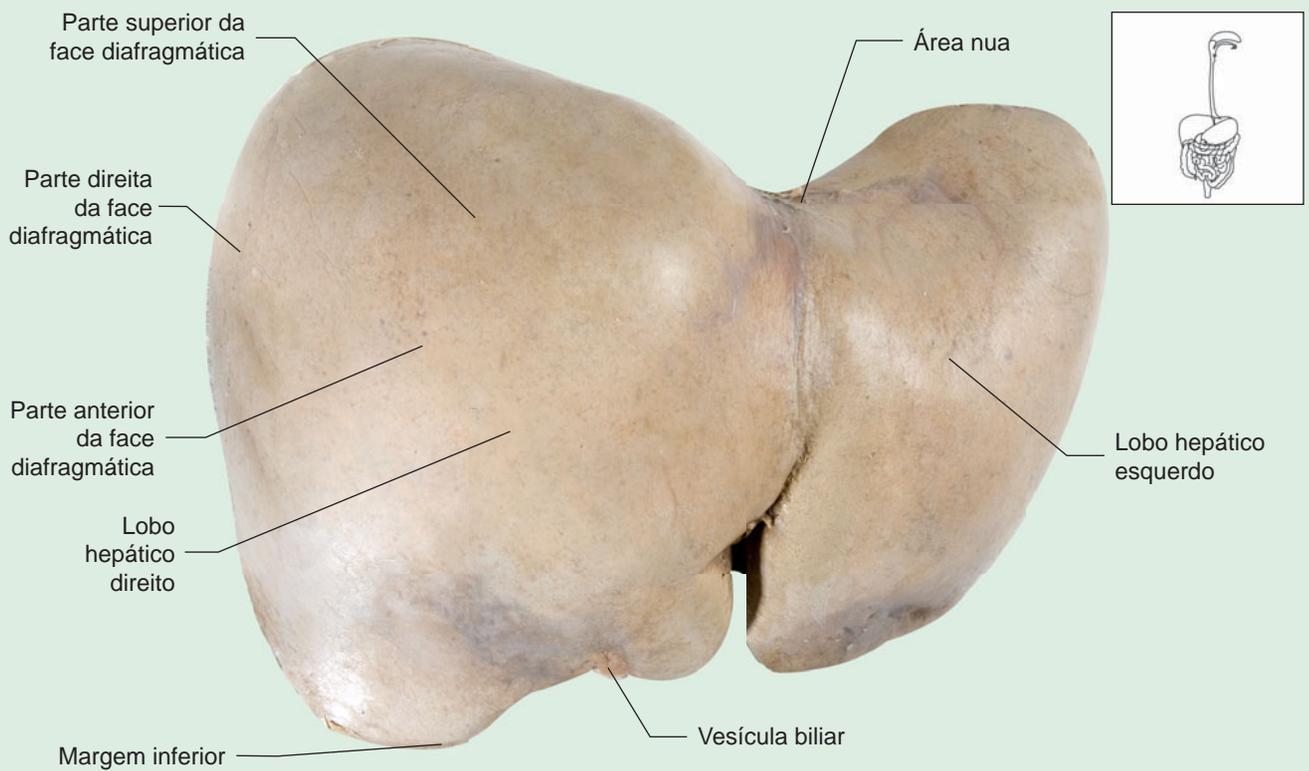

Vista ventral do fígado (face diafragmática)



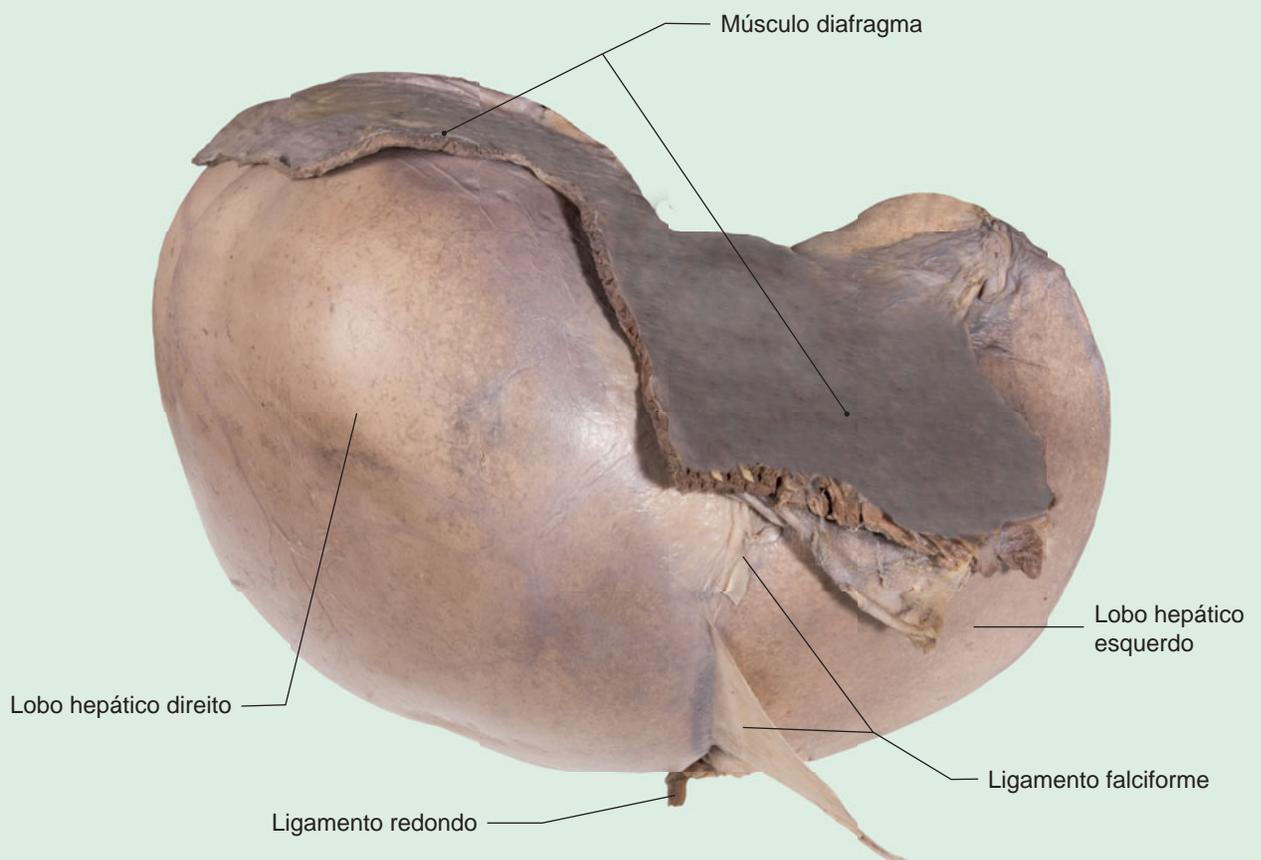

Vista cranial do fígado (face diafragmática)



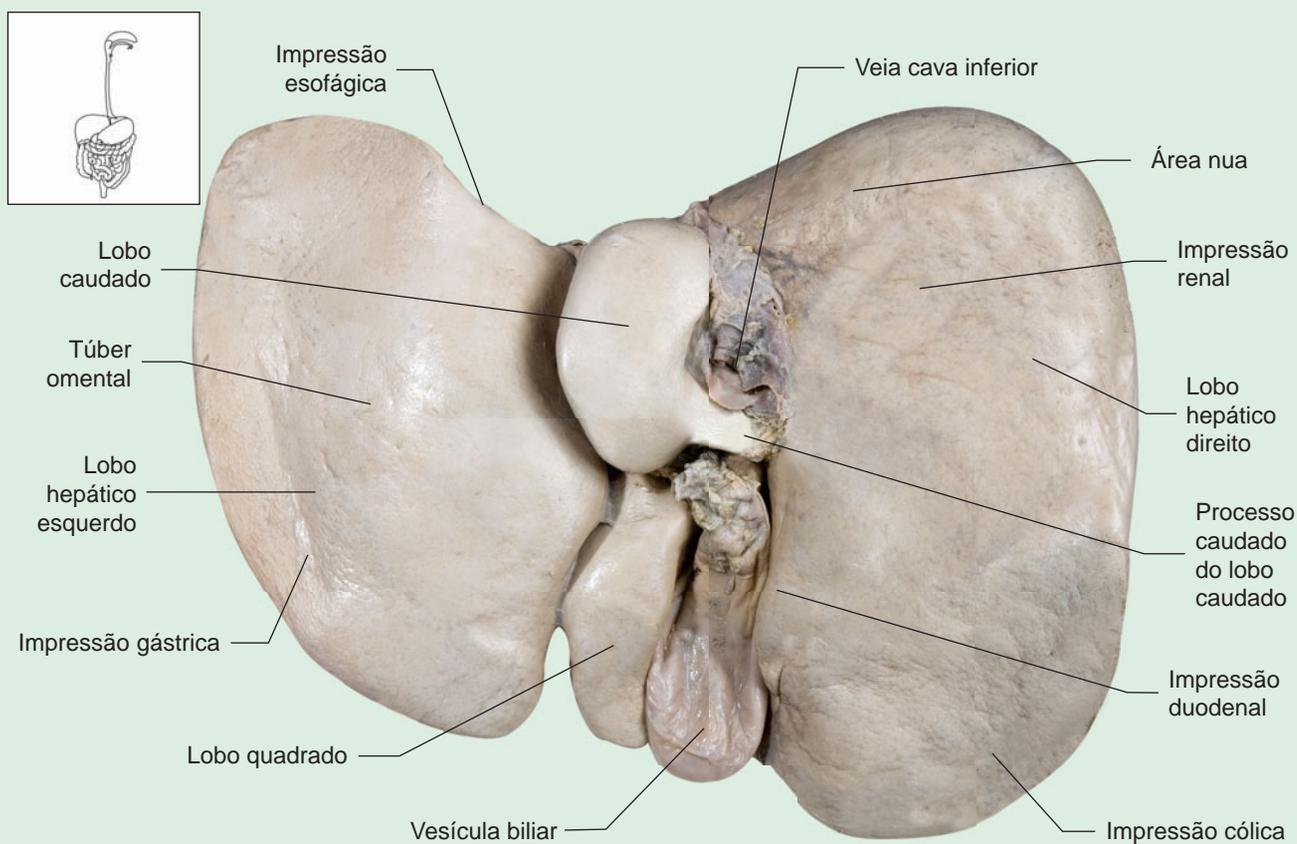

Vista dorsal do fígado - A (face visceral)



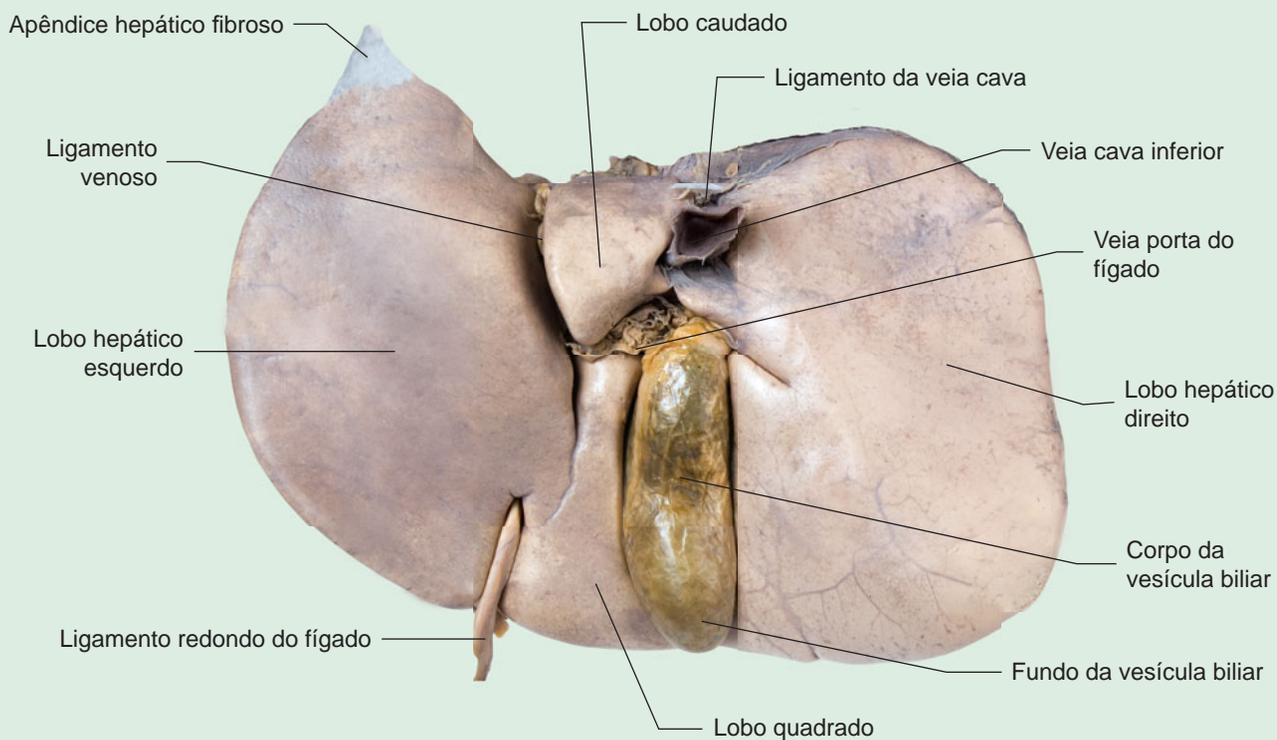

Vista dorsal do fígado - B (face visceral)

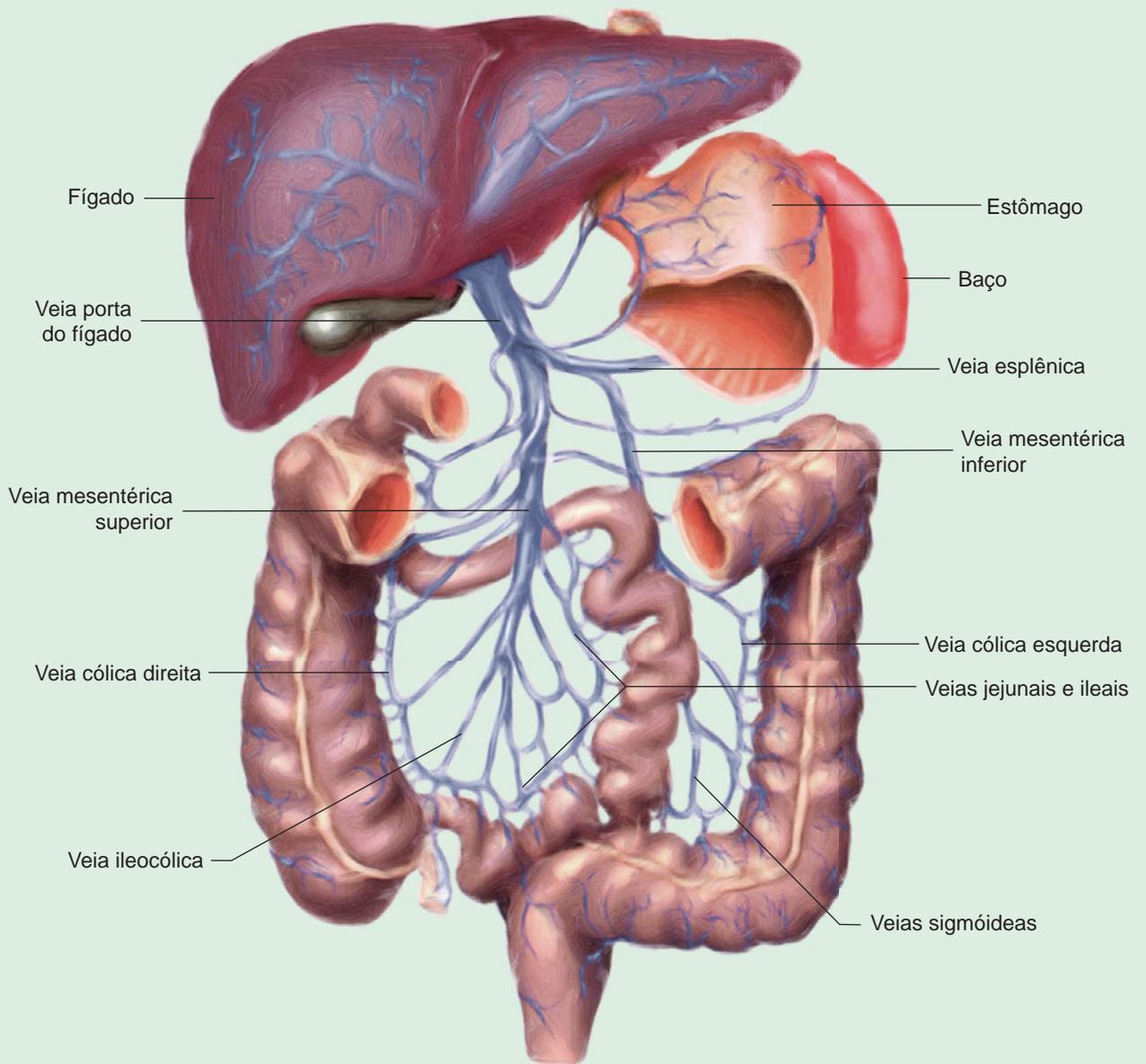

Ilustração da vista ventral das raízes da veia porta



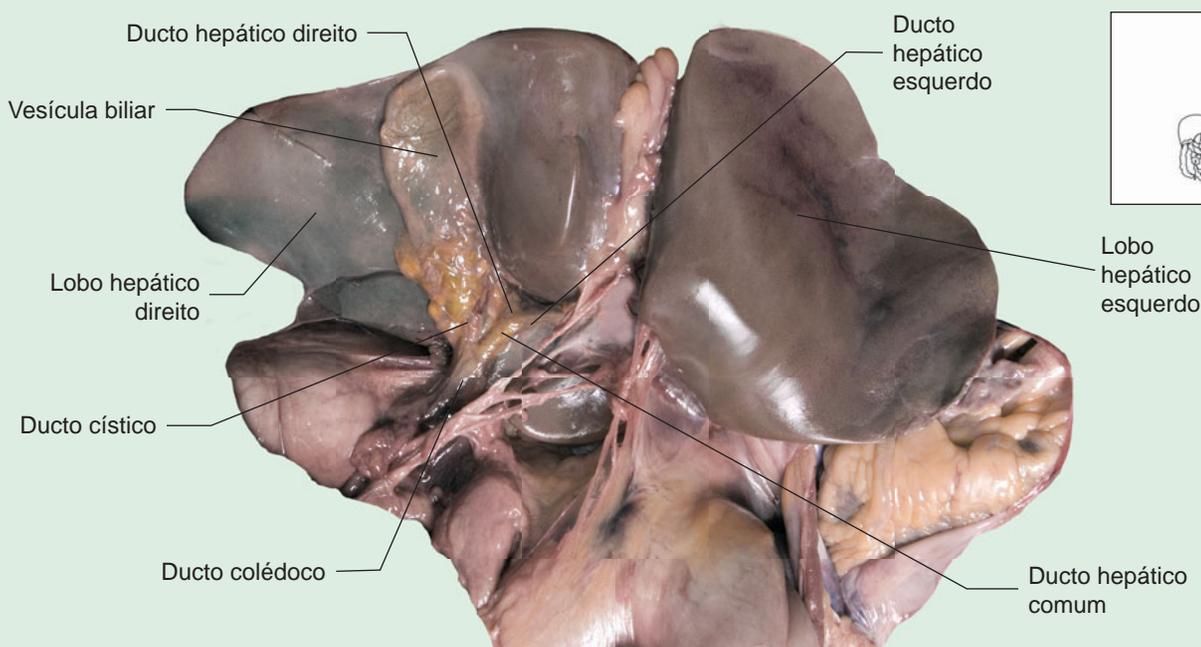

Vista ventral do abdome superior aberto demonstrando as vias bilíferas (o fígado está ligeiramente levantado)



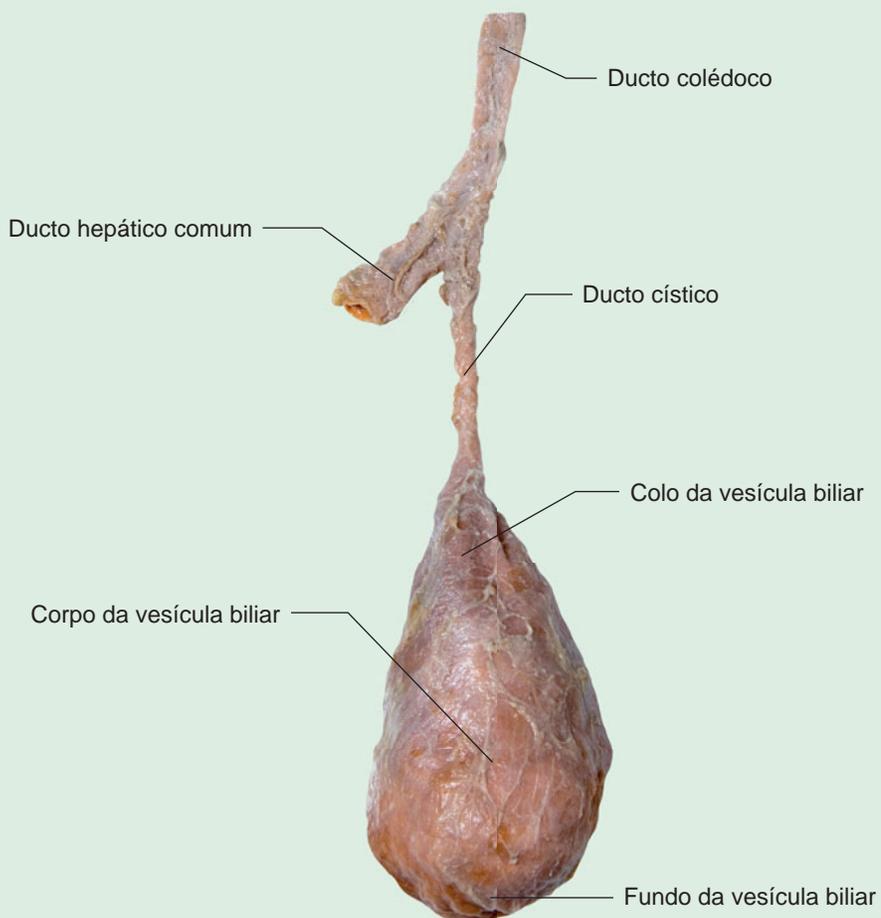

Vista dorsal da vesícula biliar estendida e dos ductos bilíferos



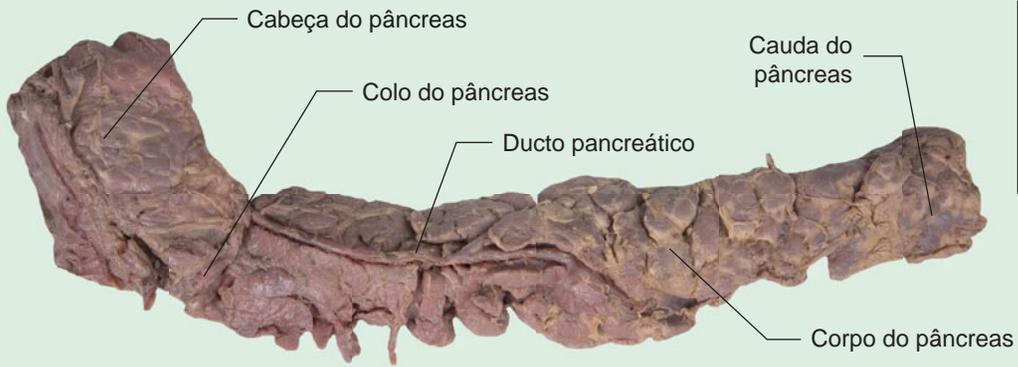

Vista ventral do pâncreas



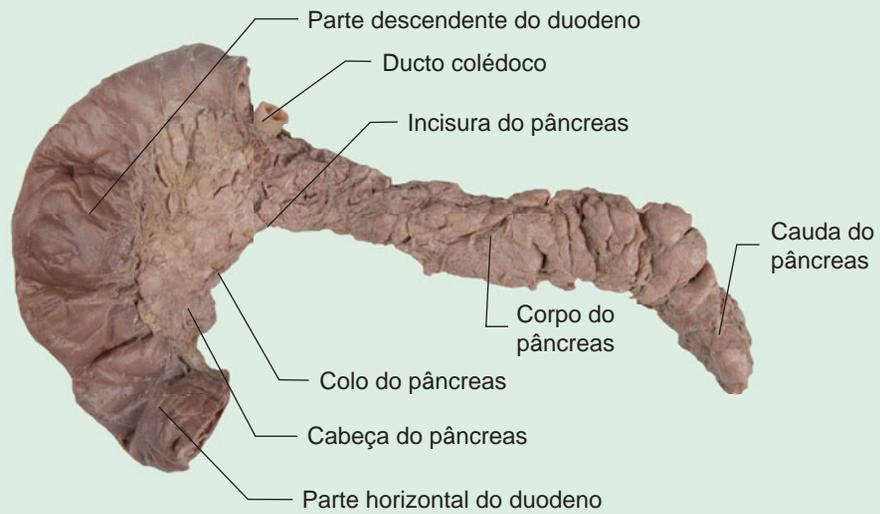

Vista dorsal do pâncreas e do duodeno



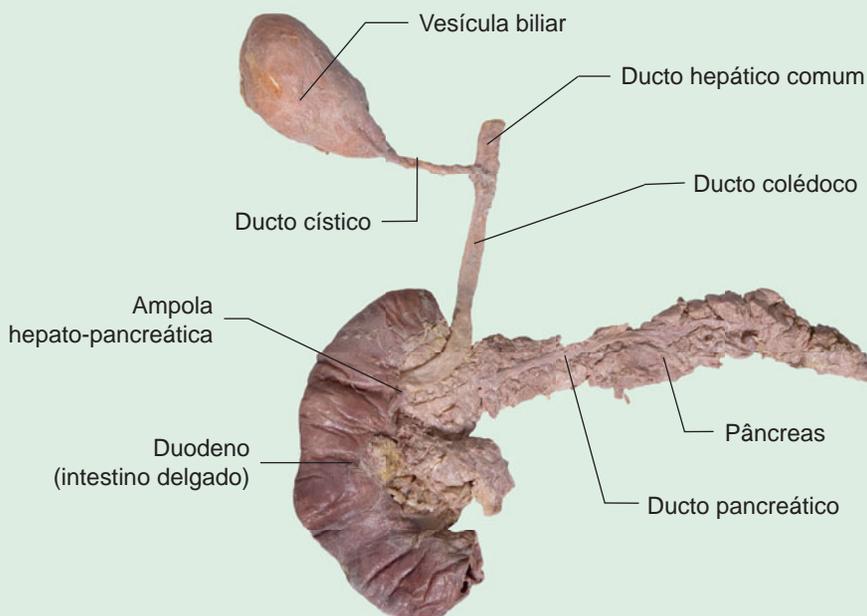

Vista ventral dos órgãos extra-hepáticos, do duodeno e do pâncreas

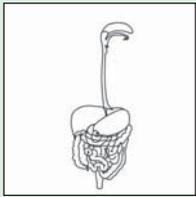

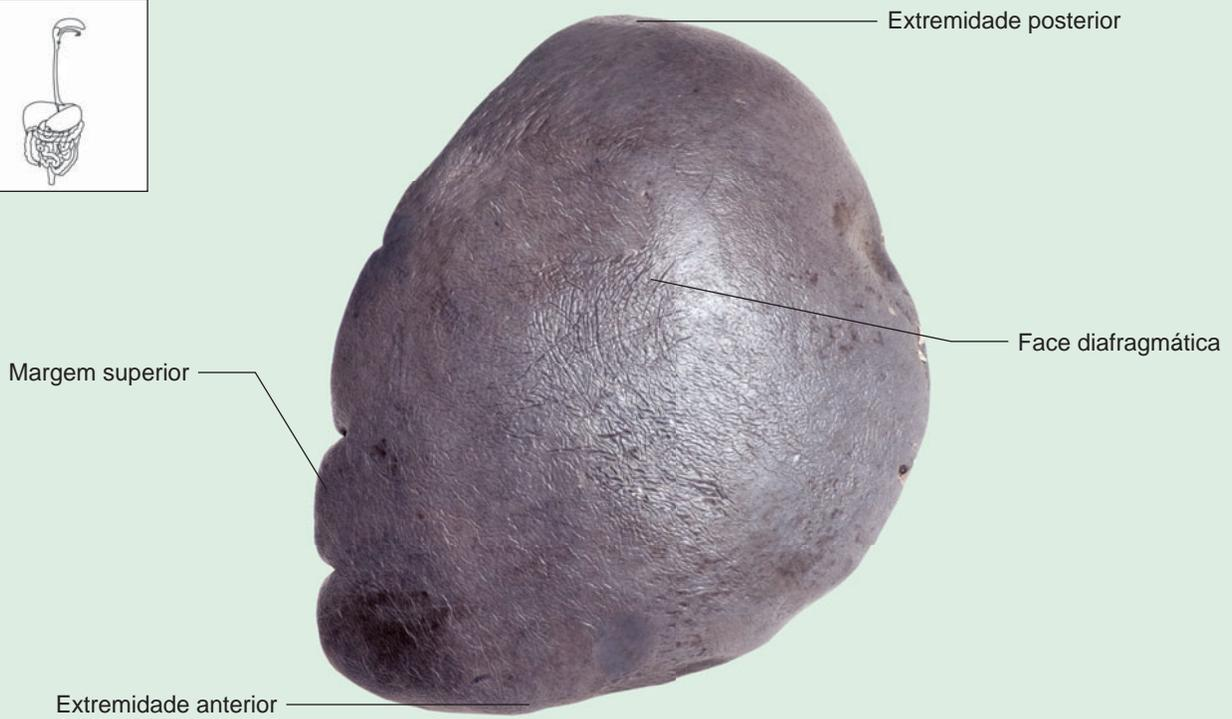

Face diafragmática do baço

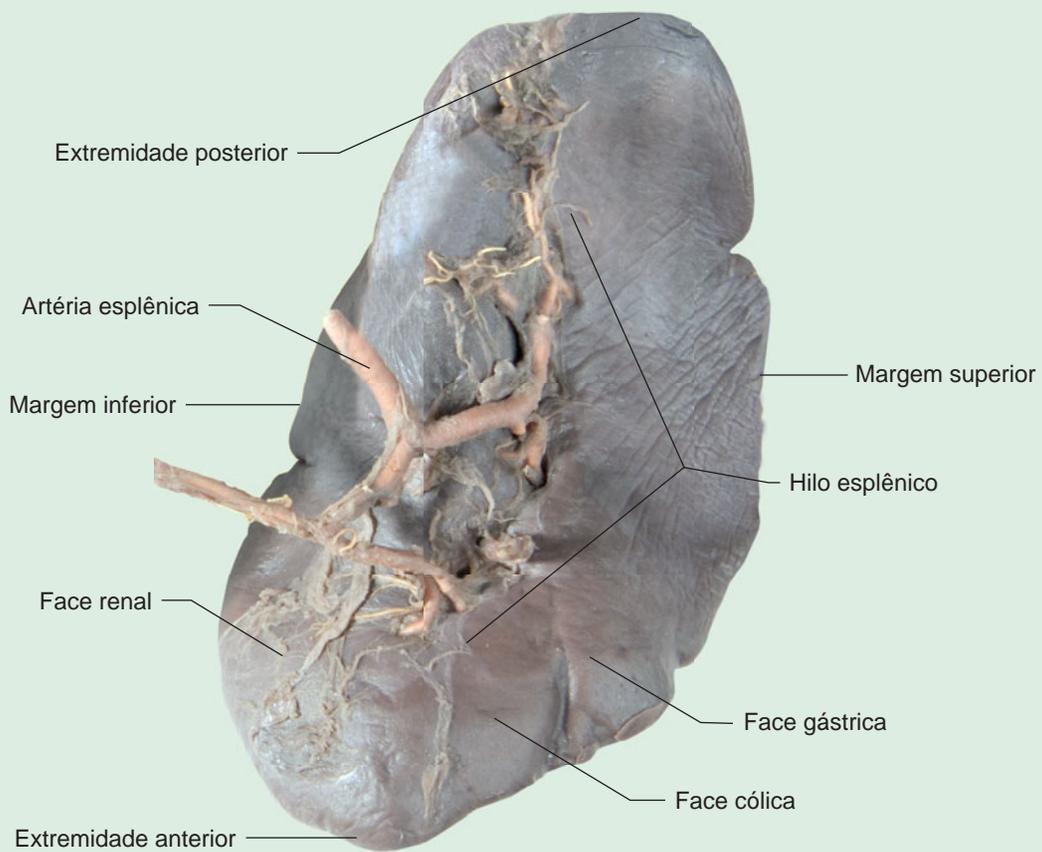

Face visceral do baço

Sistema excretor



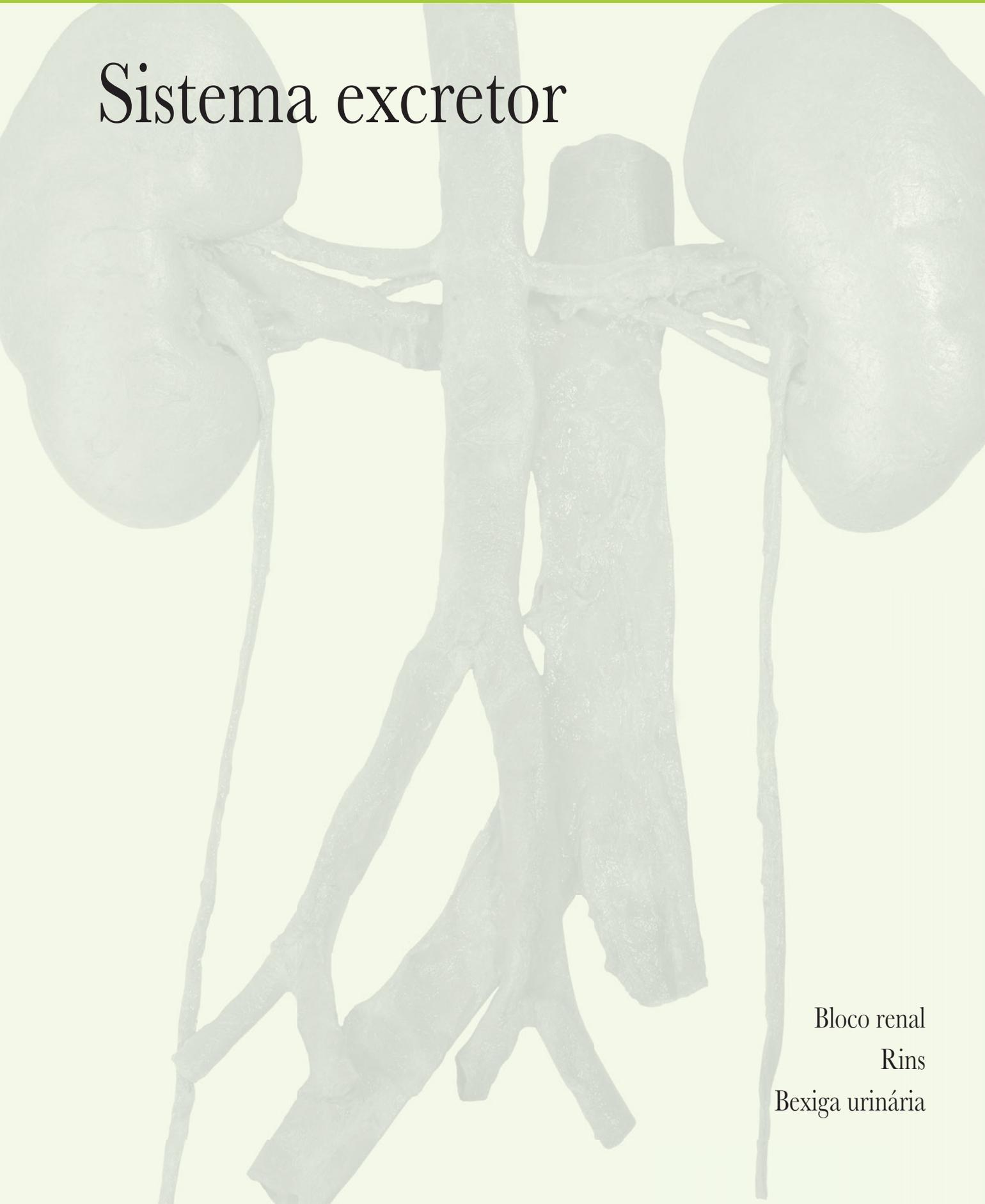

Bloco renal
Rins
Bexiga urinária

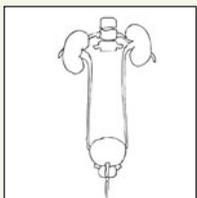

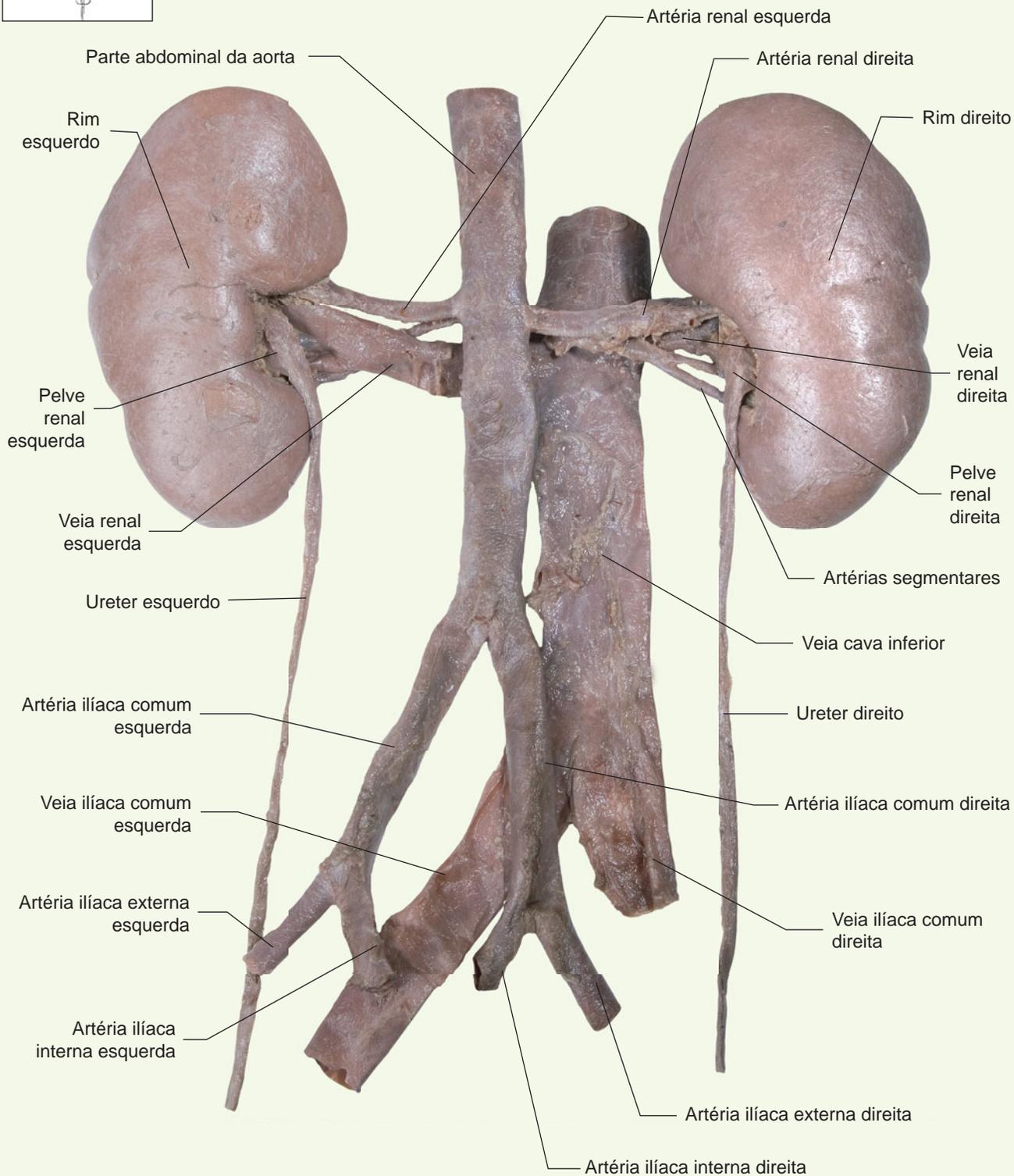

Vista dorsal dos órgãos urinários e dos grandes vasos do abdome

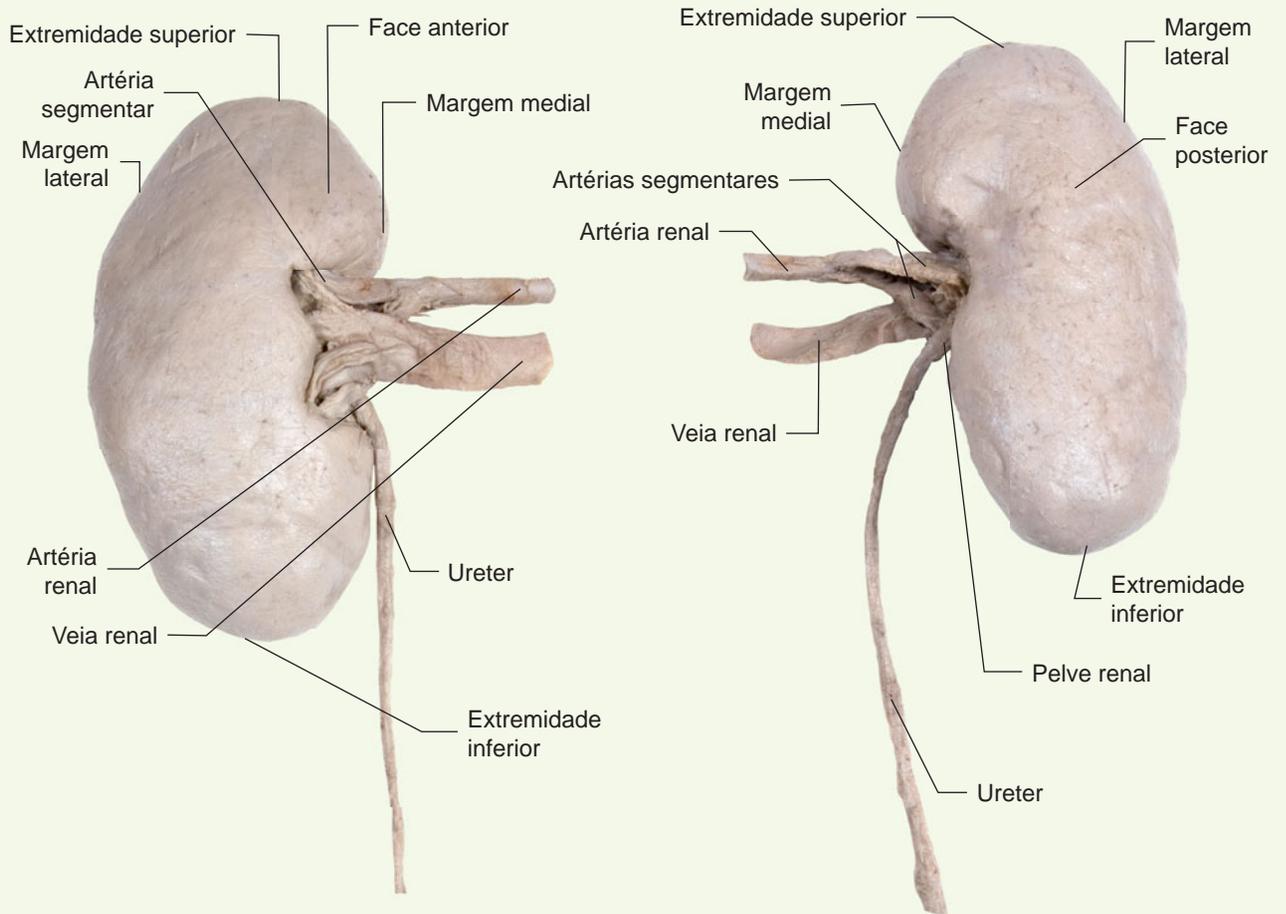

Vista ventral do rim direito

Vista dorsal do rim direito



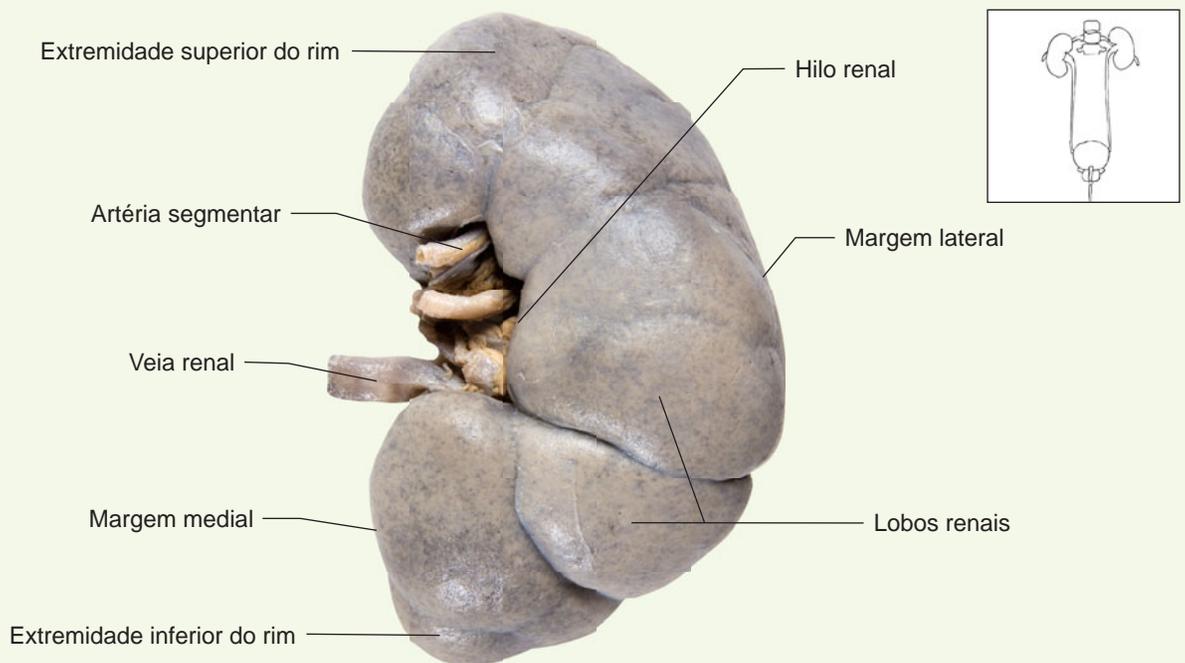

Vista dorsal do rim (leve marcação da disposição fetal)



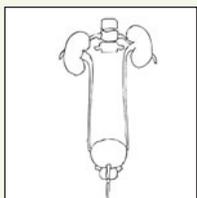

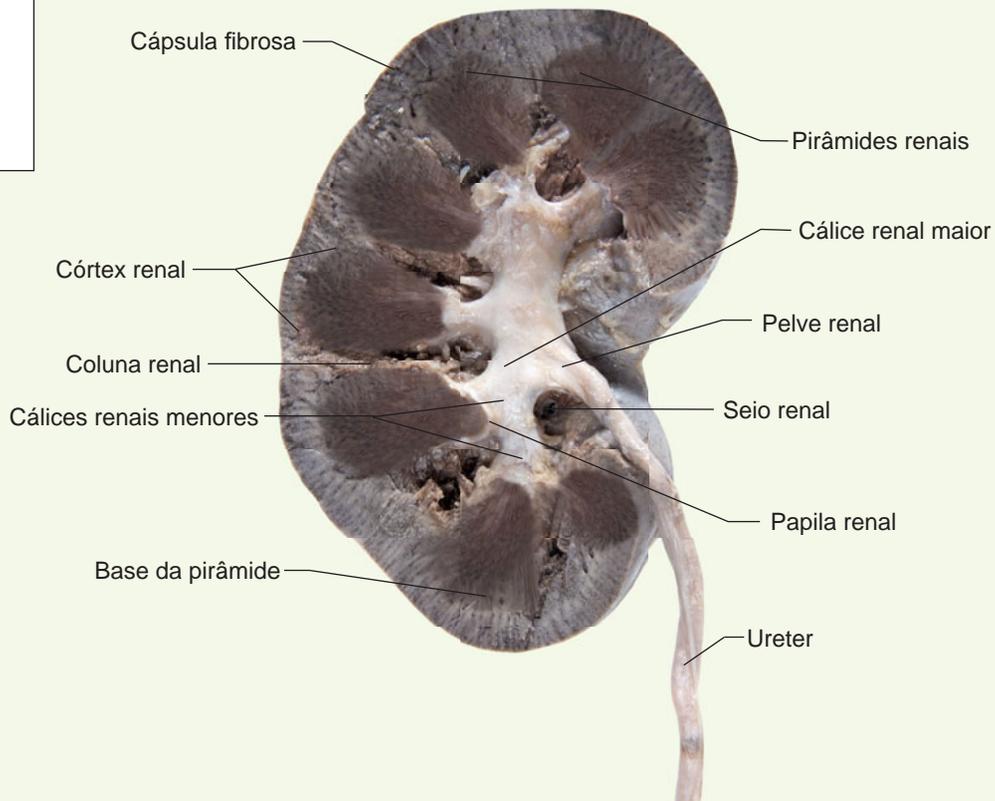

Corte longitudinal através do rim (córtex, pirâmides, colunas e cálices)

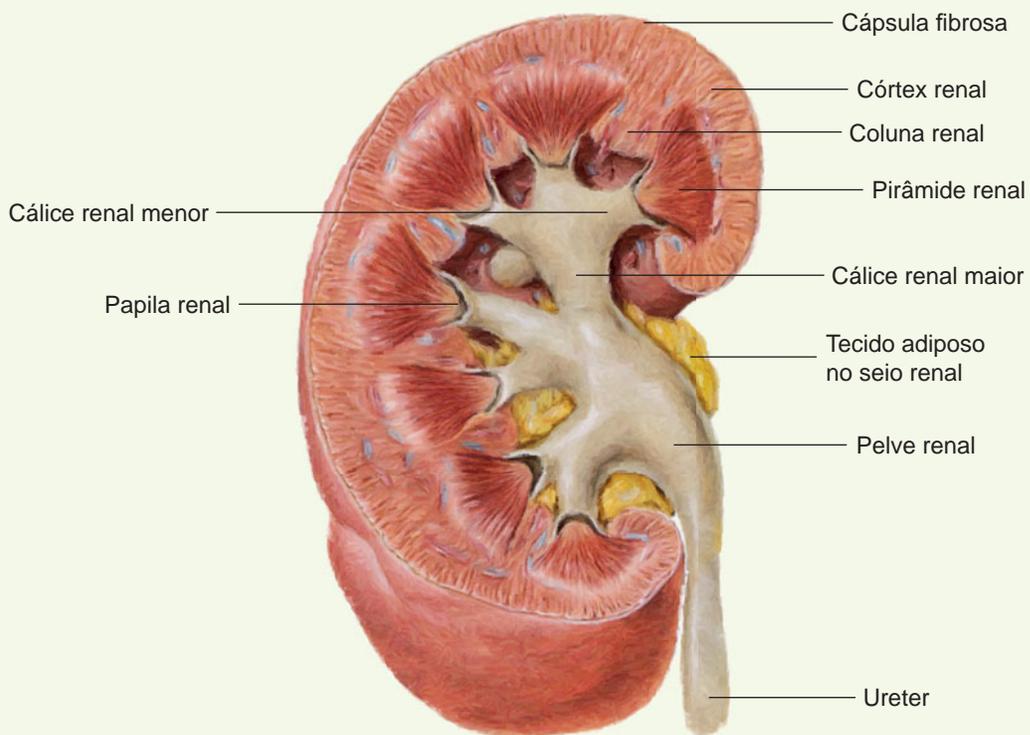

Ilustração da vista central das pelves renais e ureteres



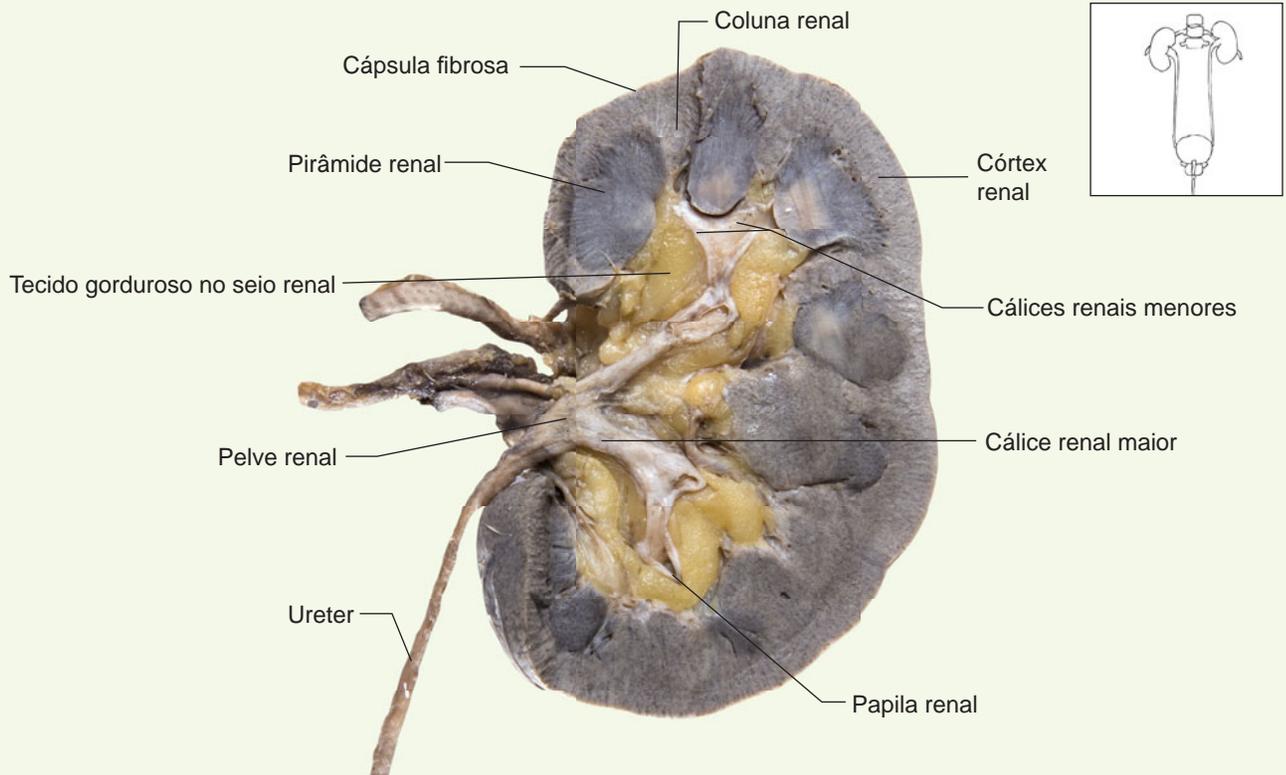

Corte longitudinal através do rim (papilas e gordura perirrenal)



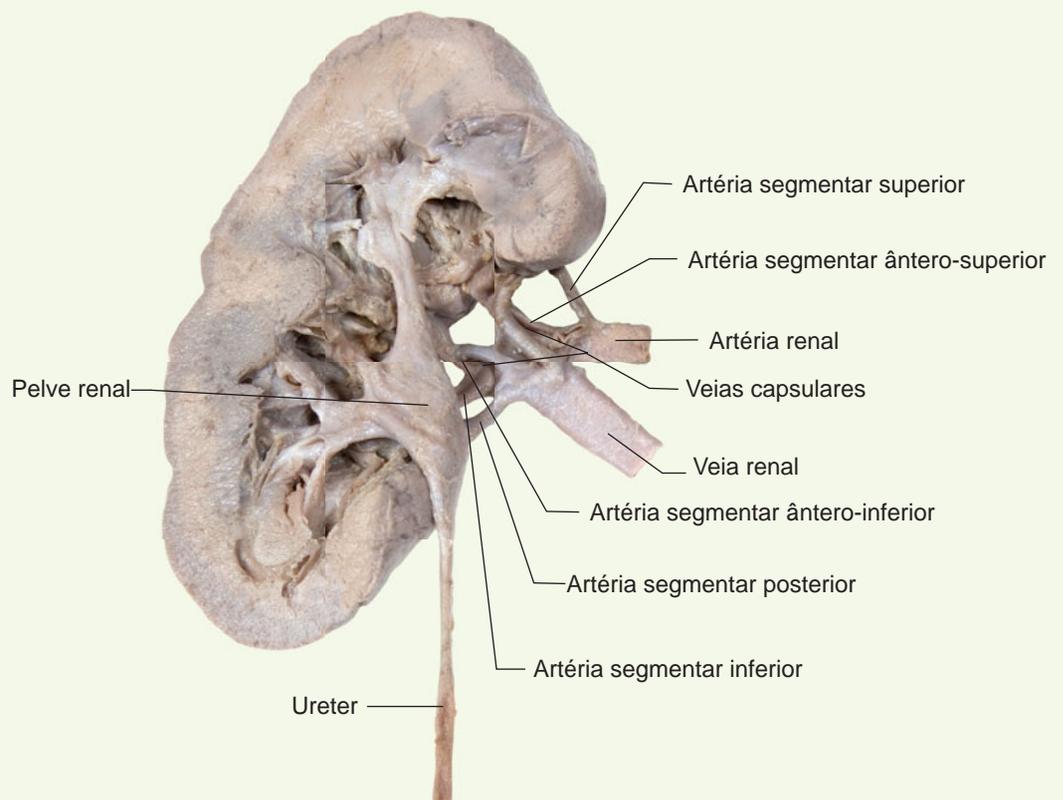

Vista ventral através do corte longitudinal do rim



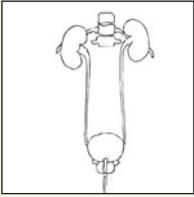

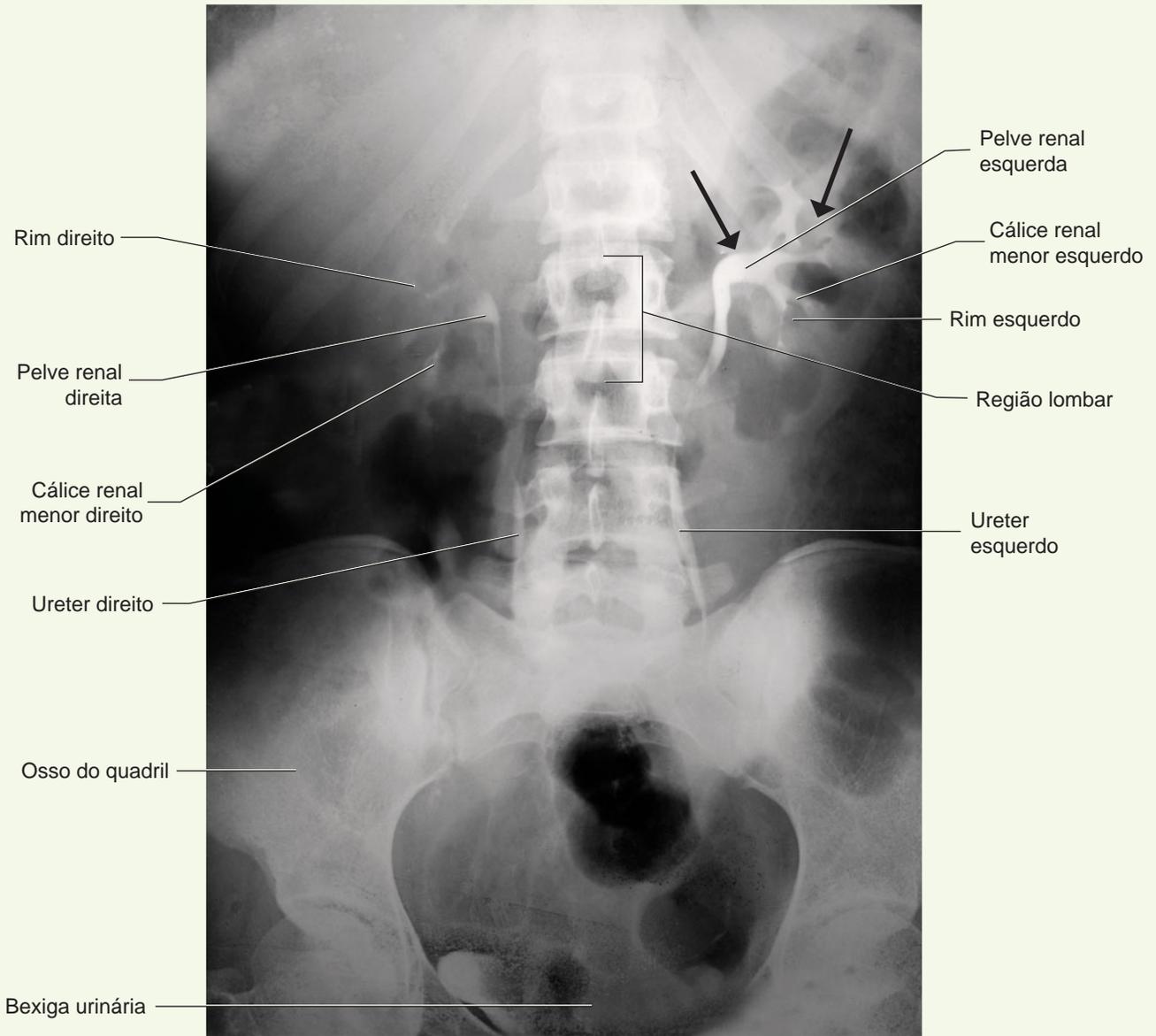

Radiografia ântero-posterior da pelve renal e ureter



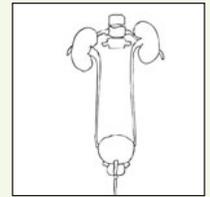

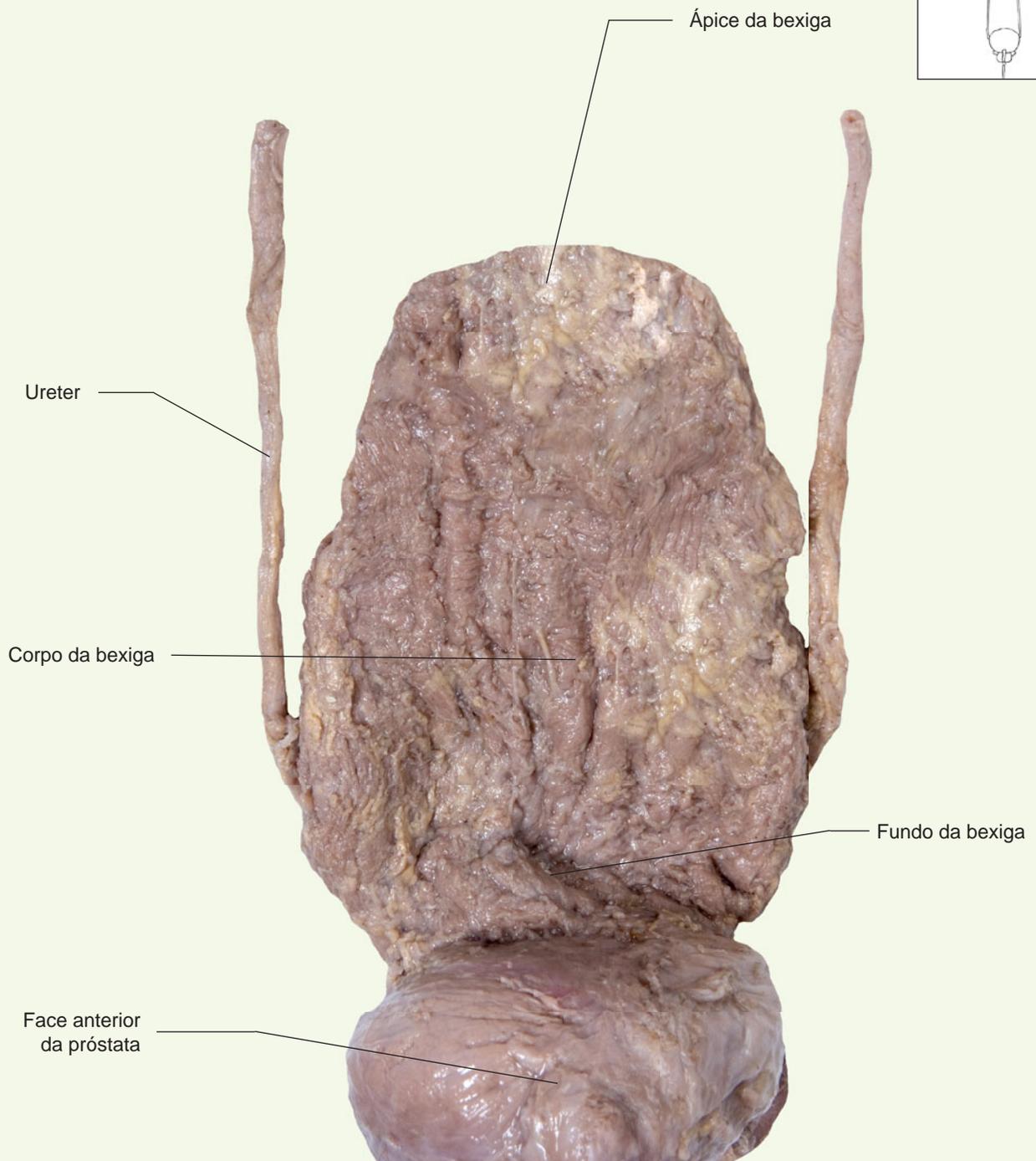

Vista ventral da bexiga urinária e próstata



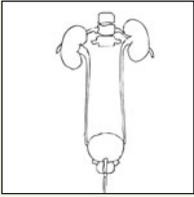

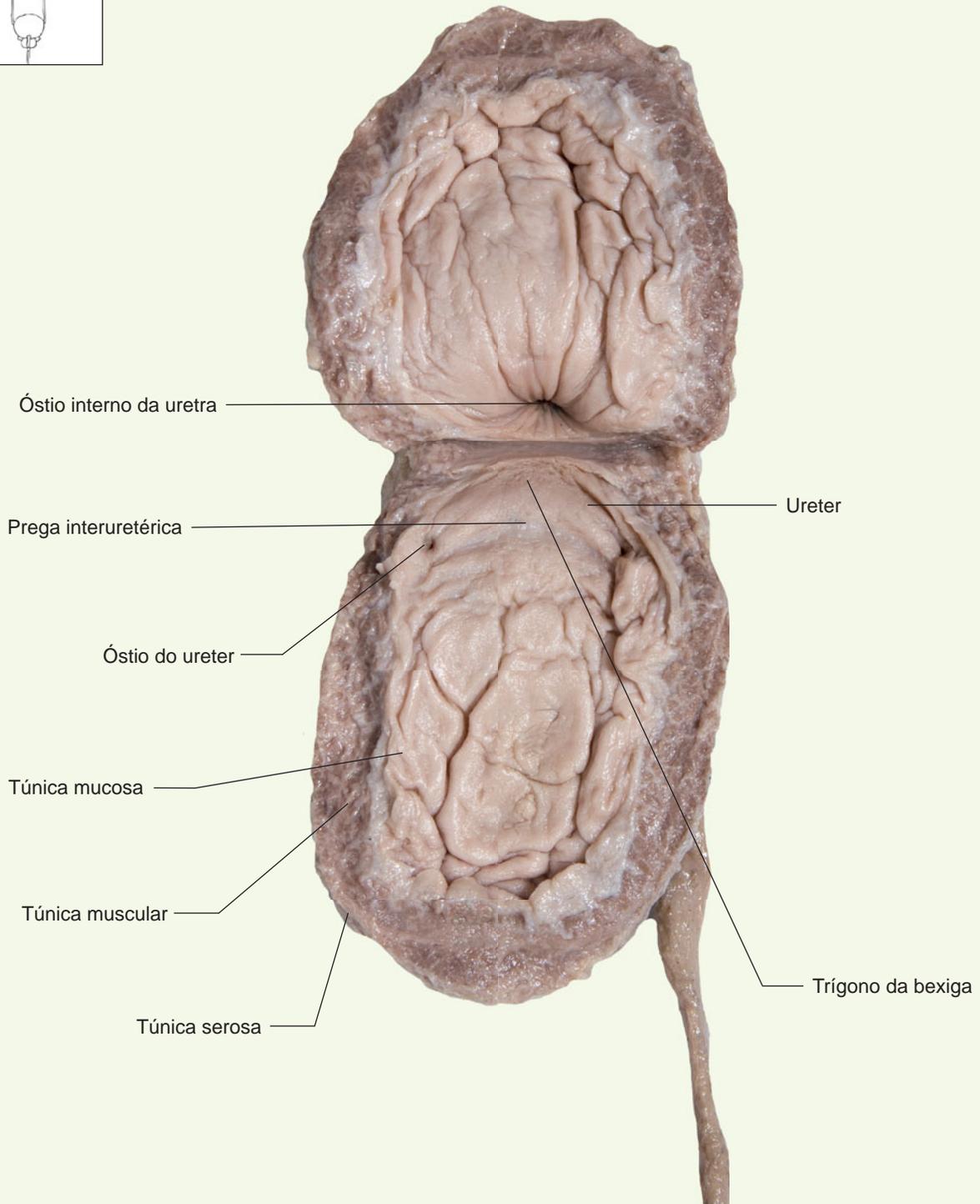

Vista interna da bexiga urinária (trígono da bexiga)

Sistema genital femenino

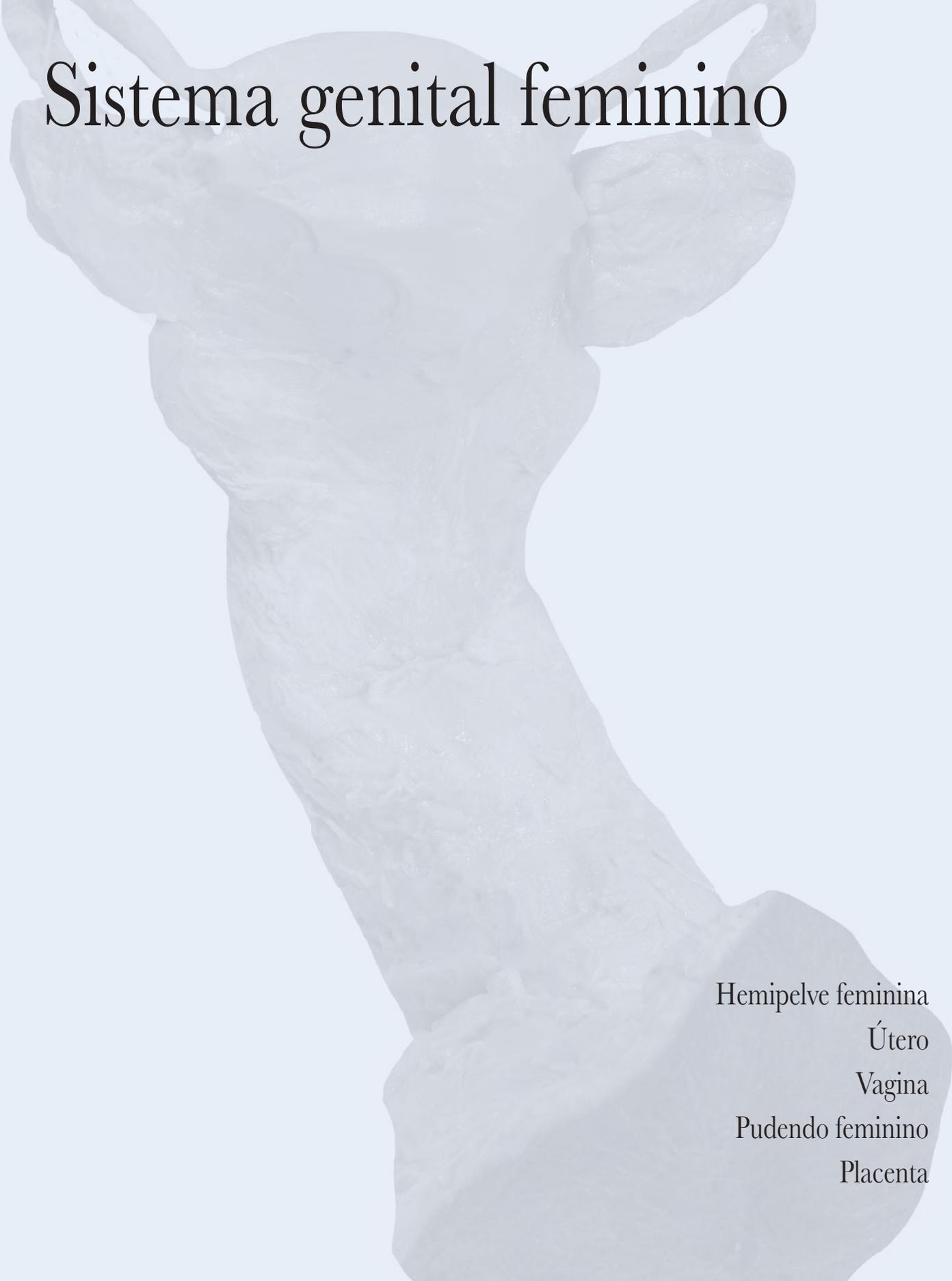

A detailed anatomical model of the female reproductive system, shown in a light gray color against a white background. The model is oriented vertically, with the uterus at the top and the vagina extending downwards. The uterus is pear-shaped and has two fallopian tubes extending from its upper corners. The vagina is a long, muscular canal that tapers towards the bottom. The model is shown in a slightly curved, anatomical position.

Hemipelve feminina

Útero

Vagina

Pudendo feminino

Placenta



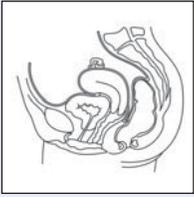

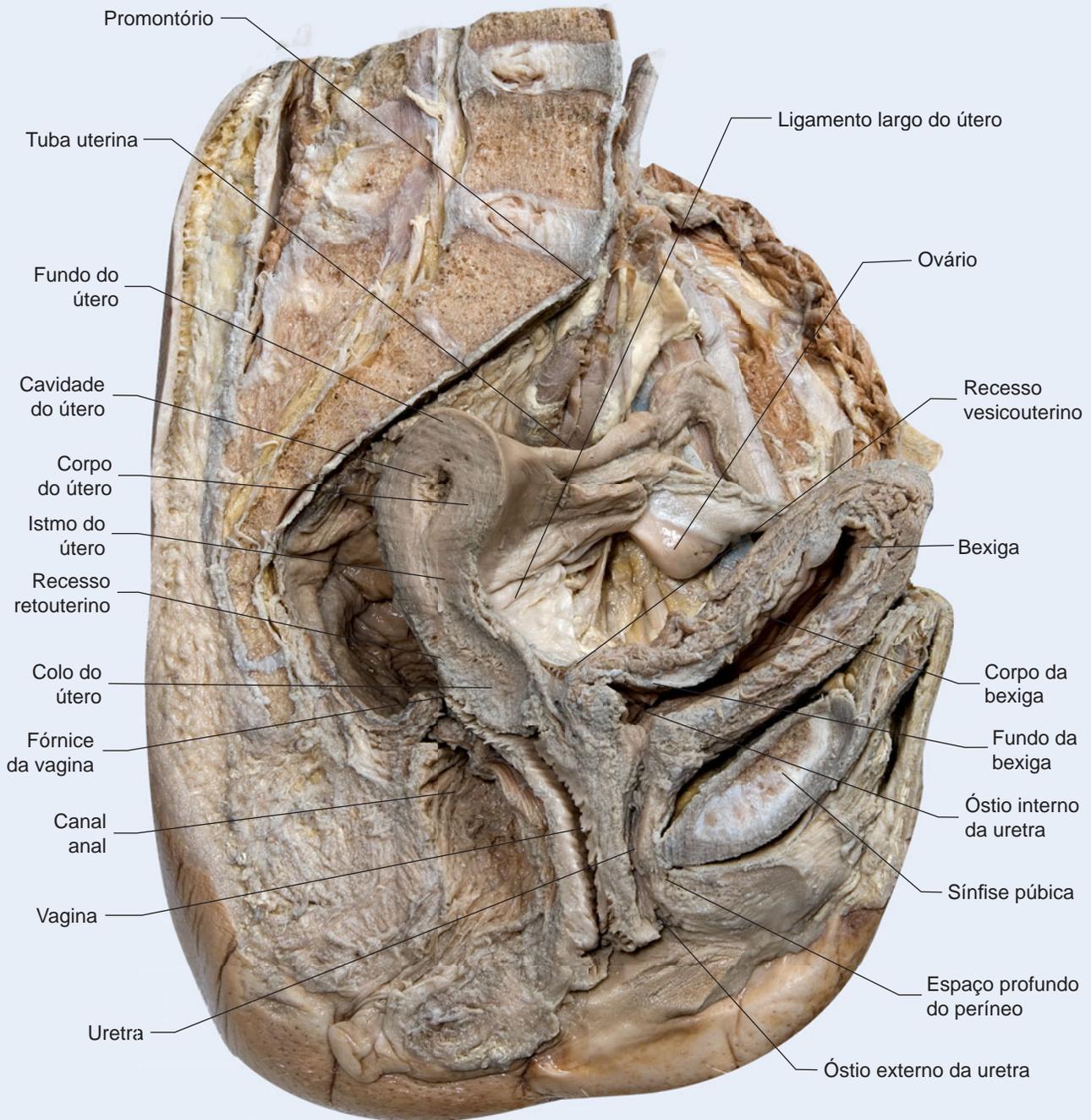

Vista medial da hemipelve feminina

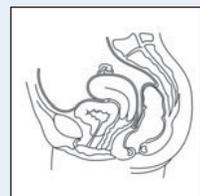

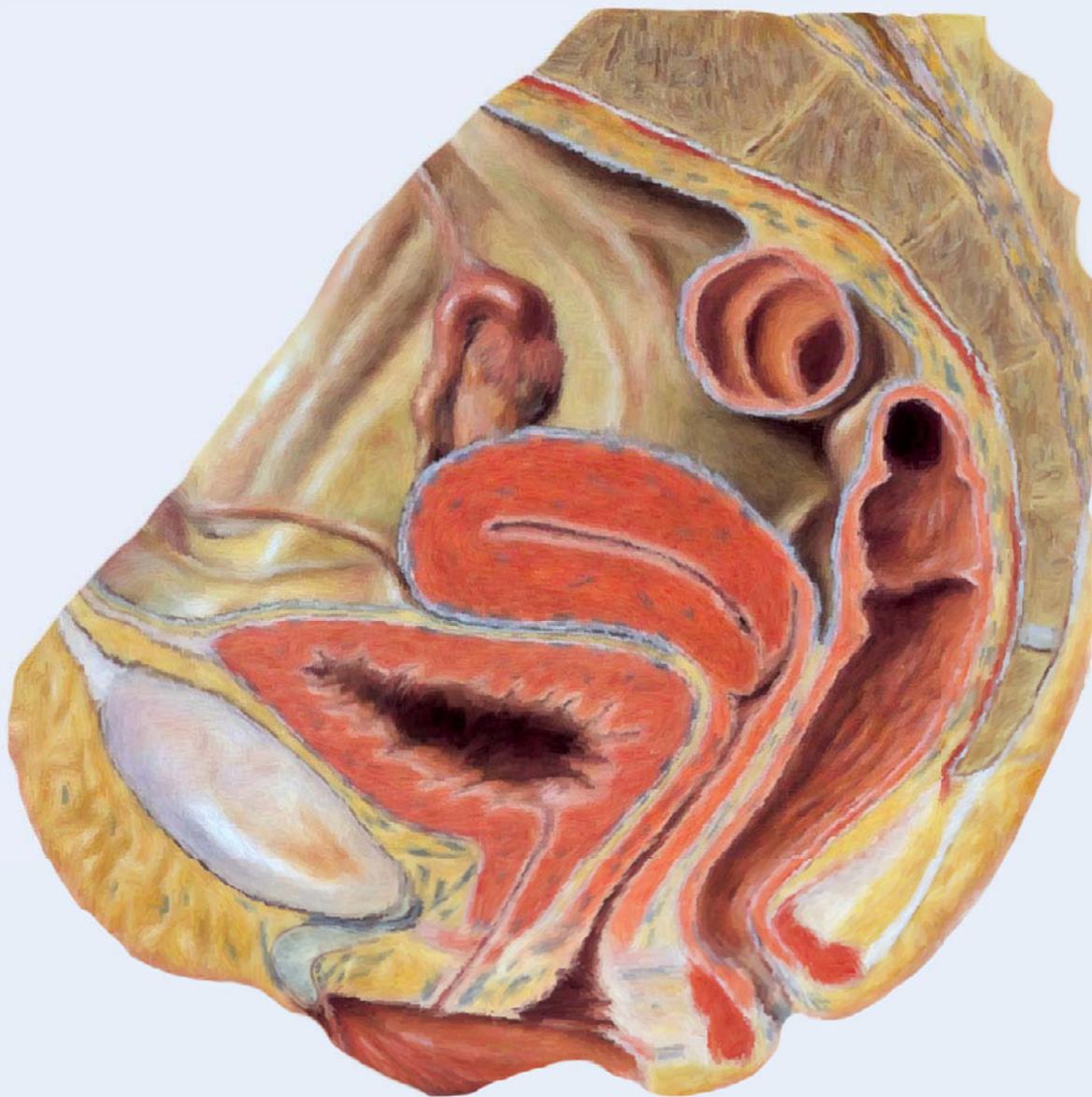

Ilustração do corte mediano dos sistemas urinário e genital feminino



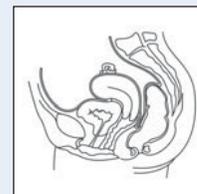

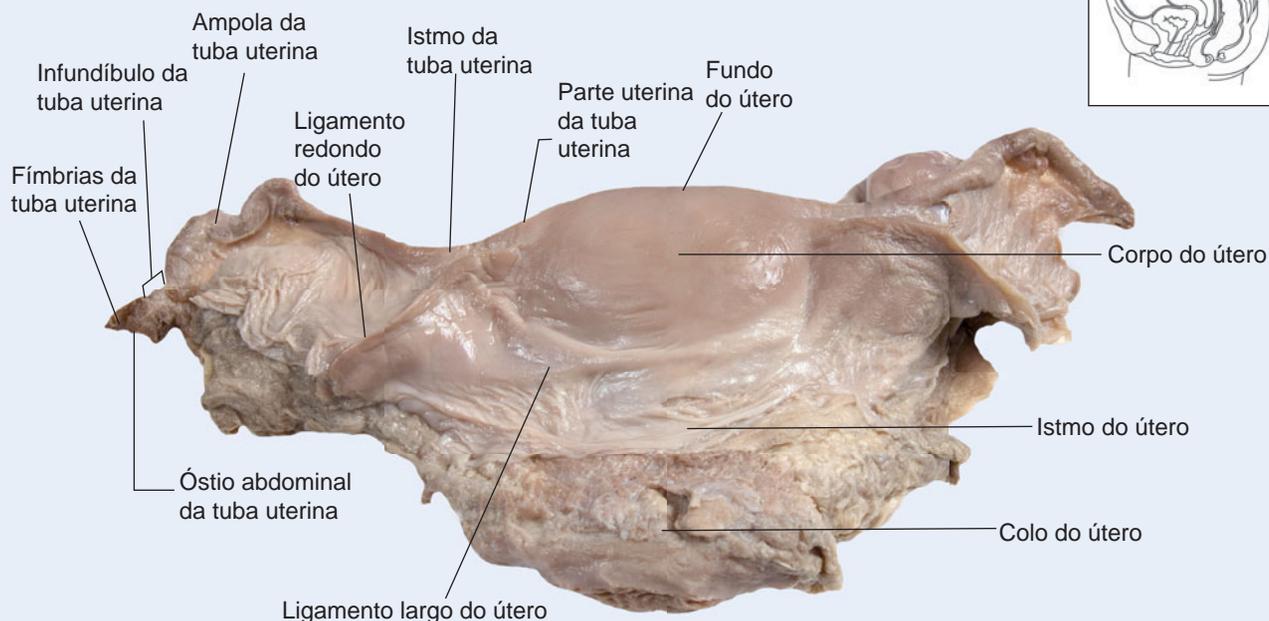

Vista ventral dos órgãos genitais internos de uma mulher adulta



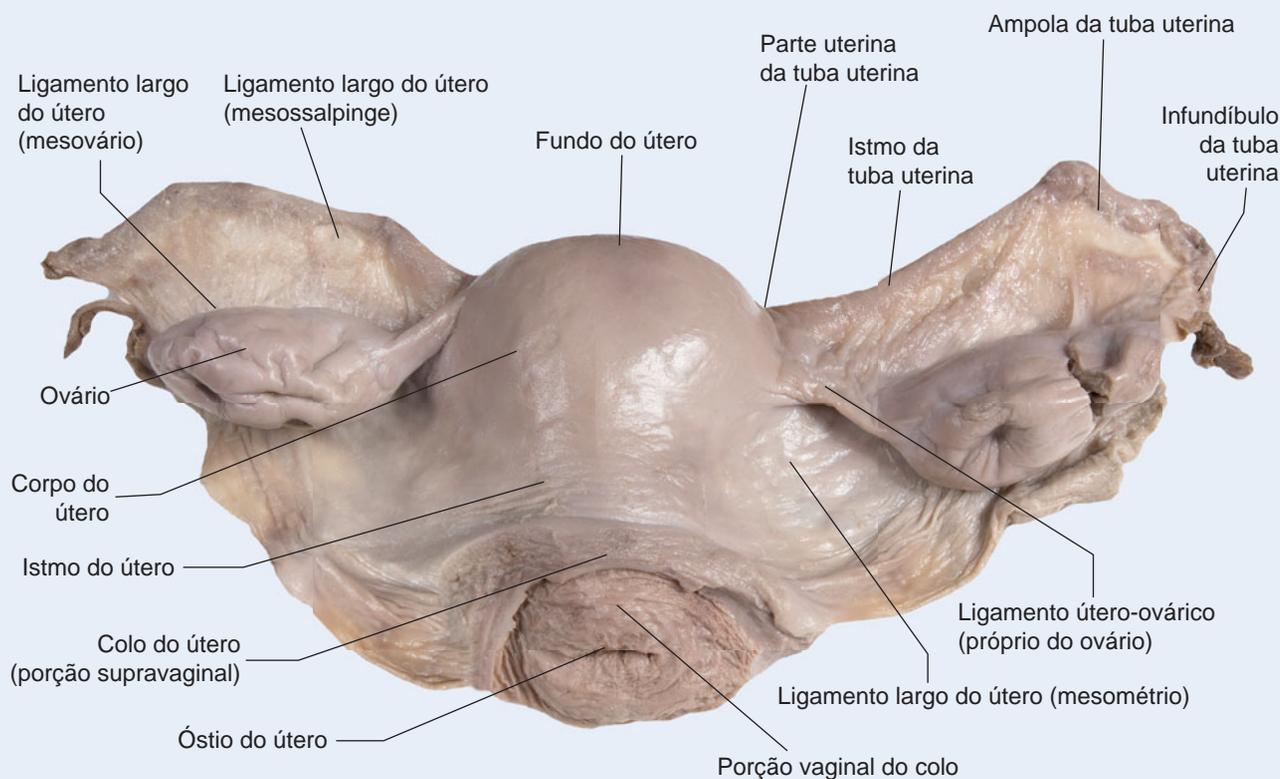

Vista dorsal dos órgãos genitais internos de uma mulher adulta



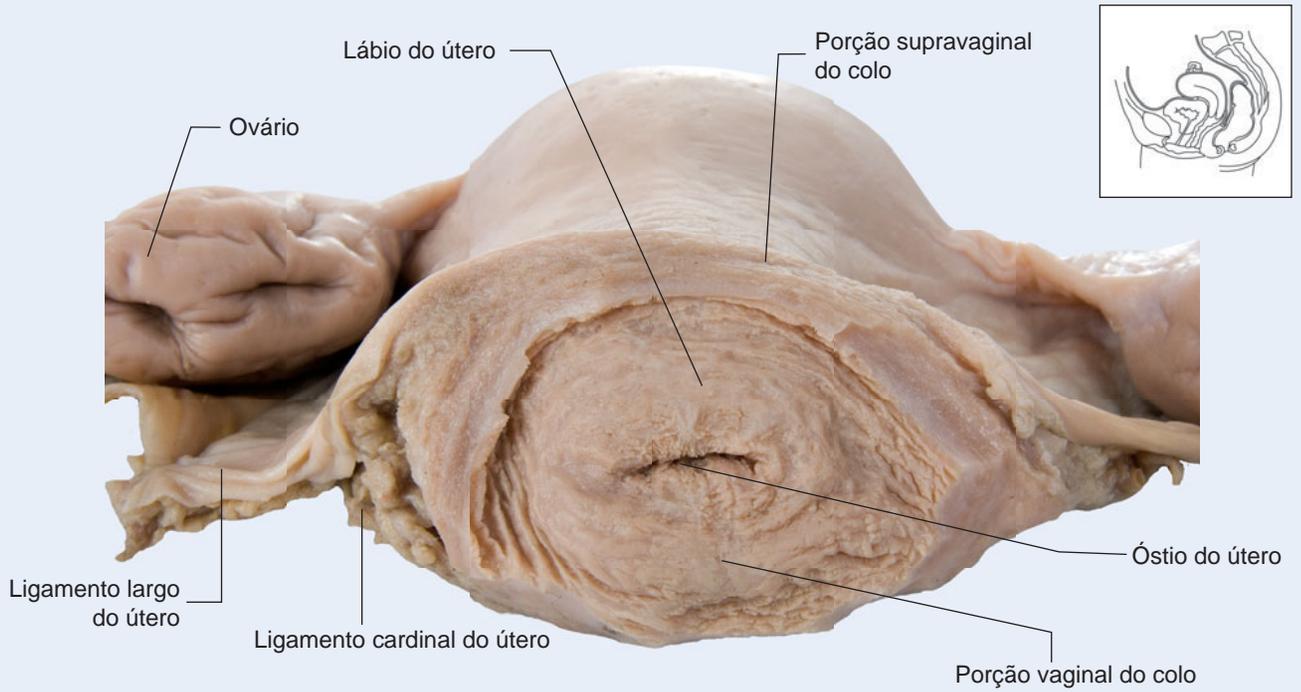

Vista inferior do colo do útero



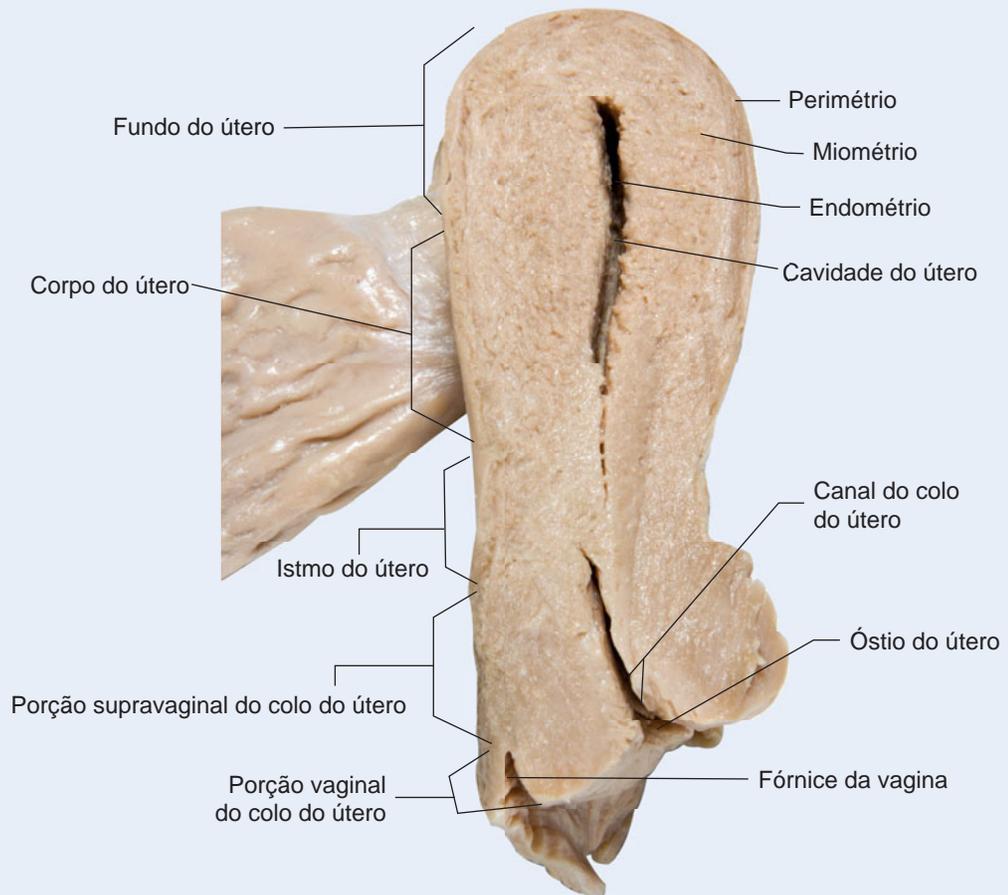

Vista interna da parede do útero



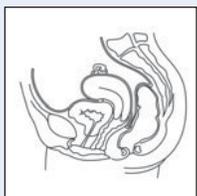

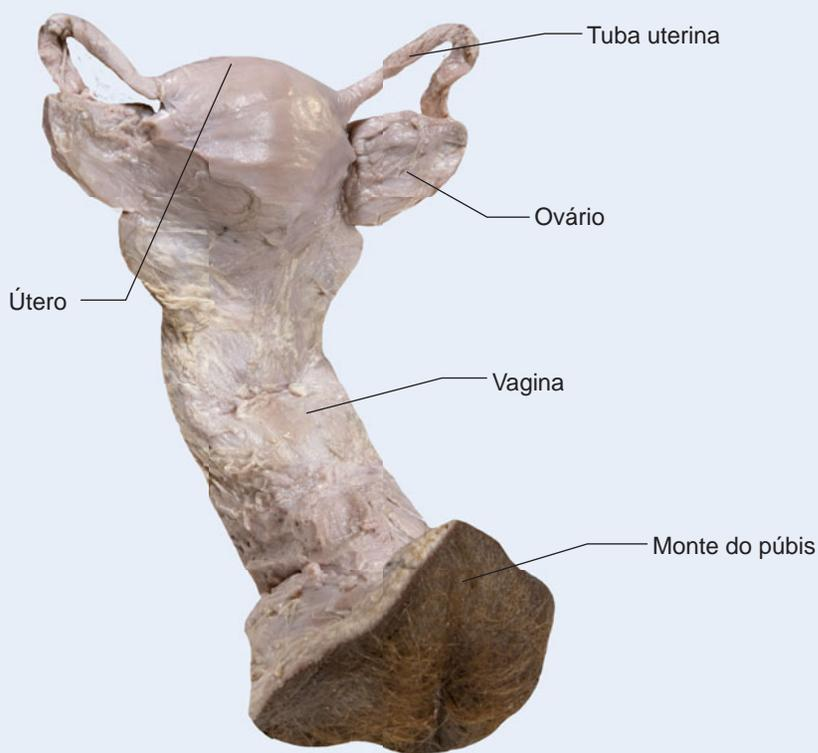

Vista dorsal do útero e da vagina



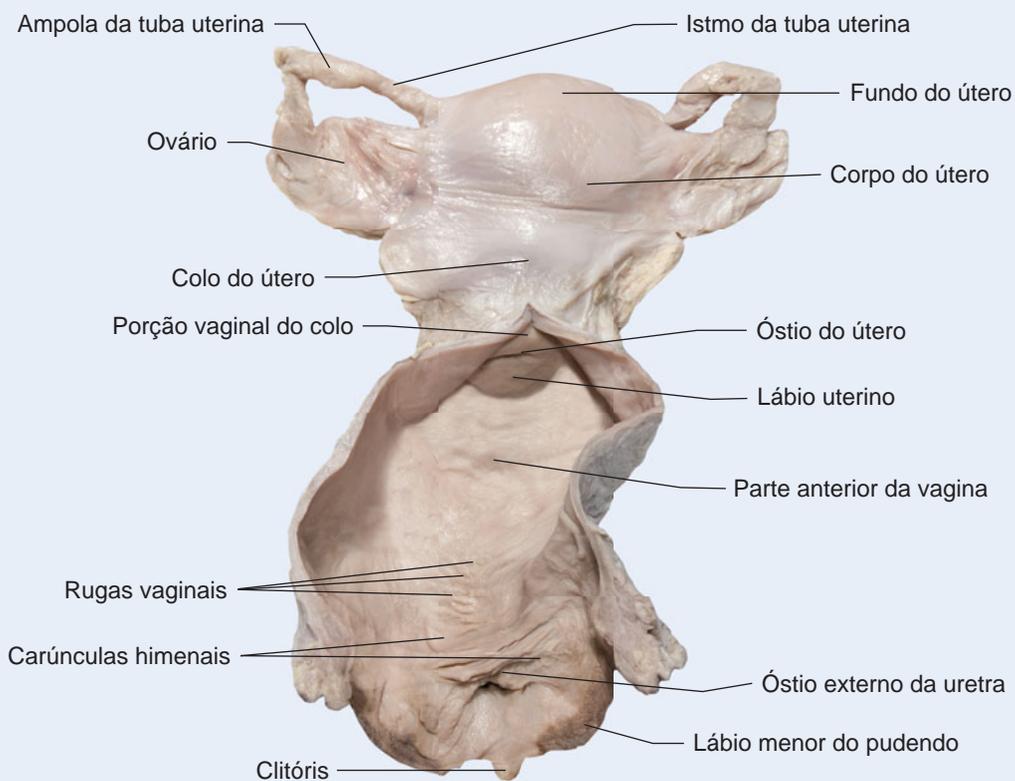

Vista dorsal do útero, da vagina e do pudendo externo de uma múltípara (a vagina foi cortada longitudinalmente e aberta)



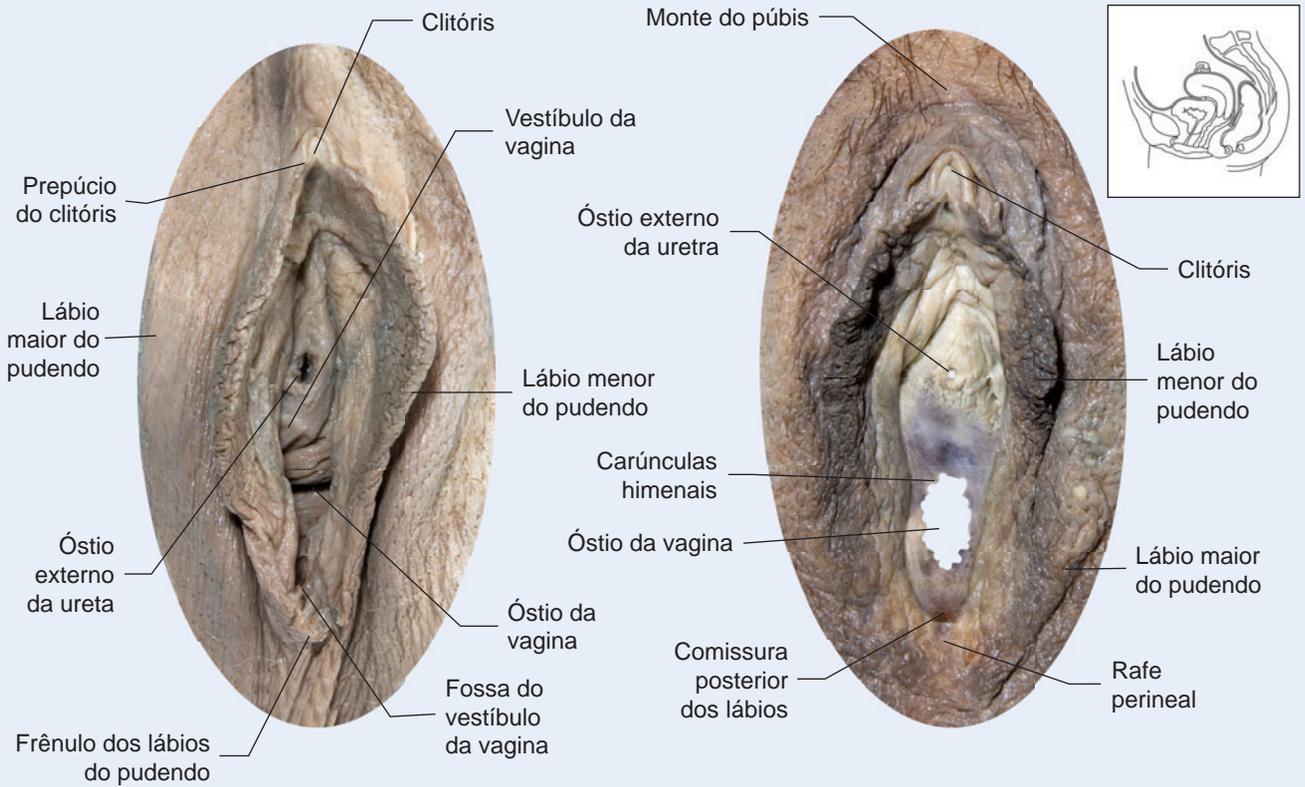

Vista inferior dos órgãos genitais femininos externos

Vista inferior dos órgãos genitais externos após desfloração



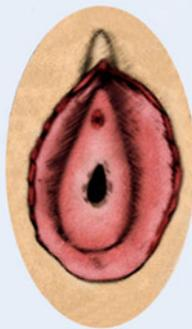

Complacente



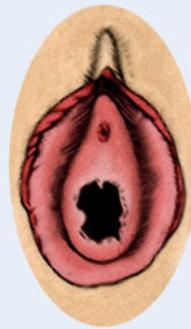

Roto



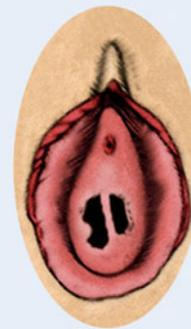

Septado



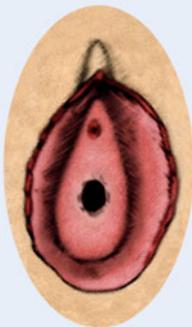

Anular

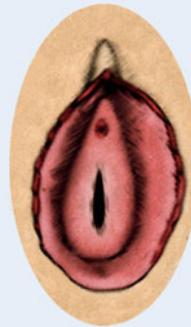

Bilabiado



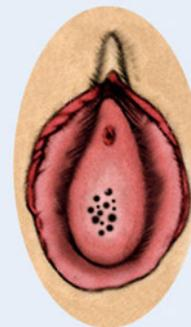

Cribiforme

Ilustração de diversos tipos de hímen

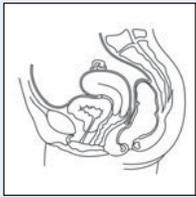

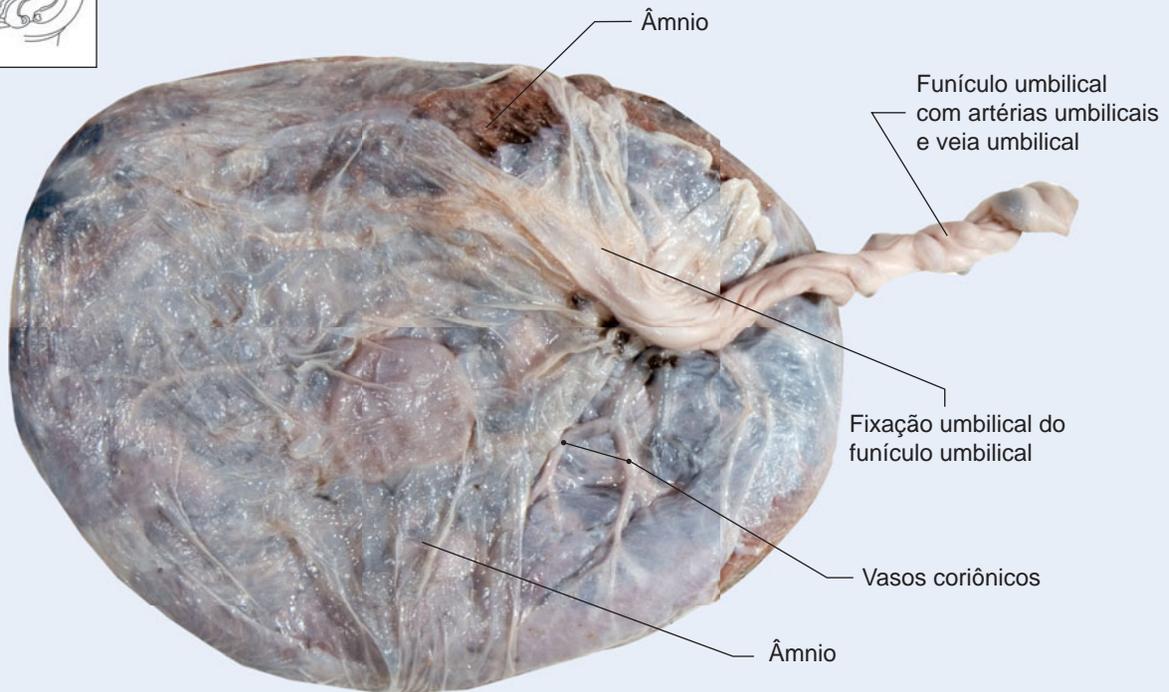

Vista da placenta com cordão umbilical



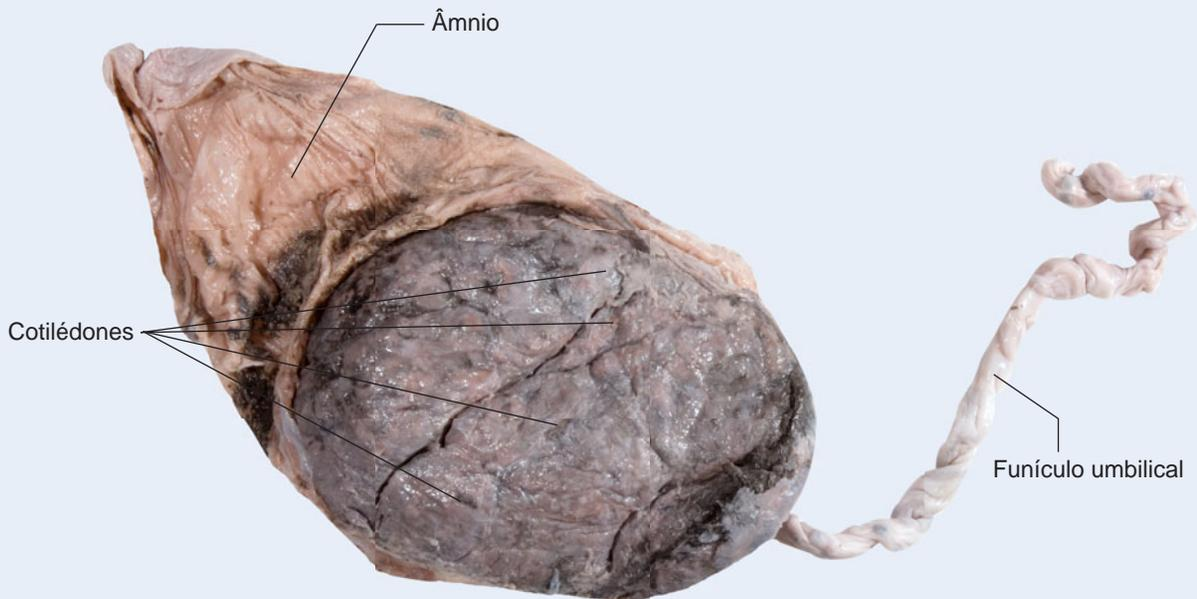

Superfície maternal da placenta com cordão umbilical

Sistema genital masculino

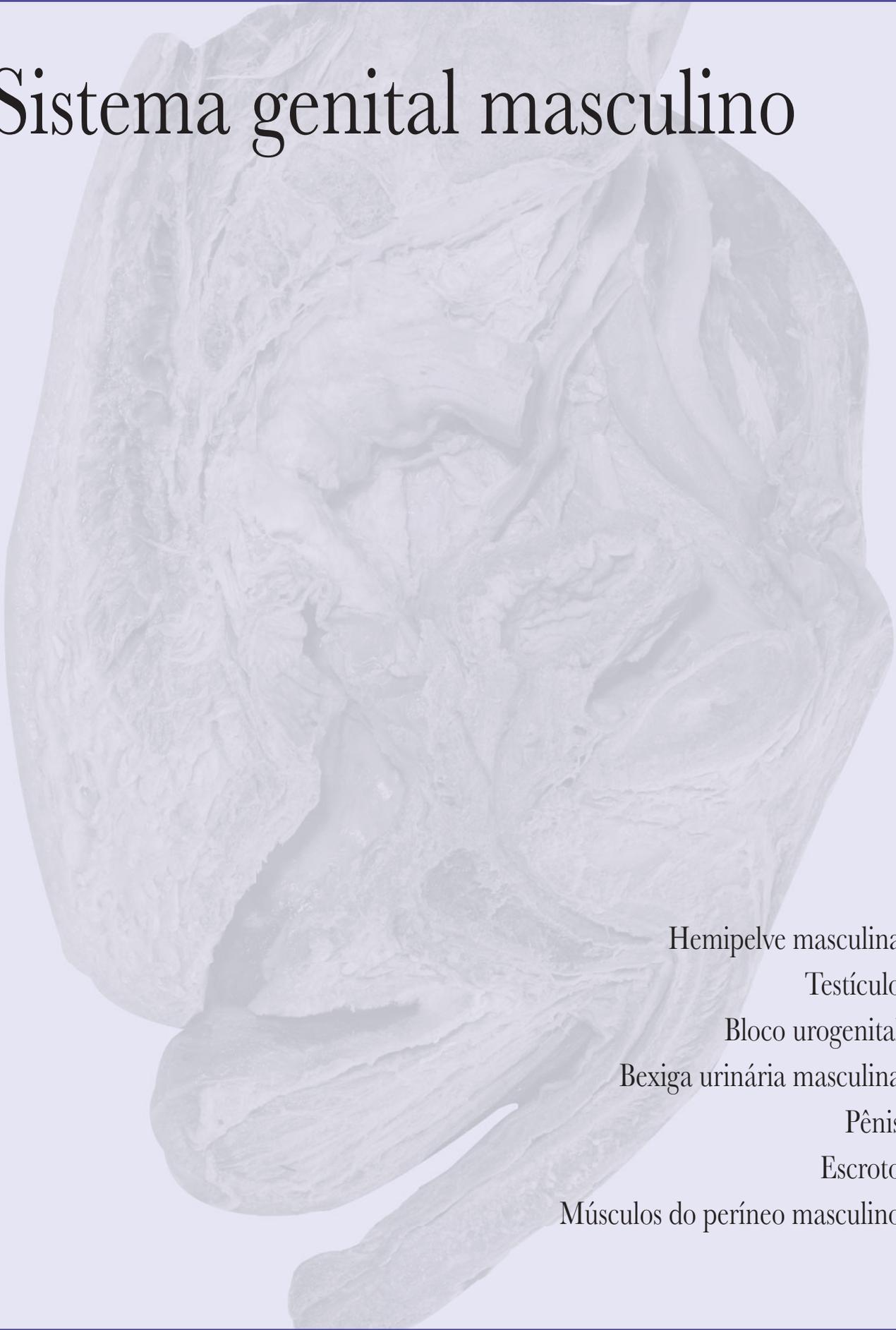

A detailed anatomical illustration of the male genital system, rendered in a light gray, semi-transparent style. The illustration shows the internal and external organs, including the testis, epididymis, vas deferens, ureter, bladder, and penis. The background is a solid light blue color.

Hemipelve masculina

Testículo

Bloco urogenital

Bexiga urinária masculina

Pênis

Escroto

Músculos do períneo masculino



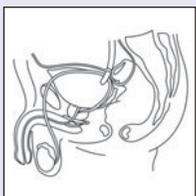

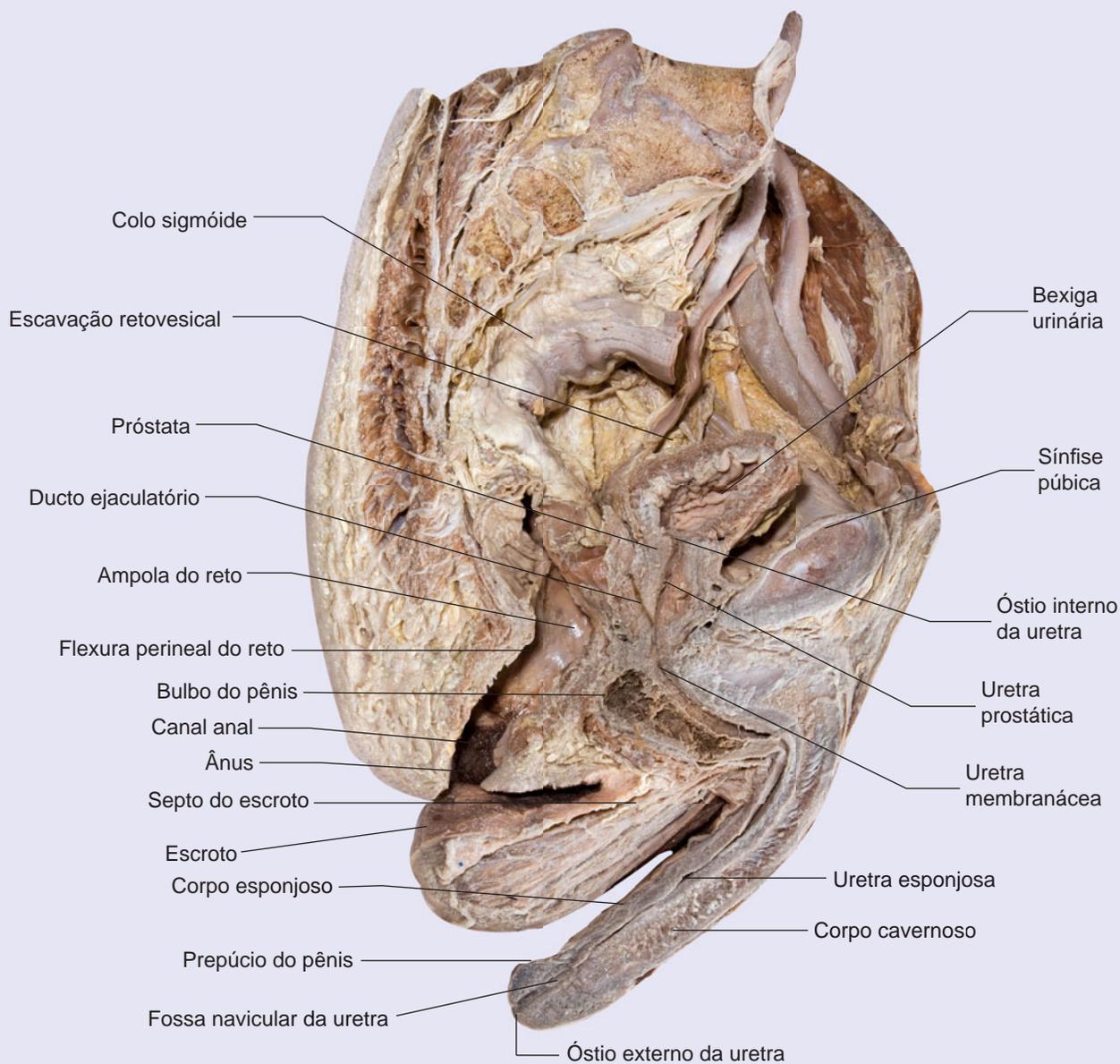

Vista medial da hemipelve masculina

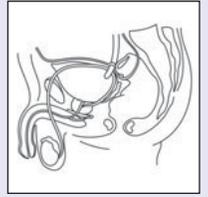

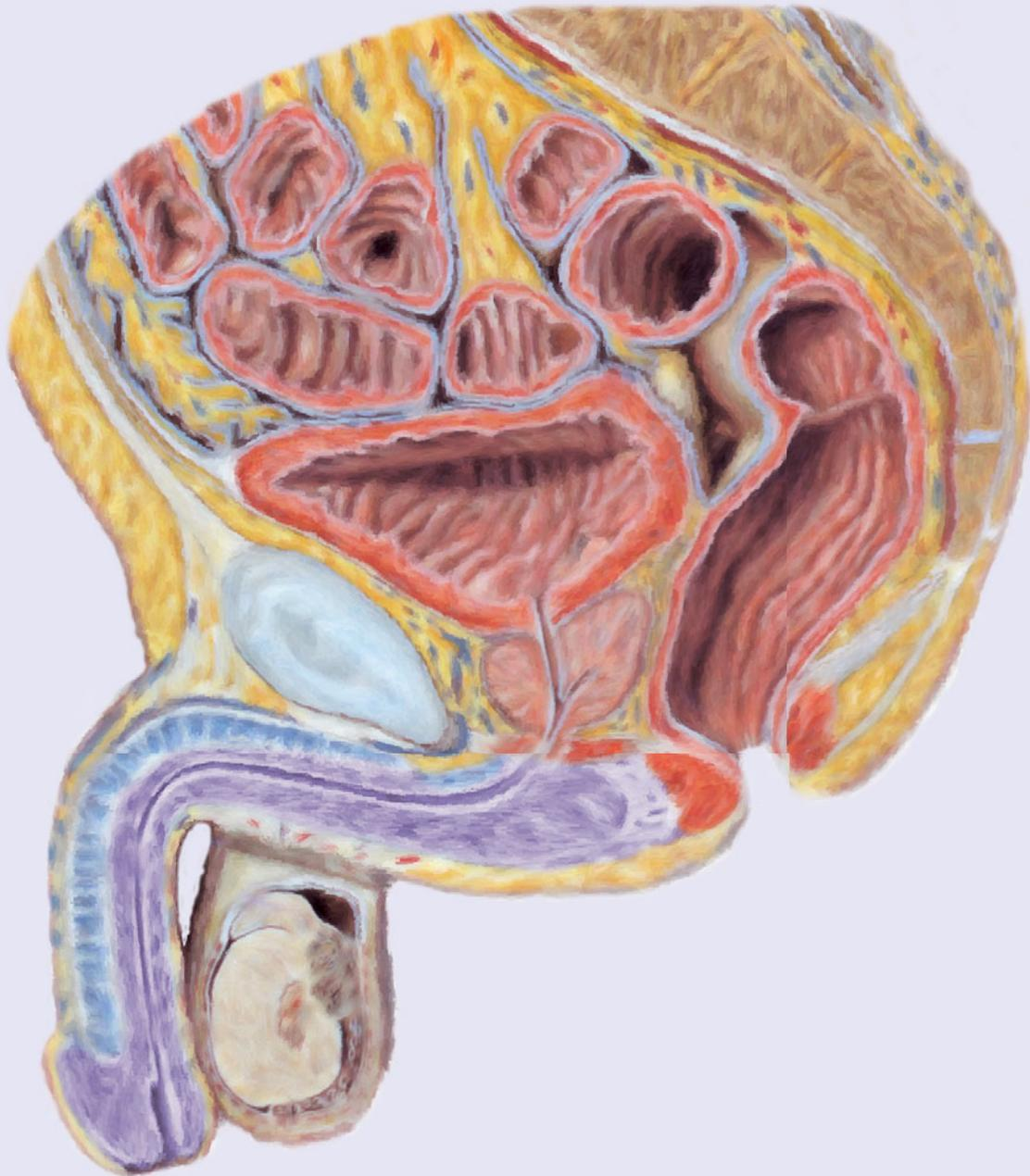

Ilustração do corte mediano dos sistemas urinário e genital masculino



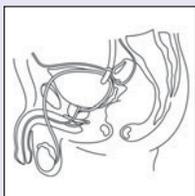

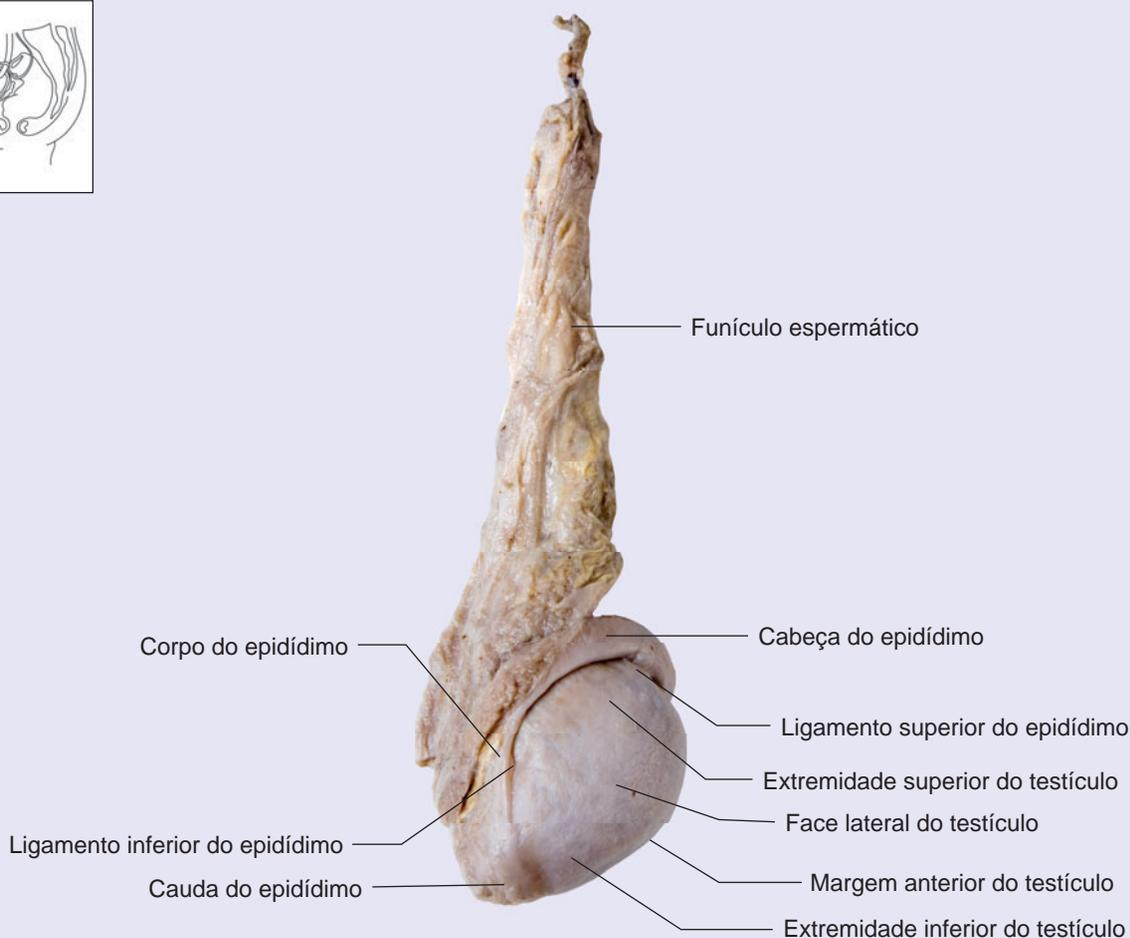

Vista lateral do testículo, do epidídimo e do funículo espermático



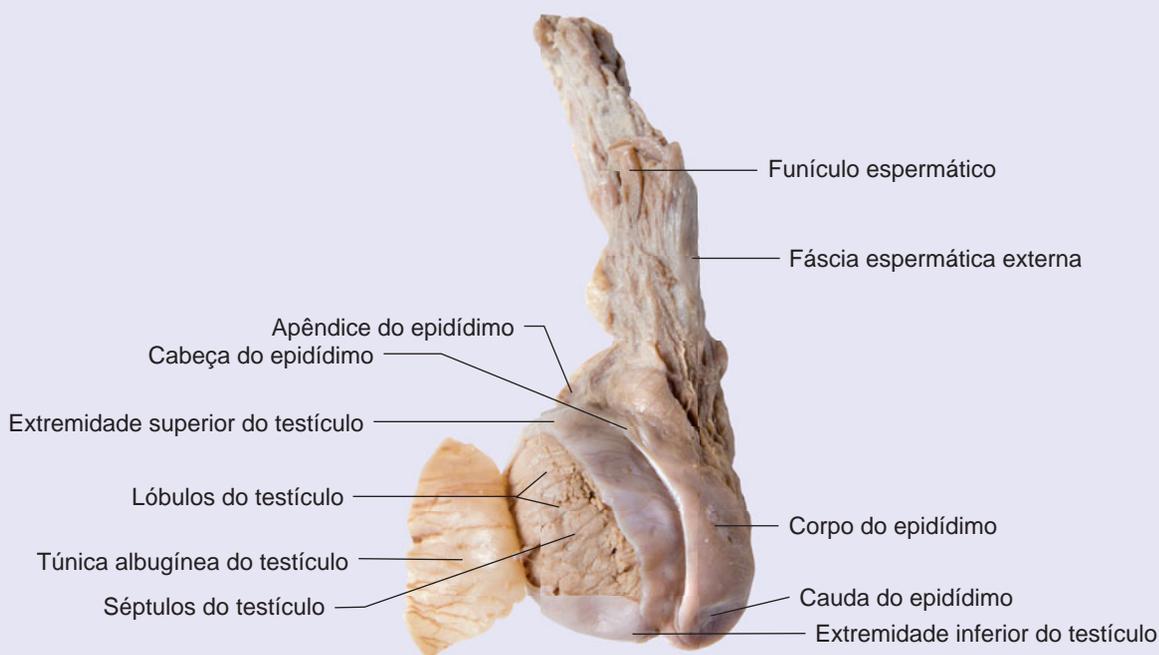

Vista medial do testículo e do epidídimo (os envoltórios do testículo foram abertos)



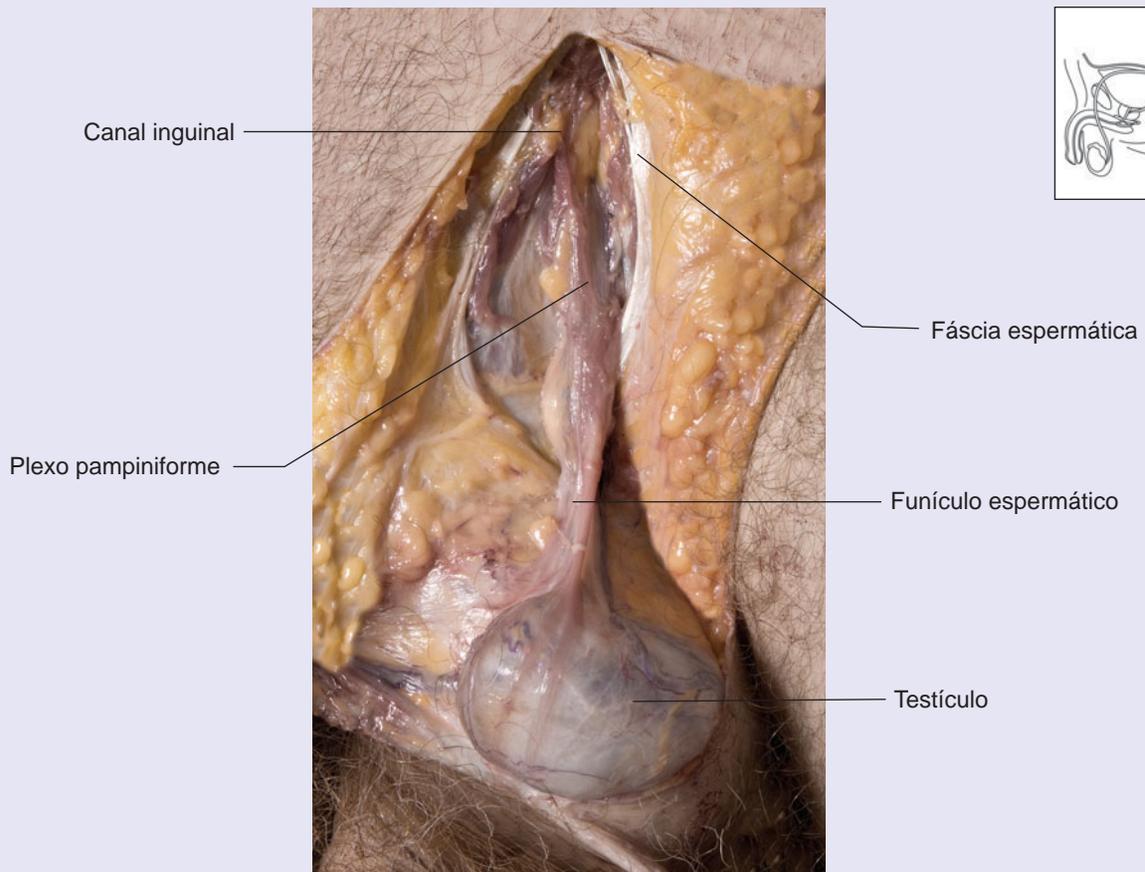

**Vista ventral dos órgãos genitais internos masculinos
(a pele do escroto e da região do funículo foi removida)**

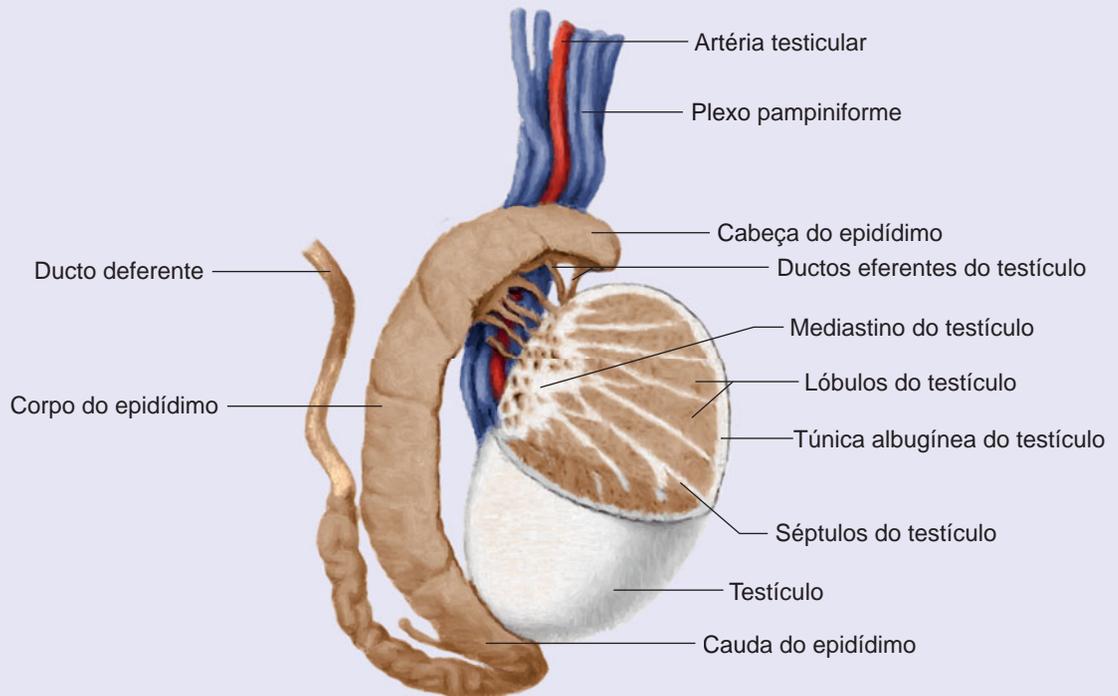

Ilustração da vascularização testicular e epididimária



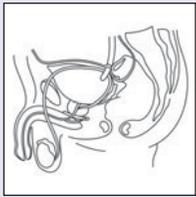

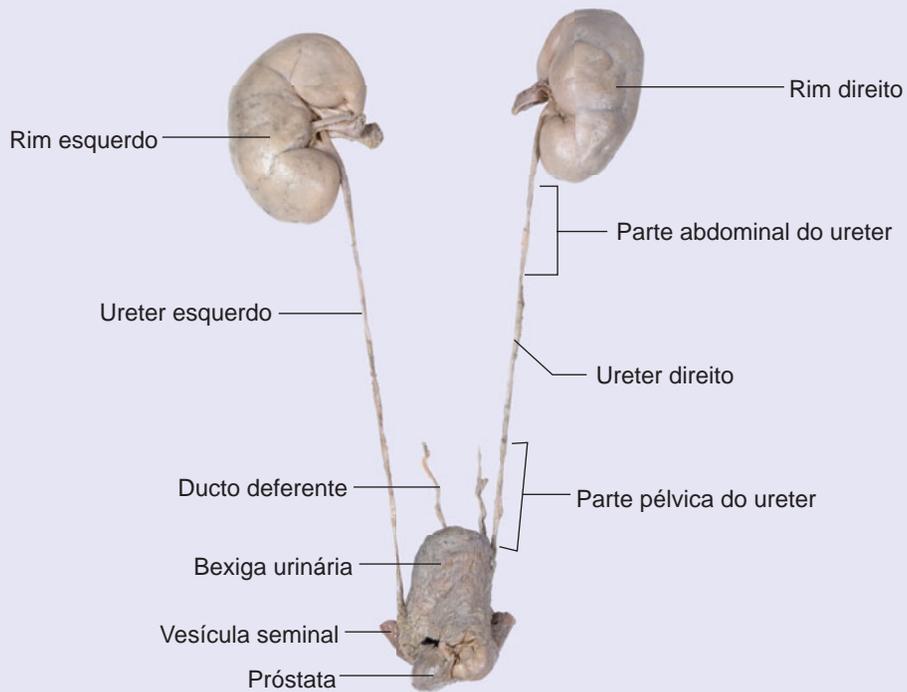

Vista ventral dos órgãos urogenitais internos



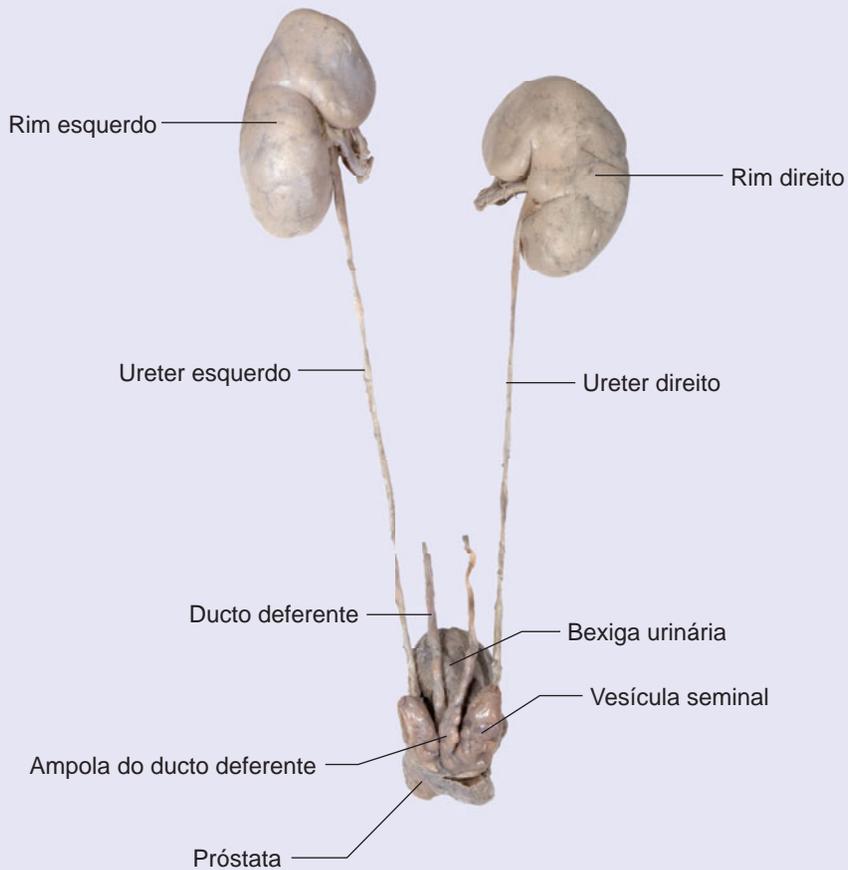

Vista dorsal dos órgãos urogenitais internos



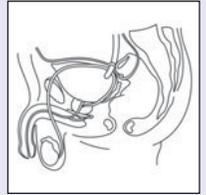

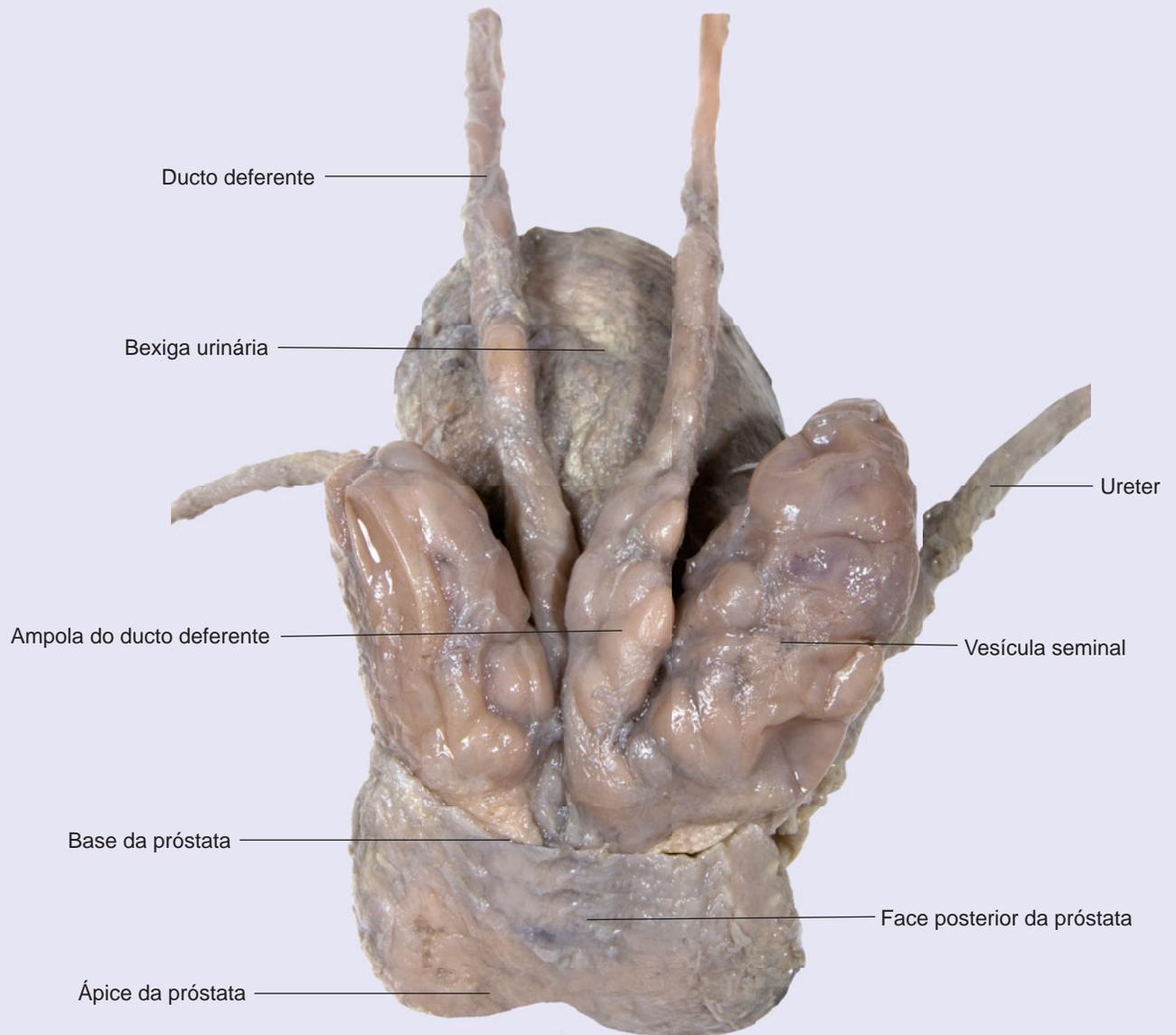

Vista dorsal da bexiga urinária, do ducto deferente, das vesículas seminais e da próstata



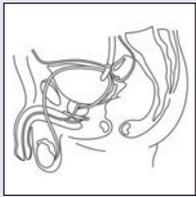

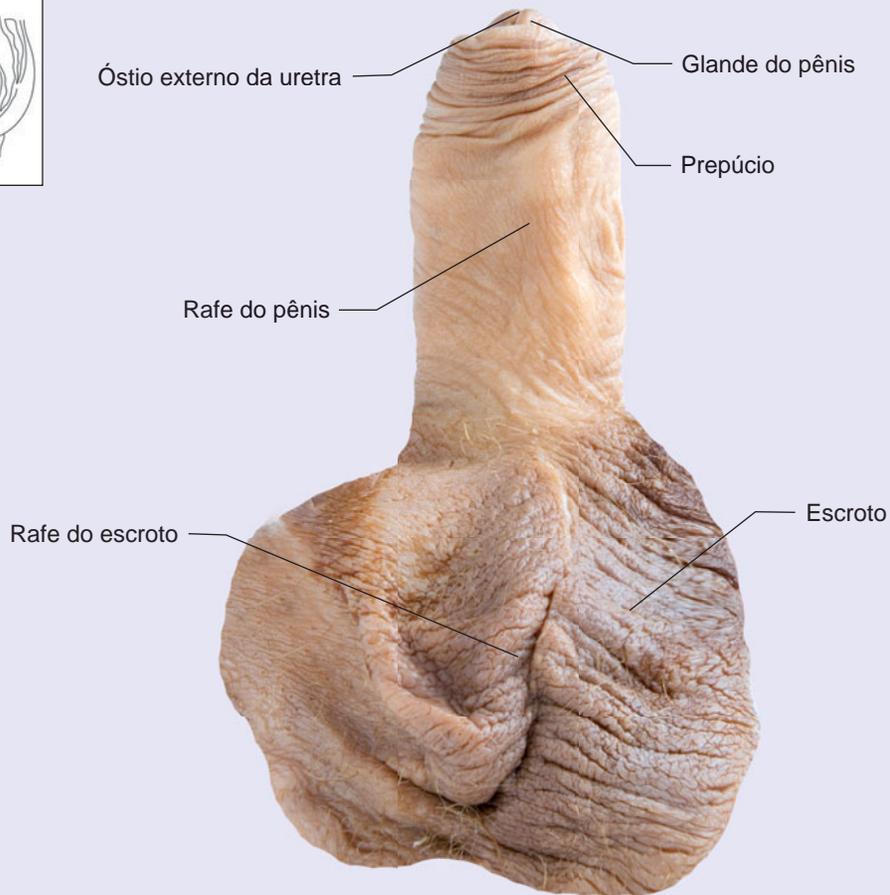

Vista anterior do escroto e da face inferior do pênis



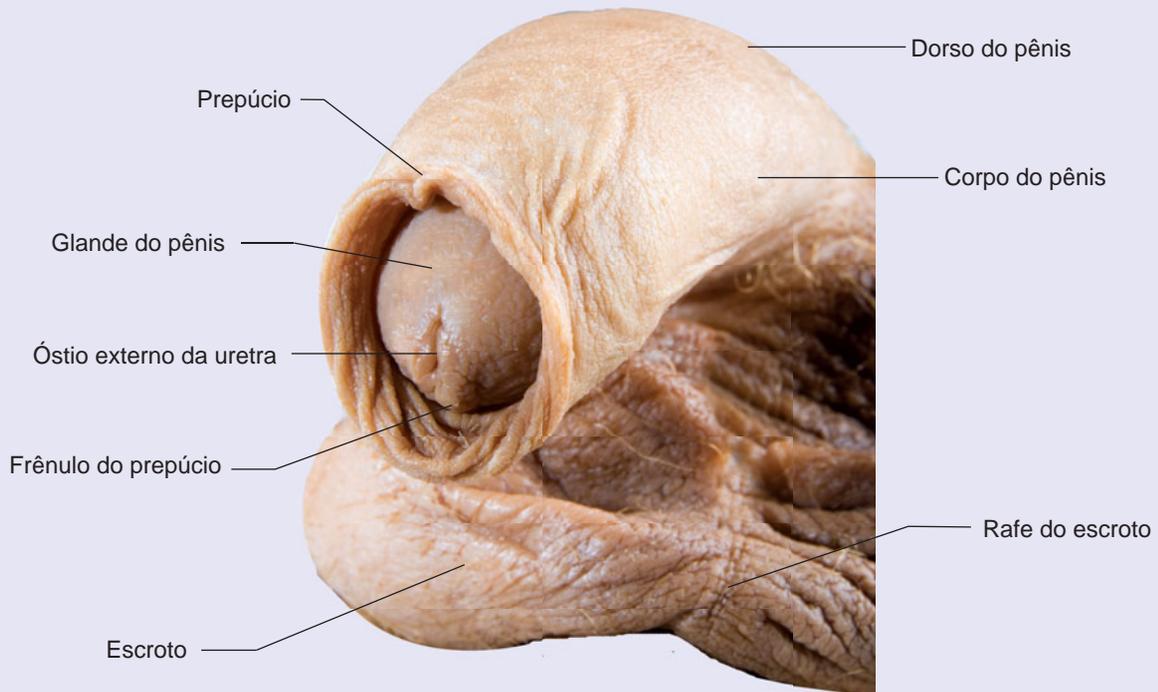

Vista ântero-lateral do pênis e da face anterior do escroto



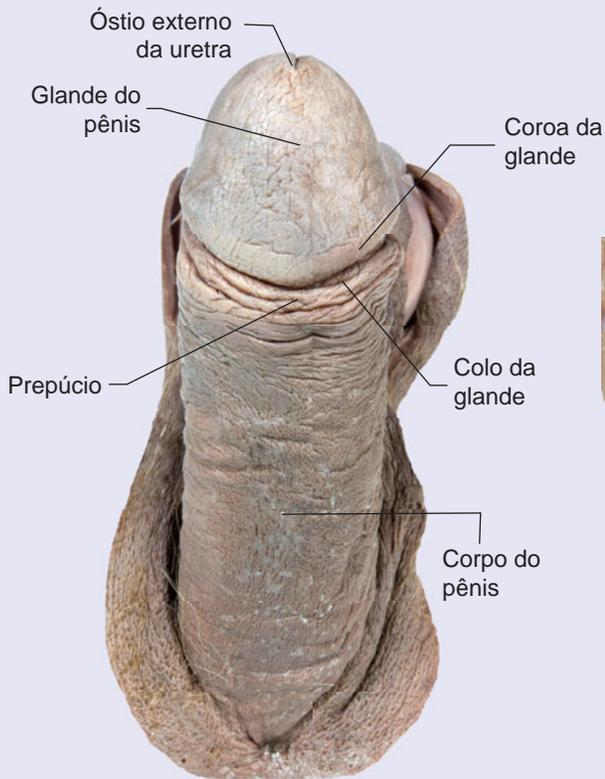

Vista dorsal do pênis

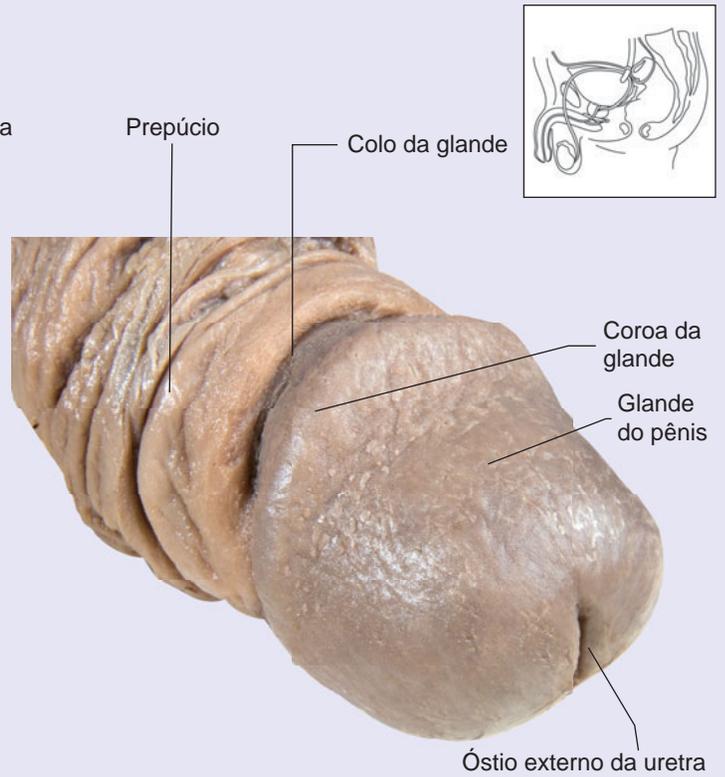

Vista lateral da glande do pênis

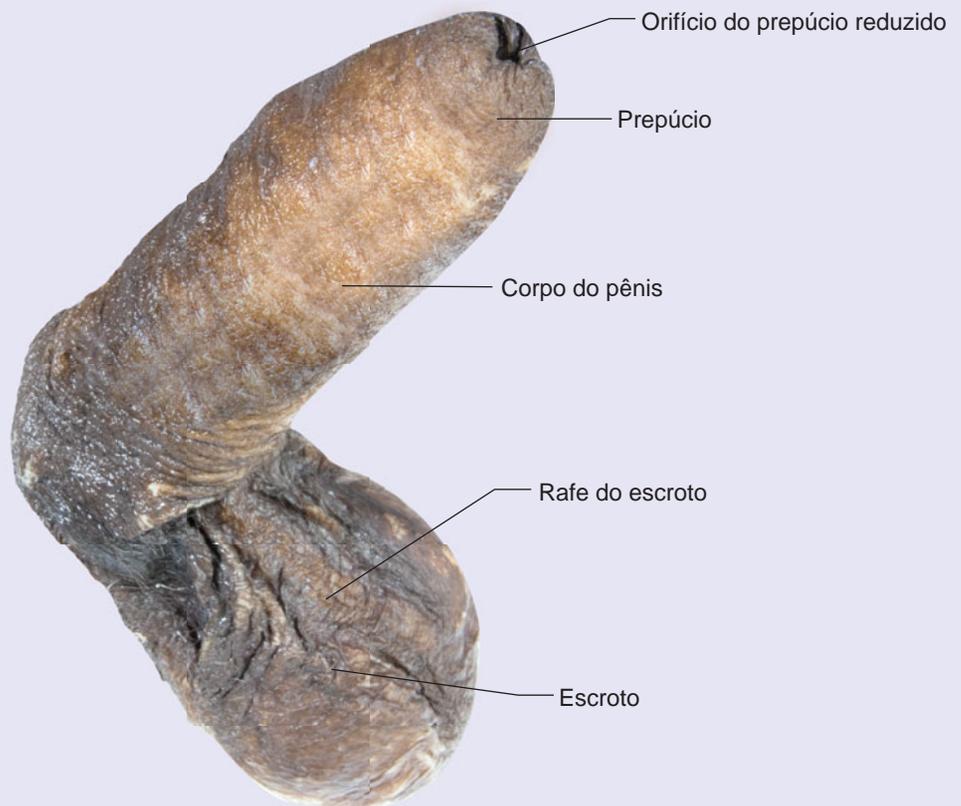

Vista lateral do pênis e do escroto (prepúcio reduzido)

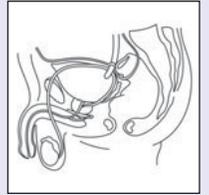

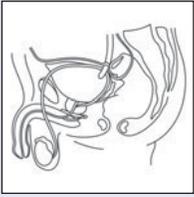

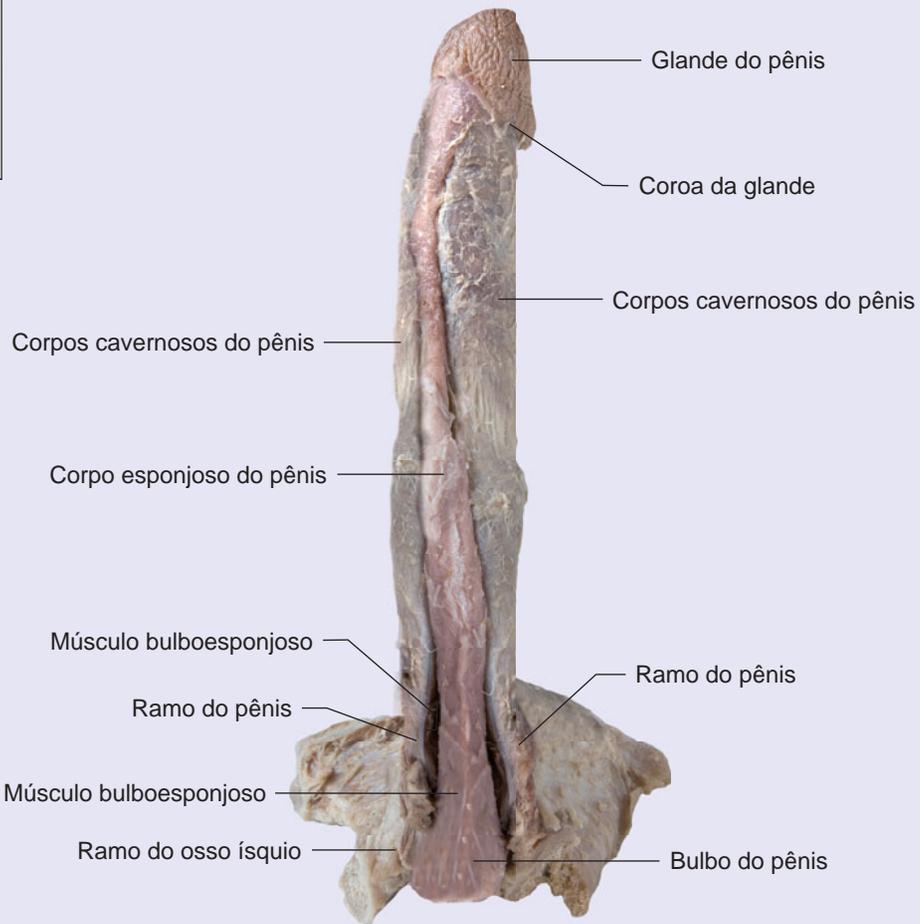

Vista inferior dos corpos do pênis



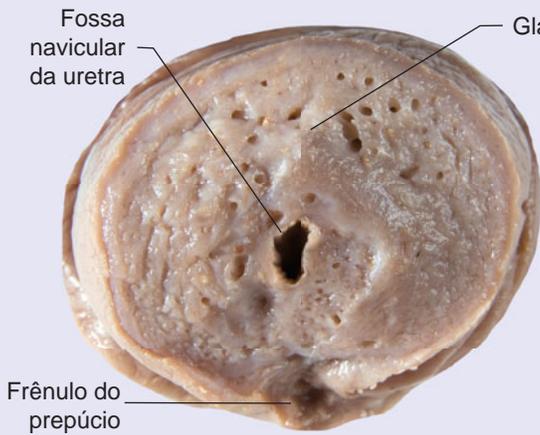

Corte transversal da parte distal da glande do pênis



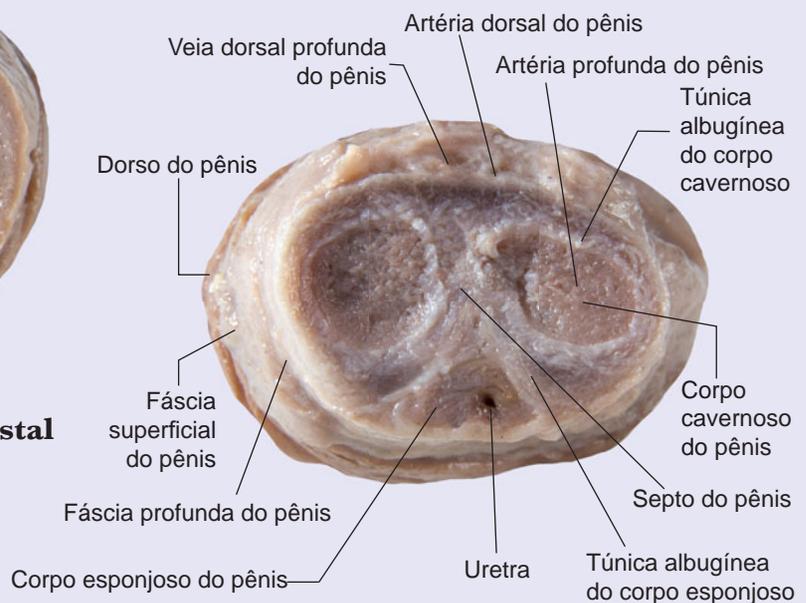

Corte transversal através do corpo do pênis



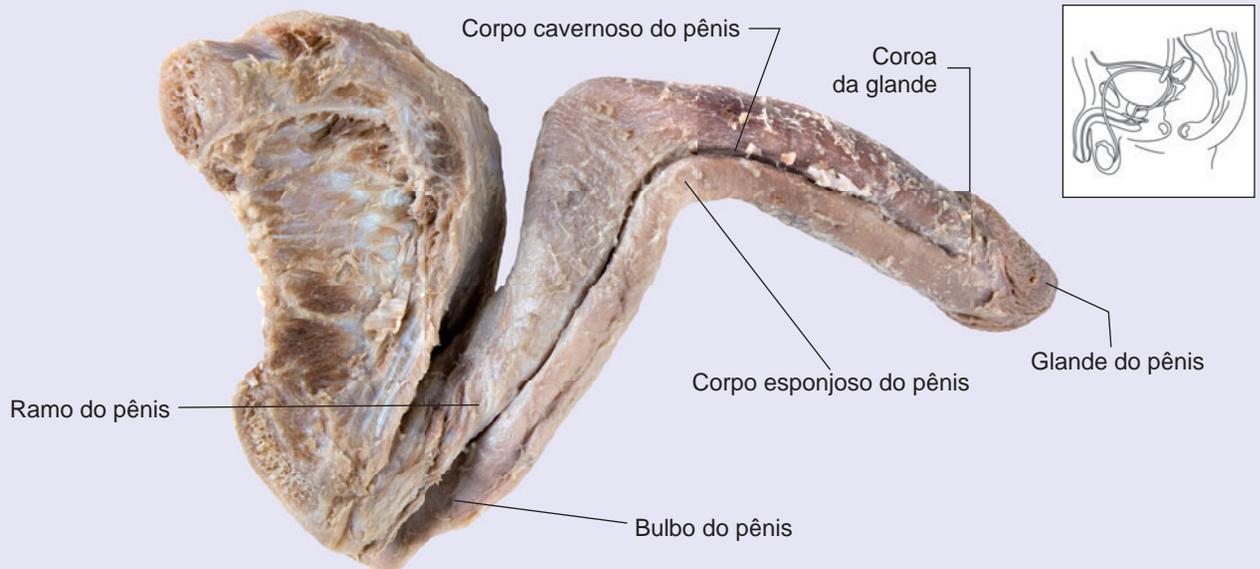

Corte longitudinal do órgão genital masculino

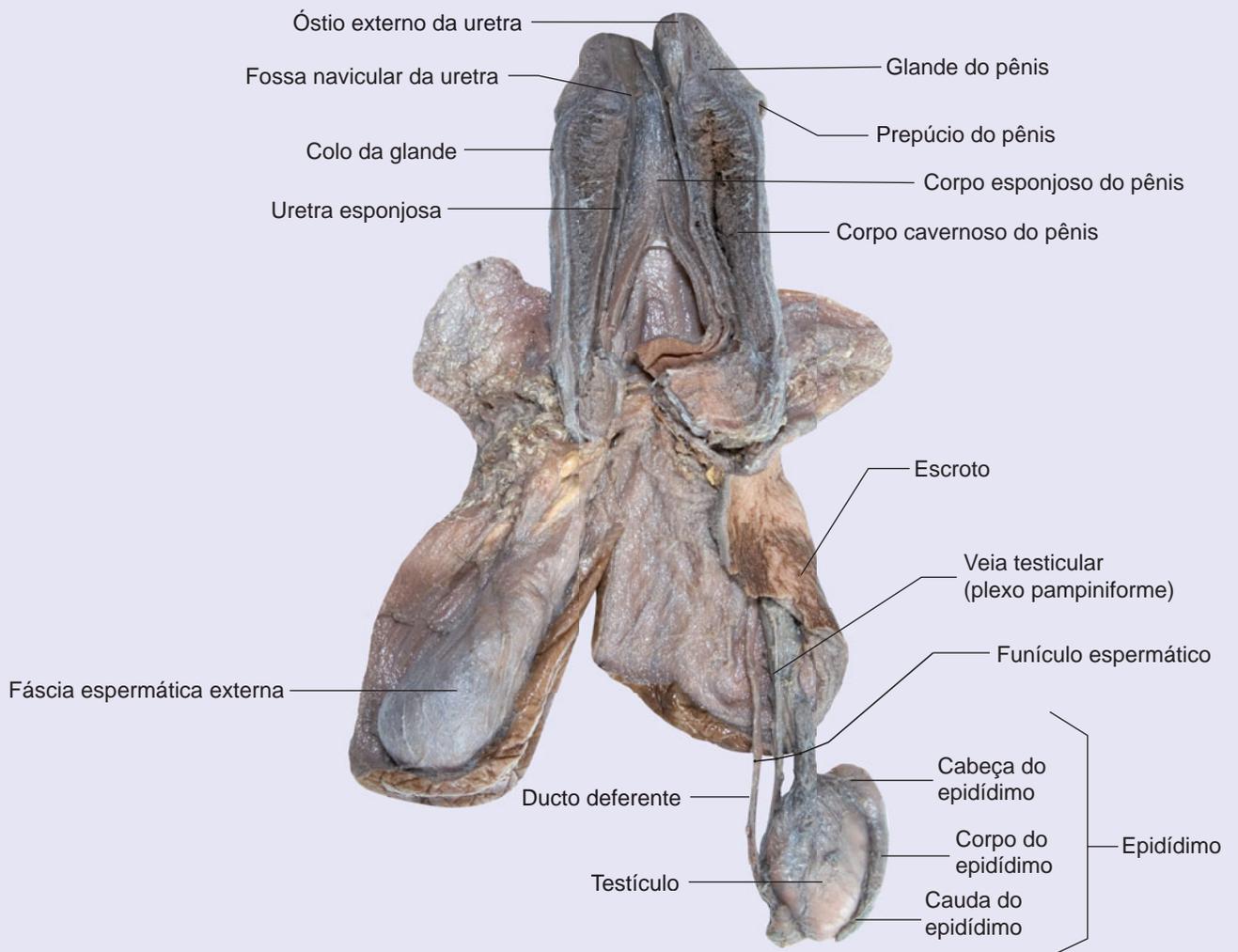

Corte longitudinal do órgão genital masculino



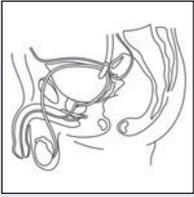

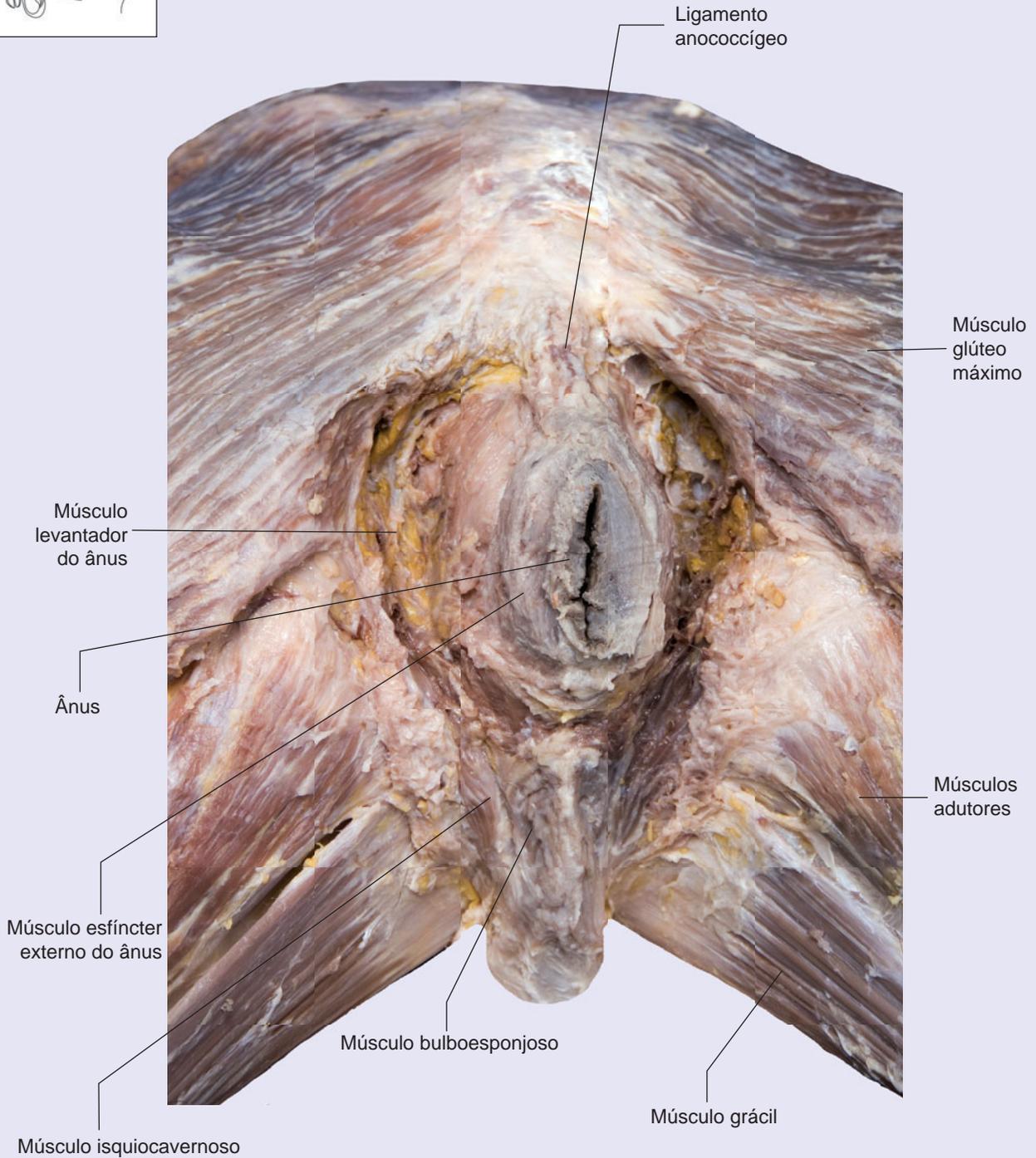

Vista inferior do assoalho pélvico e do períneo masculino

Sistema nervoso



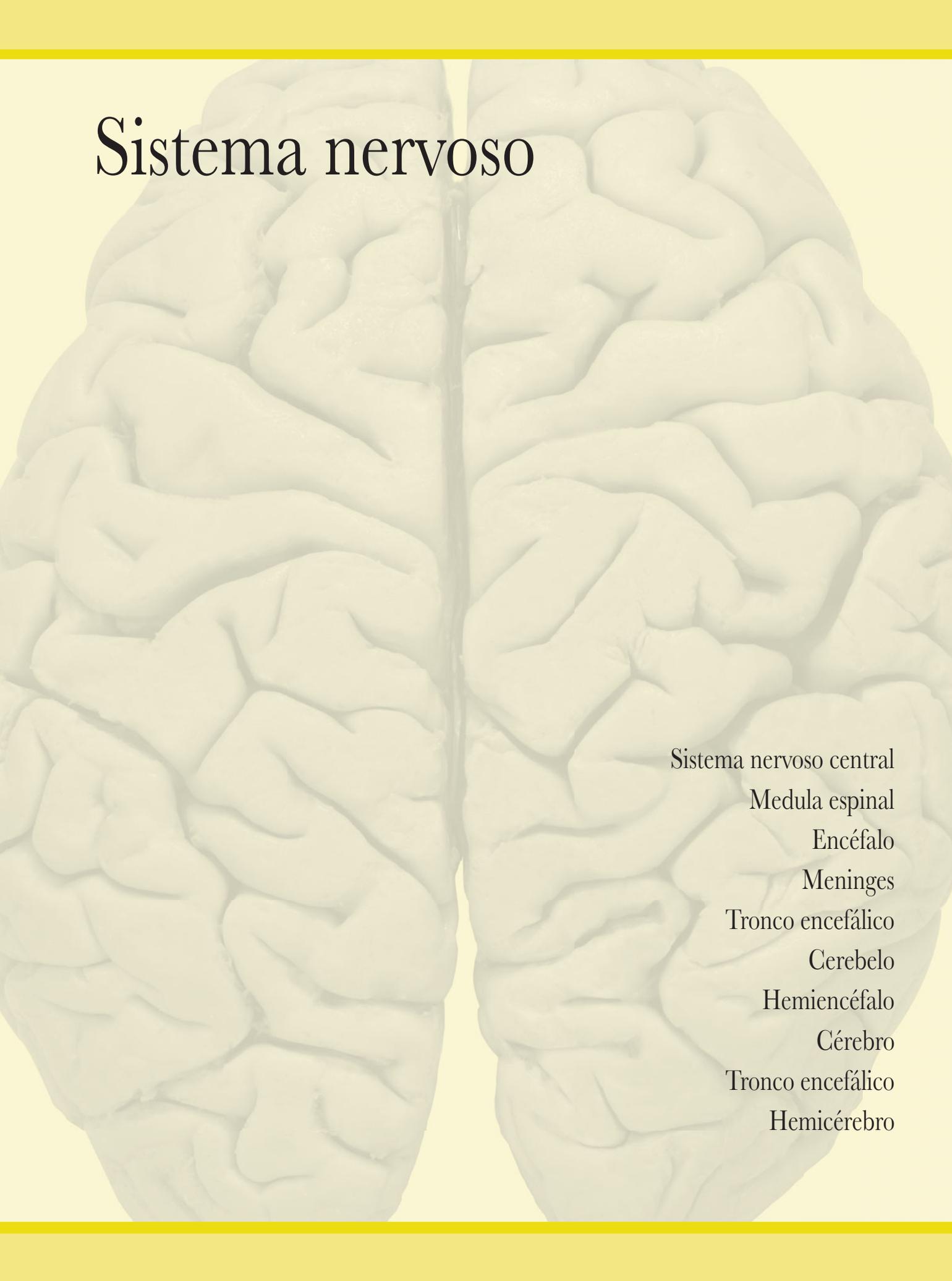

Sistema nervoso central

Medula espinal

Encéfalo

Meninges

Tronco encefálico

Cerebelo

Hemiencefalo

Cérebro

Tronco encefálico

Hemicérebro

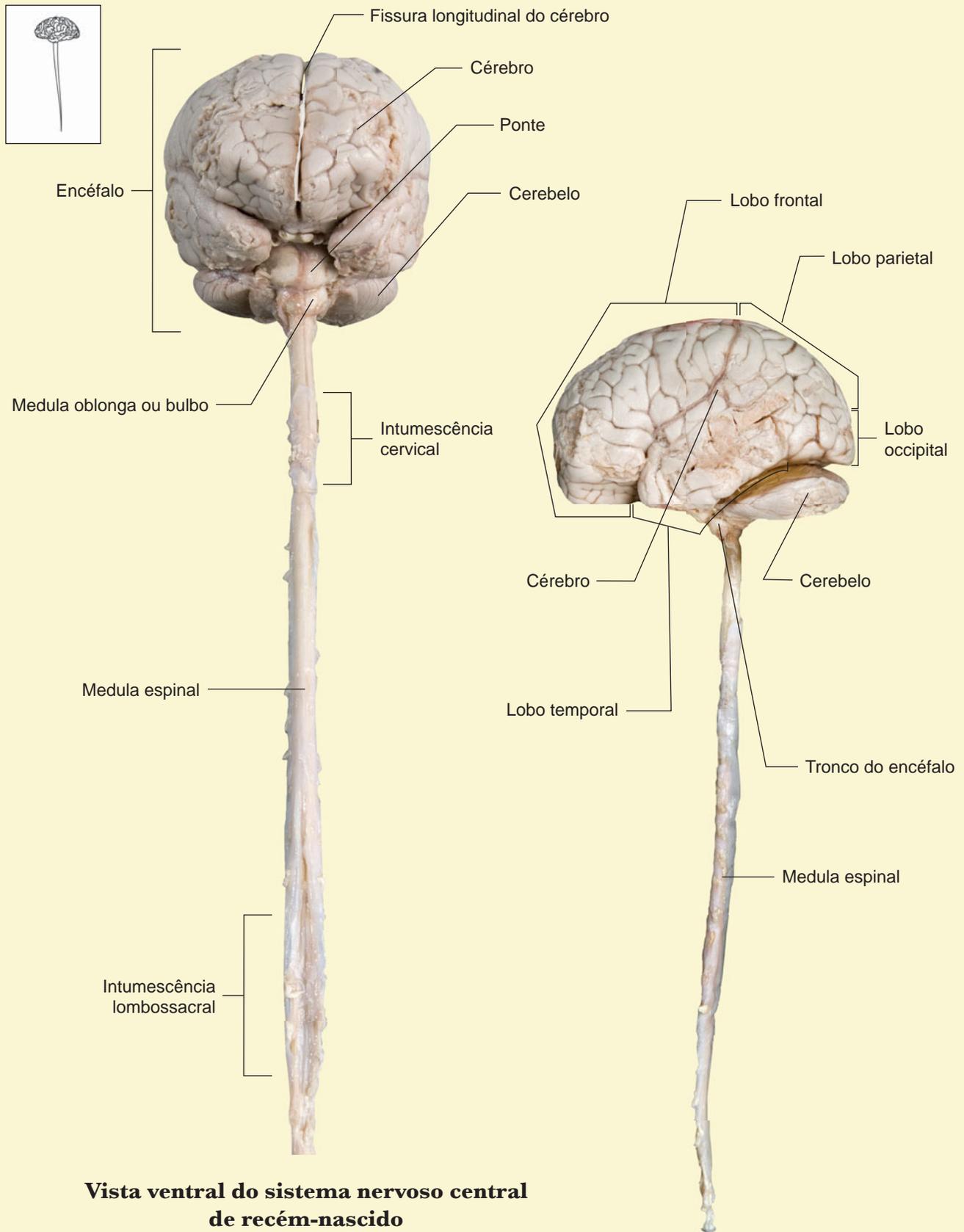

Vista ventral do sistema nervoso central de recém-nascido

Vista lateral do sistema nervoso central de recém-nascido



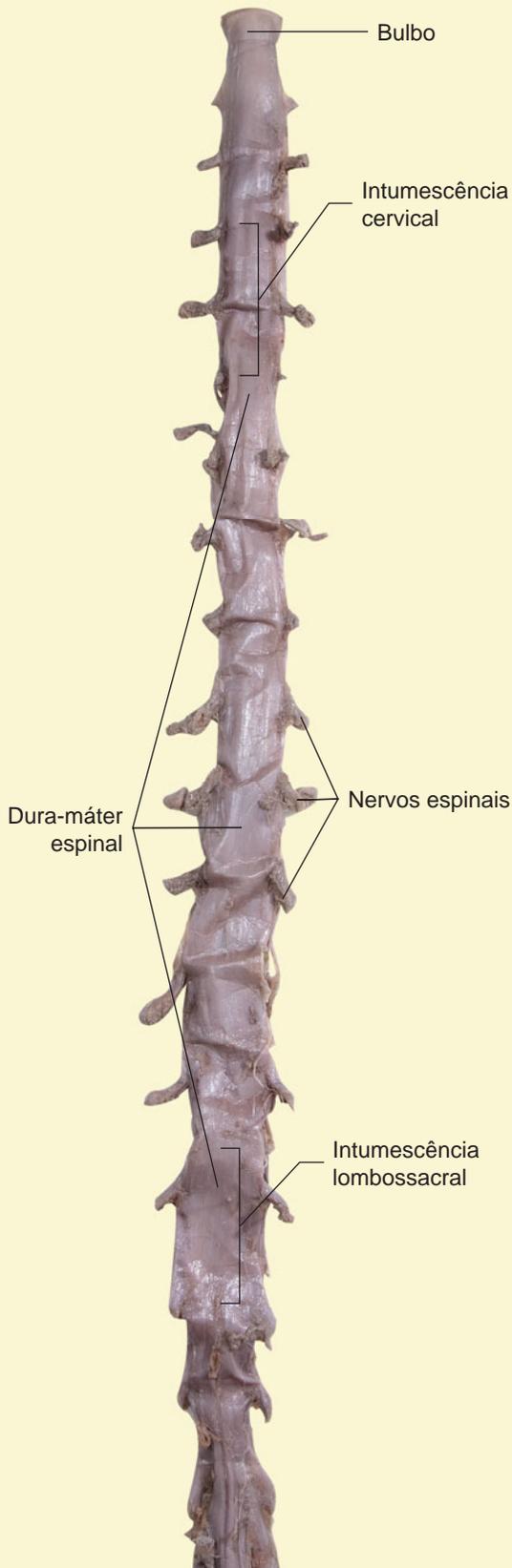

Vista dorsal da medula espinal e dura-máter espinal



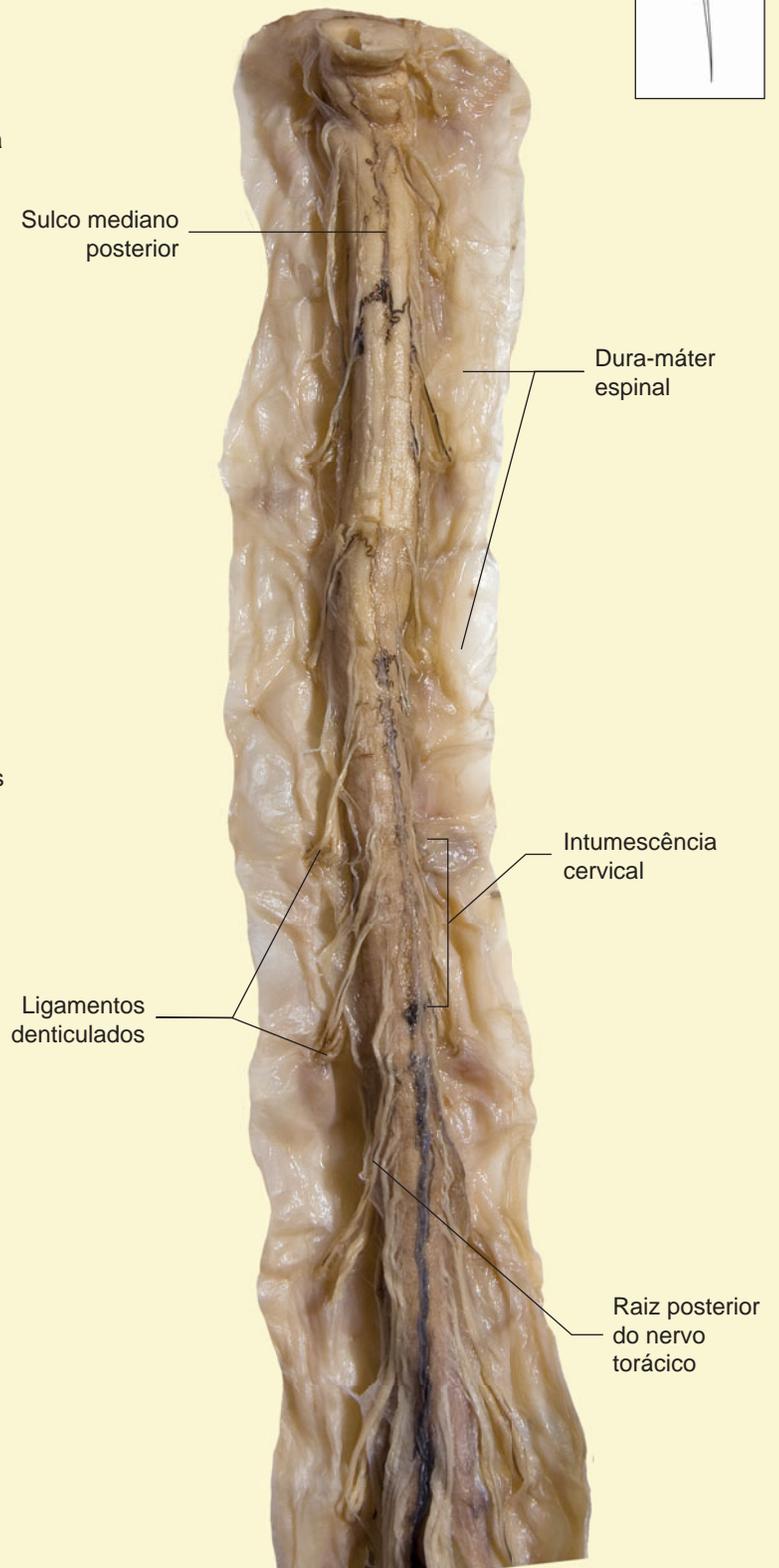

Vista dorsal da medula espinal (a dura-máter espinal foi aberta)



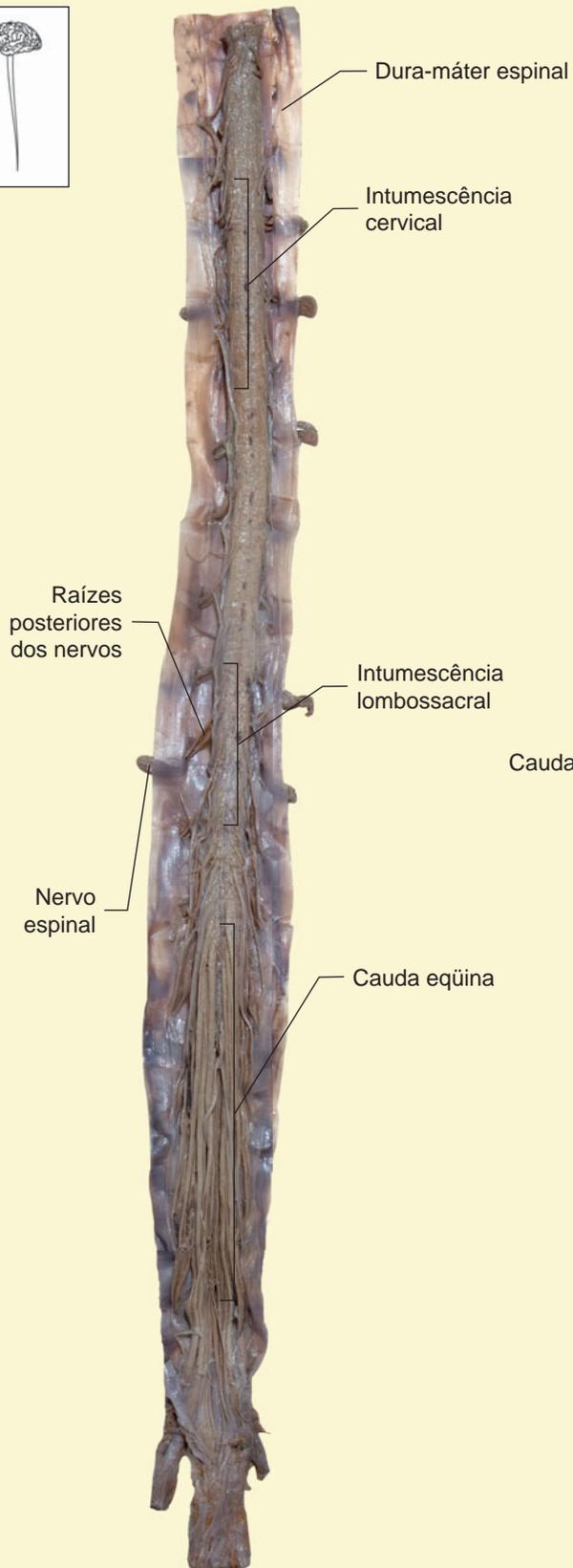

**Vista dorsal da medula espinal
(a dura-máter espinal foi seccionada
longitudinalmente e rebatida)**



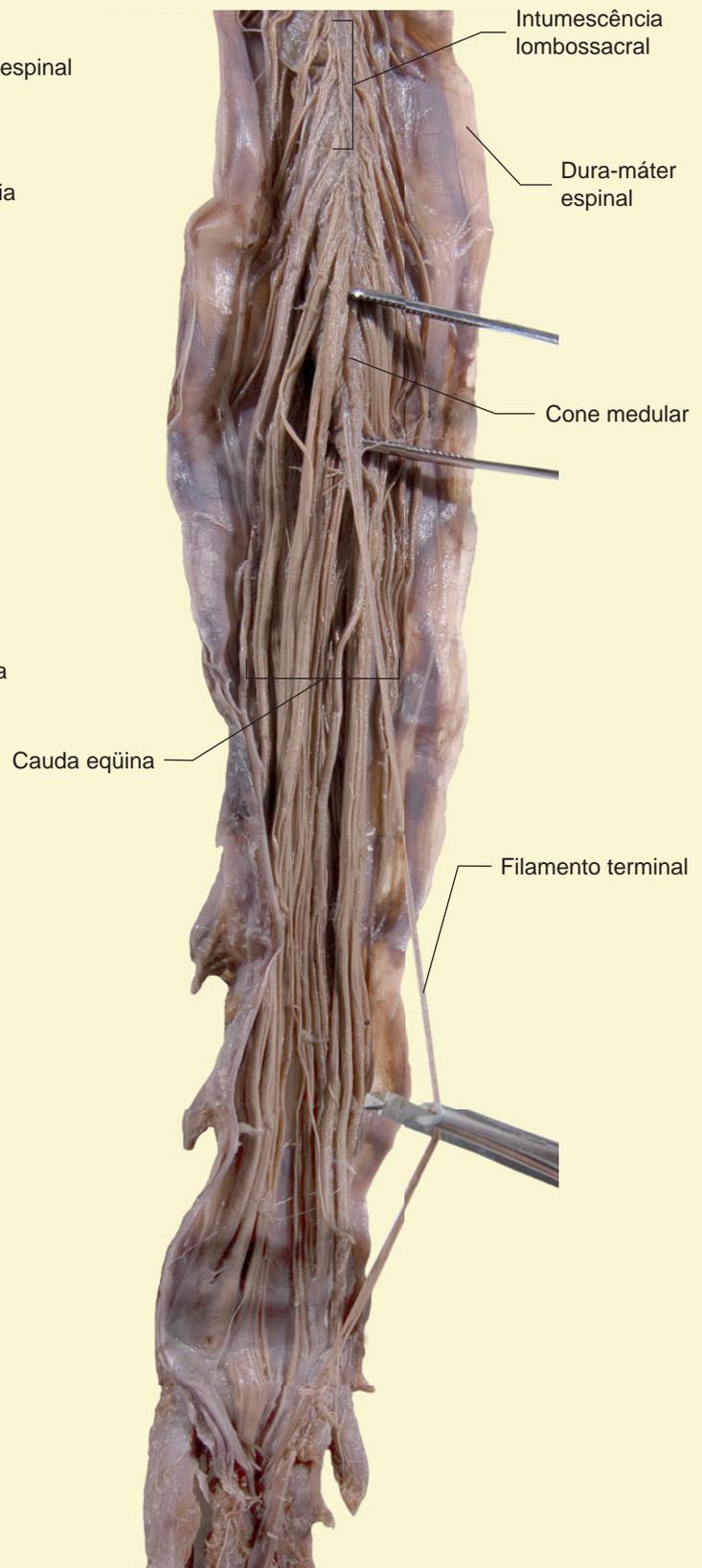

**Vista dorsal do cone medular,
do filamento terminal e da
cauda eqüina da medula espinal**



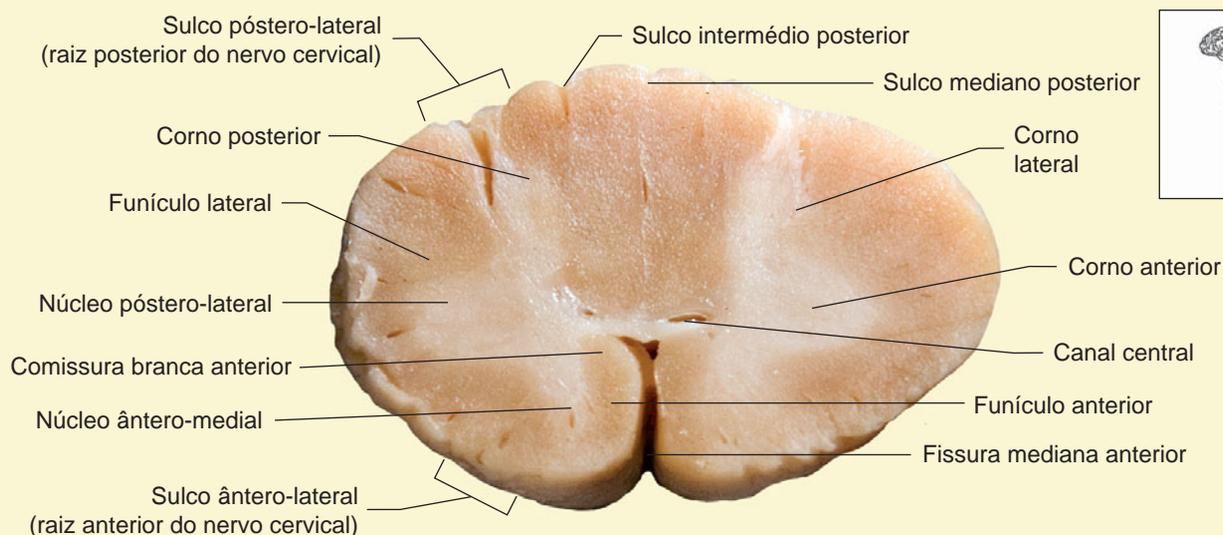

Vista do corte transversal da medula espinal

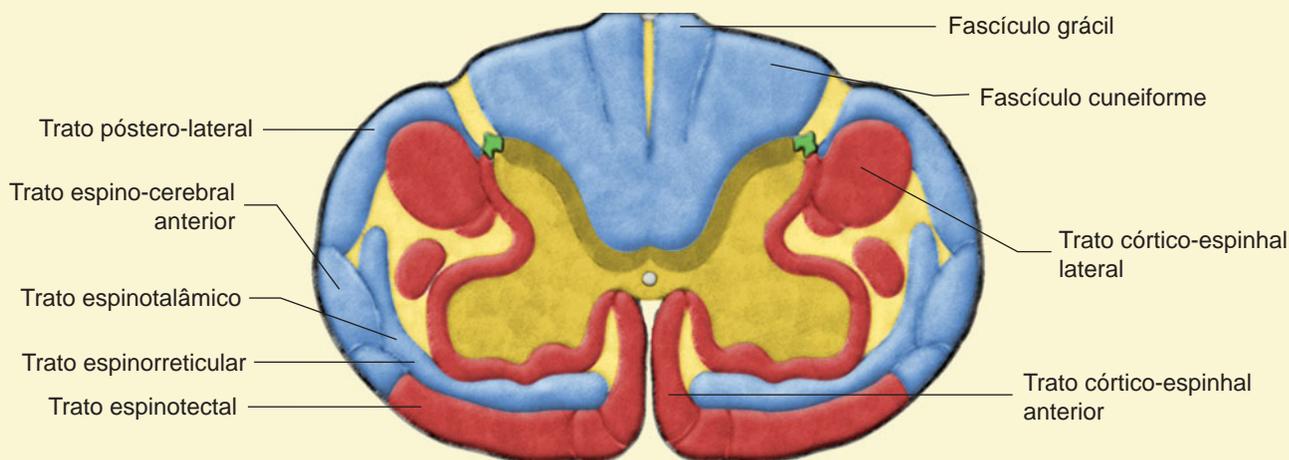

Ilustração do corte transversal da medula espinal



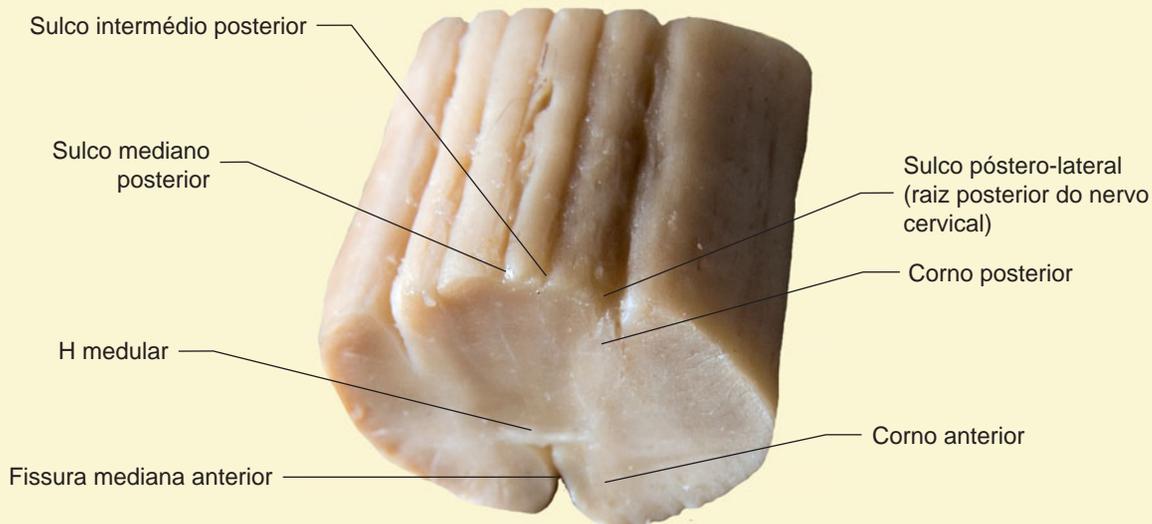

Vista dorsal de um corte transversal da medula espinal



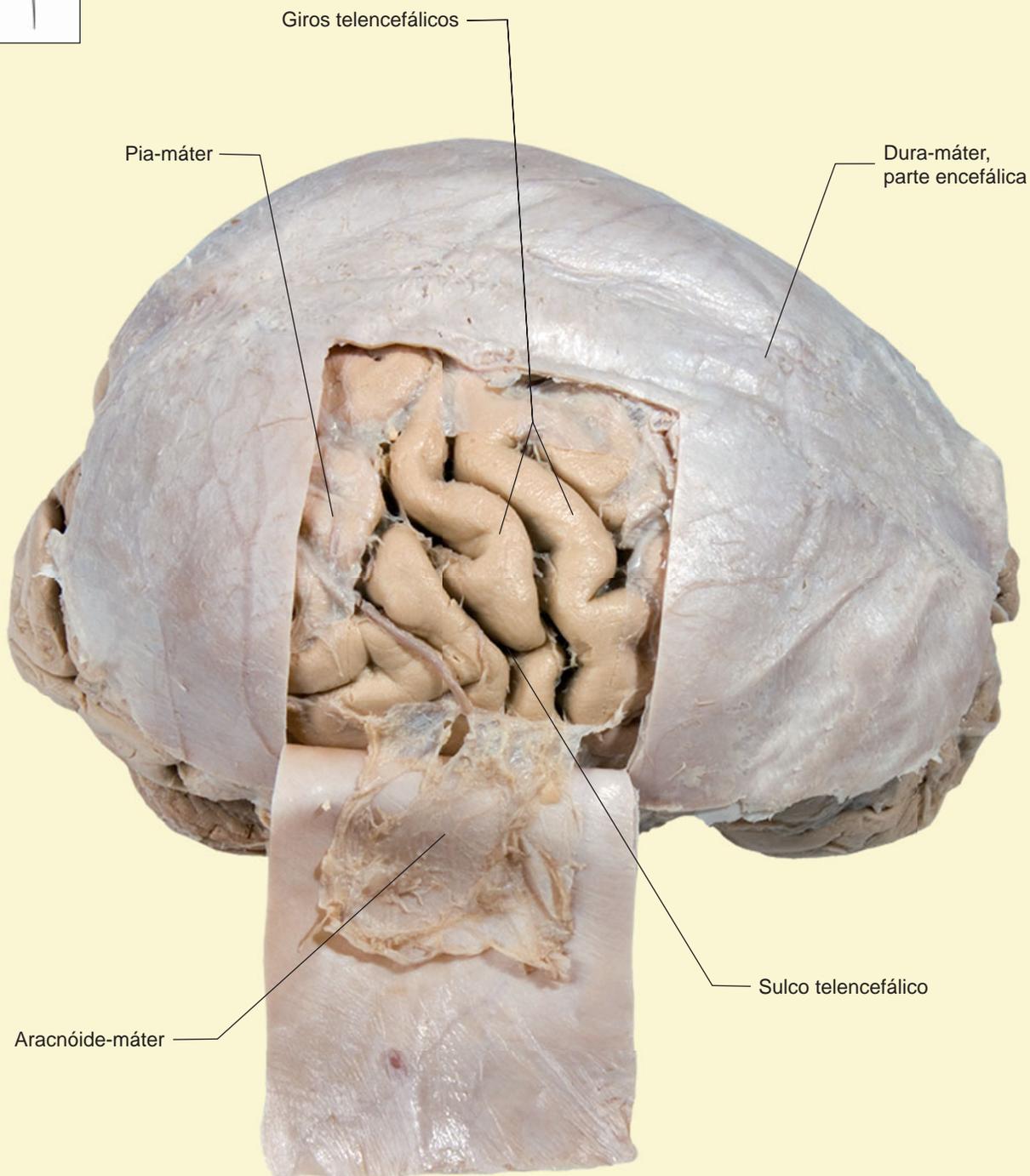

**Vista súpero-lateral do encéfalo com dura-máter
(foi aberta uma janela demonstrando a pia-aracnóide encefálica)**



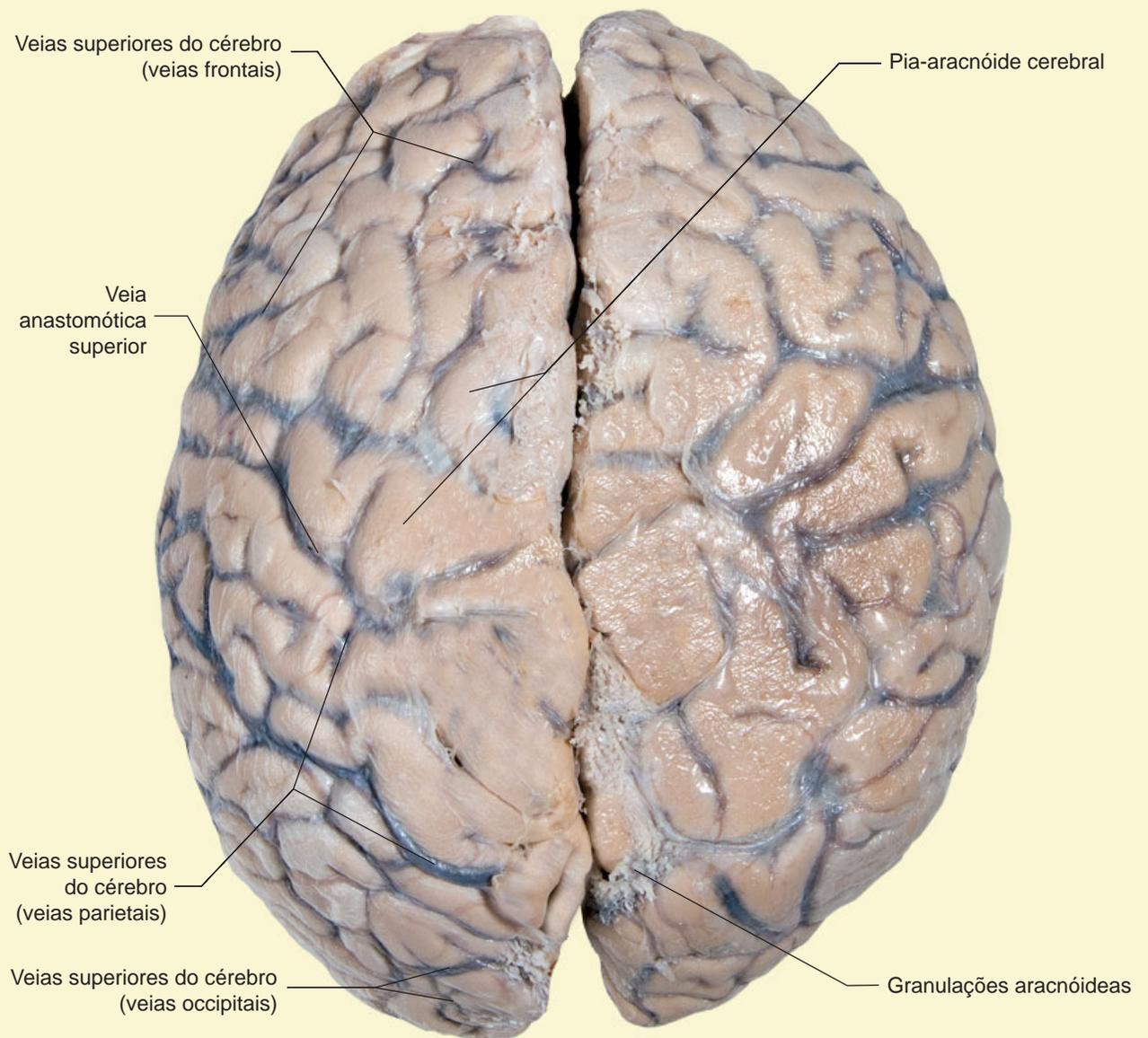

Vista superior das meninges encefálicas e veias superficiais do cérebro



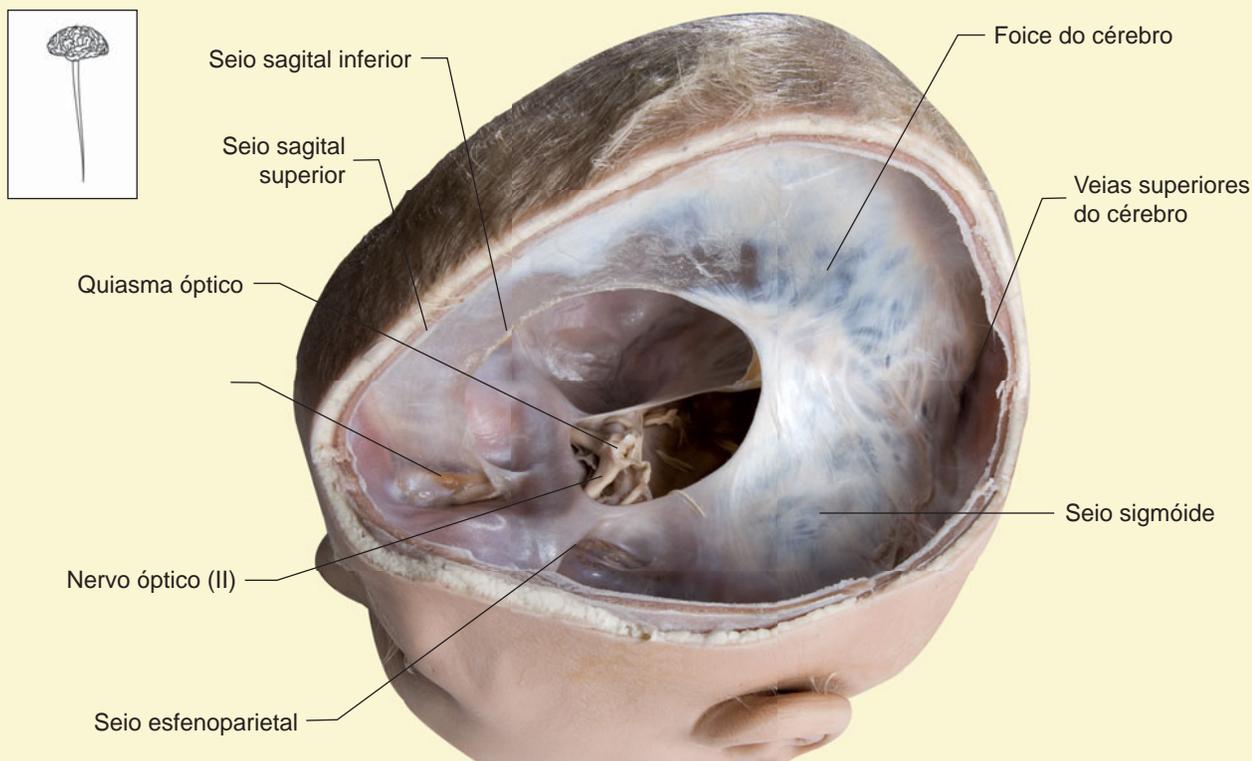

Vista oblíqua anterior esquerda da dura-máter e de seus seios



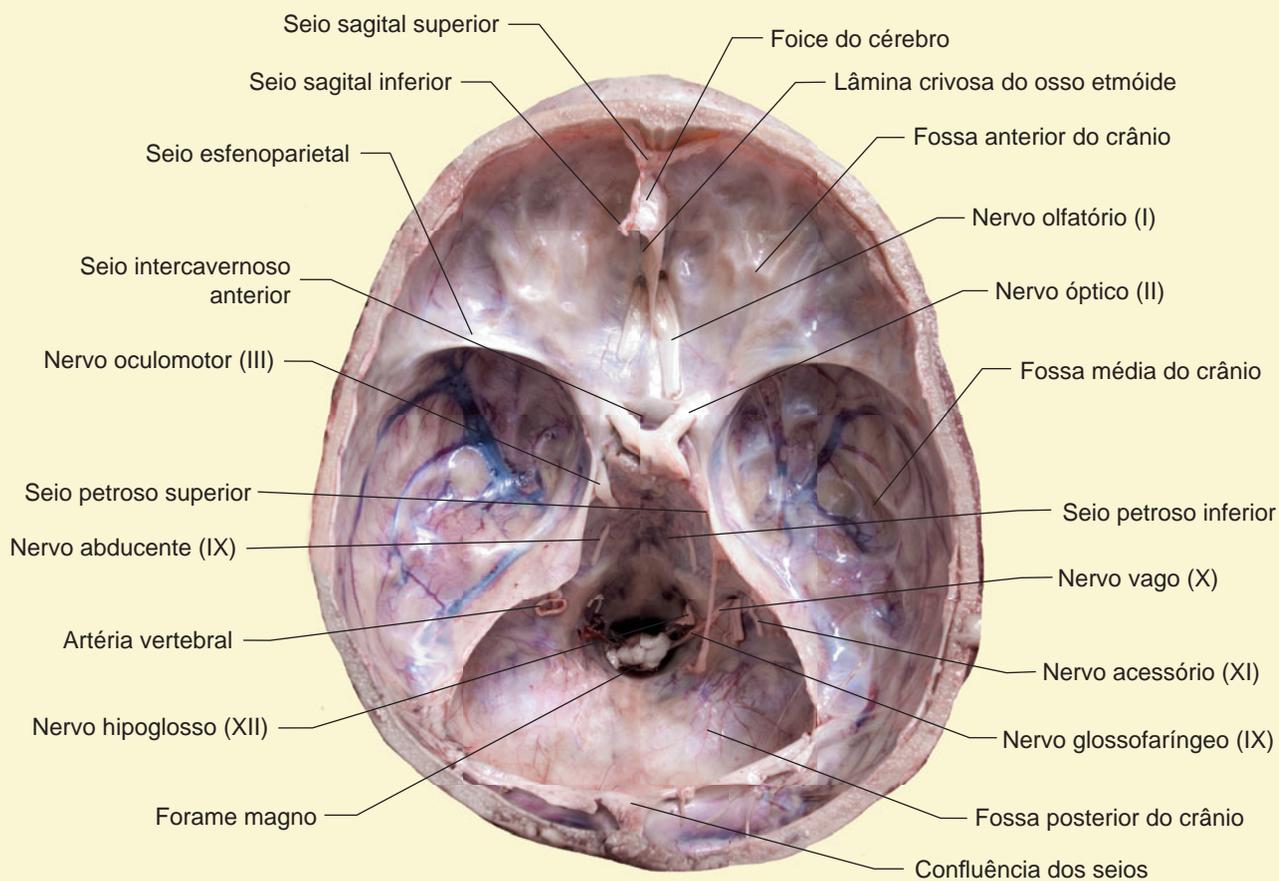

Vista superior da base do crânio (os seios da dura-máter estão parcialmente abertos)



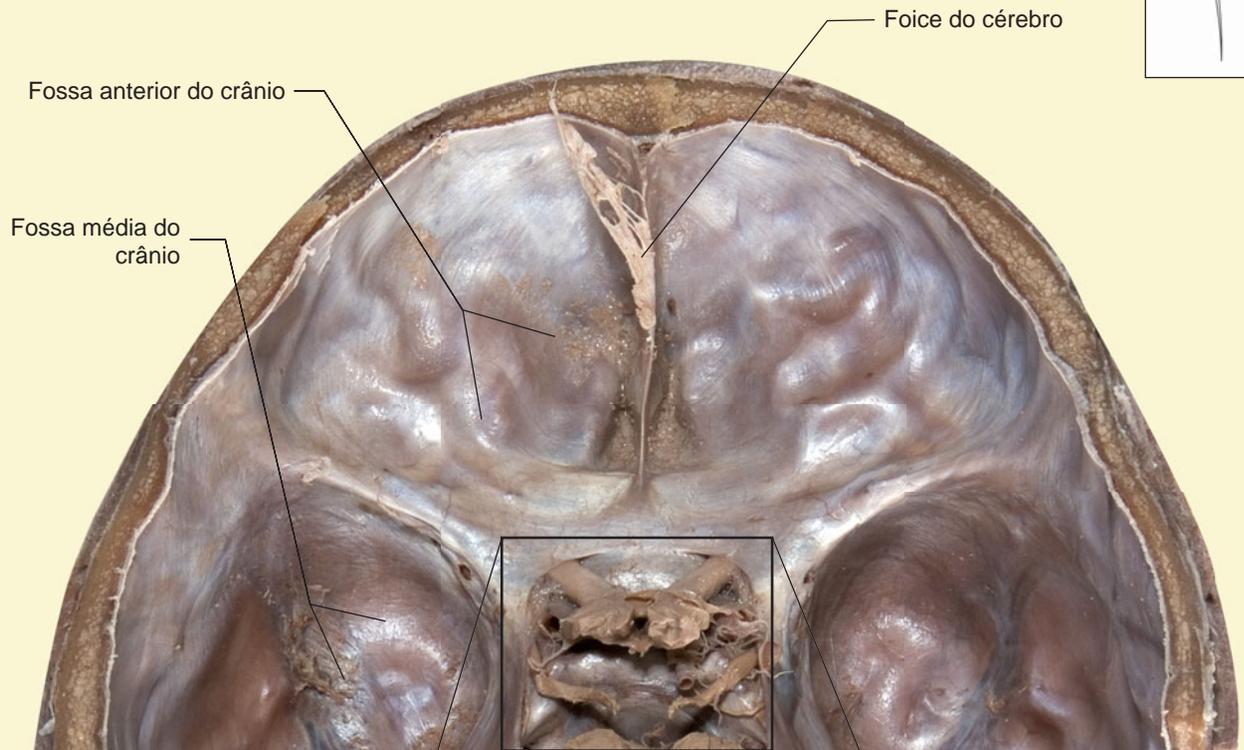

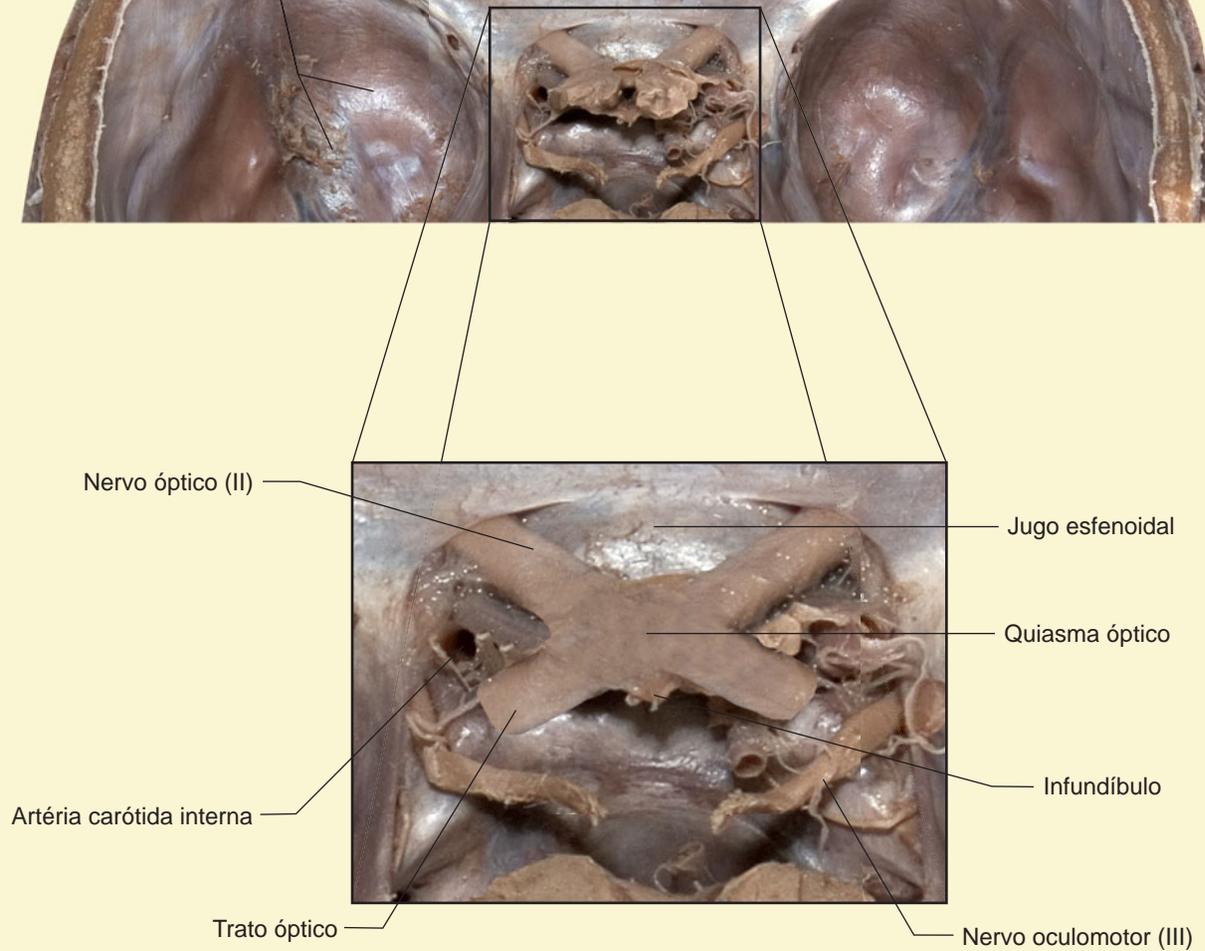

Vista parietal da região central da base do crânio



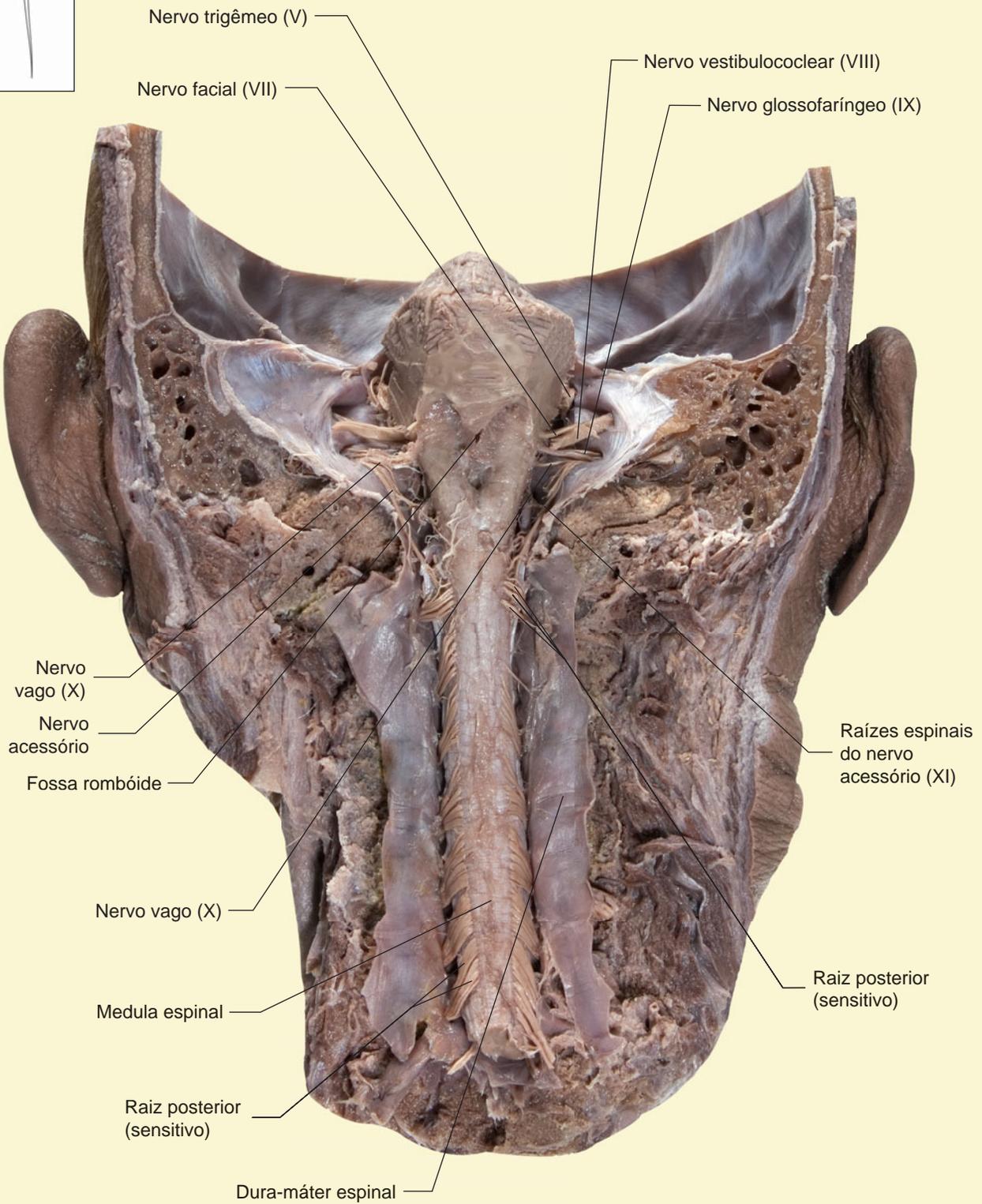

**Vista dorsal do tronco encefálico e da dura-máter
(corte frontal através da cabeça e do pescoço)**



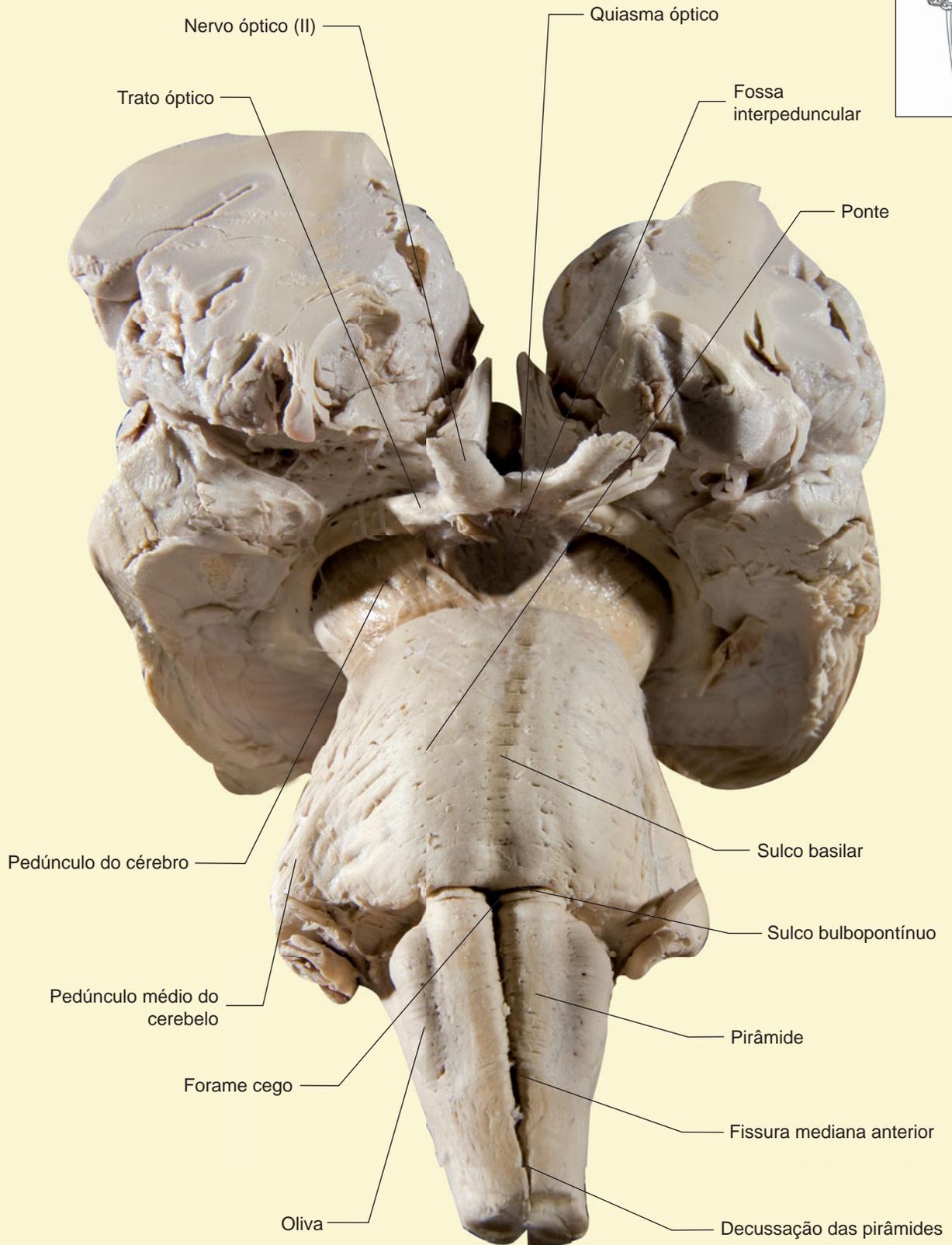

Vista ventral do tronco encefálico



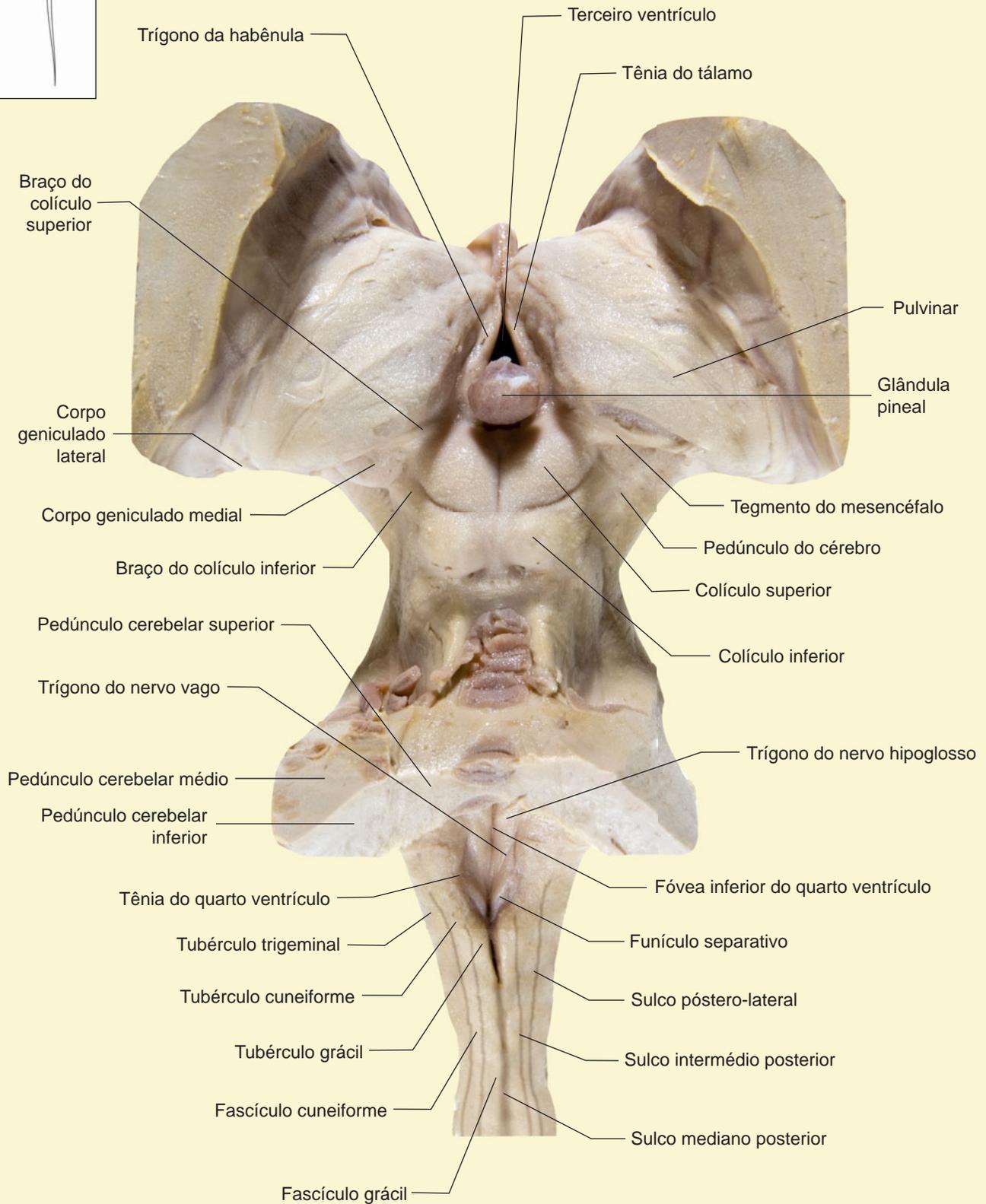

Vista occipital do tronco encefálico e do quarto ventrículo



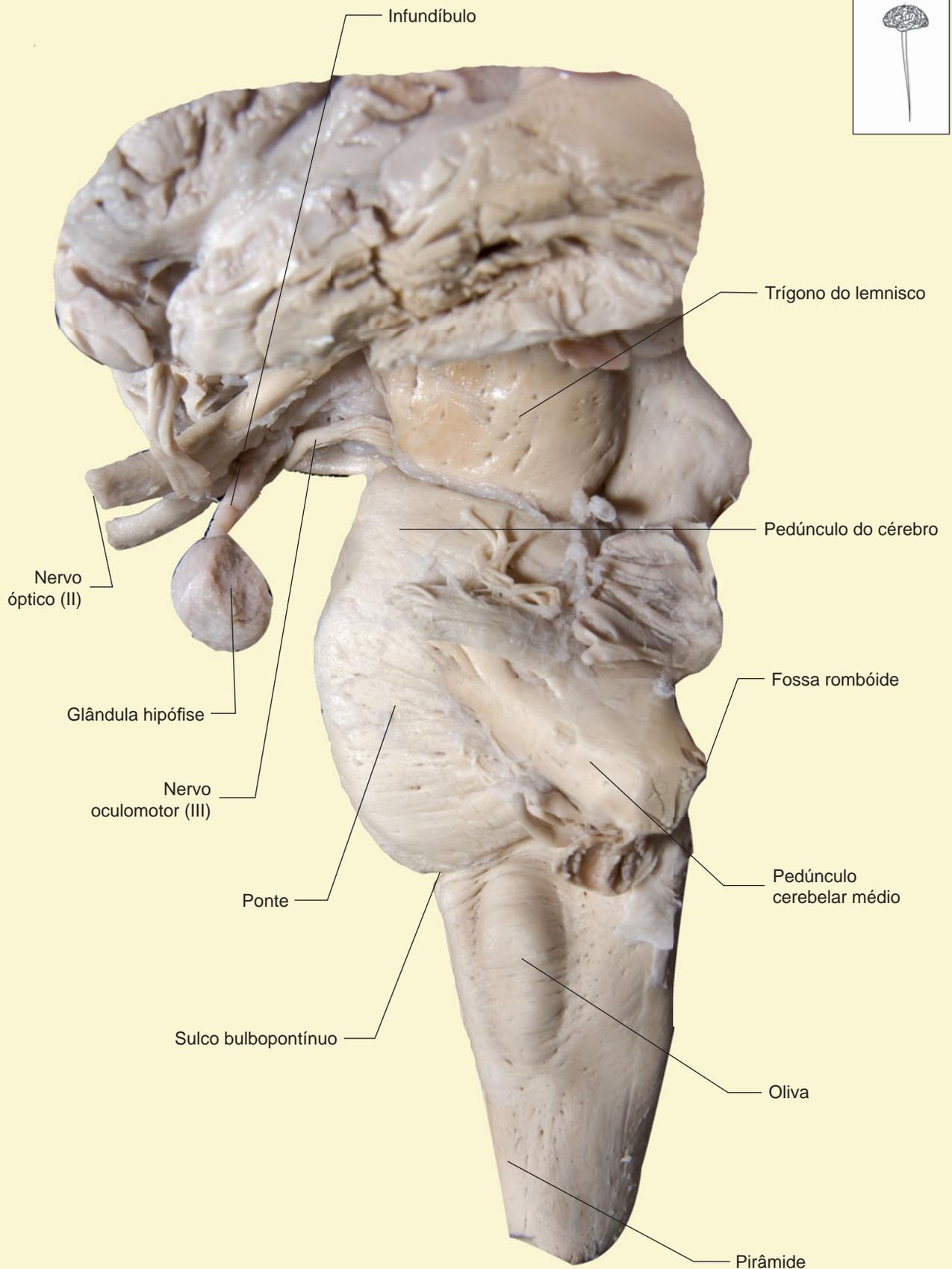

Vista dorso-lateral do tronco encefálico



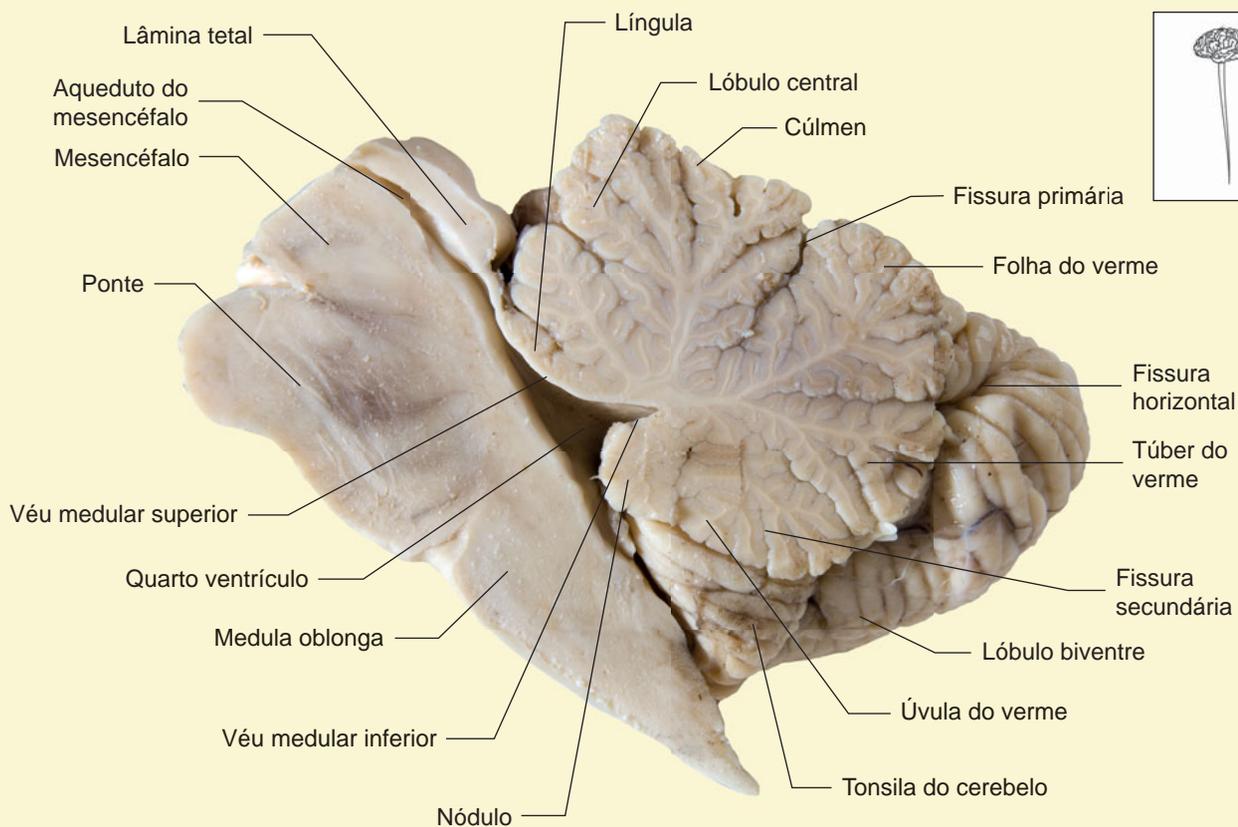

Corte mediano do tronco do encéfalo, do quarto ventrículo e do cerebello



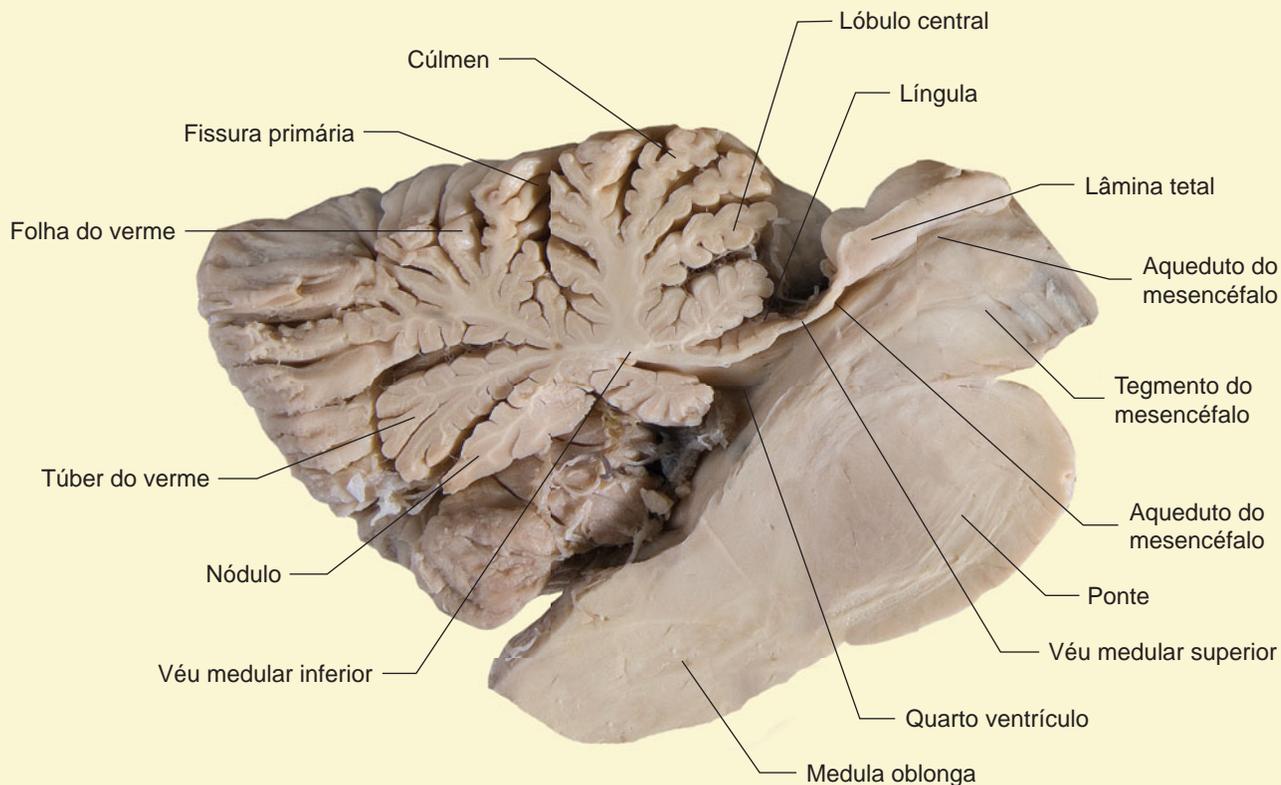

Vista medial do tronco do encéfalo e do cerebello esquerdo



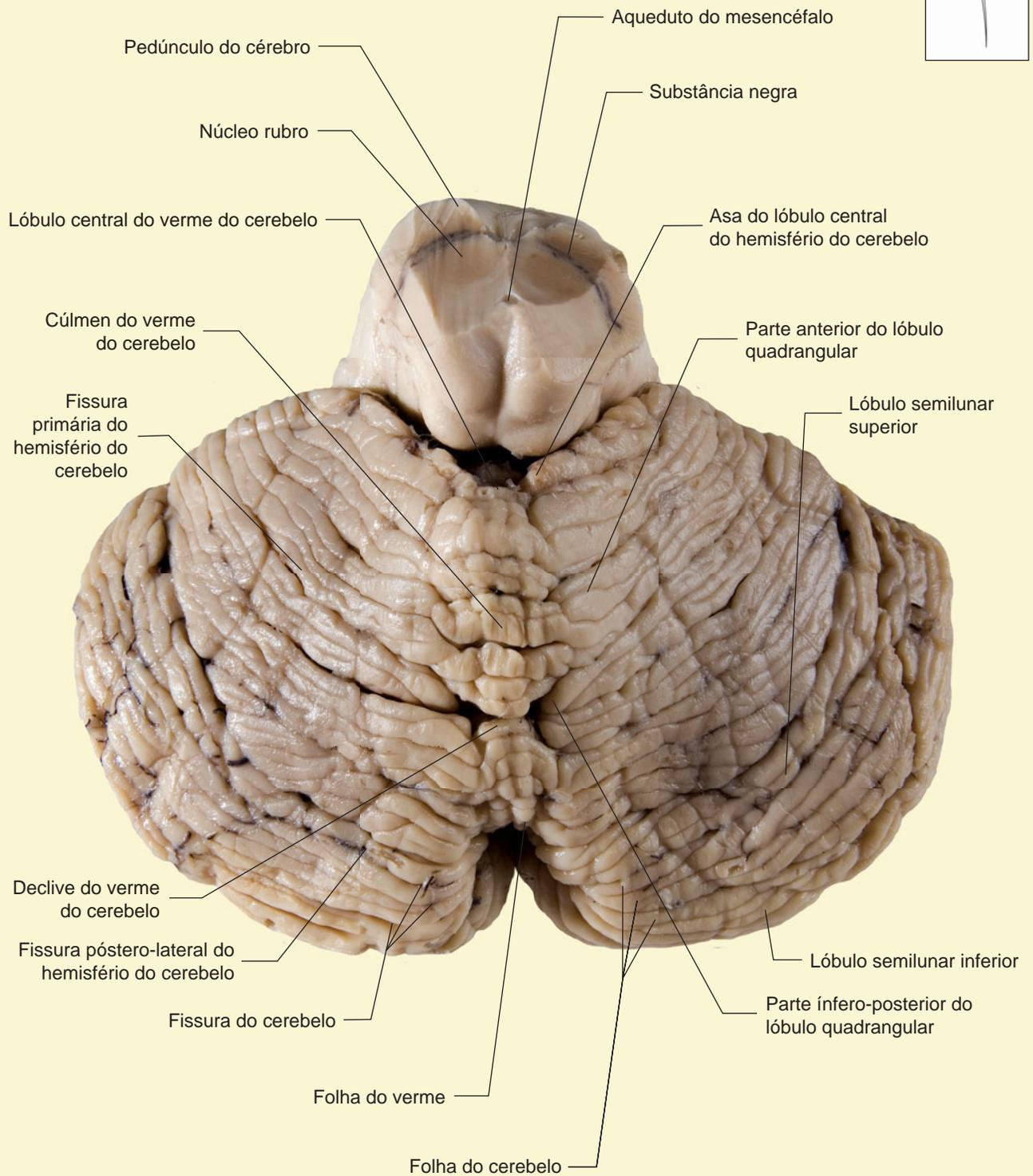

Vista occipitoparietal do cerebelo e do mesencéfalo



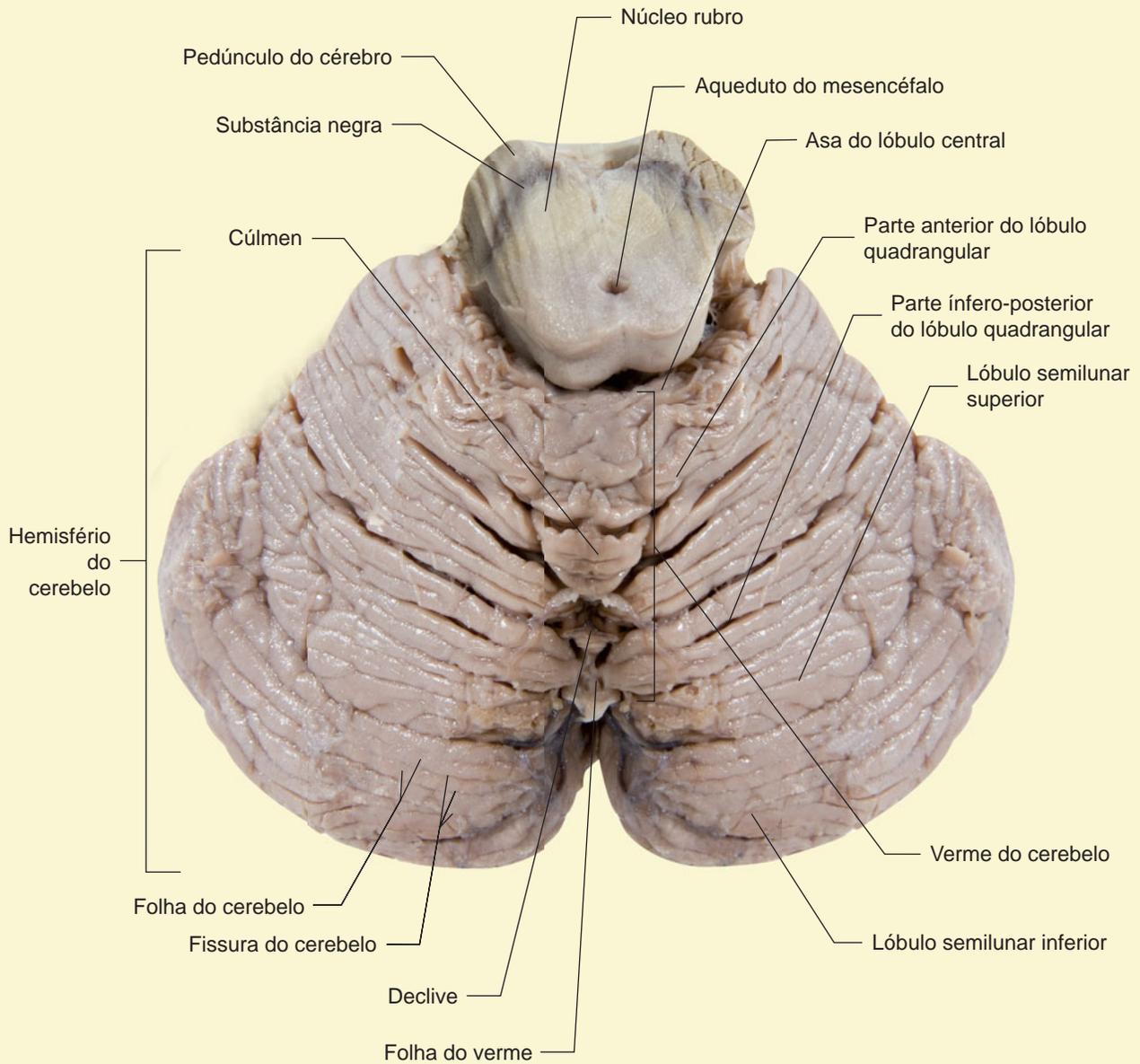

Vista inferior do cerebelo e do mesencéfalo



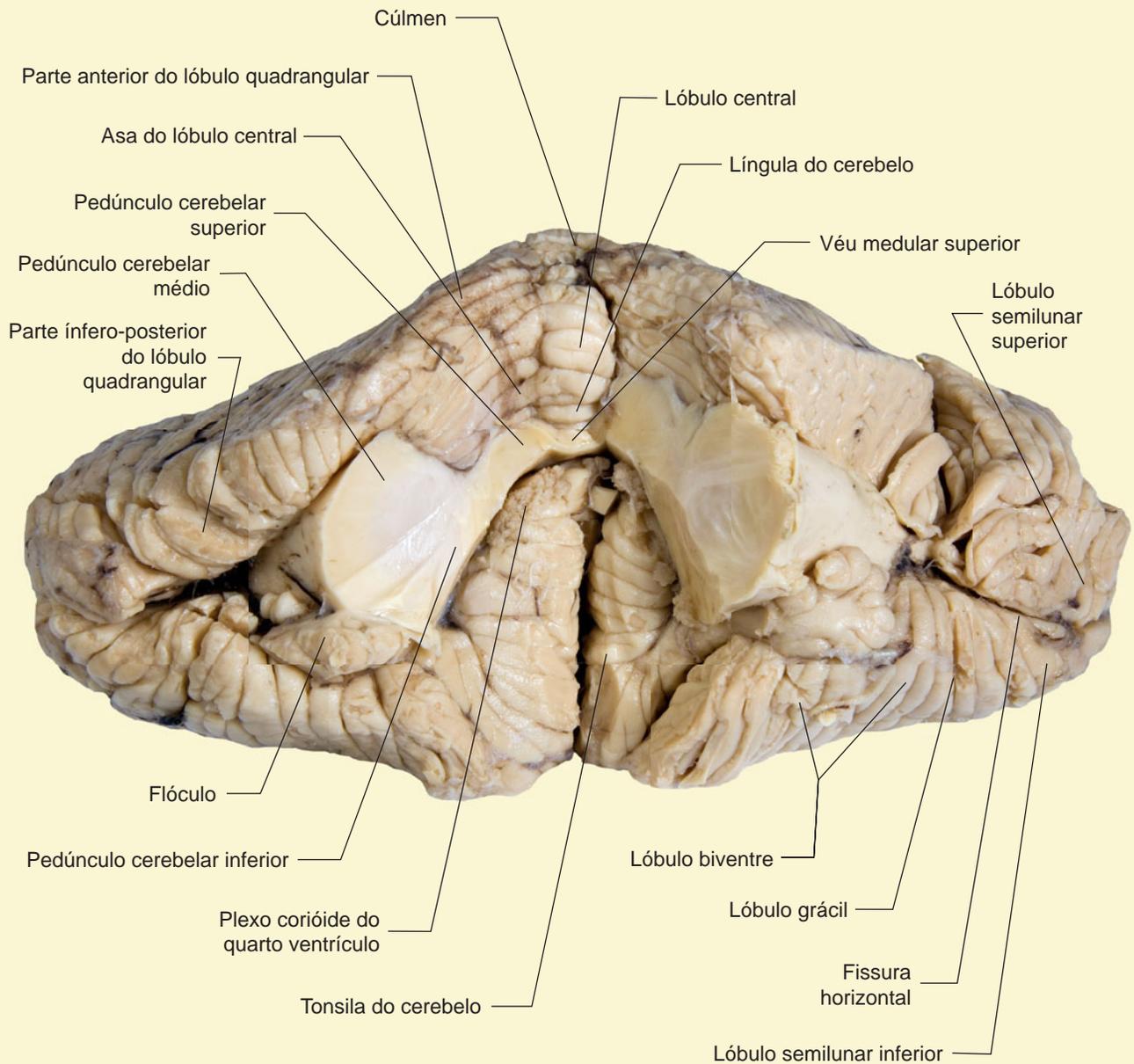

Vista ventral do cerebelo

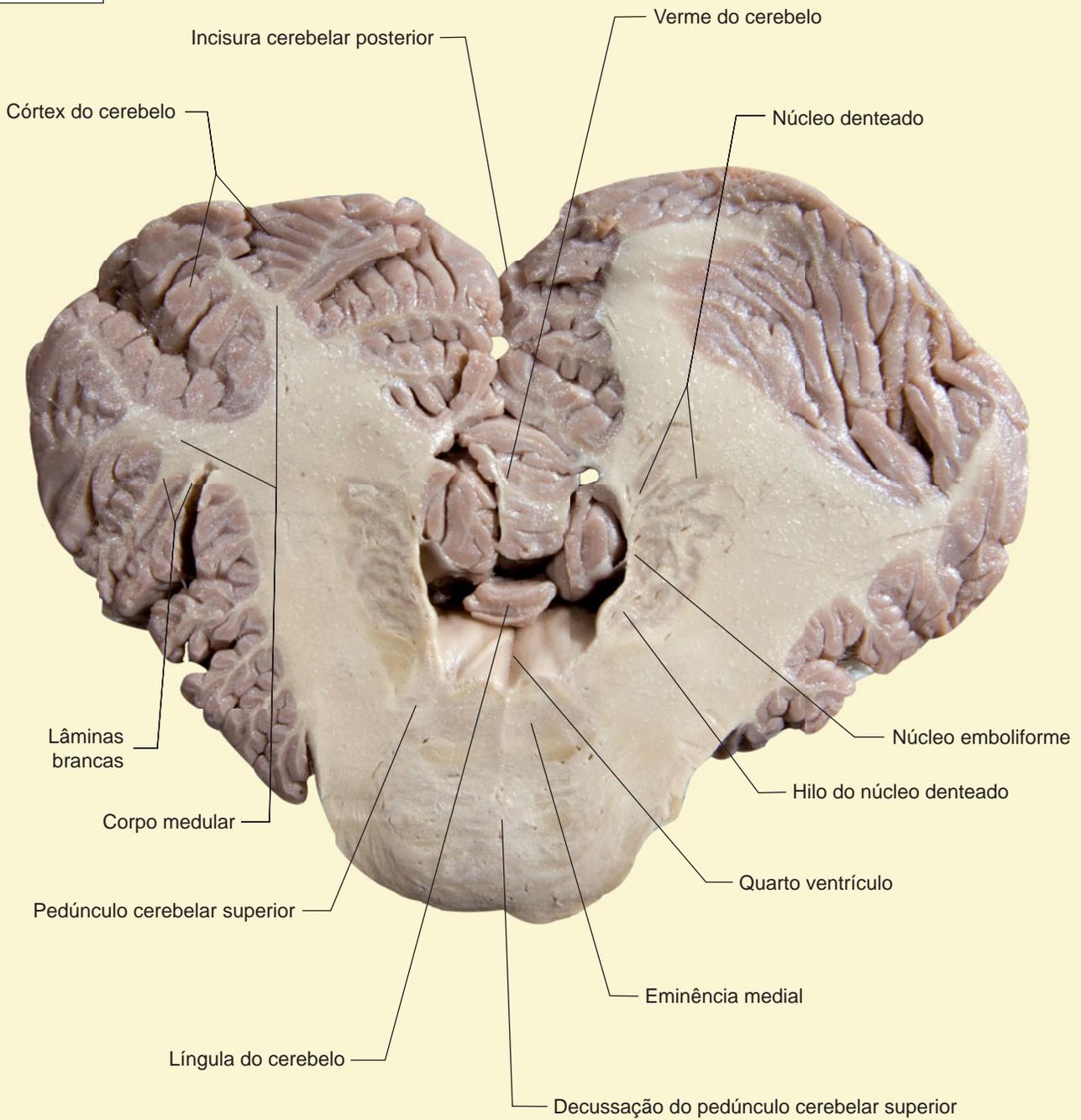

Corte transversal do cerebello

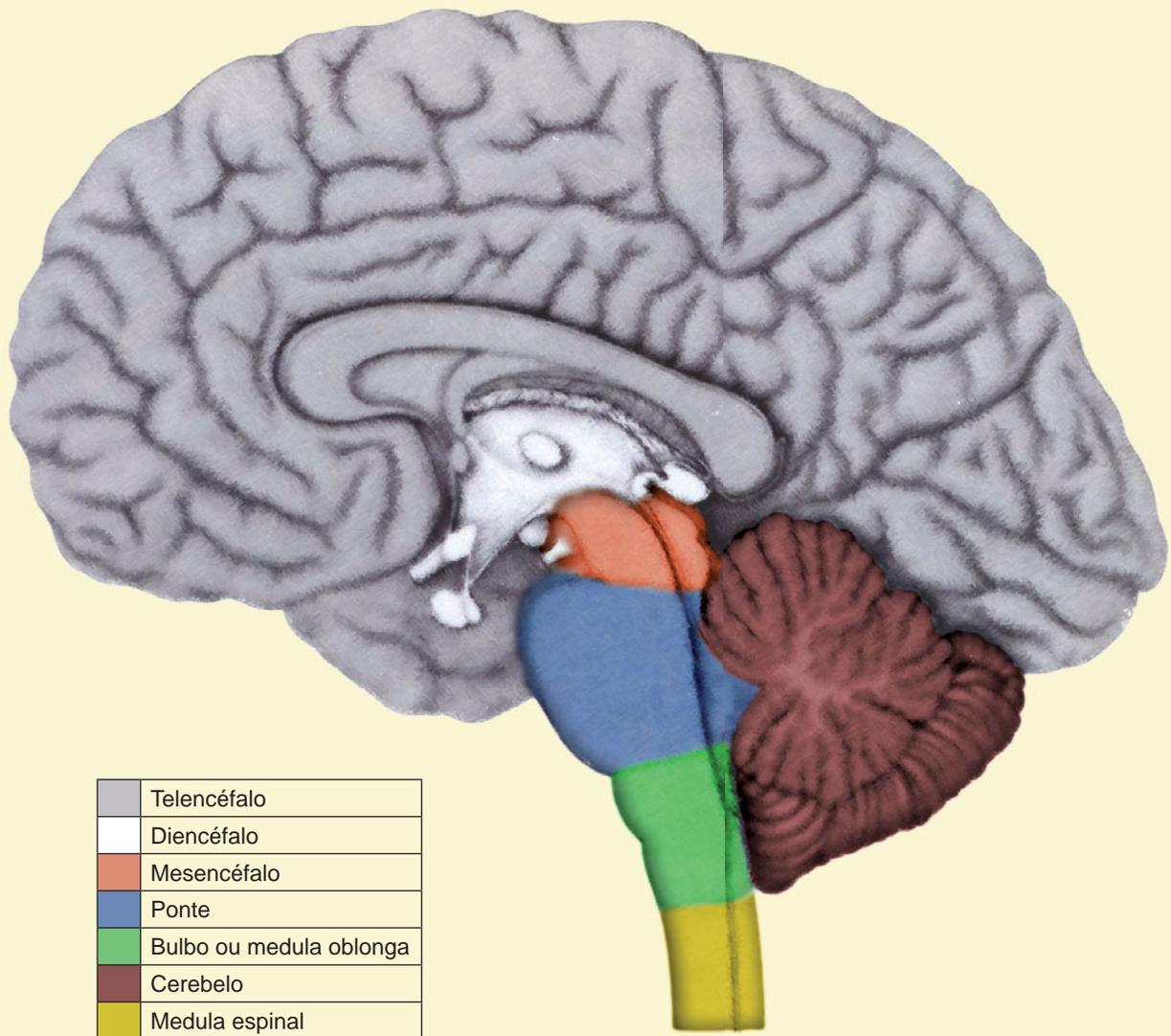

Grey square	Telencéfalo
White square	Diencefalo
Orange square	Mesencefalo
Blue square	Ponte
Green square	Bulbo ou medula oblonga
Brown square	Cerebelo
Yellow square	Medula espinal

Ilustração da representação da divisão da parte central do sistema nervoso



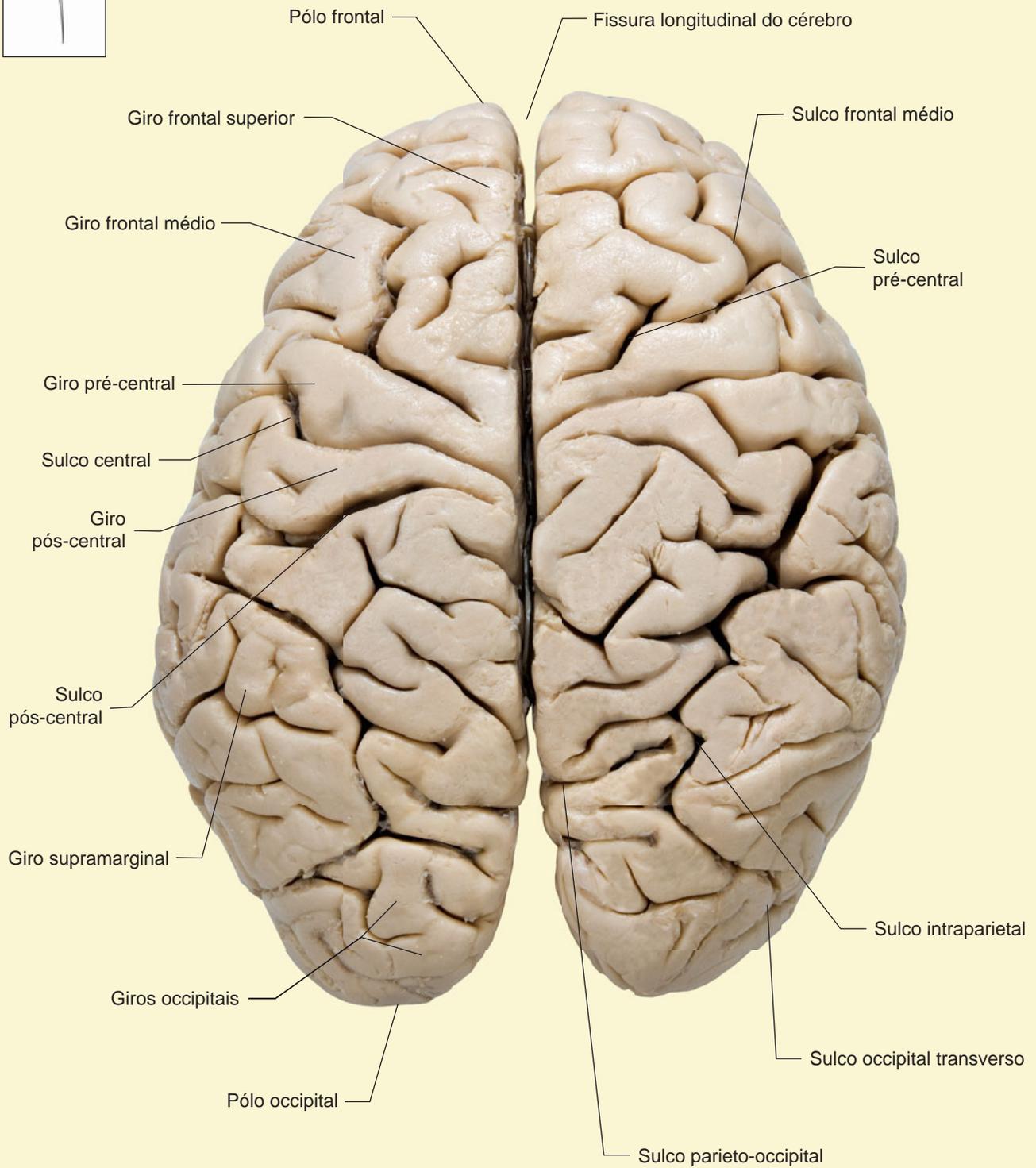

Vista parietal dos hemisférios do cérebro



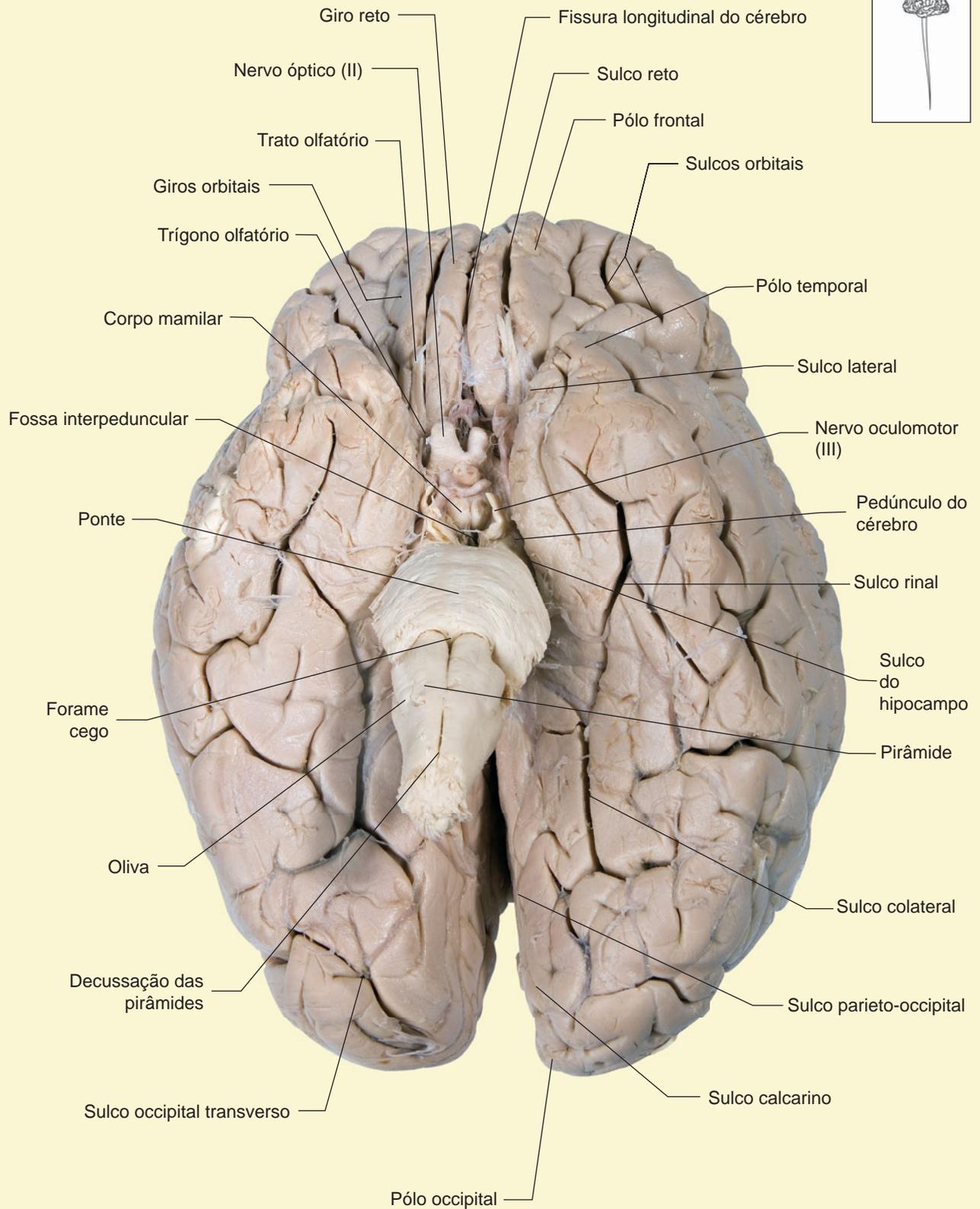

Vista basilar do cérebro e do tronco cerebral



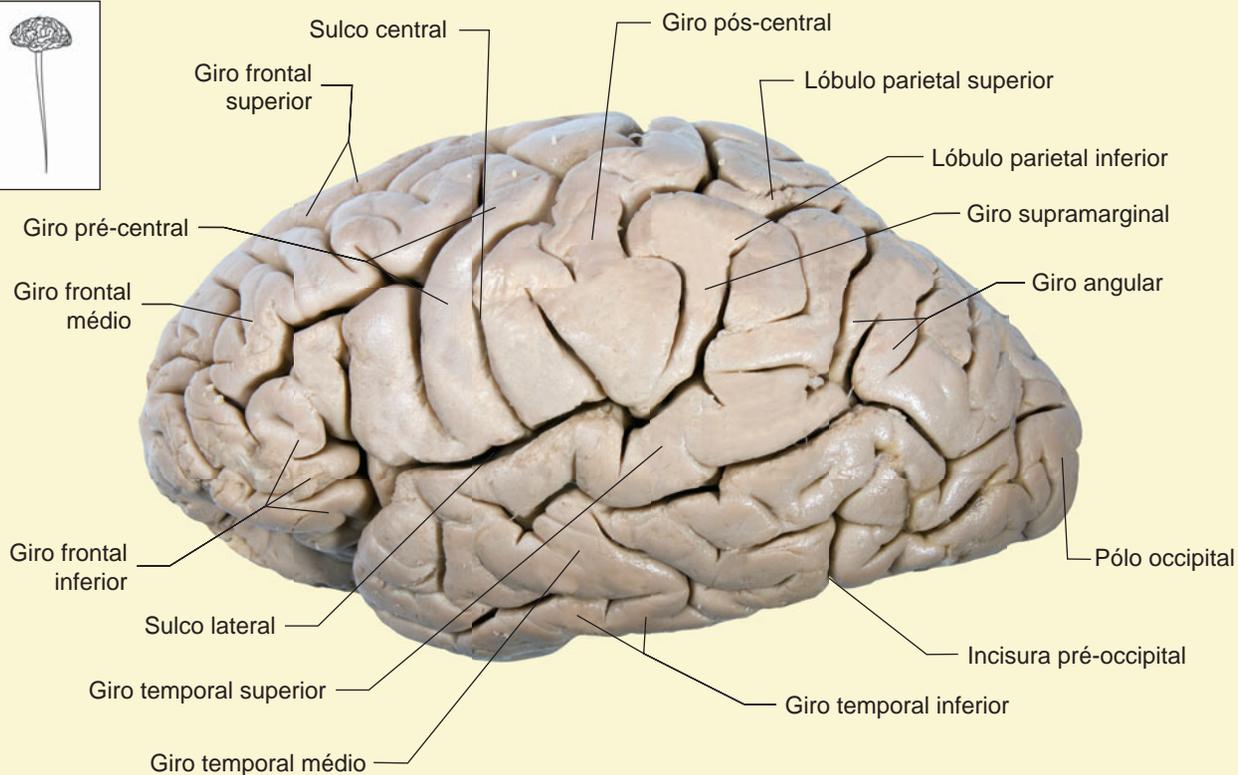

Vista lateral do hemisfério cerebral esquerdo (giros)



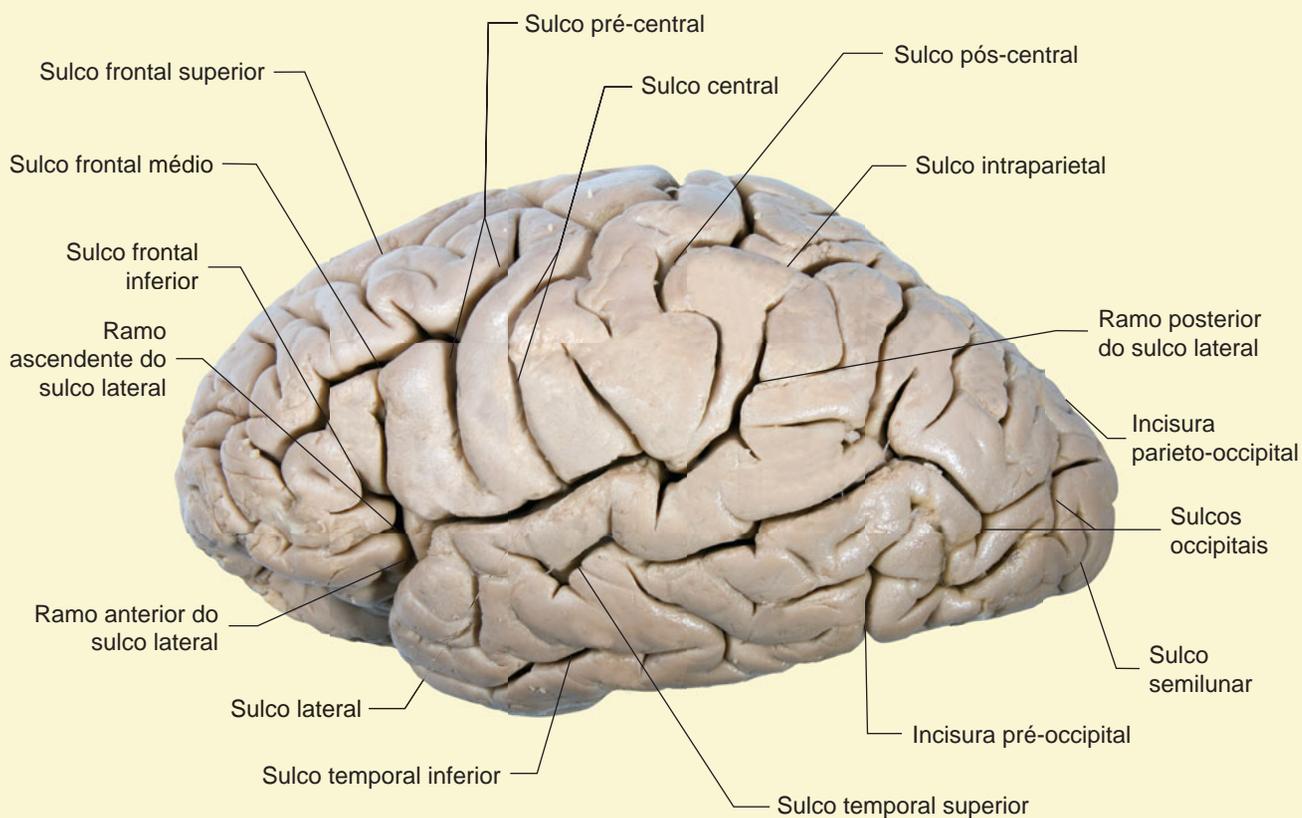

Vista lateral do hemisfério cerebral esquerdo (sulcos)



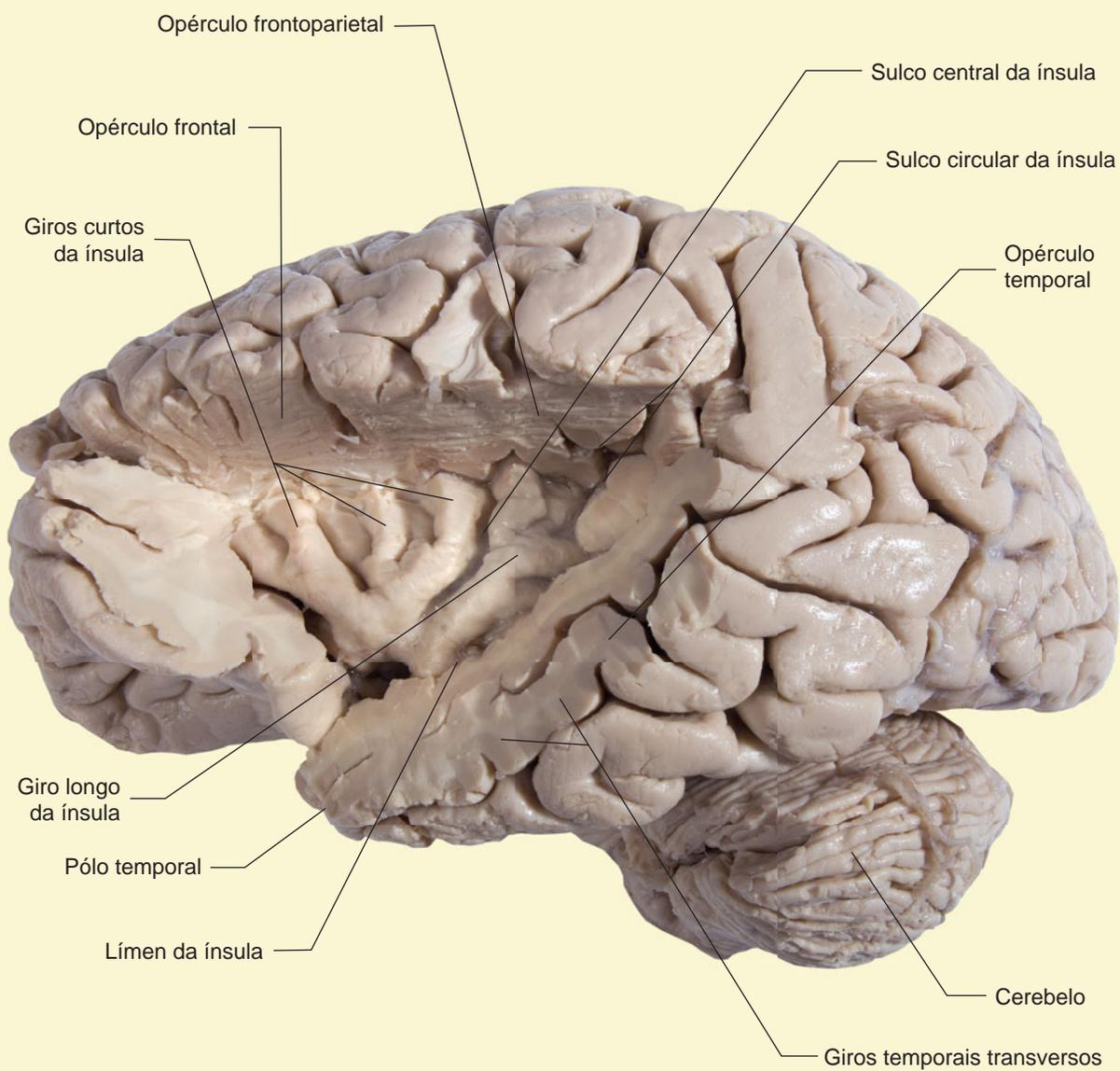

Vista lateral esquerda da ínsula



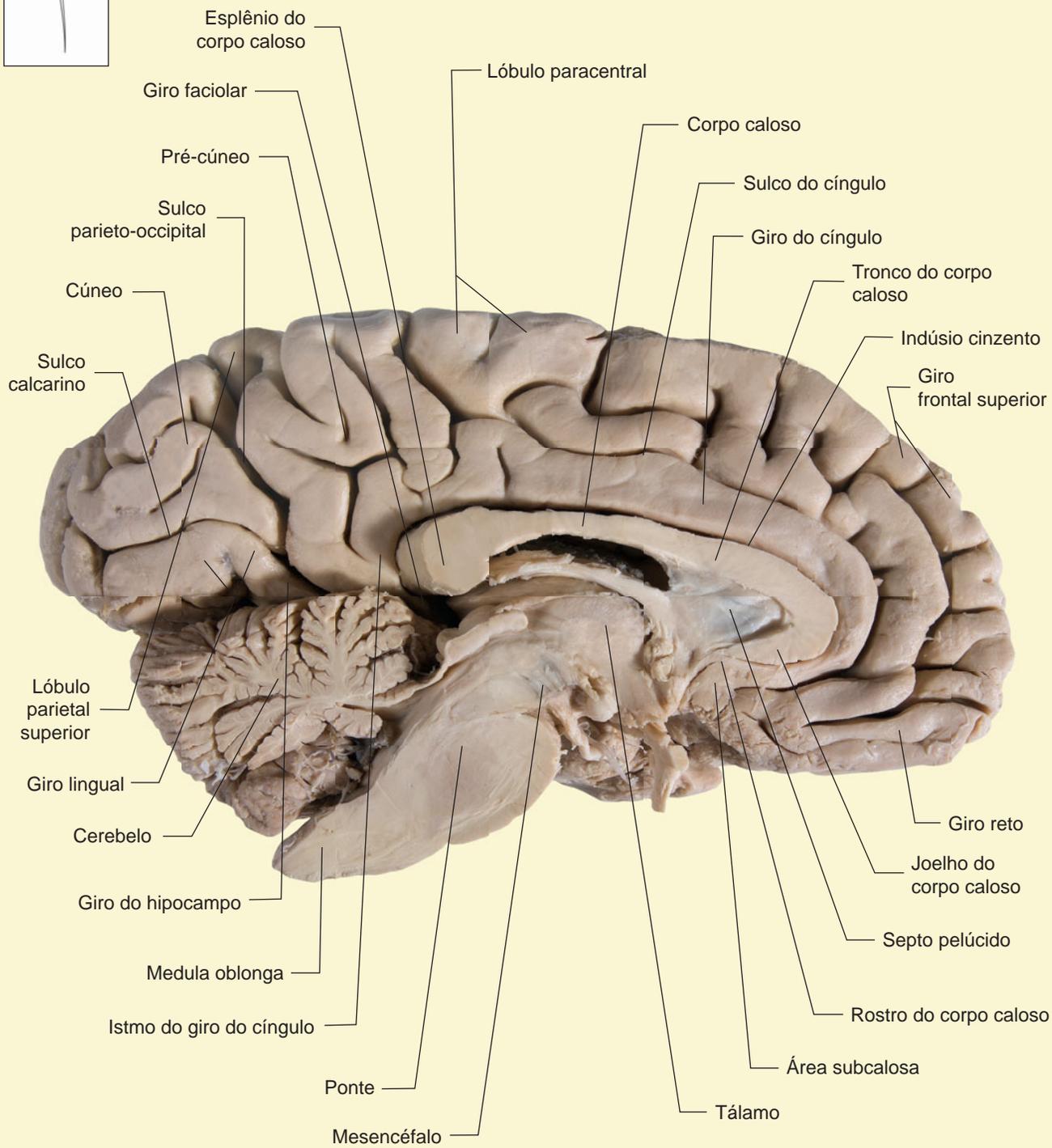

Vista medial do hemisfério cerebral esquerdo



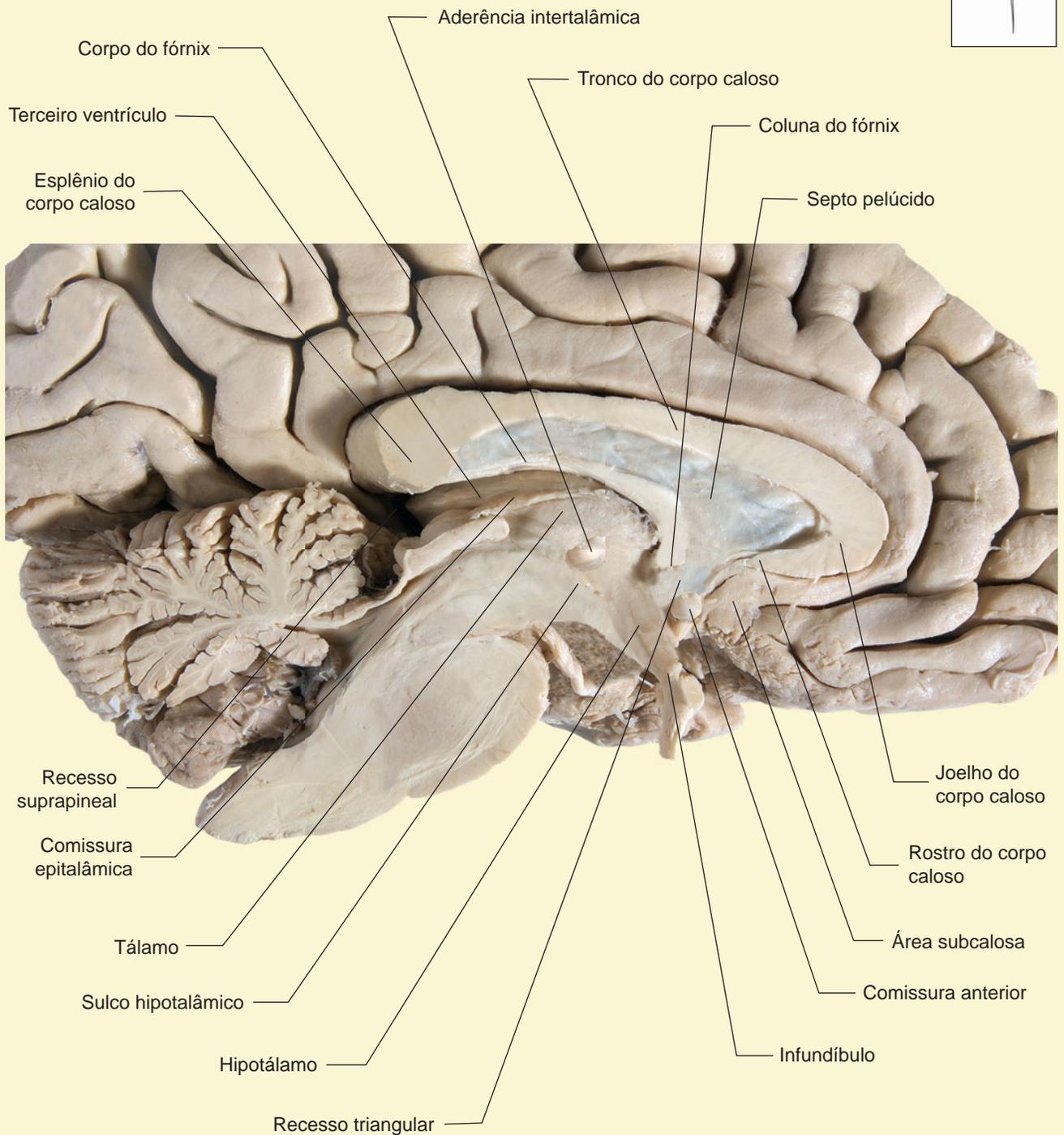

**Vista medial do hemisfério cerebral esquerdo
(o diencefalo situa-se inferiormente ao corpo caloso)**



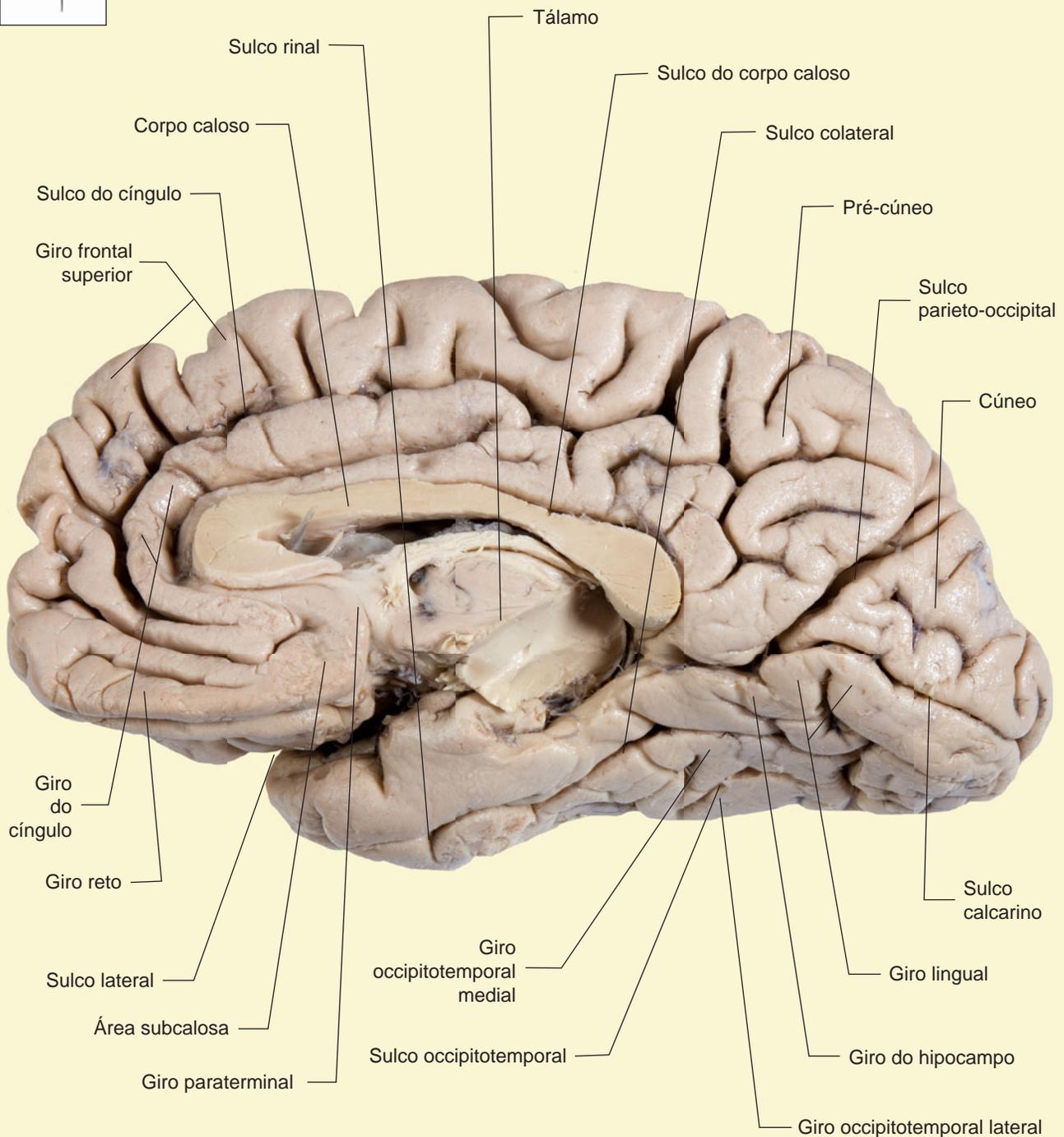

Vista medial de um corte mediano do hemisfério direito do cérebro



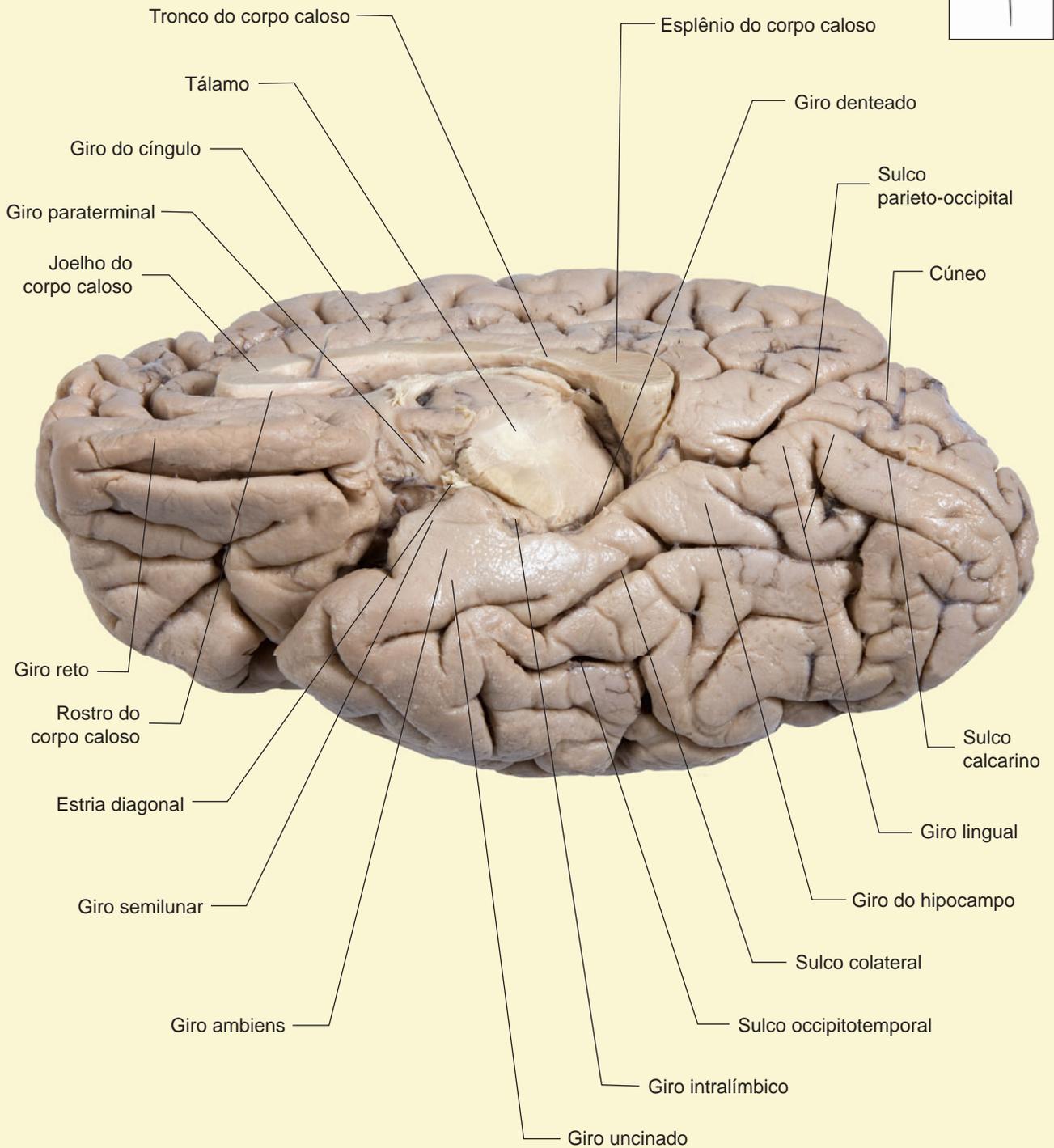

Vista ínfero-medial de um corte mediano do hemisfério direito do cérebro



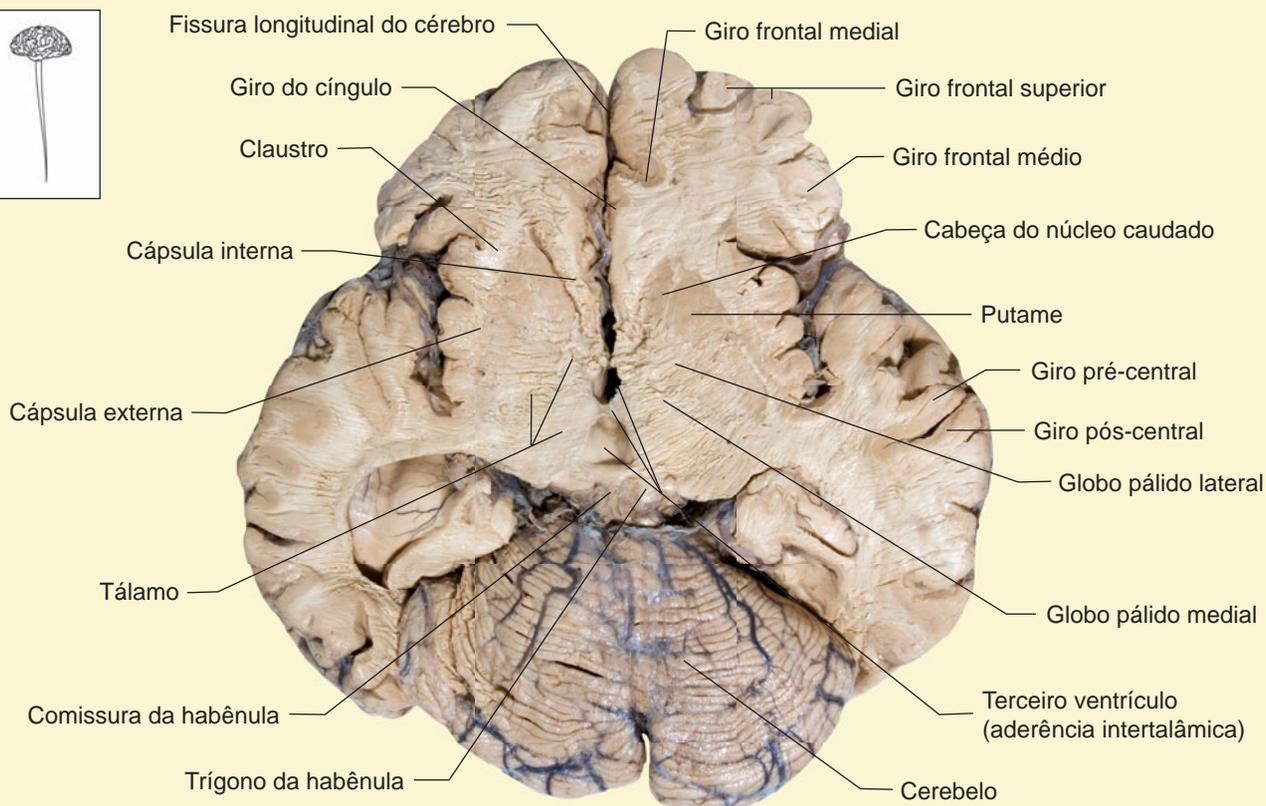

Corte horizontal através do telencéfalo ao nível dos núcleos da base e da cápsula interna



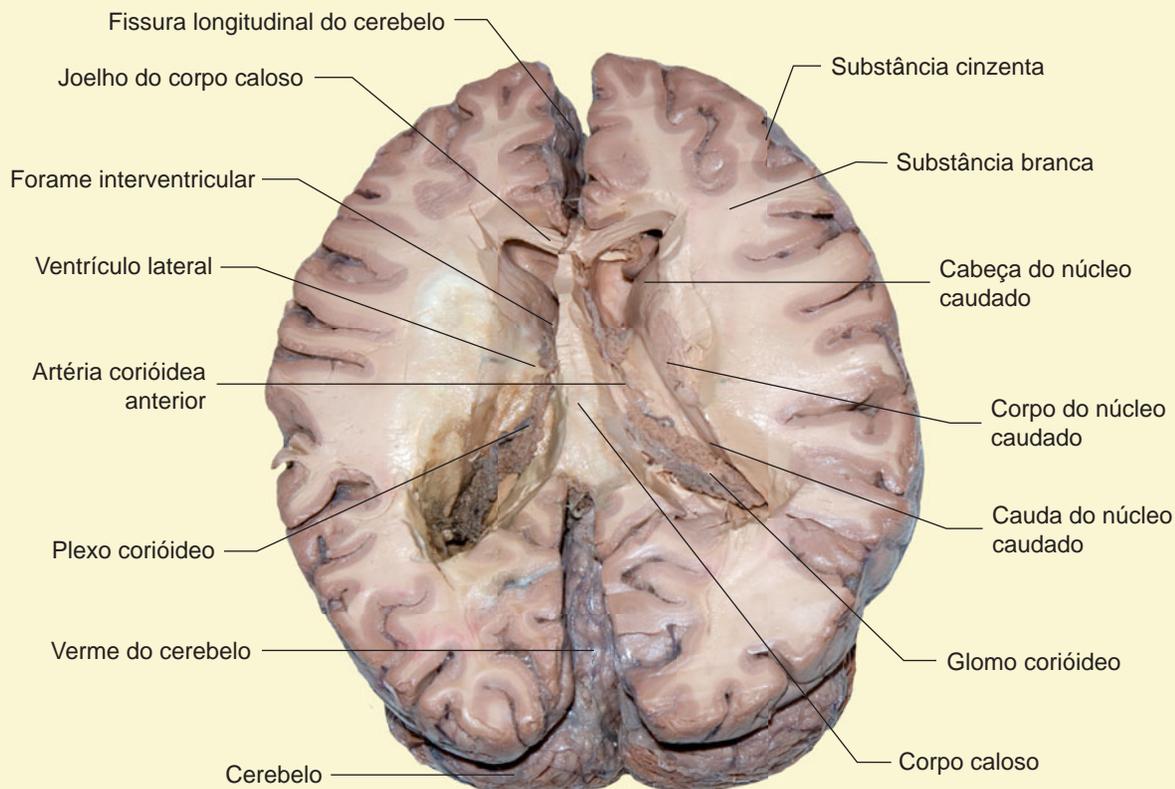

Vista superior de um corte horizontal do ventrículo lateral do cérebro



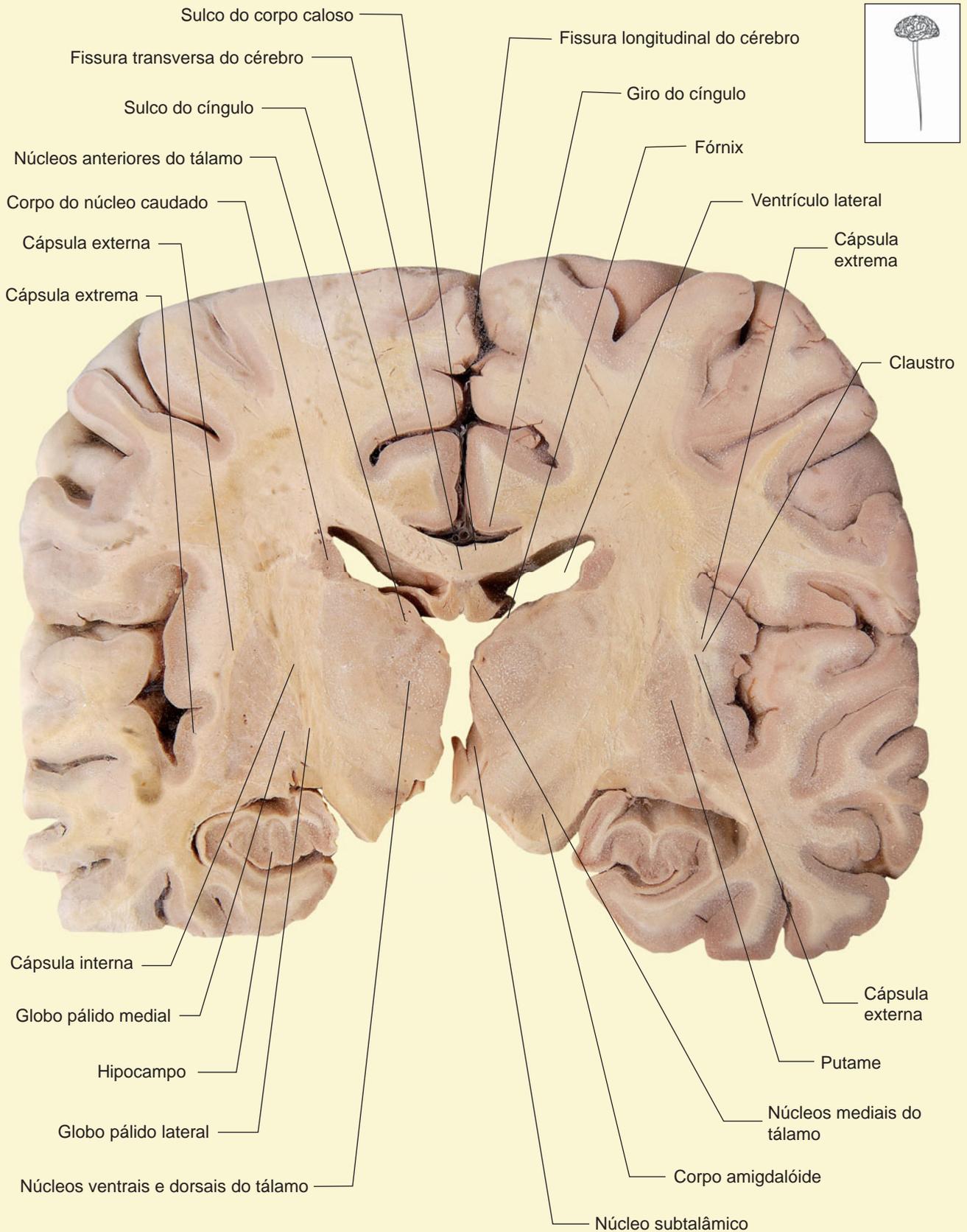

**Vista occipital do cérebro
(corte frontal passando pela parte posterior do tálamo)**



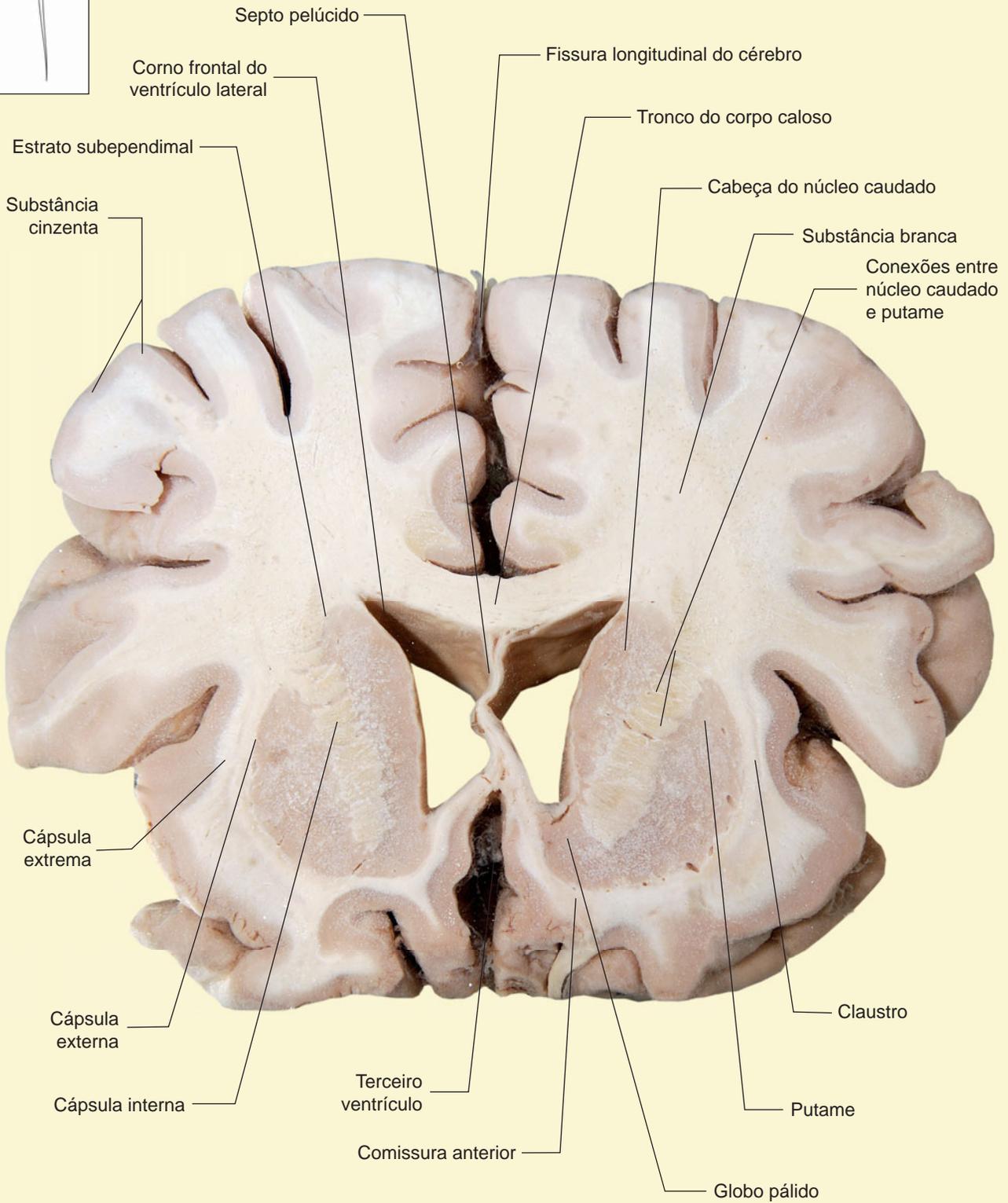

**Vista occipital do cérebro
(corte frontal no plano da comissura anterior)**



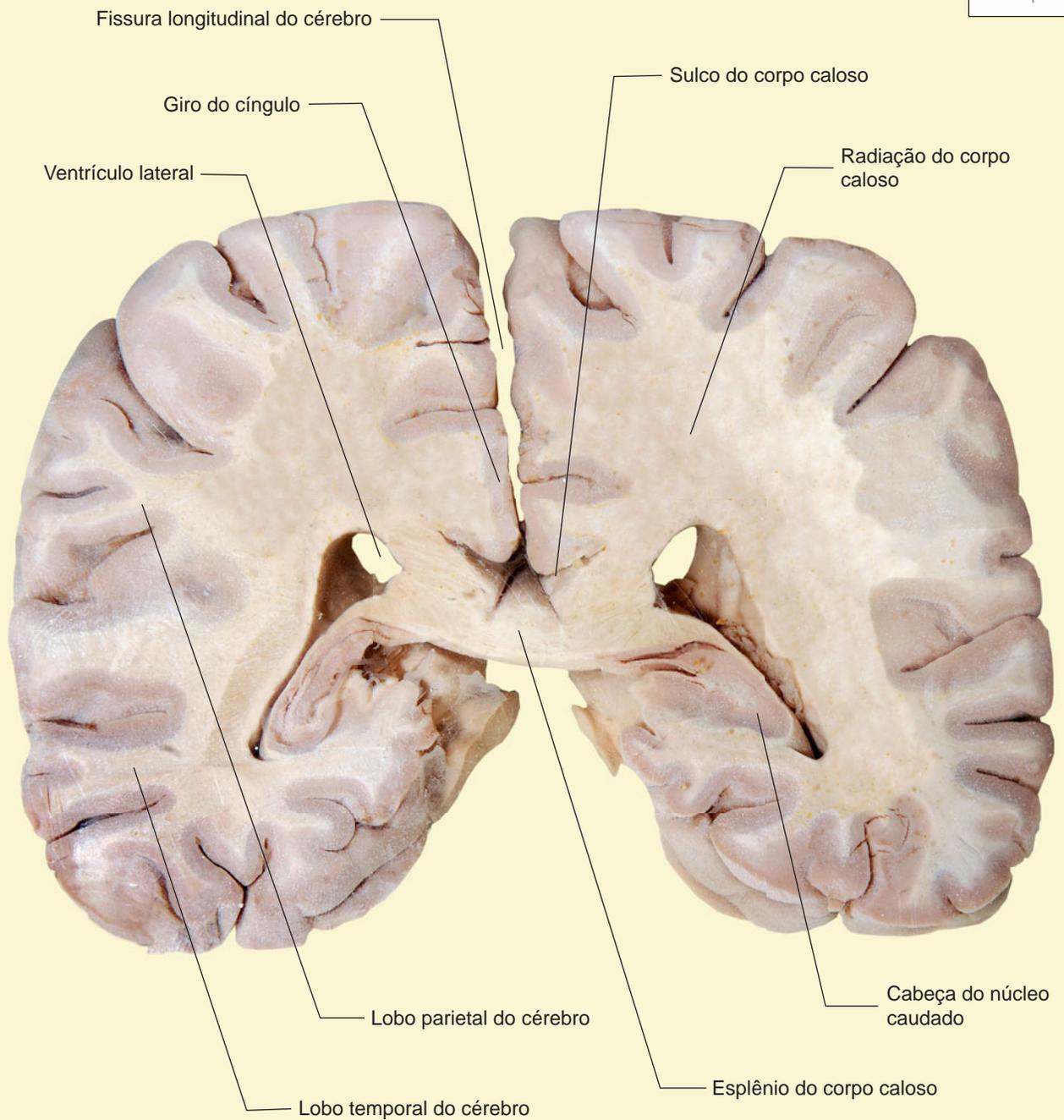

Vista occipital do cérebro
 (corte frontal do plano dos ventrículos laterais e do quarto ventrículo)



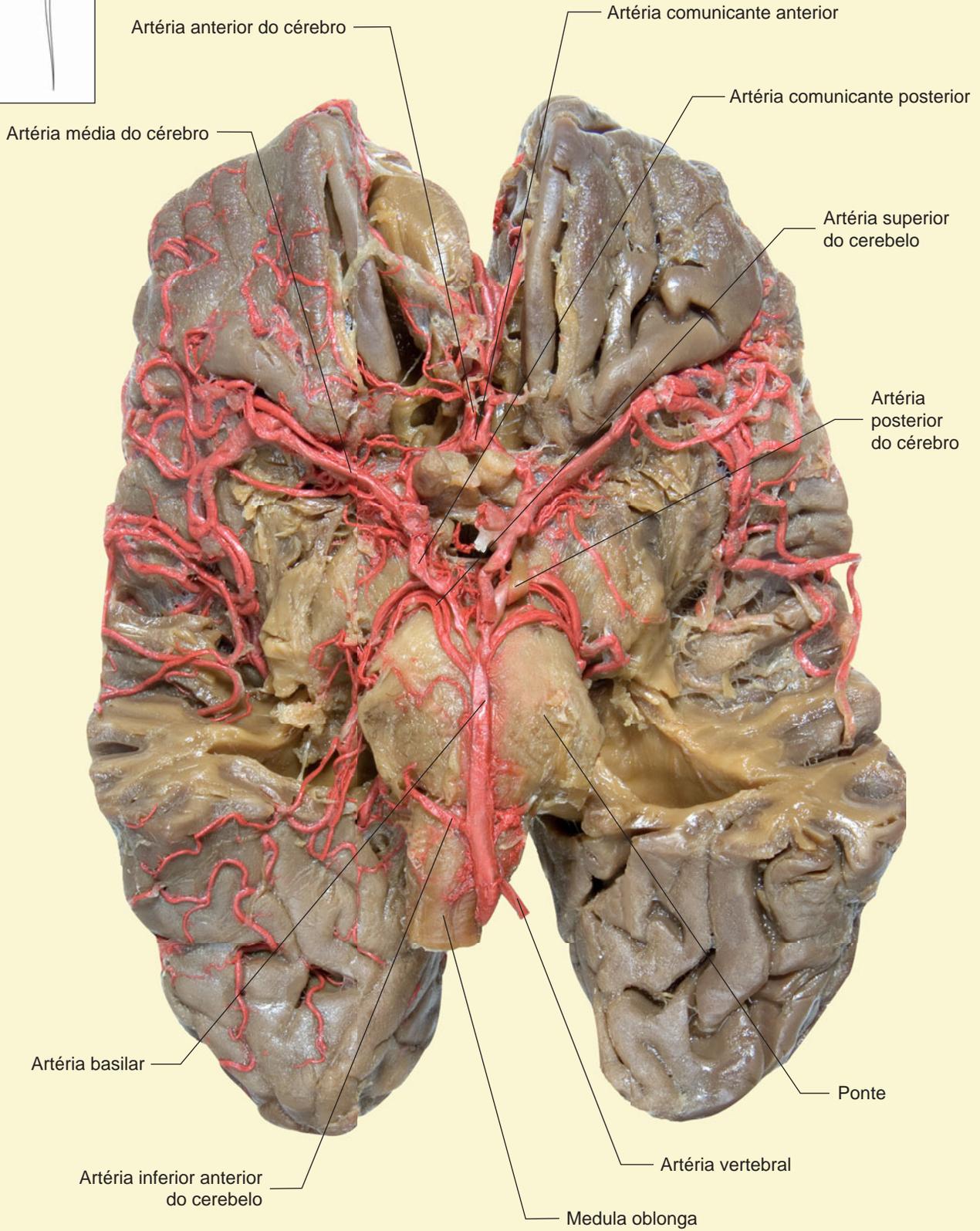

Vista inferior das artérias da base do encéfalo



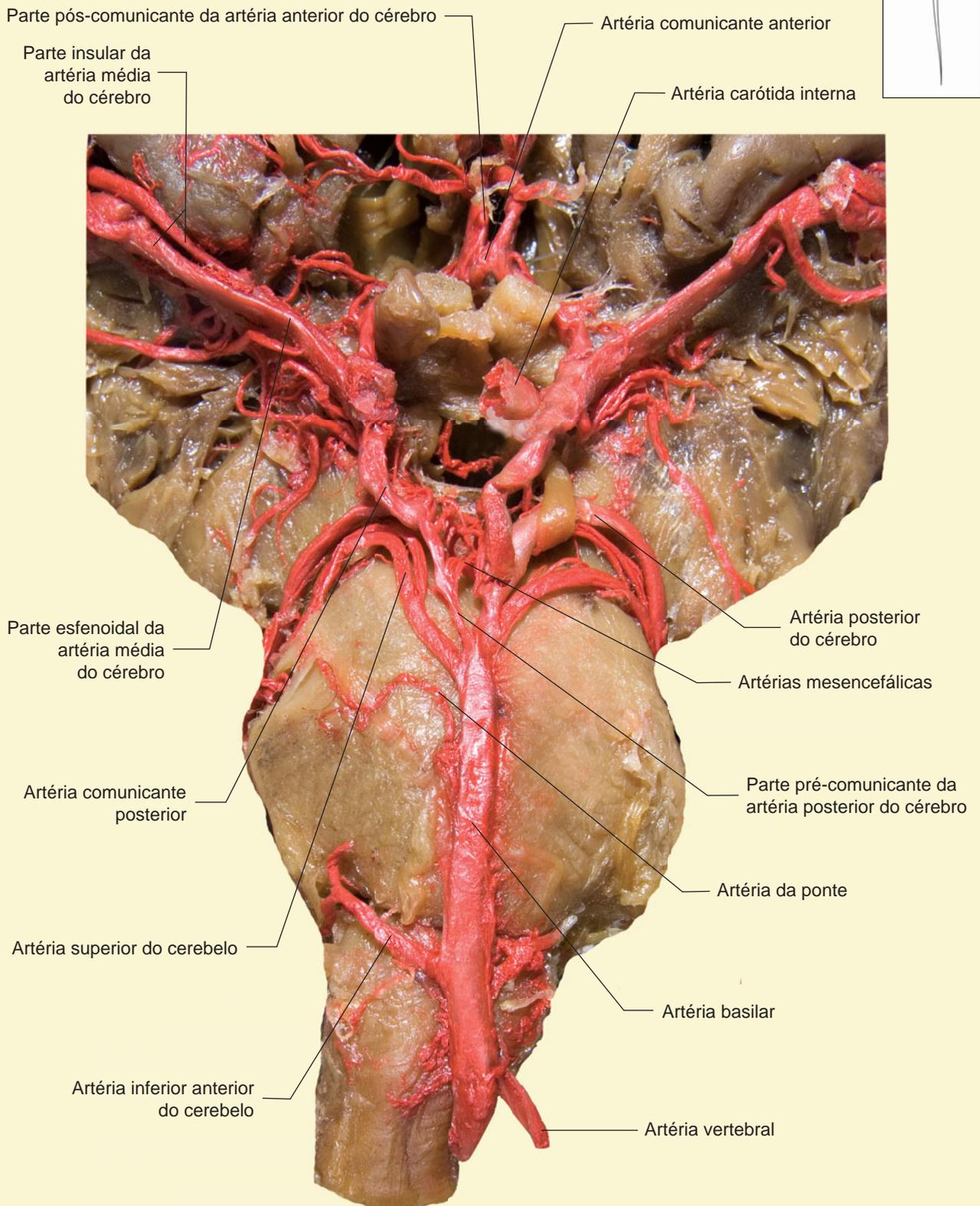

Vista inferior do círculo arterioso do cérebro



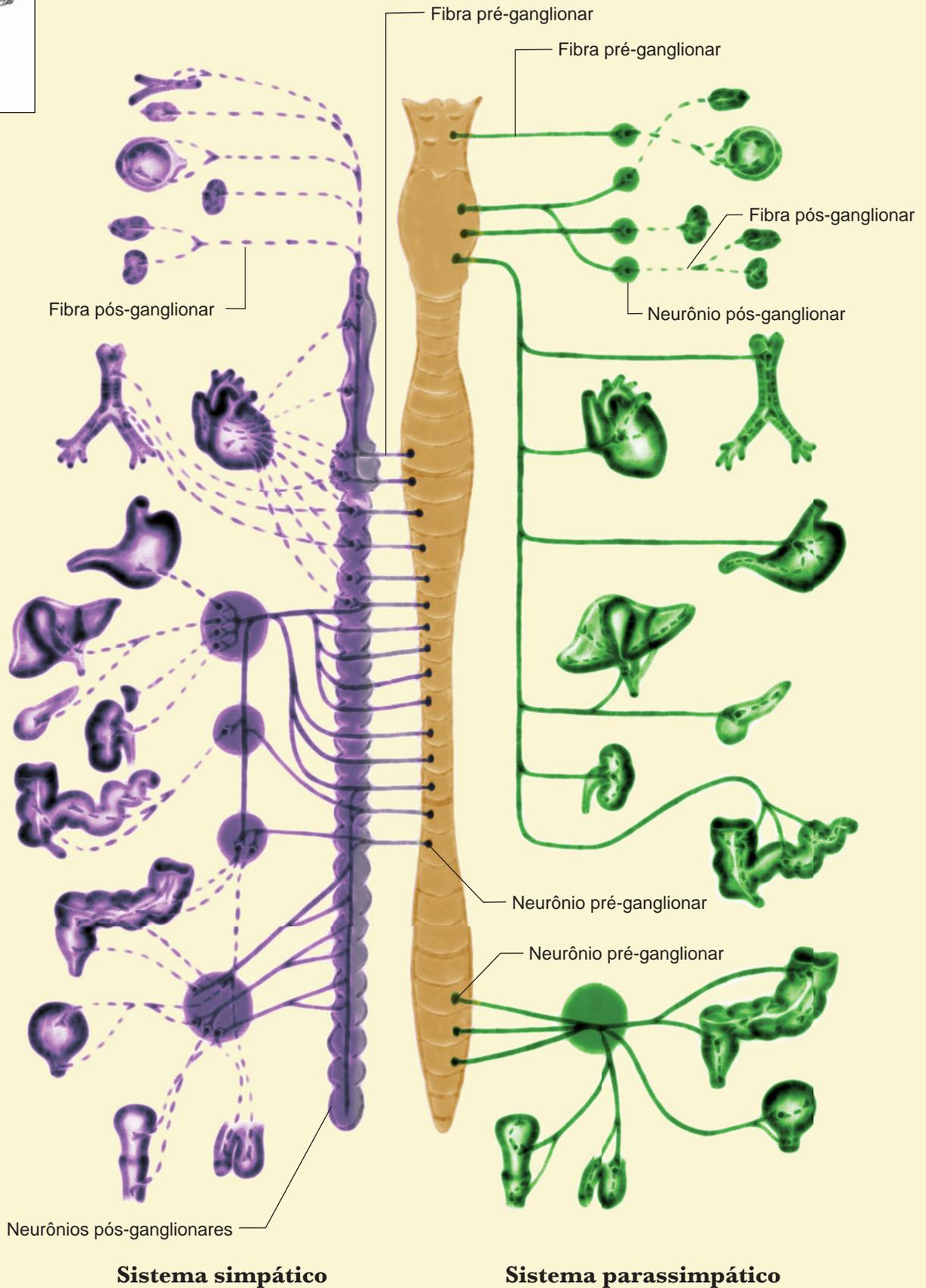

Sistema simpático

Sistema parassimpático

Sistema endócrino



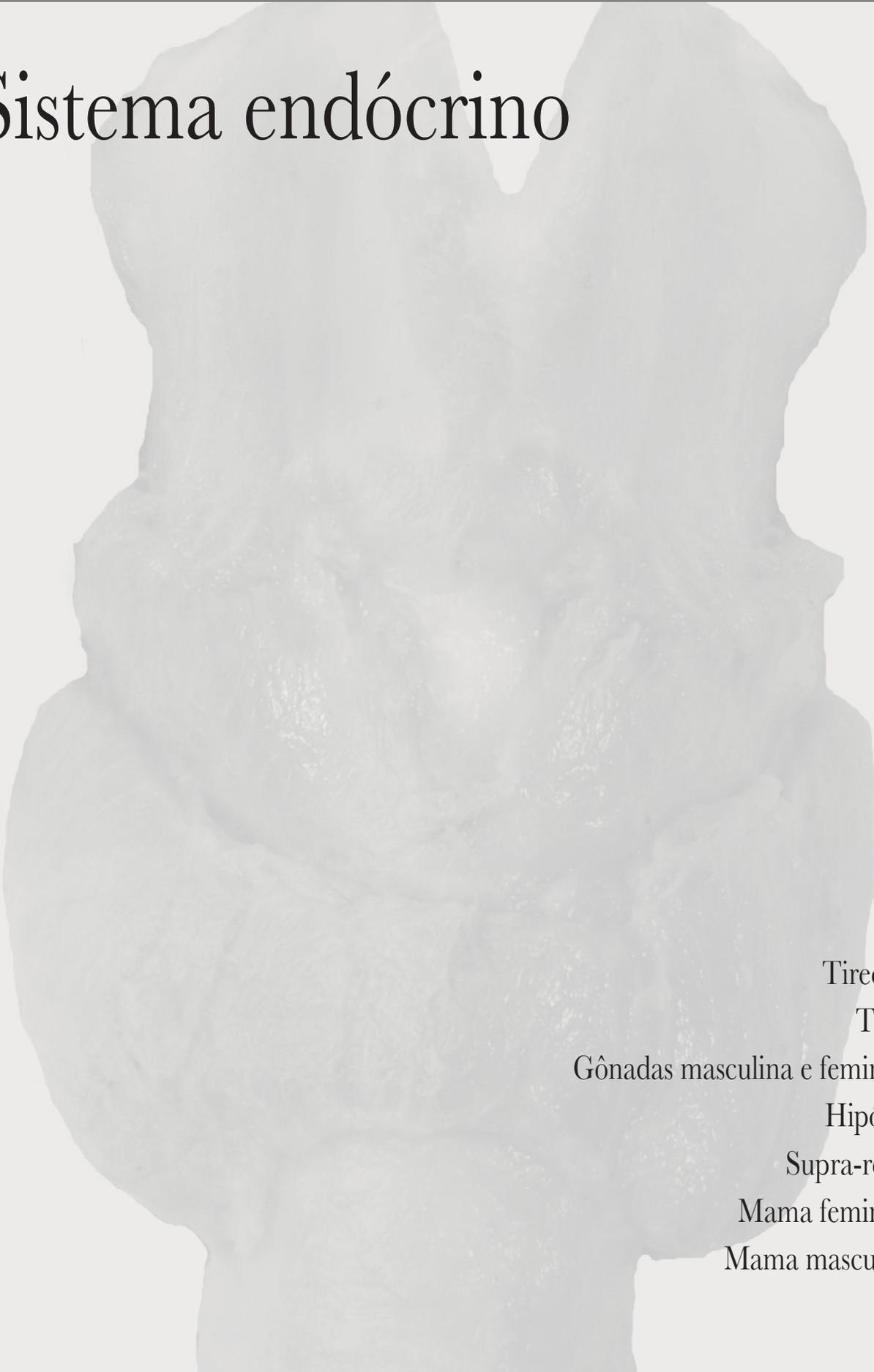

Tireóide

Timo

Gônadas masculina e feminina

Hipófise

Supra-renal

Mama feminina

Mama masculina



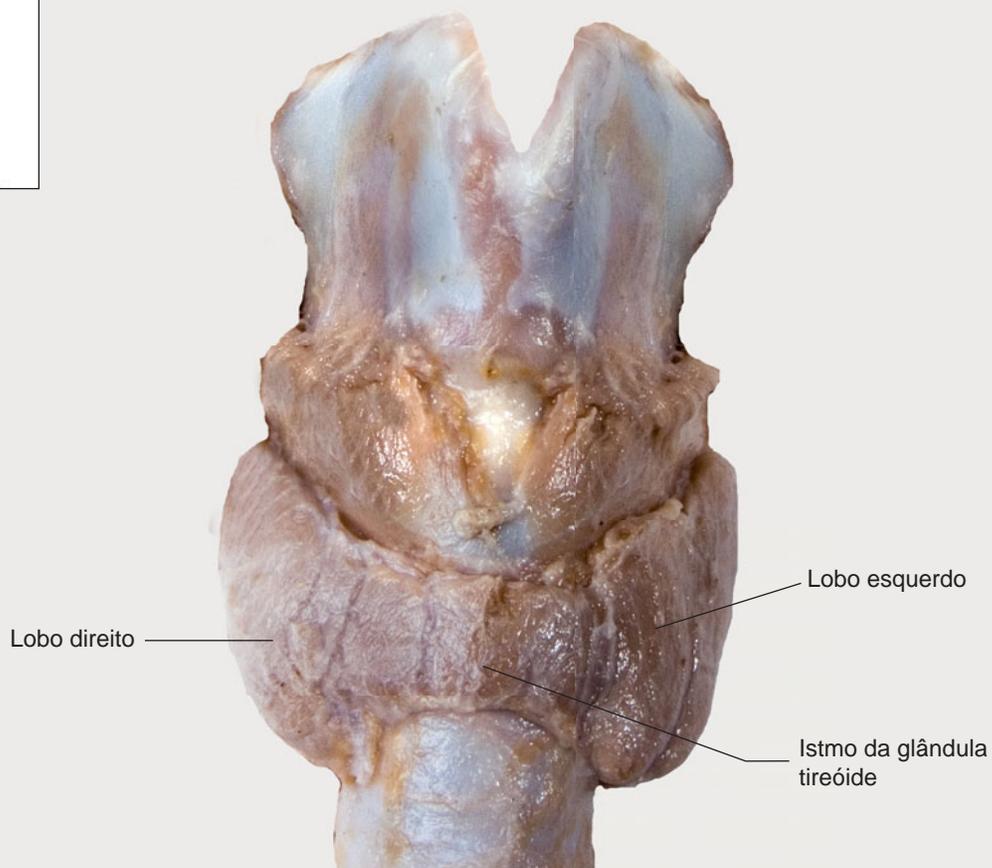

Vista ventral da glândula tireóide



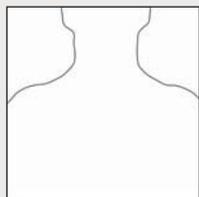

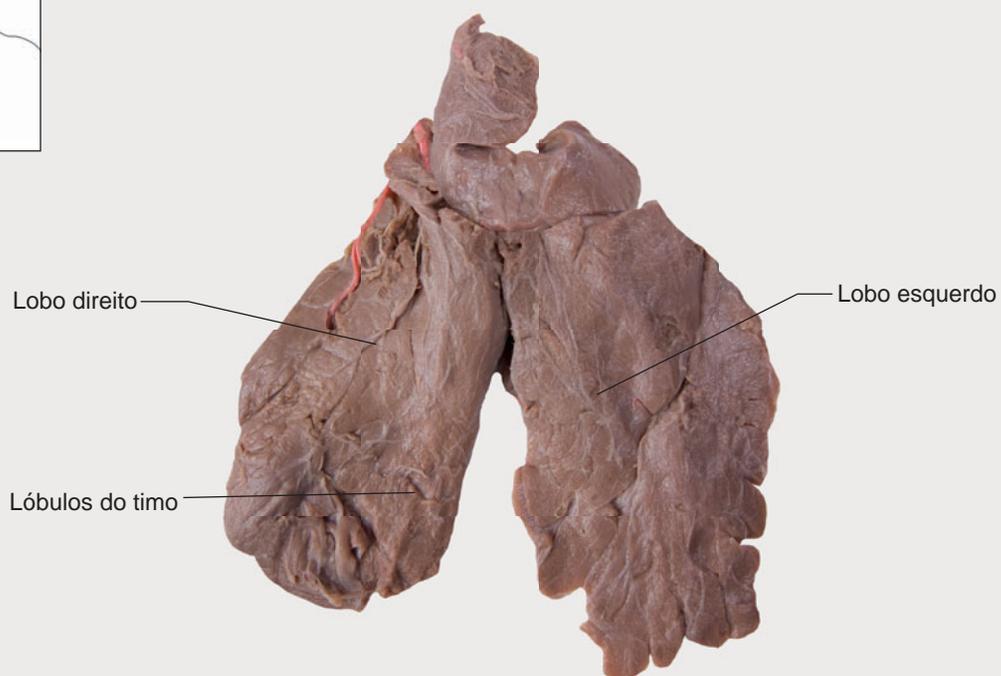

Vista ventral do timo



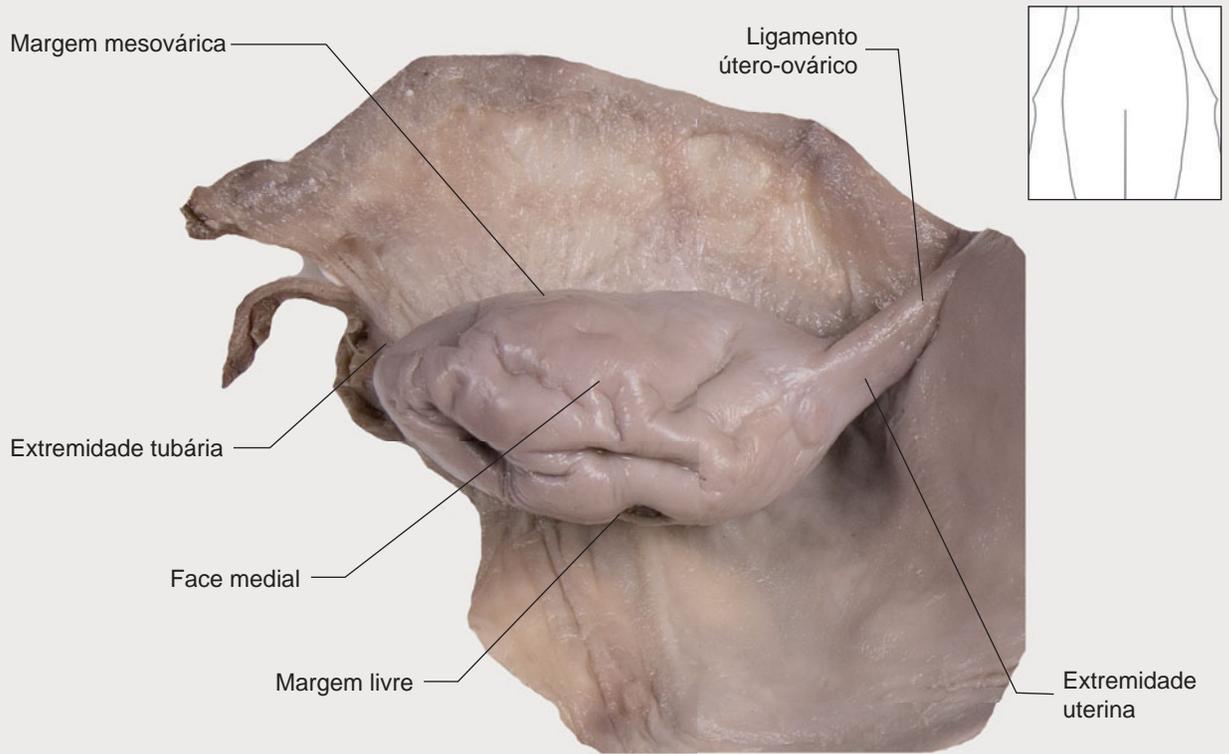

Vista pósterio-superior do ovário



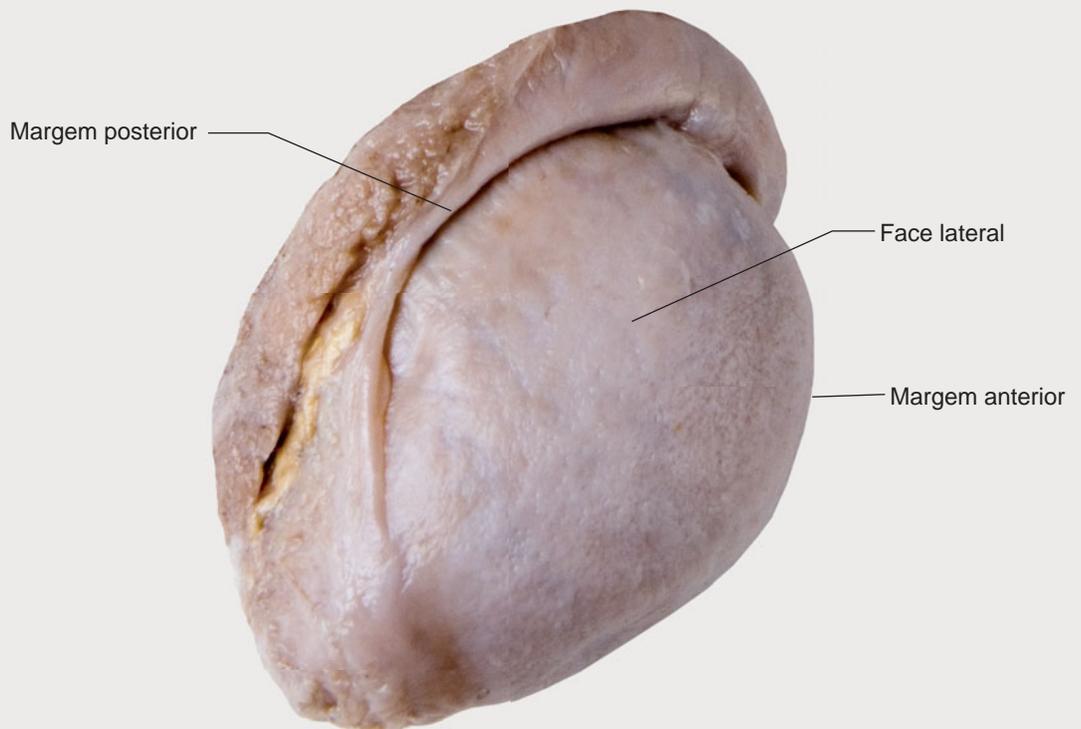

Vista lateral do testículo



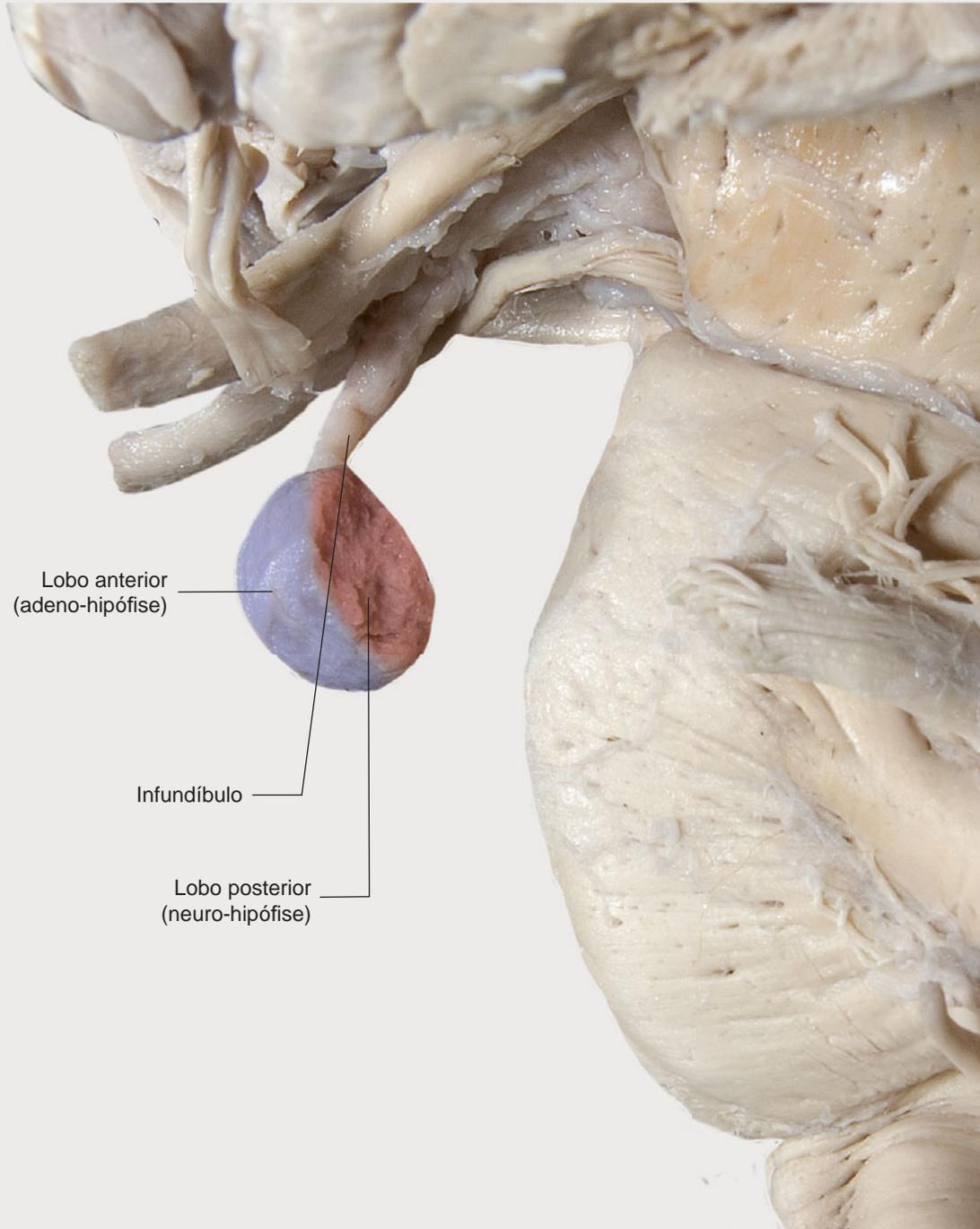

Vista lateral da glândula hipófise



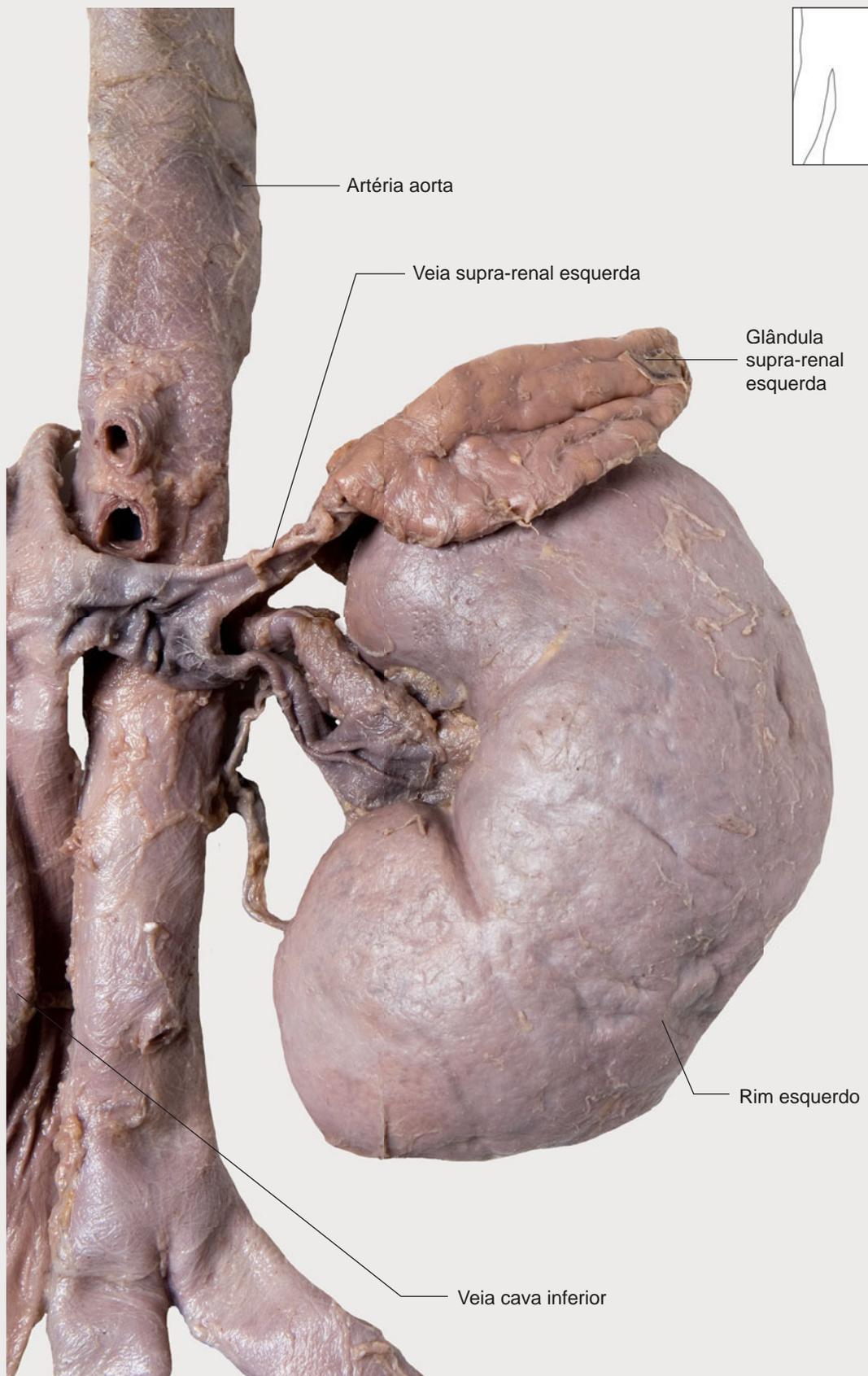

Vista ventral da glândula supra-renal



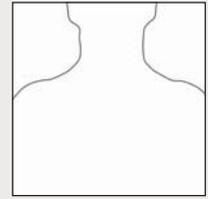

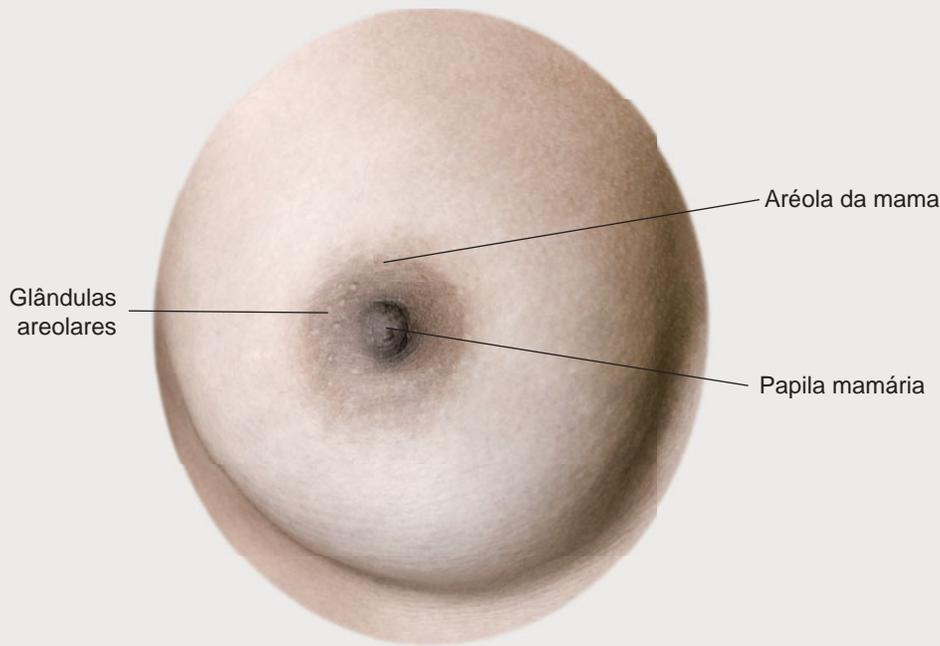

Vista ventral da mama feminina



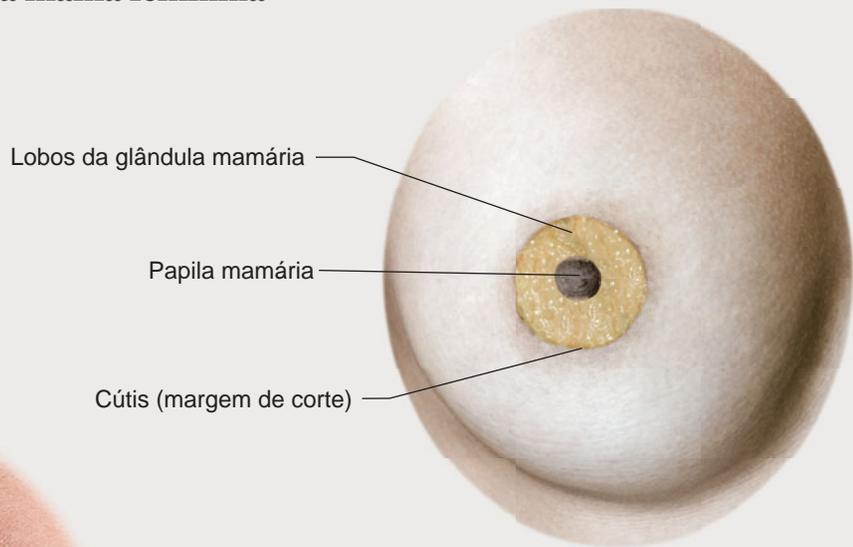

**Vista ventral da mama feminina
(a pele ao redor da papila foi removida)**



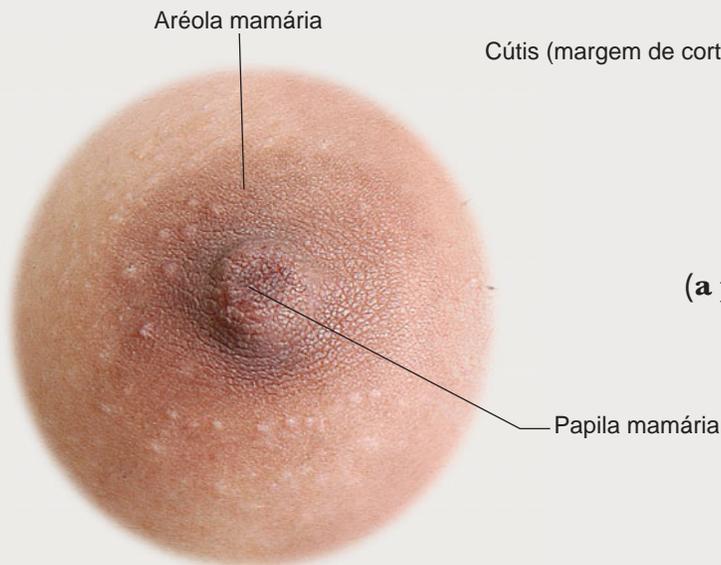

Vista ventral da papila mamária

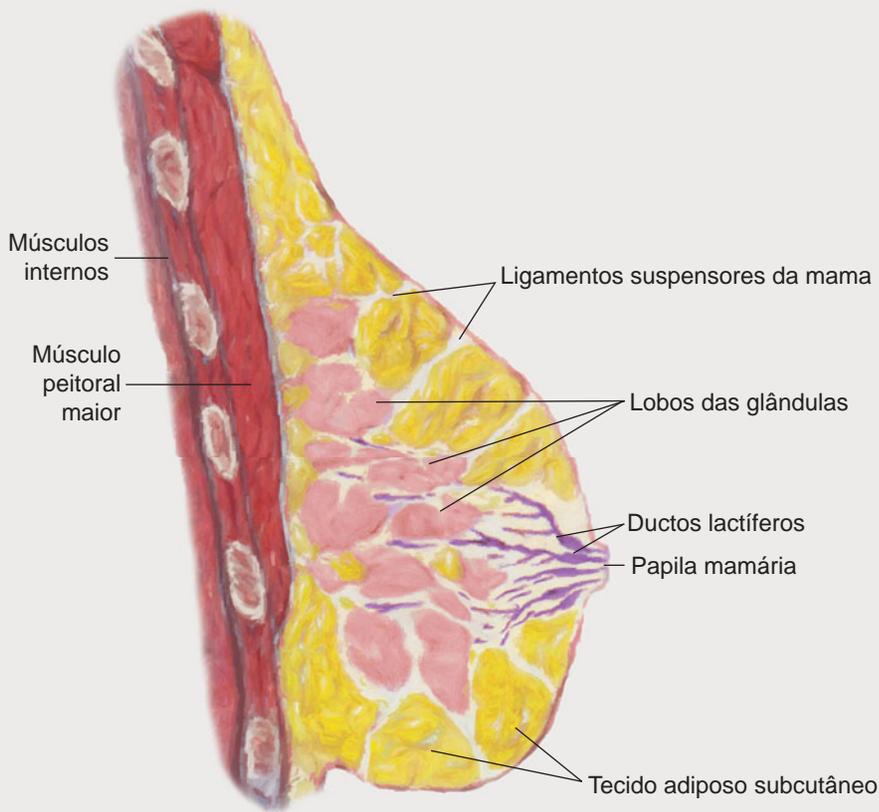

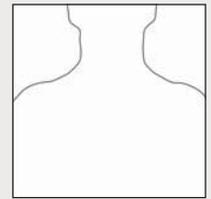

Ilustração da representação da mama feminina



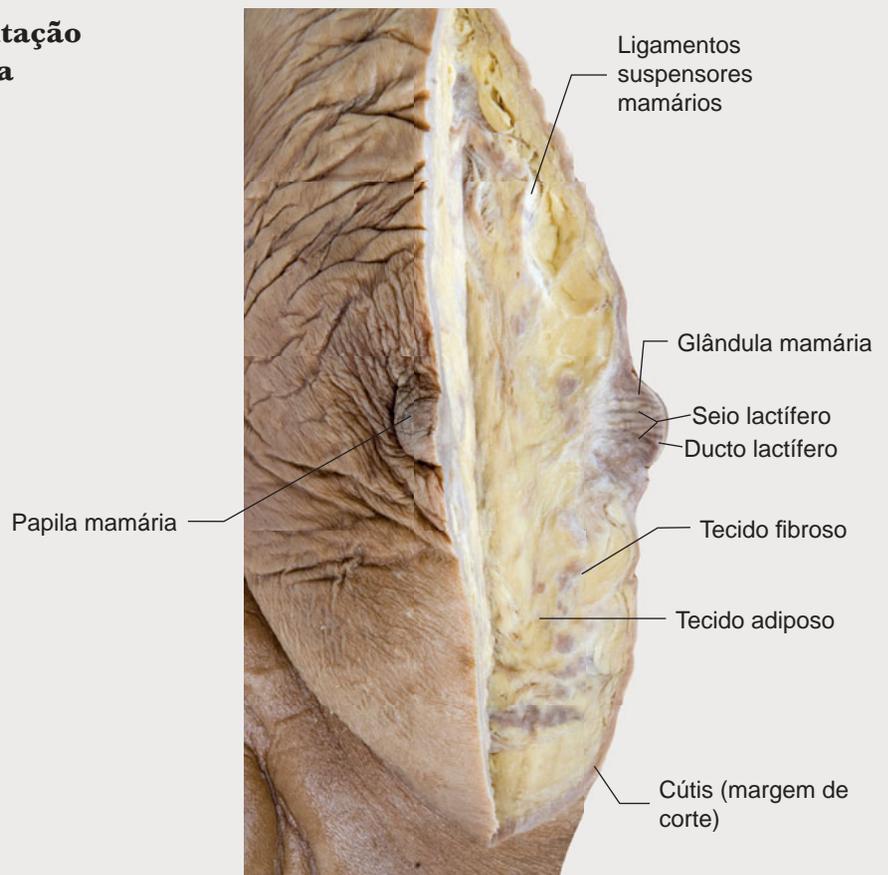

Corte sagital através da mama feminina



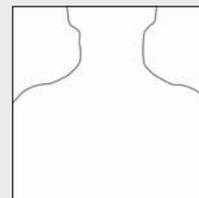

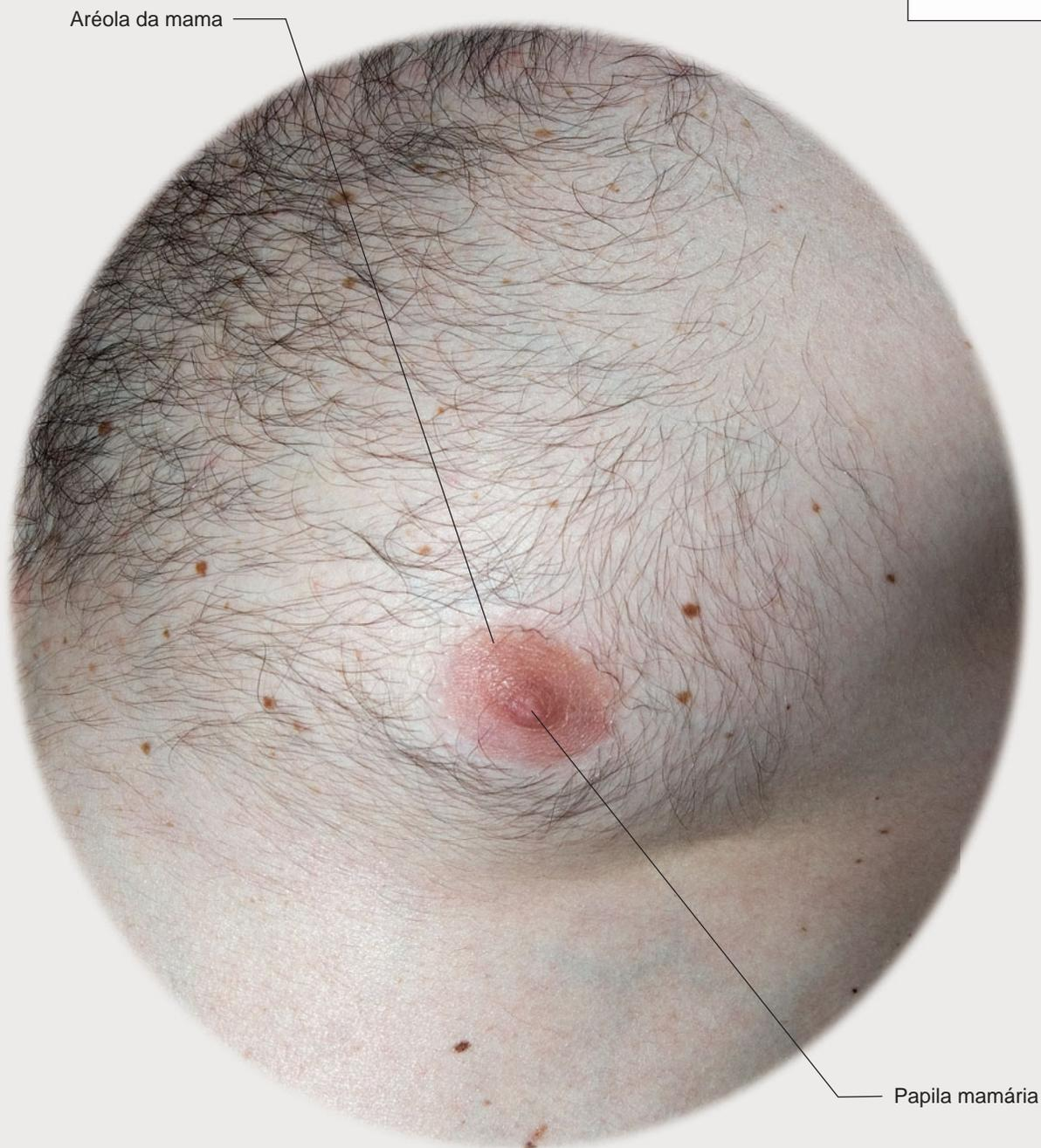

Aréola da mama

Papila mamária

Vista ventral da mama masculina

Sistema sensorial (Órgão da visão)



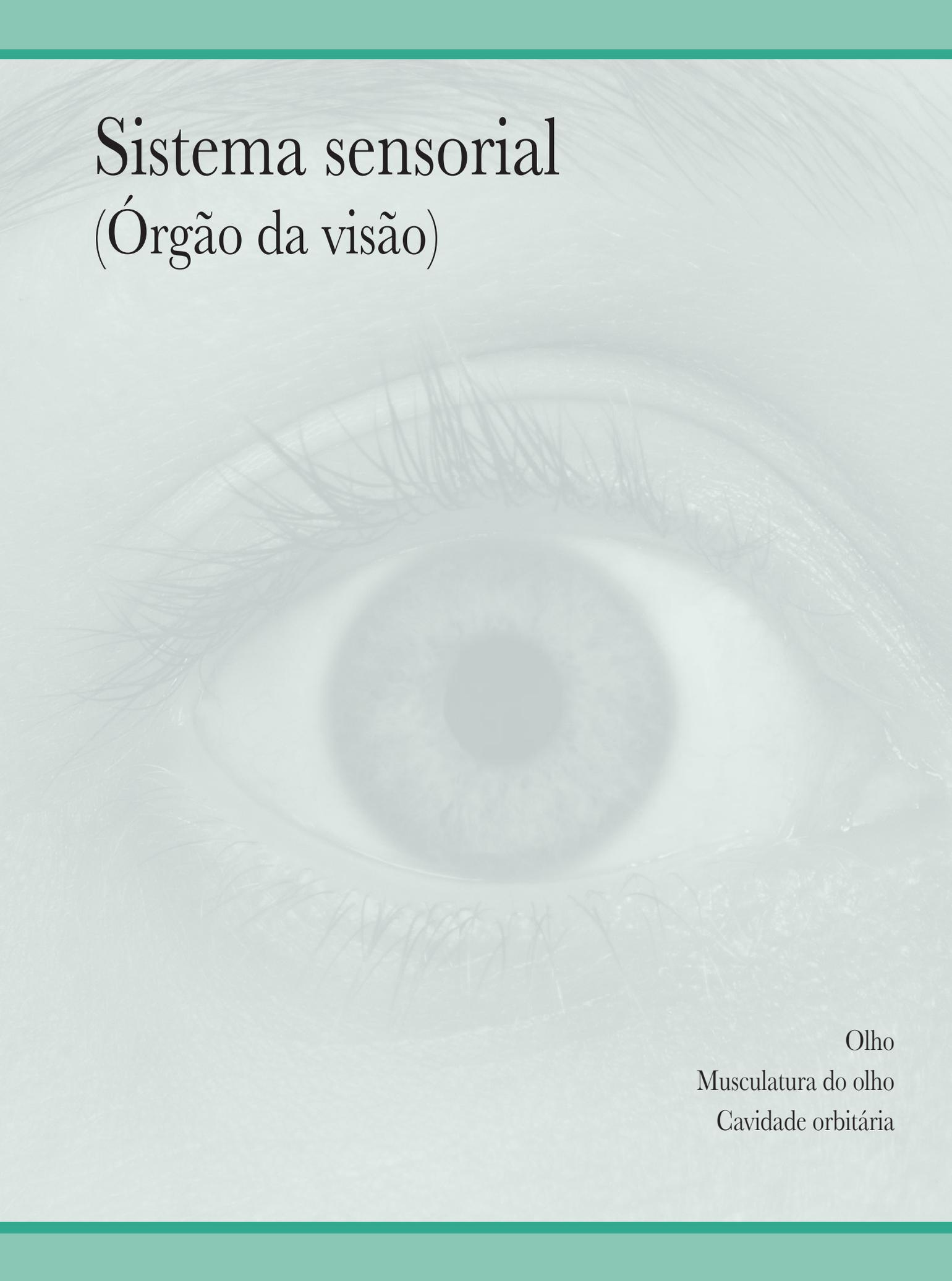

Olho
Musculatura do olho
Cavidade orbitária



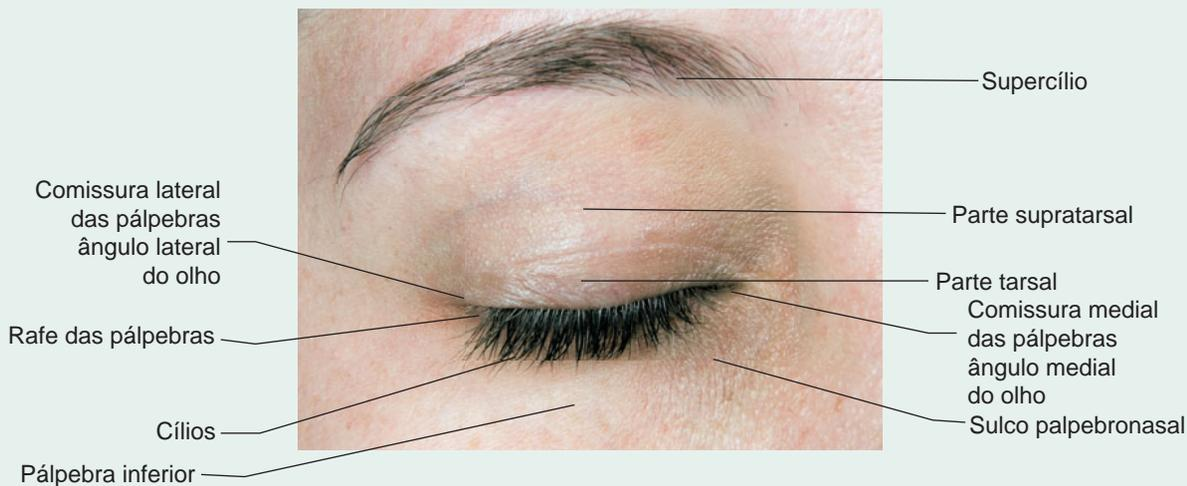

Vista frontal das pálpebras do olho direito fechadas



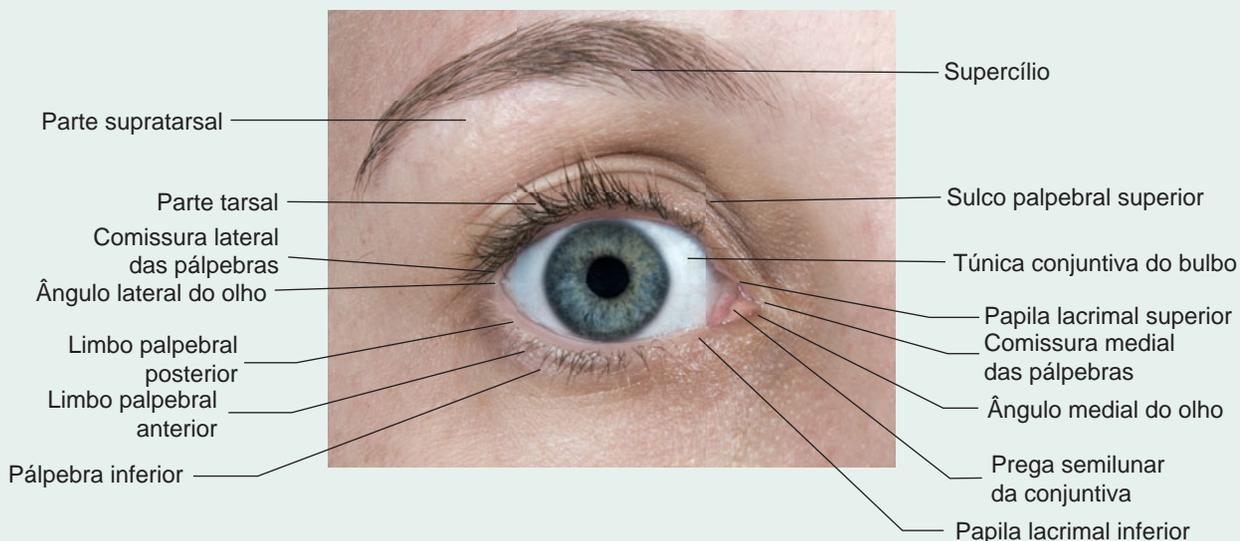

Vista frontal das pálpebras do olho direito abertas



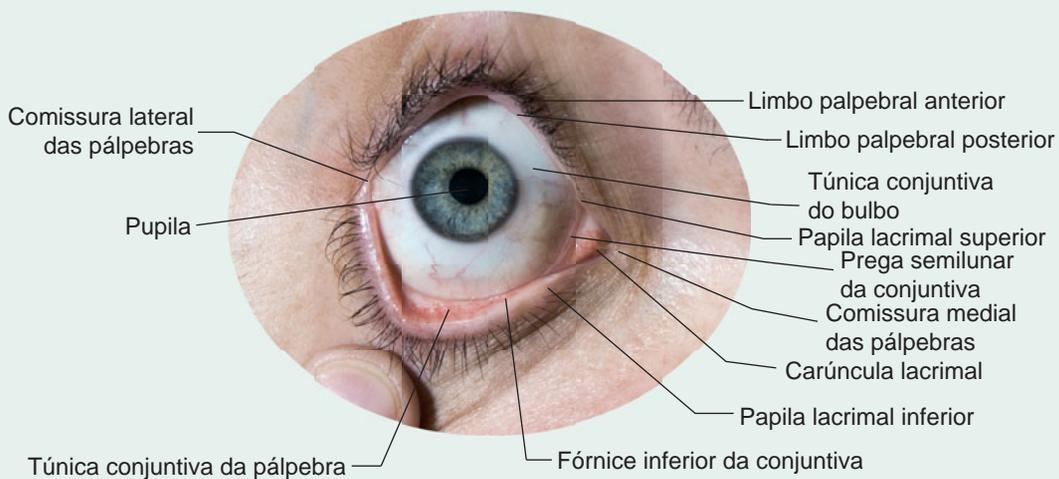

**Vista frontal do olho direito
(pálpebra superior e inferior ligeiramente evertida)**



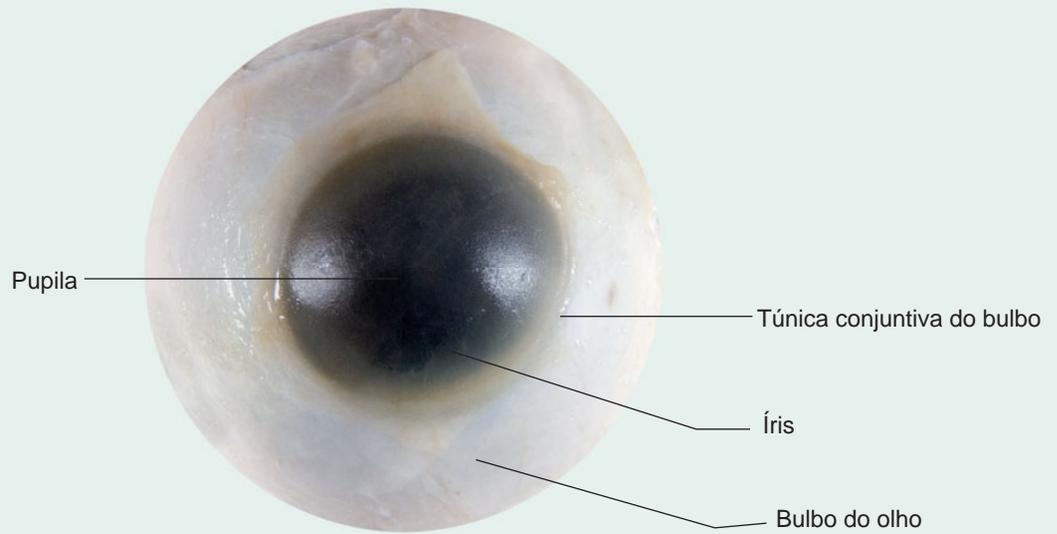

Vista frontal do bulbo do olho



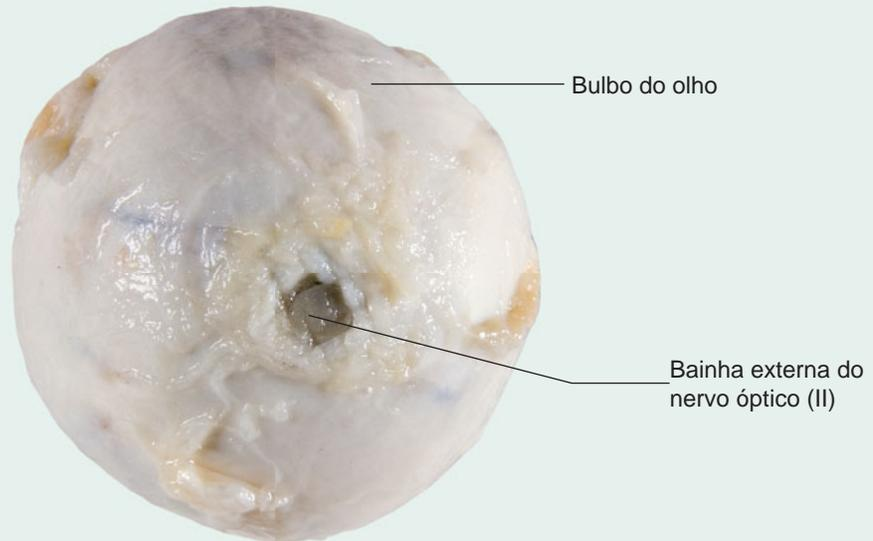

Vista posterior do bulbo do olho



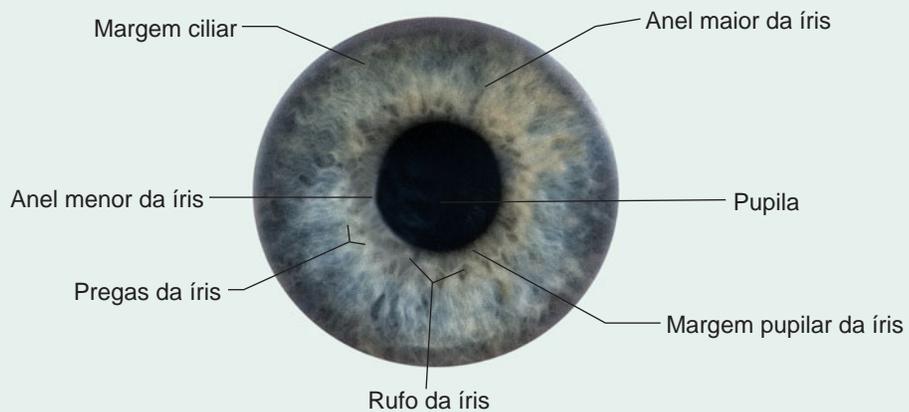

Vista ventral da íris e da pupila



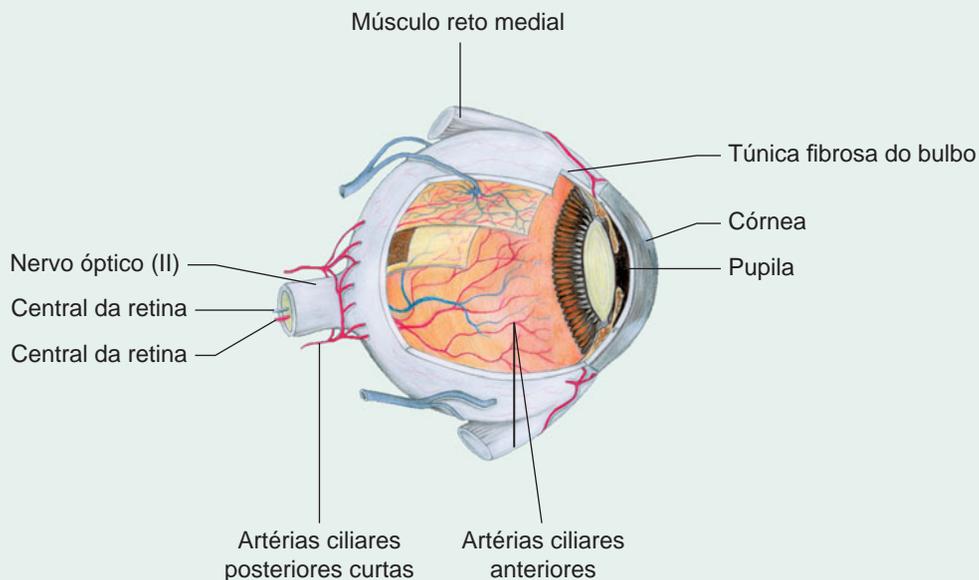

Vasos sanguíneos do bulbo do olho



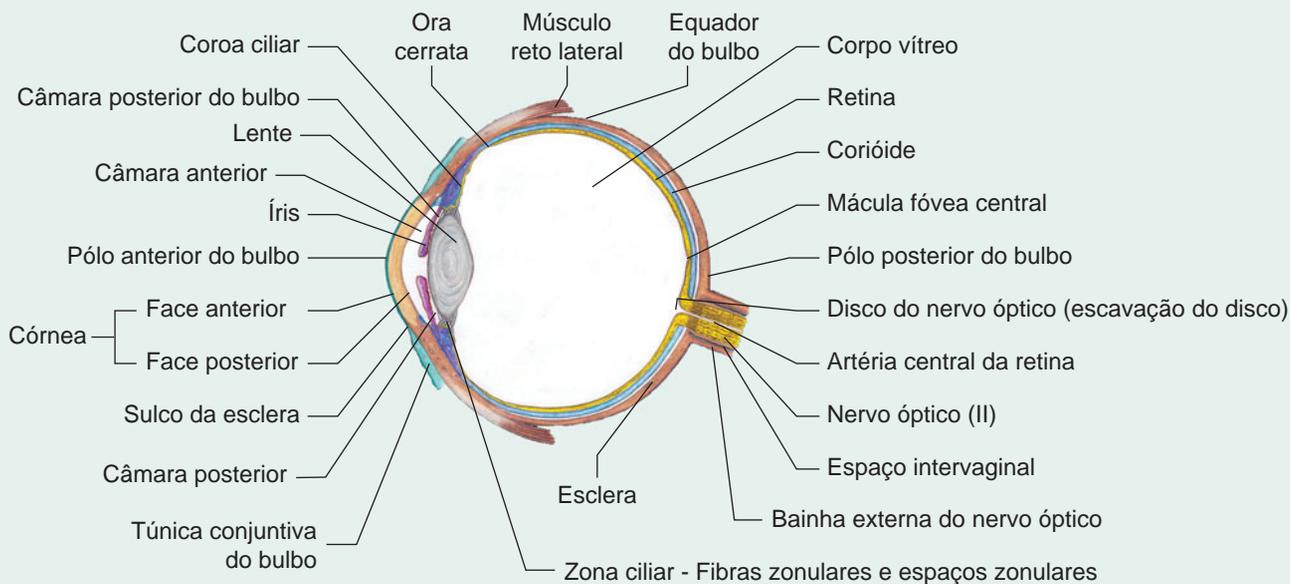

Bulbo do olho (corte horizontal esquemático através do bulbo do olho, vista superior)



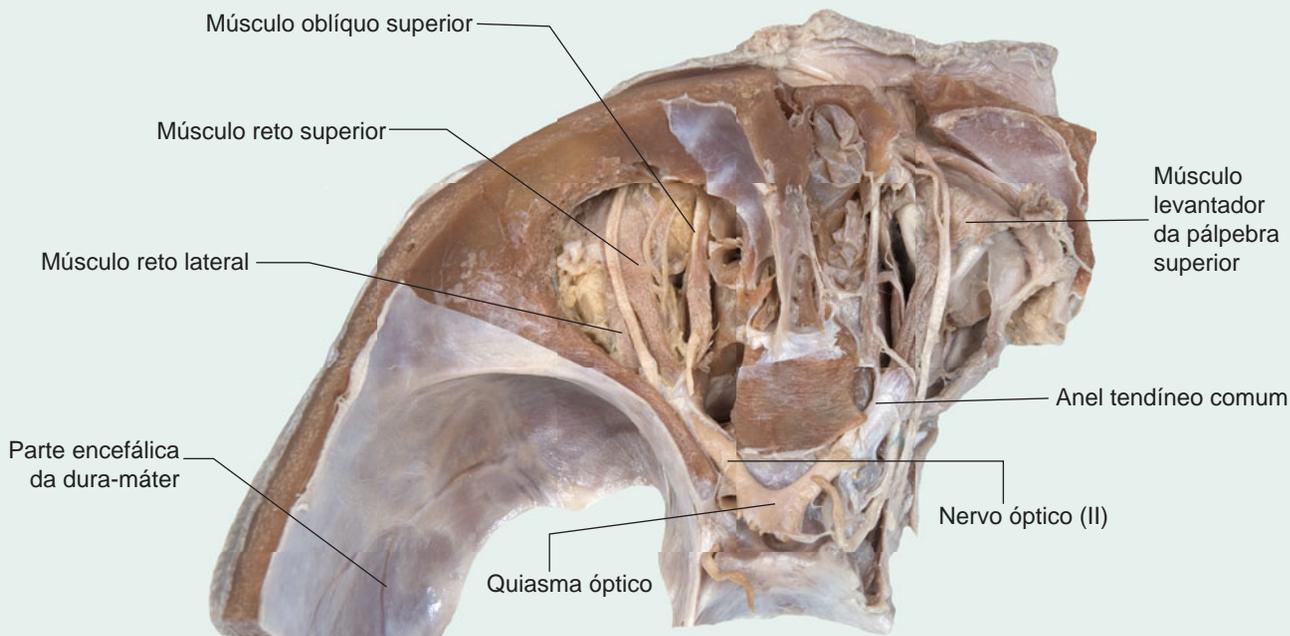

Vista superior dos músculos extrínsecos do olho



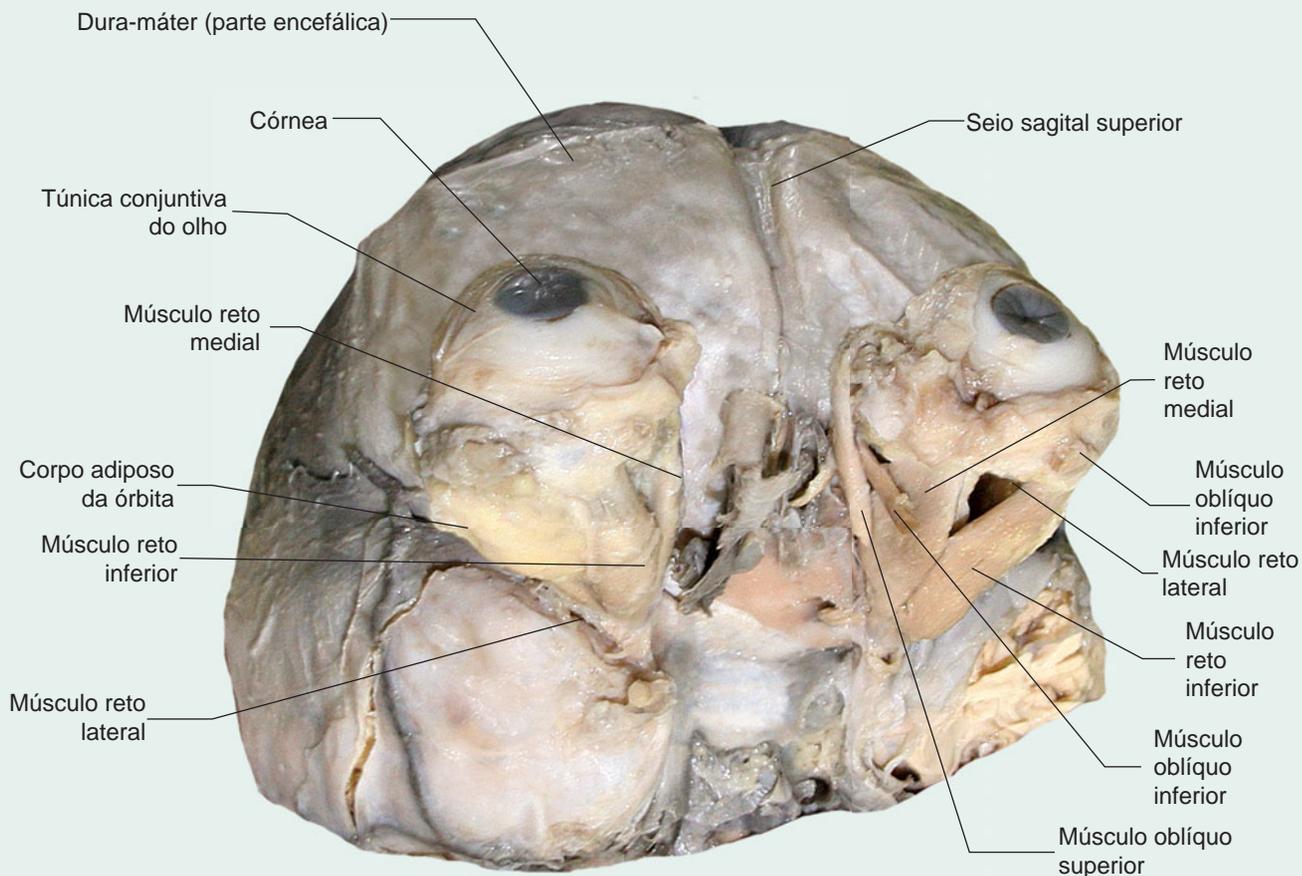

Vista ântero-inferior dos músculos extrínsecos do bulbo do olho

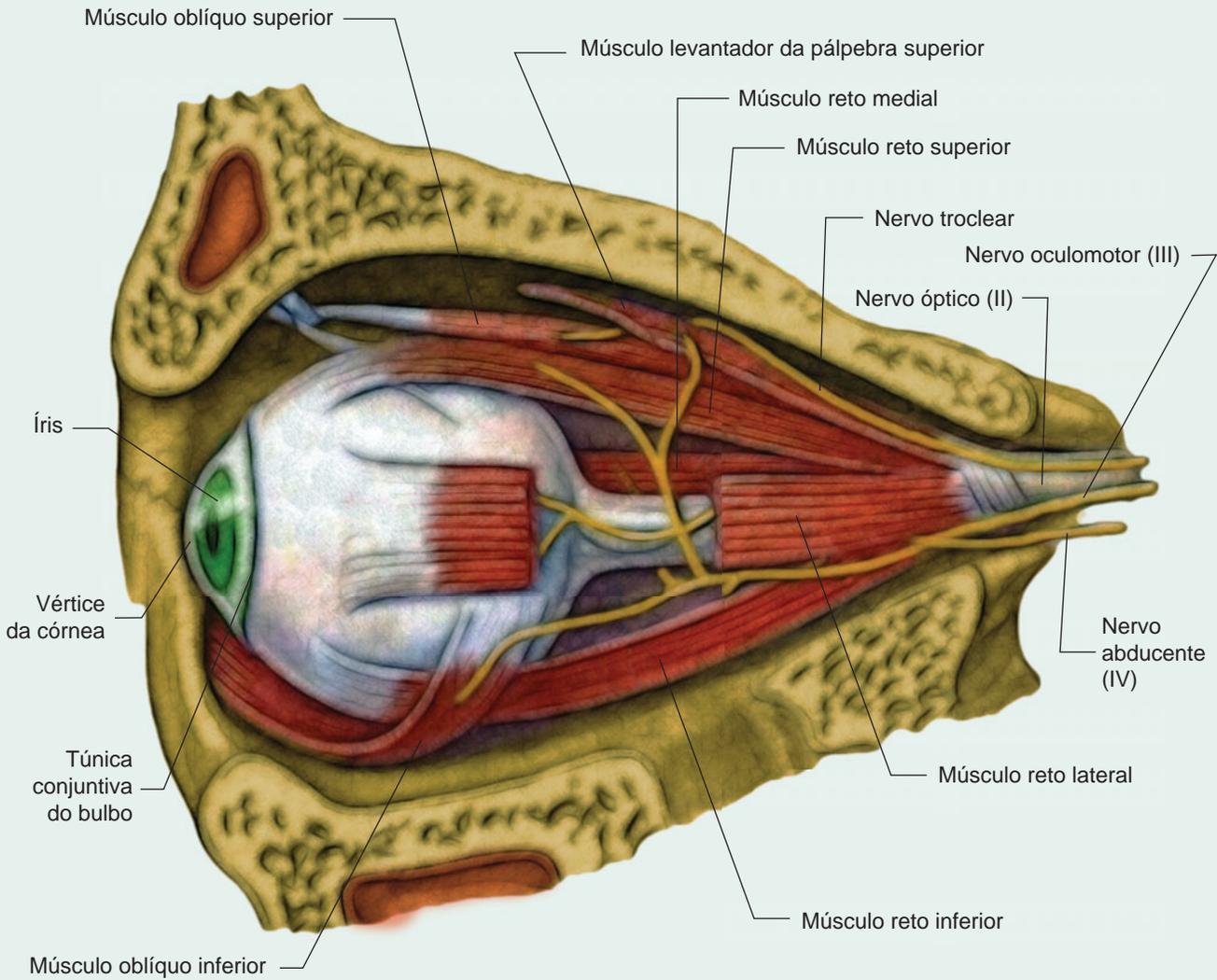

Ilustração esquemática da vista superior da cavidade orbitária

Sistema sensorial (Órgão da audição)

Orelha externa
Orelha média
Orelha interna
Orelha



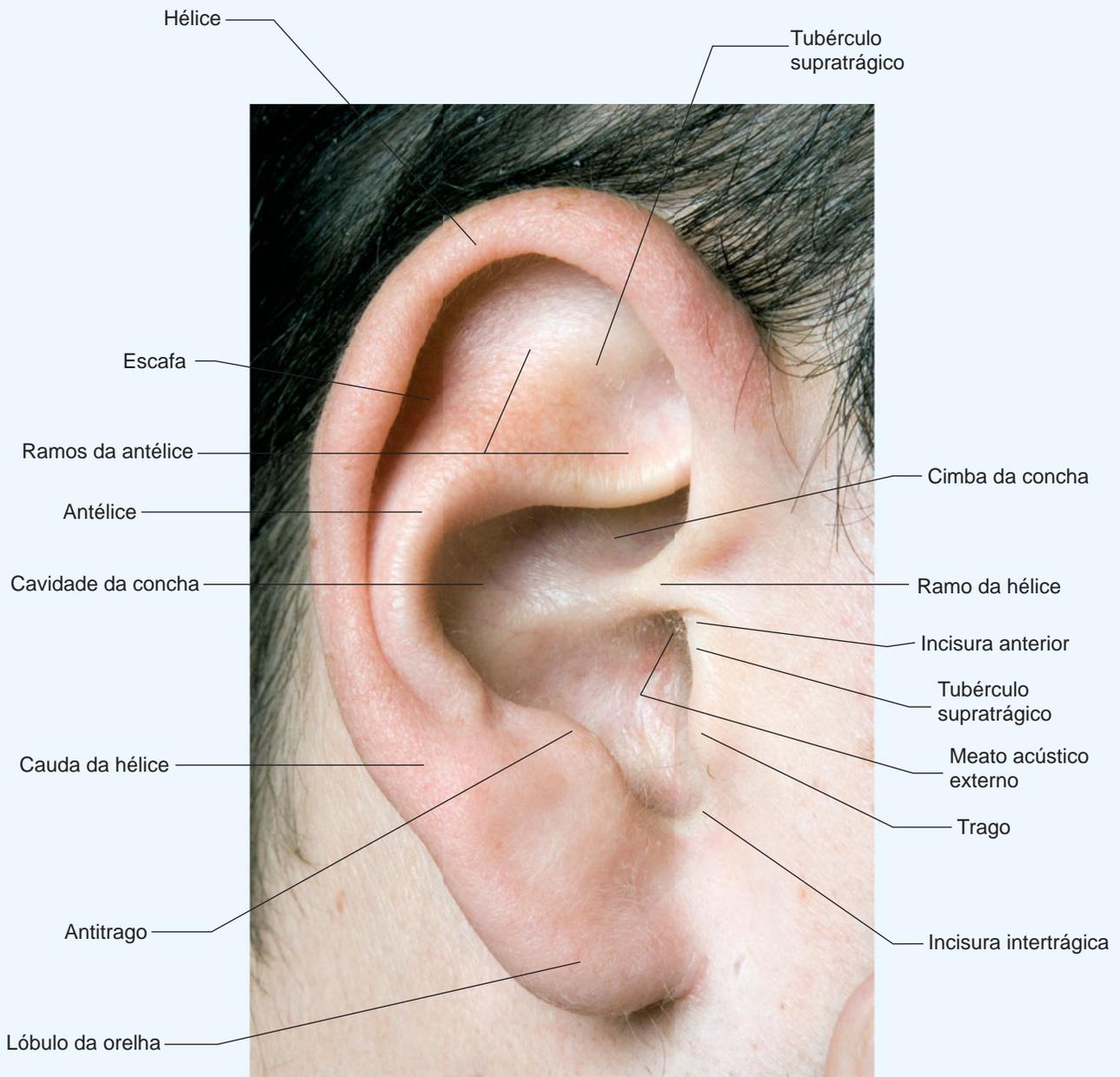

Vista lateral da orelha externa direita



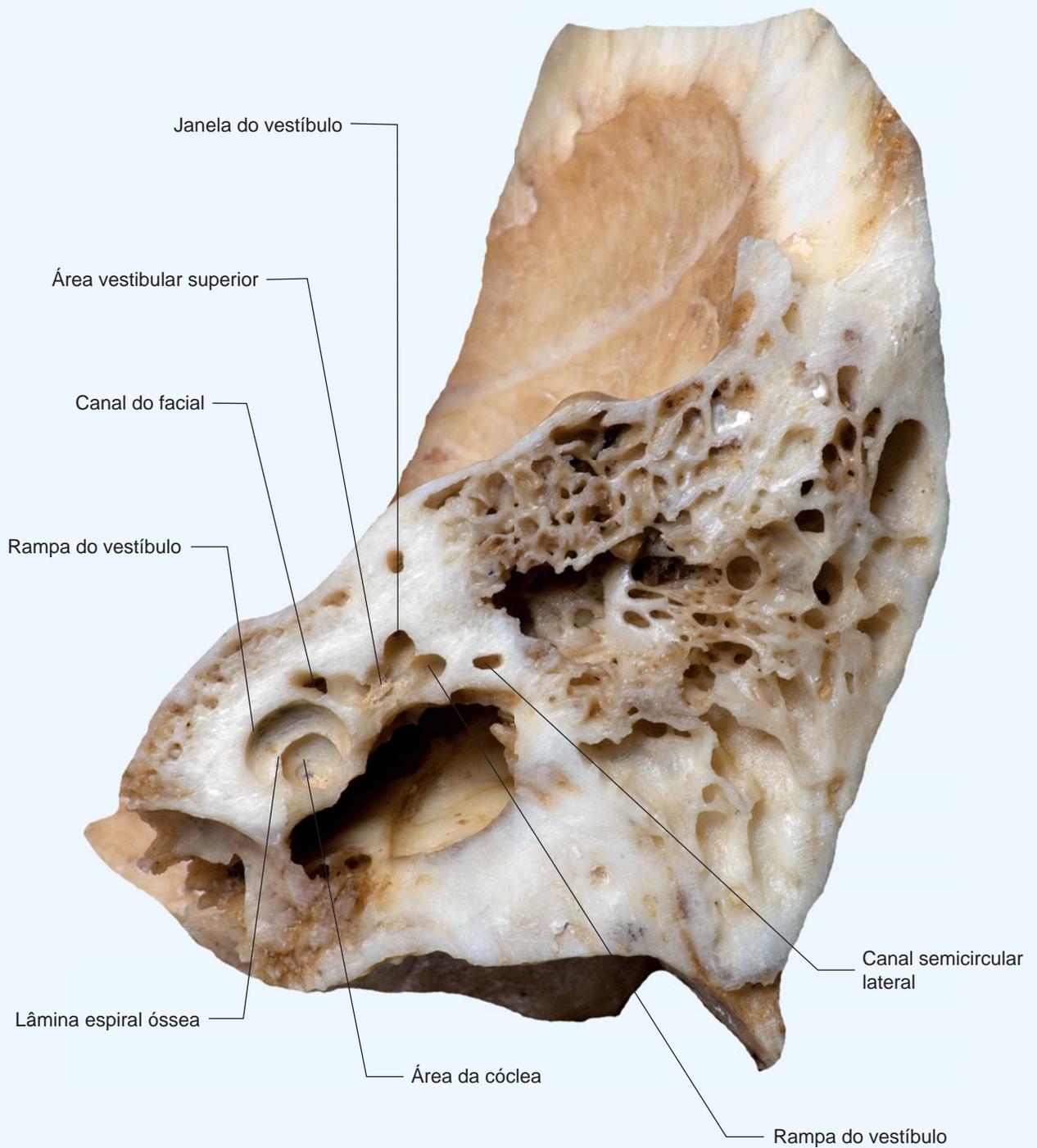

**Vista dorsomedial do labirinto ósseo
(parte petrosa)**

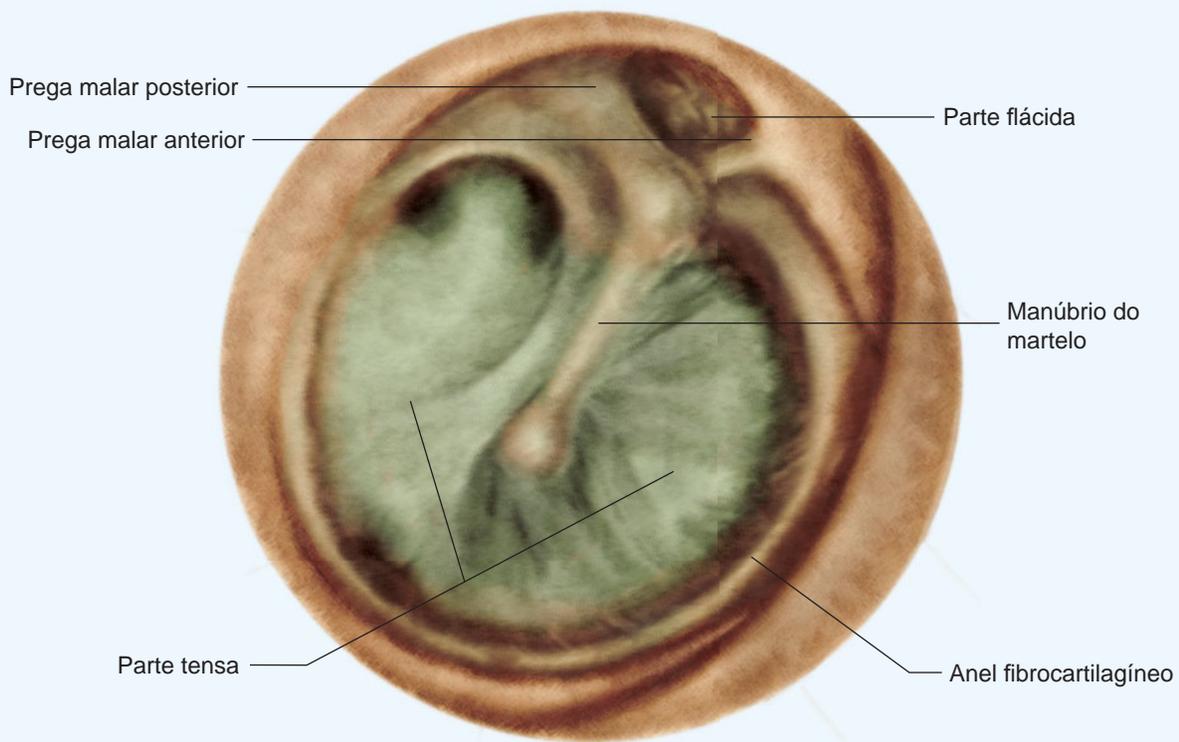

Ilustração da membrana do tímpano

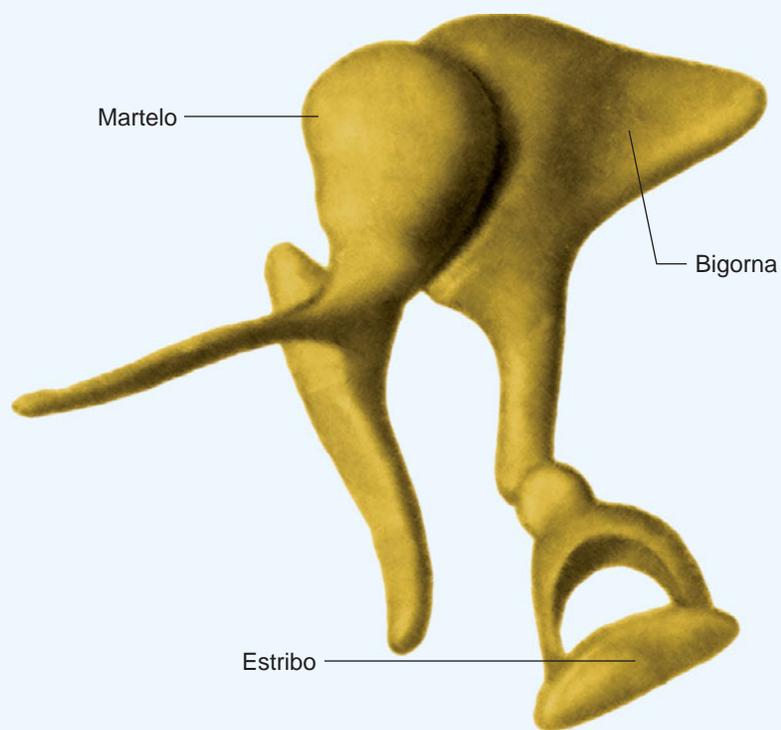

Ilustração da vista súpero-medial dos ossículos da audição

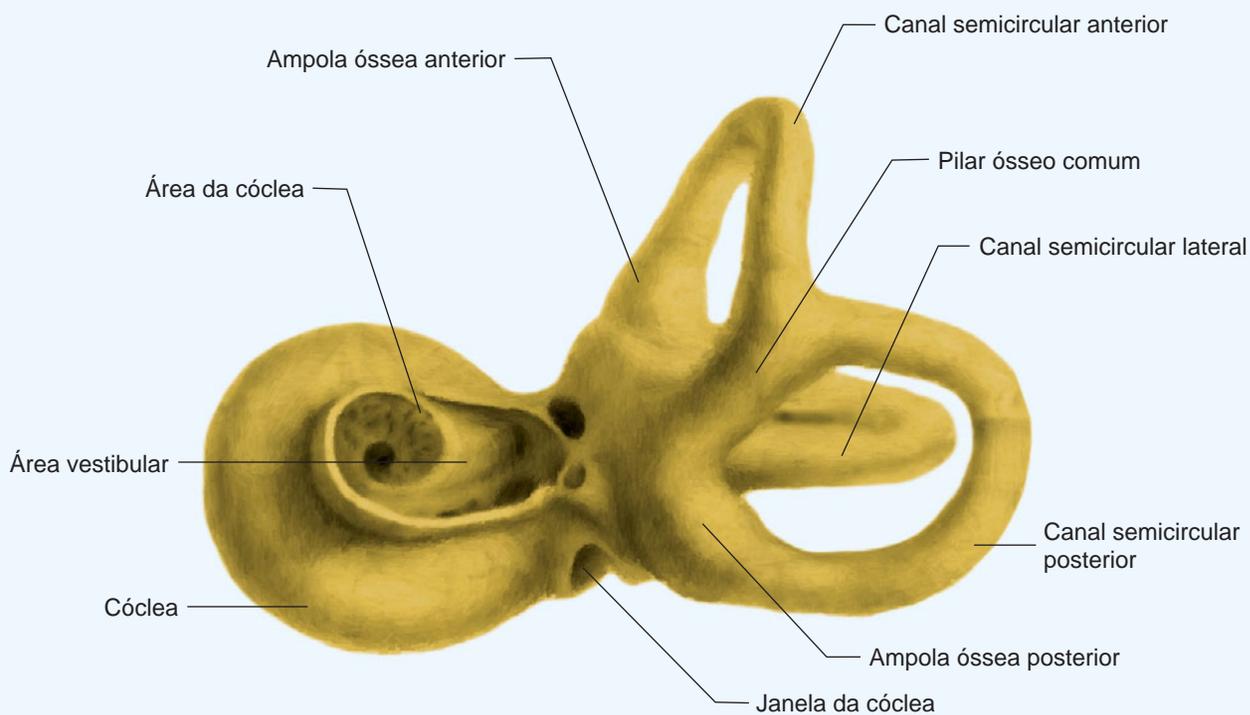

Ilustração frontolateral do labirinto ósseo

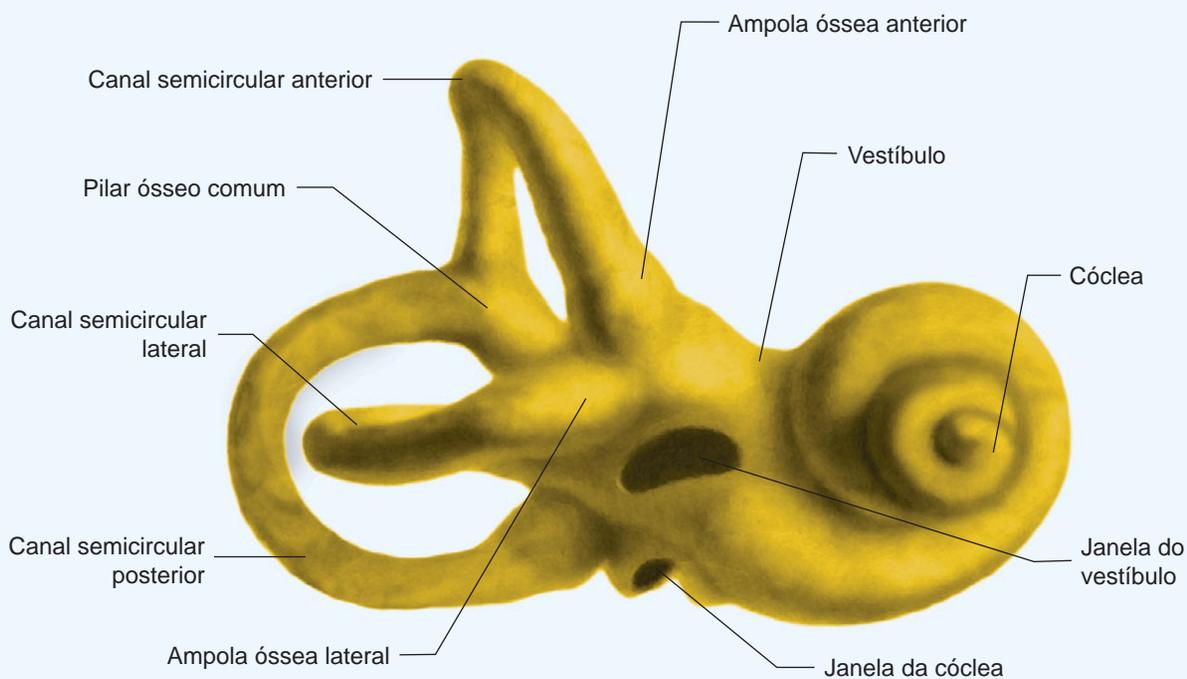

Ilustração da vista dorsomedial do labirinto ósseo

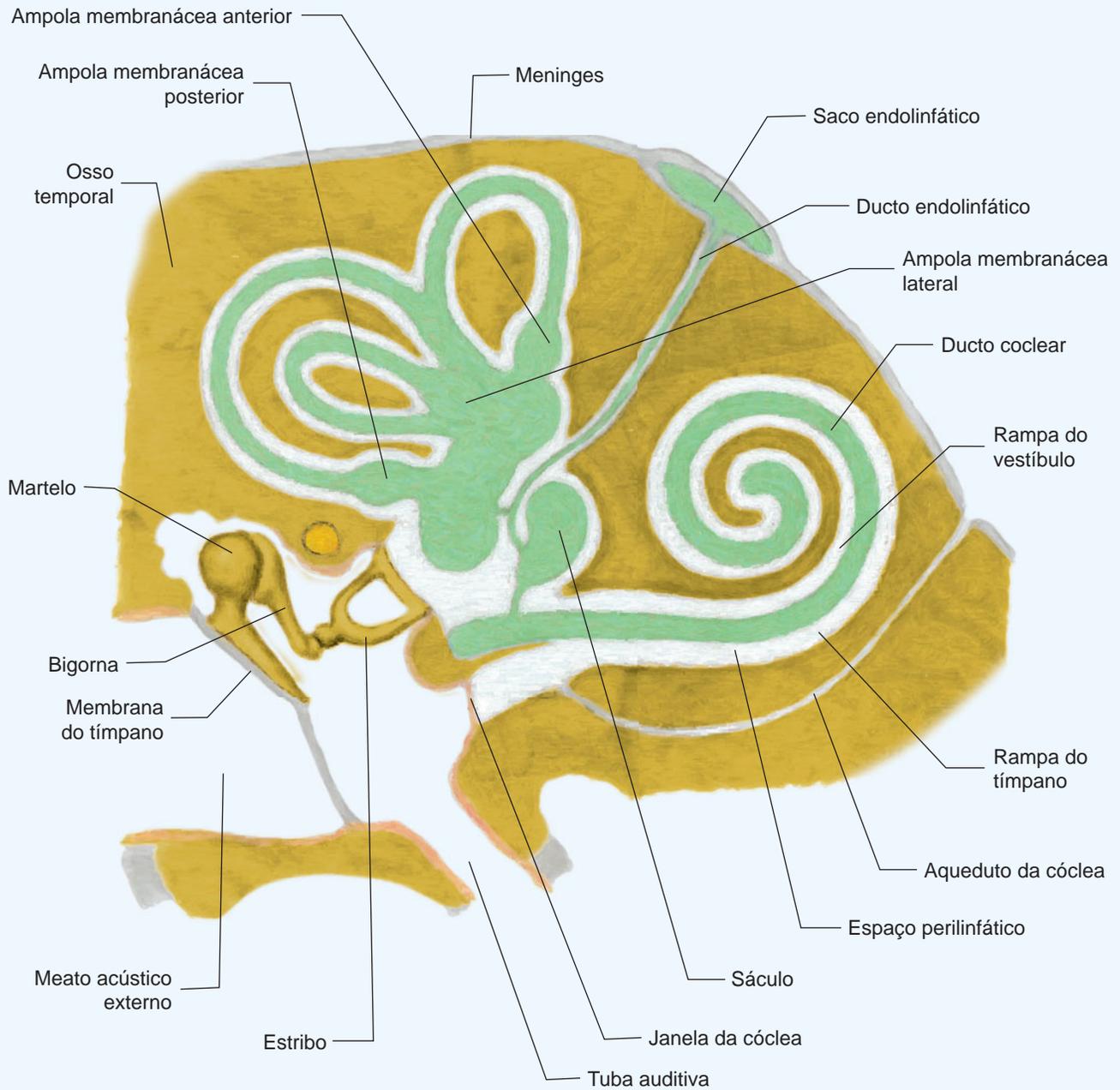

Ilustração da representação do labirinto membranáceo

Sistema tegumentar



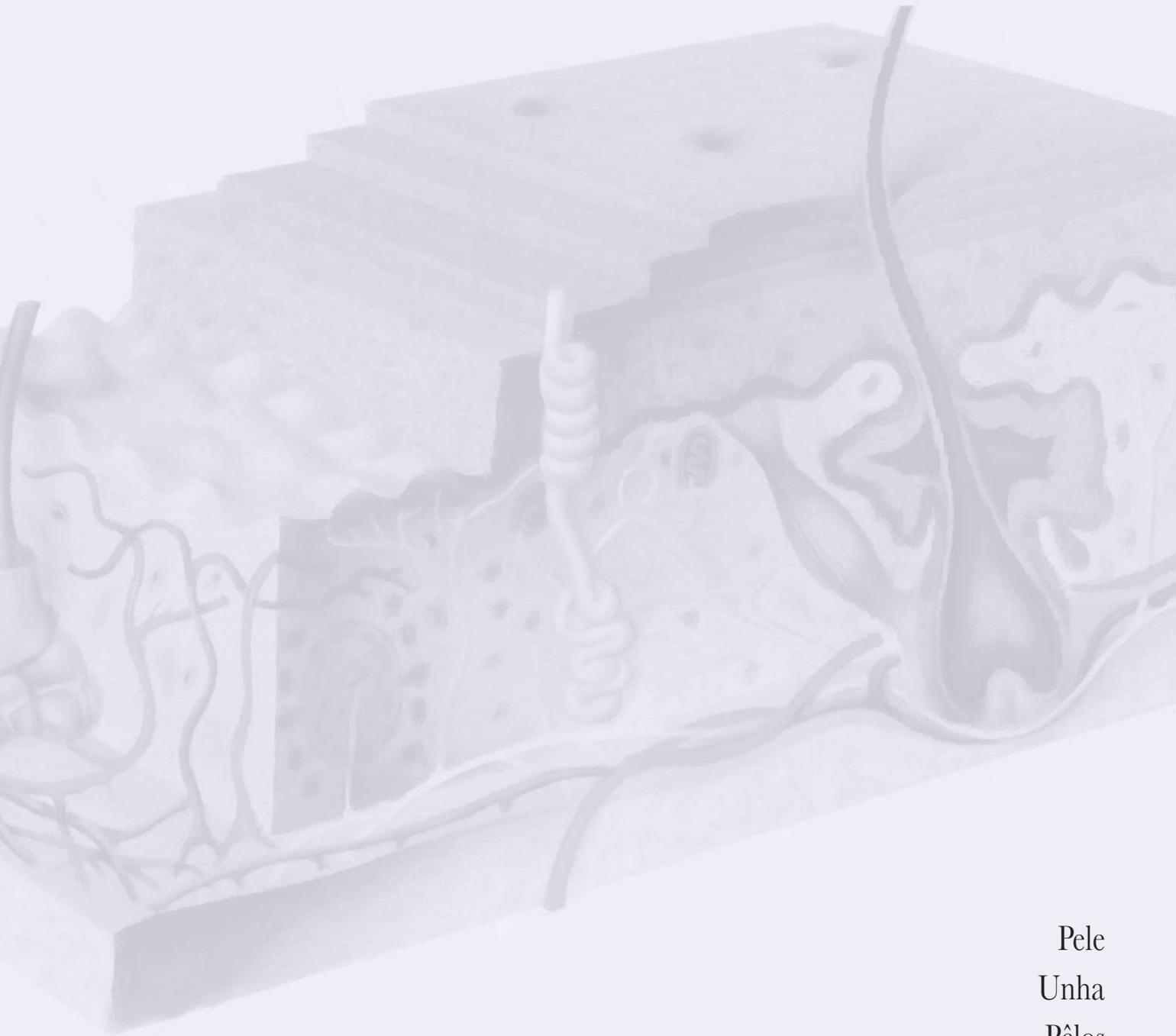

Pele
Unha
Pêlos
Cabelo



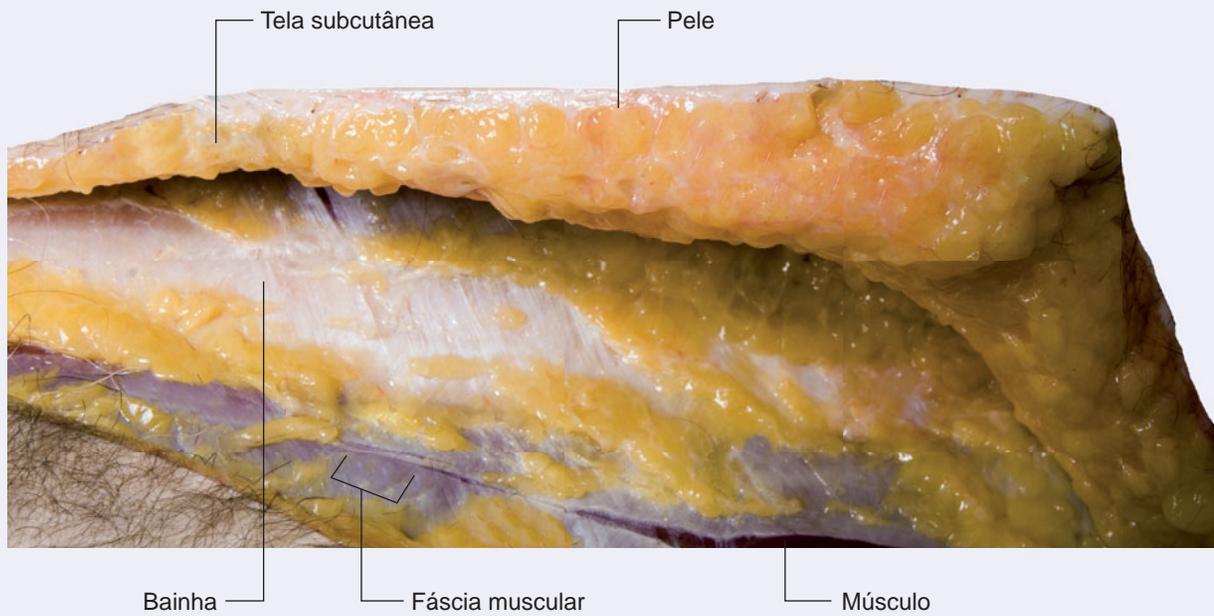

Corte sagital mediano do abdome

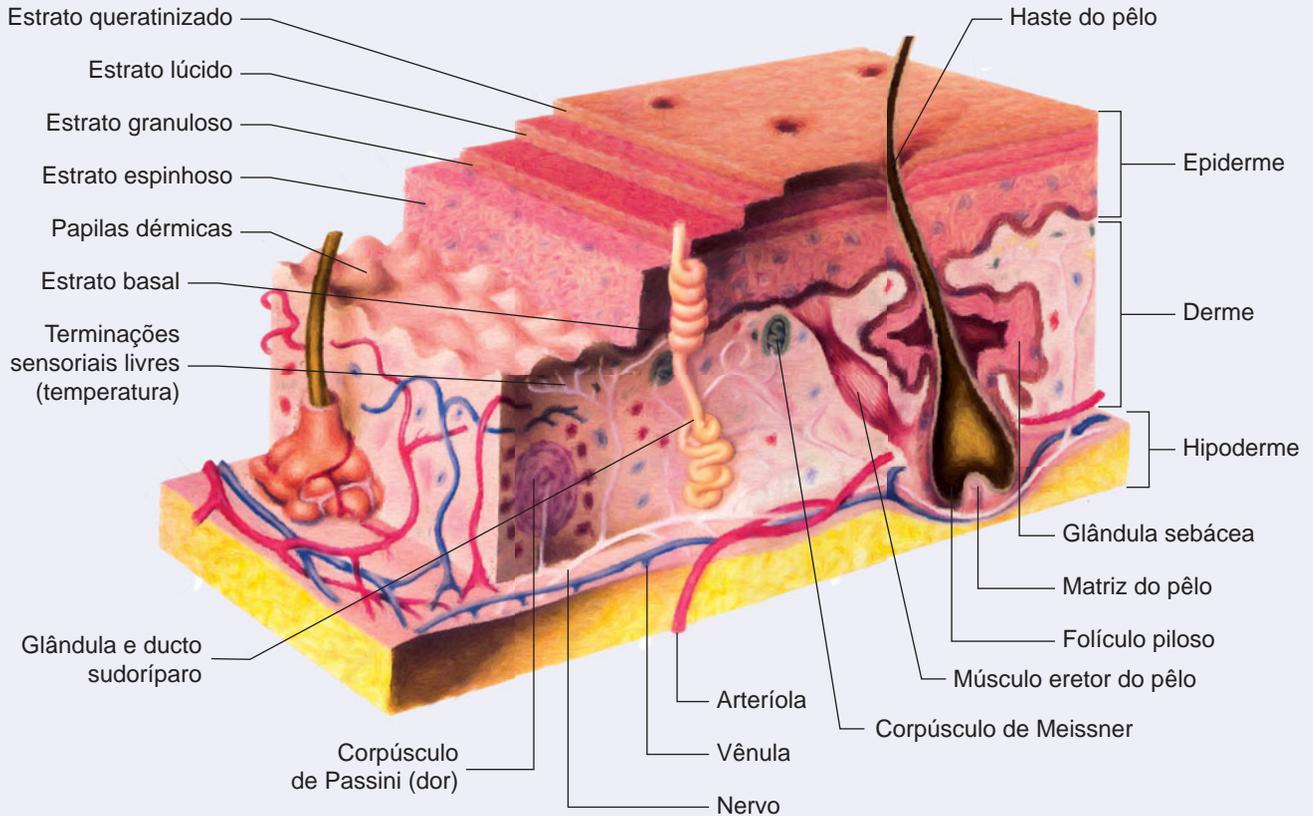

Ilustração representativa das camadas da pele e seus anexos



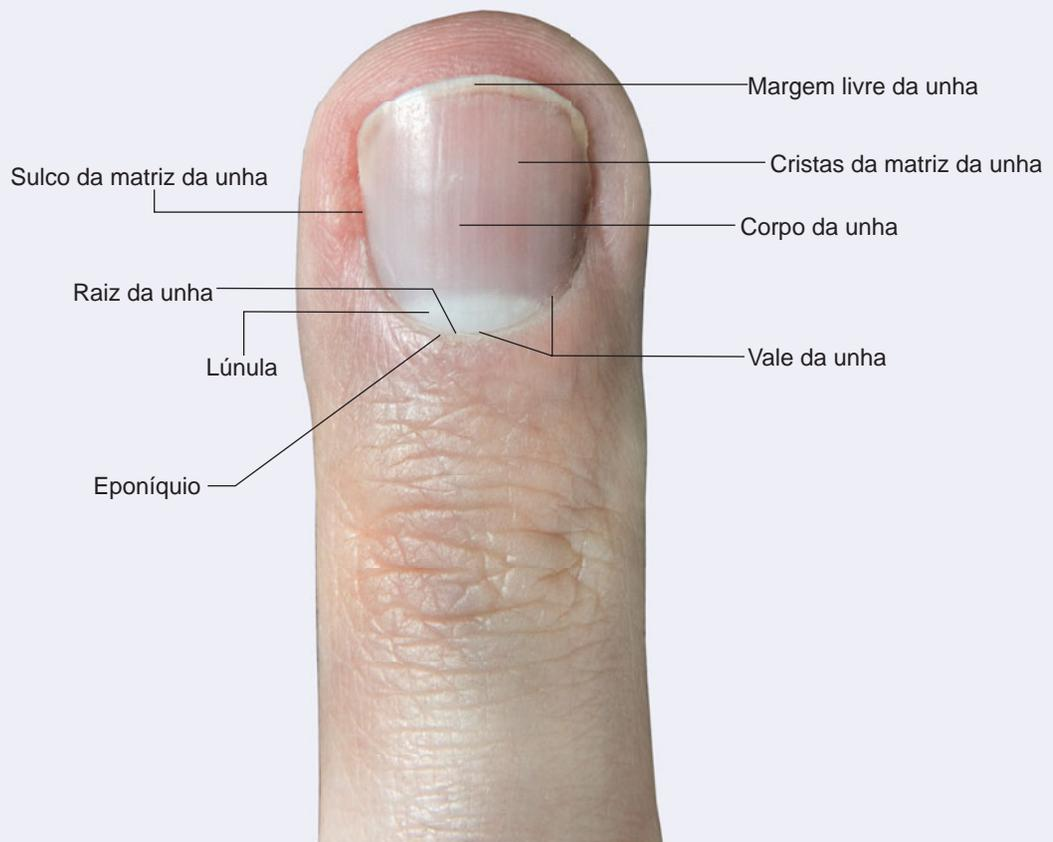

Vista dorsal da unha



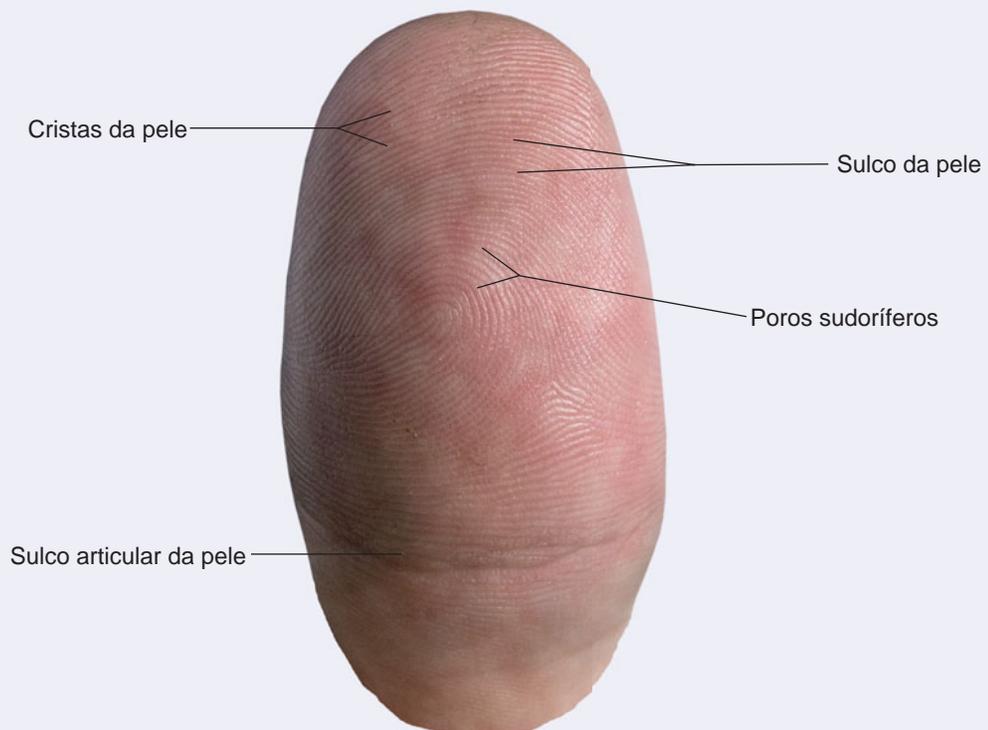

Vista palmar da porção distal do polegar



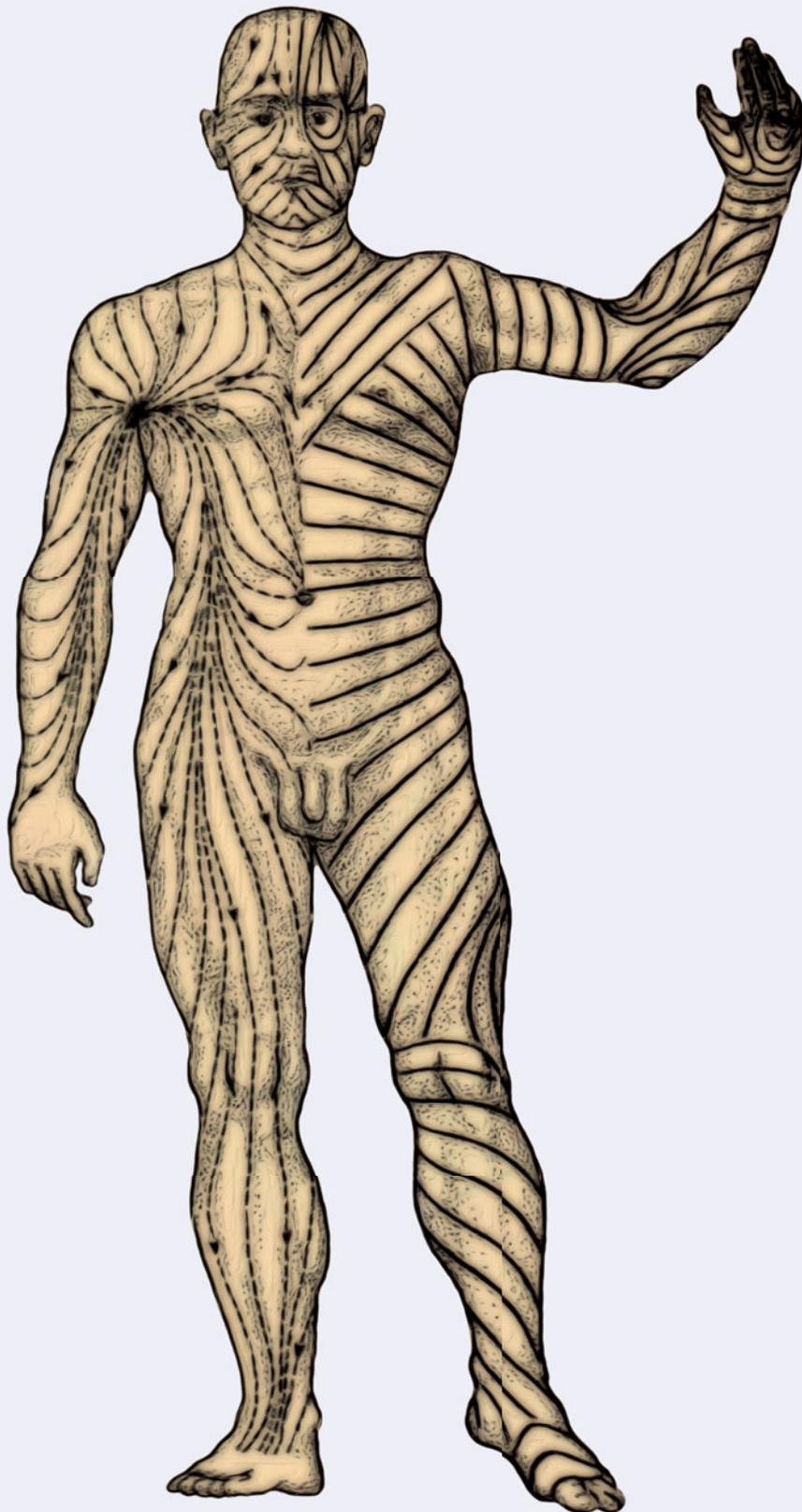

Ilustração ventral dos cursos dos pêlos

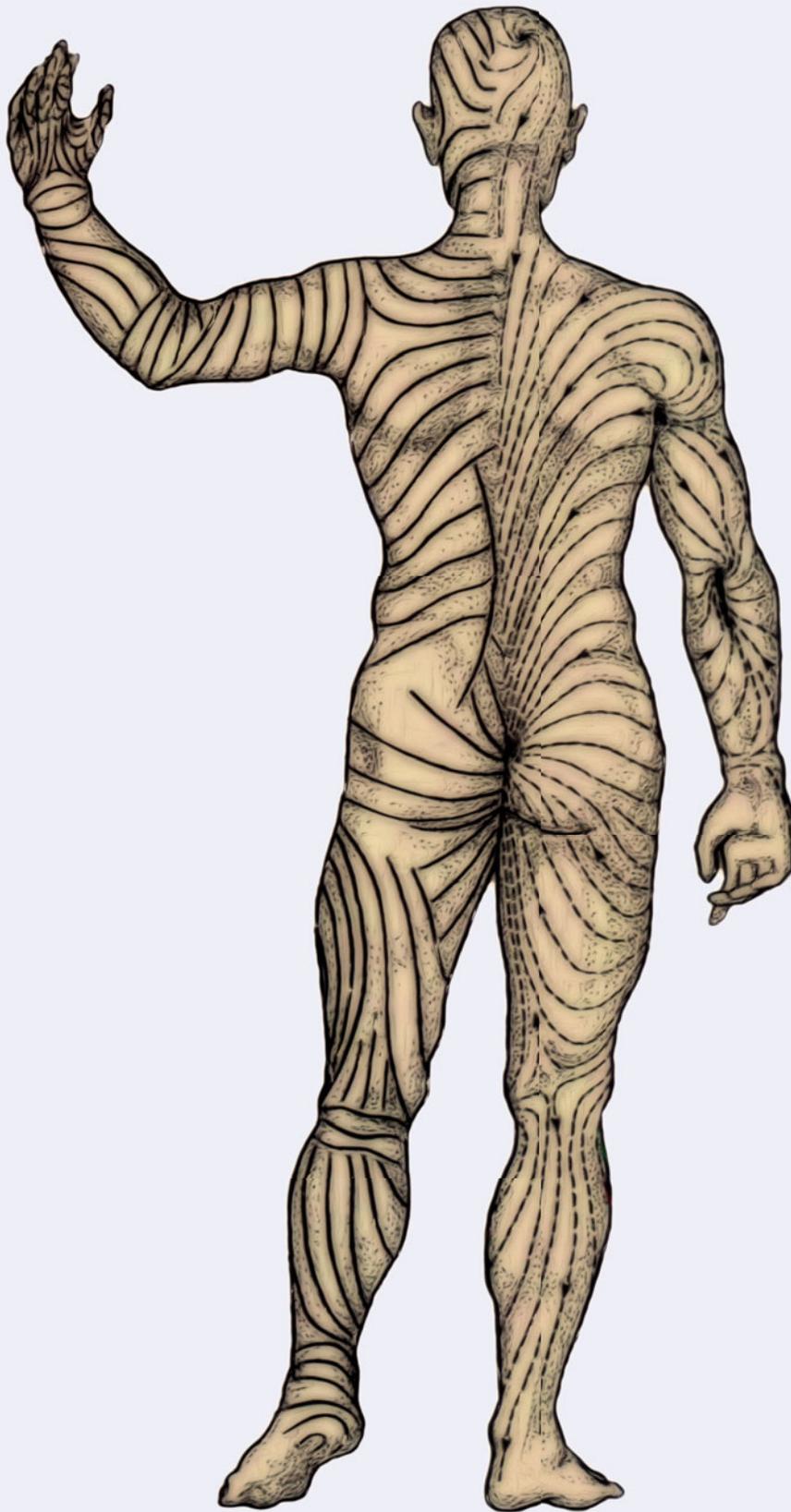

Ilustração dorsal dos cursos dos pêlos

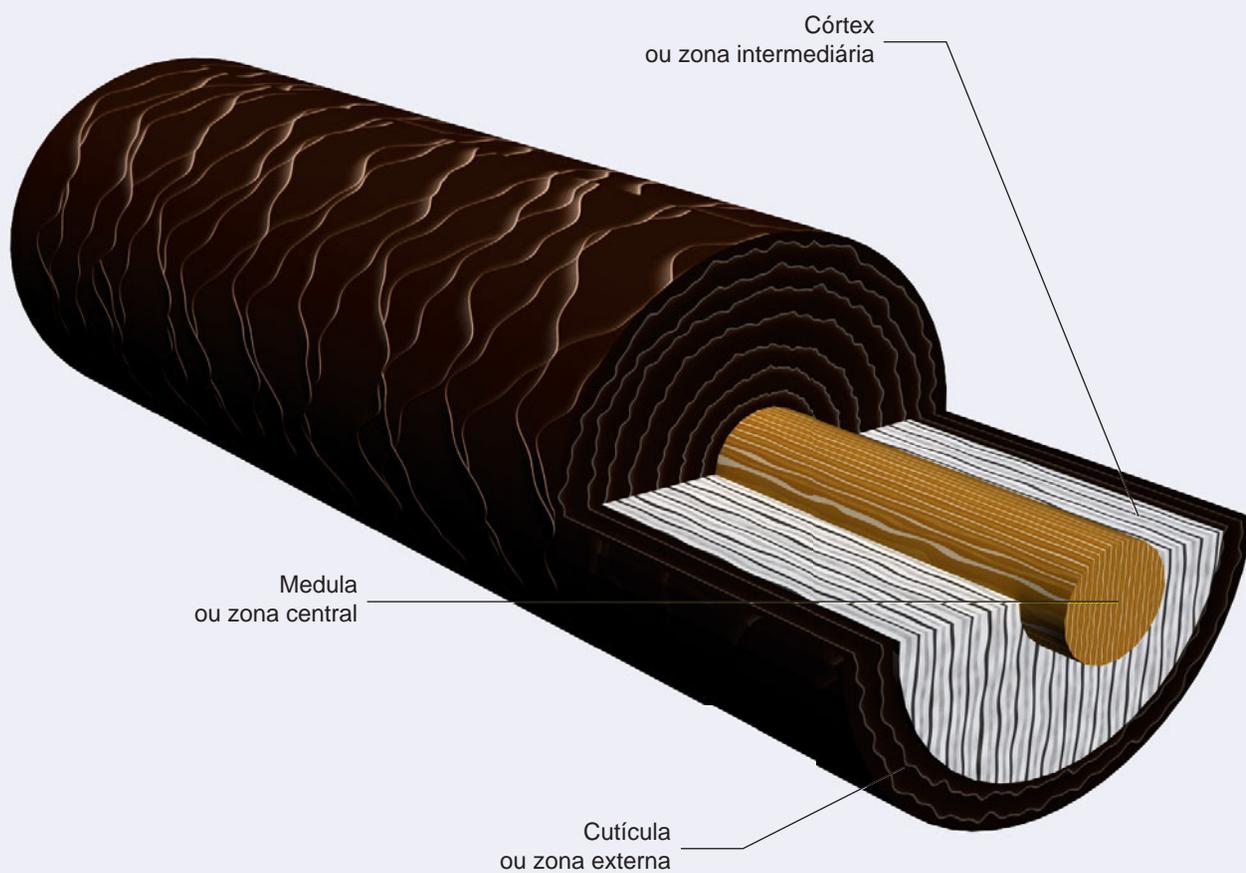

Ilustração representativa do cabelo

- Abdome,
músculo oblíquo
externo do, 108, 111,
112, 115
interno do, 108, 112, 113, 117
músculo reto do, 108, 111, 113
intersecção tendínea do, 111
lâmina anterior da
bainha do, 111
ventre do, 112
músculo transverso do, 113
- Abertura
do ducto lacrimonasal, 171
do seio frontal, 17
externa do canalículo da
cóclea, 20
- Acetábulo, 49
fossa do, 52
incisura do, 52
limbo do, 52
- Acrômio, 41
- Adeno-hipófise. Ver Lobo anterior
- Aderência intertalâmica, 267
- Alvéolos dentários, 23, 25, 26
- Âmnio, 230
- Ampola,
da tuba uterina, 226
do ducto deferente, 236, 237
do reto, 204, 232
hepato-pancreática, 213
membranácea,
anterior, 296
lateral, 296
posterior, 296
óssea,
anterior, 295
lateral, 295
posterior, 295
- Anel,
fibrocartilágneo, 294
maior da íris, 287
tendíneo comum, 289
- Ângulo,
acromial, 41
da boca, 186, 187
da costela, 29, 31
da mandíbula, 26
do esterno, 30
inferior da escápula direita, 41
infra-esternal, 28
- lateral do olho, 286
medial do olho, 286
subpúbico, 49, 79
superior da escápula direita, 41
- Antélice, 292
ramos da, 292
- Antitrigo, 292
- Antro pilórico, 195, 196, 197, 205
- Ânulo fibroso, 79
- Ânus, 204, 232, 242
músculo esfíncter externo do,
204, 242
músculo esfíncter interno
do, 204
músculo levantador do, 242
- Aorta
arco da, 150, 155, 156
parte abdominal da, 216
parte ascendente da, 155, 156
parte descendente da, 155, 156
sulco da, 184
torácica,
ramo esofágico da, 205
valva da, 161
- Apêndice
do epidídimo, 234
epiplóicos, 200
hepático fibroso, 210
omental, 203, 206
vermiforme, 199, 200, 201, 202,
203, 207
- Apêndices epiplóicos, 207
- Âpice,
da bexiga, 221
da cabeça da fíbula, 59
da cartilagem aritenóidea, 178
da língua, 192, 208
da parte petrosa do osso
temporal, 20
da patela, 57
da próstata, 237
do coração, 148, 149, 152, 153,
154, 155, 156, 158, 159
do dente, 34
do nariz, 168
do osso sacro, 38
do pulmão, 150, 181, 182,
183, 184
- Aponeurose, 102
da língua, 193
- do músculo trapézio, 115
lingual, 193
plantar, 96, 143, 145
- Aqueduto
da cóclea, 296
do mesencéfalo, 256, 257, 258
- Aracnóide-máter, 248
- Arco
anterior, 34
costal, 28, 29
da aorta, 150, 155, 156
da vértebra, 34, 35, 36
do osso
púbis, 49
zigomático, 12
palatofaríngeo, 173, 187
palatoglossal, 173, 187
posterior
da vértebra cervical, 34, 35
do atlas, 36
vertebral da vértebra
cervical, 36
- Área,
da cóclea, 293, 295
intercondilar,
anterior, 59
posterior, 59
nua, 209, 210
subcalosa, 266, 267, 268
vestibular, 295
superior, 293
- Áreas gástricas, 196
- Aréola da mama, 282, 284
- Artéria,
angular, 166
anterior do cérebro, 274
aorta, 148, 152, 154, 158, 162,
163, 281
abdominal, 162, 163, 165
torácica, 165
axilar, 165
basilar, 274, 275
braquial, 122, 165
carótida,
comum, 105, 155, 156, 162,
165, 166
externa, 105, 166
interna, 105, 166, 251, 275
comunicante, 274, 275
coriídea anterior, 270
- coronária, 157, 161
da ponte, 275
dorsal do nariz, 166
dorsal do pênis, 240
esplênica, 205, 214
facial, 105, 166, 208
femoral, 133, 134, 165
fibular, 165
gástrica, 205
gastroduodenal, 205
gastromental, 205
hepática comum, 205
ilíaca,
comum, 162, 163, 165, 216
externa, 162, 163, 216, 218
interna, 162, 163, 216
inferior anterior do cerebelo,
274, 275
labial inferior, 166
labial superior, 105, 166
média do cérebro, 274
occipital, 166
oftálmica, 166
poplítea, 165
posterior do cérebro, 274, 275
profunda da língua, 193
profunda do pênis, 240
pulmonar, 148, 152, 156, 162,
163, 182, 184
radial, 165
renal, 216, 217, 219
segmentar, 217
ântero-inferior, 219
ântero-superior, 219
inferior, 219
posterior, 219
superior, 219
subclávia, 155, 156, 162, 165
submental, 208
superior do cerebelo, 274, 275
supratrocLEAR, 166
temporal superficial, 166
testicular, 235
tibial, 165
tireóidea, 166
ulnar, 165
vertebral, 34, 250, 274, 275
- Artérias
ciliares,
anteriores, 288

posteriores curtas, 288
mesencefálicas, 275
segmentares, 216, 217
umbilicais, 163, 230
Arteriola, 298
Articulação,
 carpometacárpica, 85
 cricotireóidea, 177
 do joelho, 89, 90
 do osso do quadril, 88
 intermetacarpais, 84
 mediocarpal, 84
 metacarpofalângica, 84, 85
 radiocarpal, 84
 sacroilíaca, 79, 88
 subtalar, 93
 talocalcaneonavicular, 93, 96
 talocrural, 93, 94
Articulações
 esternocostais, 80
 interfalângicas, 95
 metatarsofalângicas, 92
Asa,
 da crista galli, 22
 do lóbulo central do hemisfério
 do cerebelo, 257
 do nariz, 168
 do osso ílio, 53, 87
 do vômer, 21
 maior,
 do osso esfenóide, 11, 12,
 15, 16, 19
 face cerebral da, 19
 margem escamosa da, 19
 margem frontal da, 19
 margem parietal, 19
 menor,
 do osso esfenóide, 15, 19
 face cerebral da, 19
 sacral, 38, 39
Atlas, 13, 36
 arco posterior do, 36
 face articular do processo
 articular superior do, 36
Átrio,
 direito, 152, 153, 154, 156, 158,
 162, 163,
 do meato médio, 170
 do meato nasal médio, 171
 esquerdo, 153, 154, 156, 160,
 162, 163
 veia oblíqua do, 158
Aurícula,
 direita, 148, 152, 155, 158
 esquerda, 148, 150, 152, 155,
 158, 159, 161
 trígono da, 115, 116
Áxis, 13

dente do, 34, 35, 36
Baço, 211
Bainha, 298
 do processo estilóide, 20
 externa do nervo óptico,
 287, 288
 lâmina anterior da, 111
Bainhas,
 fibrosas dos dedos da mão, 85
 tendíneas,
 sulcos da, 45
Base,
 da cartilagem aritenóidea, 178
 da falange, 47, 66
 da patela, 57
 da pirâmide, 218
 da próstata, 237
 do estribo, 24
 do nariz, 186
 do osso sacro, 39, 50
 do pulmão, 151, 162, 164
 metacarpal, 46, 47, 60
 metatarsal, 61
Bexiga urinária, 162, 163, 204,
 220, 224, 232, 236, 237
 ápice da, 221
 corpo da, 221, 224
 fundo da, 221, 224
 trígono da, 222
Bifurcação da traquéia, 148, 179
Bigorna, 294, 296
 corpo da, 24
Boca,
 cavidade própria da, 173, 194,
 lábio,
 inferior da, 168, 186,
 superior da, 168, 186,
 músculo abaixador do ângulo
 da, 100, 101, 104
 parte labial do músculo
 orbicular da, 100, 104
 rima da, 168, 186
 vestíbulo da, 173, 187
Bochecha,
 corpo adiposo da, 104, 208
Bolha etmoidal, 171
Braço,
 músculo tríceps do,
 tendão do, 123
 região anterior do, 7
Brônquio,
 lingular, 180
 lobar, 179, 180
 principal, 148, 149, 179, 180,
 182, 184, 195
 segmentar,
 anterior, 179, 180
 apical, 179, 180

apicoposterior, 179, 180
basilar, 179, 180
lateral, 179, 180
lingular, 179
medial, 179, 180
posterior, 179, 180
Bulbo, 244, 245, 261
 do olho, 287
 do pênis, 232, 240, 241
 câmara posterior do, 289
 equador do, 288
 pólo,
 anterior do, 288
 superior do, 288
 túnica,
 conjuntiva do, 286, 287,
 288, 290
 fibrosa do, 288
Cabeça,
 curta do músculo tríceps
 braquial, 120
 da costela, 28, 31
 da falange, 47, 66
 da fíbula, 59, 78, 89, 91
 da mandíbula, 25, 26
 da ulna, 44
 do epidídimo, 234, 235, 241
 do estribo, 24
 do fêmur, 54, 55, 87, 88
 do fêmur, ligamento da, 87
 do martelo, 24
 do núcleo caudado, 270,
 272, 273
 do pâncreas, 213
 do tálus, 63, 64, 93
 do úmero, 42, 43, 81
 lateral,
 do músculo gastrocnêmio,
 91, 139
 do músculo tríceps
 braquial, 123
 longa,
 do músculo bíceps braquial,
 81, 119
 do músculo tríceps braquial,
 120, 123
 medial,
 do músculo gastrocnêmio,
 139, 140
 do músculo tríceps
 braquial, 125
 metacarpal, 46, 47, 60, 61
 músculo esplênio da, 105, 118
Calcâneo. Ver Osso calcâneo
Cálice
 renal maior, 218
 renal menor, 218, 219, 220
Câmara posterior do bulbo, 288

Canal
 anal, 204, 224, 232
 central, 247
 condilar, 14, 15, 18
 do carpo, 85, 129, 130
 do colo do útero, 227
 do facial, 293
 do hipoglosso, 14, 18
 incisivo, 16, 23
 inguinal, 235
 óptico, 15, 17, 19
 pilórico, 195, 196, 197
 pterigóideo, 19
 sacral, 38, 39
 semicircular,
 anterior, 295
 lateral, 293, 295
 posterior, 295
Capítulo do úmero, 42
Cápsula articular, 81, 82, 87, 175
 cricoaritenóidea, 174
 da articulação
 cricotireóidea, 177
 externa, 270, 271, 272
 fibrosa, 218, 219
 interfalângica proximal, 84
 interna, 270, 271, 272
Cárdia, 195
Carpo,
 canal do, 85, 129, 130
 face articular do, 45
 ligamento
 colateral
 radial do, 84
 ulnar do, 84
 radiado do, 84
 músculo
 extensor
 radial do, 127
 ulnar do, 127
 flexor
 radial do, 124
 ulnar do, 124
 tendão do, 85
 ossos do, 46, 47, 80
Cartilagem
 alar maior, 168
 ramo lateral da, 168
 ramo medial da, 168
 aritenóidea, 174, 177
 ápice da, 179
 base da, 178
 processo muscular da, 177
 articular, 81, 83
 corniculada, 174, 175, 178
 costal, 28, 29
 cricóidea, 174, 177
 lâmina da, 175, 177

- epiglótica, 174, 175, 178
 lateral do nariz, 168
 tireóide, 174, 176, 195
 tireóidea, lâmina da, 177
 traqueal, 177
- Cartilagens traqueais, 179
- Carúncula lacrimal, 286
- Carúnculas himenais, 228, 229
- Cauda,
 da hélice, 292
 do epidídimo, 234, 235, 241
 do núcleo caudado, 270
 do pâncreas, 213
 eqüina, 246
- Cavidade,
 articular, 81
 do útero, 222, 227
 glenóide, 41
 infraglótica, 176
 medular, 27
 pericárdica, 151
 própria da boca, 173, 194
- Ceco, 198, 199, 200, 201, 202, 203, 207
- Células,
 etmoidais
 anteriores, 171
 médias, 171
 posteriores, 171
 mastóideas, 13
- Cimento, 191
- Central da retina, 288
- Centro tendíneo, 114
- Cerebelo, 194, 244, 261, 265, 266, 270
 artéria
 inferior anterior do, 274, 275
 superior do, 274, 275
 asa do lóbulo central do hemisfério do, 257
 córtex do, 260
 cúlmen do verme do, 257
 declive do verme do, 257
 fissura do, 257, 258, 270
 folha do, 257, 258
 hemisfério do, 258
 língula do, 260
 lóbulo central do verme do, 257
 pedúnculo médio do, 253
 tentório do, 194
 tonsila do, 256, 259
 verme do, 258, 260, 270
- Cérebro, 244
 artéria,
 anterior do, 274
 média do, 274
 posterior do, 274, 275
- parte pré-comunicante da, 275
- dura-máter do, *Ver* Foice do cérebro
- fissura,
 longitudinal do, 244, 262, 263, 270, 271, 272, 273
 transversa do, 271
- foice do, 194, 250, 251
- lobo,
 parietal do, 273
 temporal do, 273
- parte esfenoidal da artéria média do, 275
- parte insular da artéria média do, 275
- pedúnculo do, 253, 254, 255, 257, 258, 263
- veias superiores do, 249, 250
- Cílios, 286
- Cimba da concha, 44
- Cíngulo,
 giro do, 266, 268, 269, 270, 271, 273
 istmo do, 266
 sulco do, 266, 268, 271
- Circunferência articular, 44, 45
- Claustro, 270, 271, 272
- Clavícula, 81, 119, 150
 corpo da, 40
- Clitóris, 228
 prepúcio do, 229
- Clivo, 15
- Cóanos, 171, 172, 173, 194
- Cóccix. *Ver* Osso Cóccix
- Cóclea, 295
 abertura externa do canalículo da, 20
 aqueduto da, 296
 área da, 293, 295
 janela da, 285, 296
- Colículo
 inferior, 254
 braço do, 254
 superior, 254
 braço do, 254
- Colo, 190
 anatômico, 42, 43
 ascendente, 198, 199, 200, 201
 cirúrgico, 42, 43
 da costela, 31
 da escápula, 41
 da fíbula, 59
 da glande, 239, 241
 da mandíbula, 25, 26
 da vesícula biliar, 212
 descendente, 199, 201
 do fêmur, 54, 55
- do martelo, 24
- do pâncreas, 213
- do rádio, 45
- do tálus, 63, 64
- do útero, 224, 226, 228
 porção supravaginal do, 227
 porção vaginal do, 226, 227, 228
- flexura do, 199, 201
- sáculo do, 202, 203
- sigmóide, 199, 201, 232
- transverso, 199, 200, 201, 207
- Coluna,
 do fórnix, 267
 renal, 218, 219
 vertebral,
 região cervical da, 194
- Colunas anais, 204
- Comissura,
 anterior, 267, 272
 branca anterior, 247
 da habênula, 270
 dos lábios. *Ver* Ângulo da boca epitalâmica, 267
 lateral das pálpebras, 286
 medial das pálpebras, 286
 posterior dos lábios, 229
- Concha,
 cavidade da, 292
 cimba da, 292
 nasal
 inferior, 16, 169, 170, 171, 172
 média, 16, 169, 170, 171, 172
 superior, 16, 169, 170, 171, 172
- Côndilo,
 do úmero, 42, 43
 lateral, 54, 55, 89
 da tíbia, 58, 59, 89
 do fêmur, 91
 medial, 54, 55, 89
 da tíbia, 58, 89, 91
 do fêmur, 91
 occipital, 14, 18
- Cone,
 arterioso, 158
 medular, 246
- Confluência dos seios, 250
- Conjuntiva,
 fórnice inferior da, 286
 prega semilunar da, 286
- Coração,
 ápice do, 148, 149, 152, 153, 154, 155, 156, 158, 159
 aurícula esquerda do, 150
- Cordão umbilical. *Ver* Funiculo umbilical
- Cordas tendíneas, 159, 160
- Corióide, 288
- Córnea, 288, 289
 vértice da, 290
- Corno,
 anterior, 247
 coccigeo, 39
 frontal do ventrículo lateral, 272
 inferior, 177, 176
 lateral, 247
 maior, 30
 do osso hióide, 175
 menor, 30
 posterior, 247
 sacral, 38
 superior, 177, 178
- Coroa, 190
 ciliar, 288
 da glande, 239, 240, 241
- Corpo
 adiposo, 83
 da bochecha, 104, 208
 da órbita, 289
 infrapatelar, 91
 amigdalóide, 271
 caloso, 194, 266, 268, 270
 esplênio do, 266, 267, 269, 273
 joelho do, 266, 267, 269, 270
 radiação do, 273
 rostro do, 266, 257, 269
 sulco do, 268, 271, 273
 tronco do, 266, 267, 269, 272
 cavernoso, 232
 do pênis, 240, 241
 túnica albugínea do, 240
- da bexiga, 221, 224
- da bigorna, 24
- da clavícula, 40
- da costela, 31
- da falange, 47, 66
- da fíbula, 59
- da mandíbula, 26
- da maxila, 11, 17, 23
- da tíbia, 58
- da ulna, 44
- da unha, 299
- da vértebra, 34, 35, 36, 37
- da vesícula biliar, 210, 212
- do epidídimo, 234, 235, 241
- do esterno, 28, 30, 80
- do estômago, 206
- do fêmur, 54, 55
- do fórnix, 267
- do núcleo caudado, 270, 271
- do osso calcâneo, 62

do osso esfenóide, 19
do osso hióide, 30
do osso isquio, 52
do pâncreas, 213
do pênis, 238, 239
do rádio, 45
do úmero, 42, 43, 81
do útero, 224, 226, 227, 228
esponjoso, 232
 do pênis, 240, 241
 túnica albugínea do, 240
gástrico, 195, 196, 205
geniculado,
 lateral, 254
 medial, 254
mamilar, 263
medular, 260
metacarpal, 46, 47
metatarsal, 60, 61
vertebral, 37
vítreo, 288
úncus do, 34, 36
Corpos cavernosos do pênis, 240
Corpúsculo,
 de Meissner, 298
 de Passini, 298
Córtex, 302
 do cerebelo, 260
 renal, 218, 219
Costela, 28, 29
 ângulo da, 29, 31
 cabeça da, 28, 31
 colo da, 31
 corpo da, 31
 face articular,
 da cabeça da, 31
 do tubérculo da, 31
 sincondrose esternocostal da, 80
 sulco da, 31
 tubérculo da, 28, 31
Cotilédones, 230
Cotovelo,
 veia intermédia do, 164
Coxa,
 músculo,
 bíceps da, 135
 quadrado da, 136, 137
 quadríceps da,
 tendão do, 90
 reto da, 132
 região posterior da, 8
Crânio,
 fossa,
 anterior do, 250, 251
 média do, 250, 251
 posterior do, 15, 250
 incisura supra-orbital do, 11
 margem supra orbital do, 11

osso frontal do,
 processo zigomático do, 11
Crista,
 coanal do vômer, 21
 do músculo supinador, 44
 do tubérculo maior, 42
 do tubérculo menor, 42
 etmoidal, 16
 frontal, 15, 17, 22
 galli, 13, 15, 16, 22
 asa da, 22
 ilíaca, 52, 53, 88
 lábio externo da, 52
 lábio interno da, 52
 intertrocantérica, 8, 55
 lacrimal anterior, 17, 23
 medial, 59
 obturatória, 52
 occipital,
 externa, 18
 interna, 15, 18
 sacral,
 lateral, 38
 mediana, 38, 39
 supra-epicondilar,
 lateral, 42, 43, 82, 83
 medial, 42, 43, 82, 83
 terminal, 160
Cristas,
 da matriz da unha, 299
 da pele, 299
Cubóide. *Ver* Osso cubóide
Cúlmen, 256, 258, 259
 do verme do cerebelo, 257
Cuneiforme. *Ver* Osso cuneiforme
Cúneo, 266, 268, 269
Curvatura,
 gástrica,
 maior, 196
 menor, 196
 maior do estômago, 206
 menor do estômago, 206
Cúspide,
 anterior, 159, 160, 161
 disto-vestibular, 191
 disto-lingual, 191
 mésio-lingual, 191
 mésio-vestibular, 191
 posterior, 161
 septal, 159, 161
Cutícula, 302
Cúteis, 282, 283
Declive, 258
 do verme do cerebelo, 257
Decussação,
 das pirâmides, 253, 263
 pedúnculo cerebelar
 superior, 260

Dedo,
 indicador,
 músculo extensor do, 128
 mínimo,
 músculo,
 abductor do, 129, 130, 143,
 144, 145
 flexor curto do, 129, 130,
 143, 144, 145
 oponente do, 129, 130
Dedos,
 banha fibrosa dos, 85
 músculo,
 extensor curto dos, 146
 extensor dos, 127
 extensor longo dos, 138, 141
 tendões dos, 138
 flexor curto dos, 96, 143, 144
 flexor longo dos, 139,
 140, 142
 tendão do, 139, 140, 145
 flexor profundo do,
 tendões do, 125
 flexor profundo dos, 125
 flexor superficial dos, 124
 tendão dos, 129
músculos,
 extensores curtos dos,
 tendões dos, 146
 extensores longos dos,
 tendões dos, 146
 flexores curtos dos,
 tendões dos, 143
 flexores superficiais dos,
 tendão dos, 85, 130
 ossos dos, 46, 47, 60, 61
Dente, 74
 ápice do, 34
 canino, 190
 do eixo, 34, 35, 36
 fóvea do, 35
 molar, 190
 pré-molar, 190
 raiz do, 191
Dentes,
 caninos, 188
 decíduos, 189
 incisivos, 188
 decíduos, 189
 molares, 188
 decíduos, 26
 permanentes, 26
 pré-molares, 188
 decíduos, 189
Dentina, 191
Derme, 298
Diafragma, 150, 162, 163,
 206, 209

 parte costal do, 114
 parte esternal do, 114
Diâmetro,
 diagonal, 51
 externo, 51
 mediano, 51
 oblíquo, 51
 transverso, 51
 verdadeiro, 51
Diencéfalo, 194, 261
Díploe, 27
Disco do nervo óptico, 288
Discos intervertebrais, 32, 33, 36
Dorso,
 da língua, 192
 da sela turca, 19
 do nariz, 168, 186
 do pé, 7
 do pênis, 238, 240
 músculo latíssimo do, 115,
 116, 117
Ducto,
 arterioso, 163
 cístico, 212, 213
 coclear, 296
 colédoco, 212, 213
 deferente, 235, 236, 237, 241
 ampola do, 236, 237
 ejaculatório, 232
 endolinfático, 296
 hepático, 212, 213
 lacrimonasal, abertura do, 171
 lactífero, 283
 pancreático, 213
 parotídeo, 208
 submandibular, 107
 venoso, 163
Ductos,
 eferentes do testículo, 235
 lactíferos, 283
Duodeno, 195, 198, 199,
 205, 213
 parte,
 ascendente do, 198
 descendente do, 198, 213
 horizontal do, 198, 213
 superior do, 196, 197, 198
Dura-máter, 289
 espinal, 245, 246, 252
 parte encefálica da, 248, 289
Eixo,
 da pelve, 51
 longitudinal, 4
 sagital, 4
 transversal, 4
Eminência,
 ilíopúbica, 53
 intercondilar, 58, 59, 90

- medial, 260
nasal, 171
- Eminências alveolares, 11, 25
- Encéfalo, 244
- Endocárdio, 159, 227
- Epicôndilo,
lateral, 42, 43, 54, 55, 83
medial, 42, 43, 54, 55, 83
- Epicrânio, músculo do. *Ver*
Músculo tempoparietal
- Epiderme, 298
- Epidídimo, 241
apêndice do, 234
cabeça do, 234, 235, 241
cauda do, 234, 235, 241
corpo do, 234, 235, 241
ligamento,
inferior do, 324
superior do, 234
- Epiglote, 176
peciolo da, 178
- Eponíquio, 299
- Equador do bulbo, 288
- Escafa, 292
- Escafóide. *Ver* Osso escafóide
- Escama,
do osso occipital, 12
frontal, 11, 17
face interna da, 17
do osso frontal, 12
occipital, 18, 69
- Escápula, 81
acrômio da, 81
ângulo da, 41
colo da, 41
espinha da, 41, 81
incisura da, 41
ligamento transverso superior
da, 81
músculo levantador da, 115,
116, 120
- Escavação retovesical, 232
- Esclera, 288
sulco da, 288
- Escroto, 232, 238, 239, 241
rafe do, 238, 239
septo do, 232
- Esfenóide. *Ver* Osso esfenóide
- Esmalte, 191
- Esôfago, 107, 148, 149, 175, 176,
196, 198, 205
parte cervical do, 195
parte torácica do, 195
- Espaço,
intervaginal, 288
perilinfático, 296
profundo do períneo, 224
- Espaços,
intercostais, 28
zonulares. *Ver* Fibras zonulares
- Espinha,
da escápula, 41, 81
do osso esfenóide, 19
ilíaca,
ântero-inferior, 52, 53
ântero-superior, 52, 53, 87
pósterio-inferior, 52, 53
pósterio-superior, 52, 53
- isquiática, 52, 53
- mental, 25
- nasal, 17
anterior, 11, 16, 23
posterior, 14, 23
- Esplênio do corpo caloso, 266,
267, 269, 273
- Esquindilese, 75
- Esterno,
ângulo do, 30
corpo do, 28, 30, 80
manúbrio do, 28, 30, 80
- Estômago, 198, 211
corpo do, 206
curvatura,
maior do, 206
menor do, 206
fundo do, 206
parte pilórica do, 206
tipos de, 197
- Estrato,
basal, 298
espinhoso, 298
granuloso, 298
lúcido, 298
queratinizado, 298
subependimal, 272
- Estria diagonal, 269
- Estribo, 294, 296
base do, 24
cabeça do, 24
- Etmóide. *Ver* Osso etmóide
- Extremidade,
acromial, 40
anterior, 214
esternal, 40
inferior, 217
do rim, 217
do testículo, 234
posterior, 214
superior, 217
do rim, 217
do testículo, 234
- tubária, 279
uterina, 279
- Face,
anterior, 44, 57, 217, 288
da parte petrosa, 20
- da próstata, 221
- ântero-lateral, 42
ântero-medial, 42
- articular, 24, 57, 65
acromial, 40
anterior, 34
aritenóideia, 178
calcânea,
anterior, 63
média, 63
posterior, 63, 64
- carpal, 45
cubóide, 65
cuneiforme,
intermédio, 65
lateral, 65
medial, 65
- da cabeça,
da costela, 31
da fíbula, 59
da patela, 89, 91
do carpo, 45
do maléolo medial, 58
do osso cubóide, 62
do osso metatarso, 65
do processo articular
inferior, 37
superior, 37, 38
superior do atlas, 36
do tubérculo da costela, 31
- esternal, 40
fibular, 58
inferior, 34, 35
metatarsal, 65
navicular, 63, 64, 65
para o ligamento
calcaneonavicular, 63
superior, 34, 35, 36, 58
talar, 65
anterior, 62
média, 62
posterior, 62
- tireóideia, 178
- auricular, 53
- cerebral
da asa maior, 19
da asa menor, 19
parte escamosa da, 20
- cólica, 214
costal, 41, 181, 183
diafragmática, 182, 184, 214
parte anterior da, 209
parte superior da, 209
- dorsal, 39
esternocostal, 151
gástrica, 214
inferior da língua, 187, 208
infratemporal, 23
- interna da escama frontal, 17
lateral,
do corpo,
da fíbula, 78
da tibia, 78
do osso zigomático, 17
do testículo, 234
- lingual, 191
- maleolar medial da tróclea do
tálus, 63, 64
- nasal do corpo da maxila, 23
- oblíqua para a "Lúnula", 42
- orbital,
da asa maior do osso
esfenóide, 17
da asa menor do osso
esfenóide, 17
da maxila, 17
do osso zigomático, 17
- patelar, 54, 90
do fêmur, 89
- pélvica, 39
- poplíteia, 55, 91
- posterior,
da próstata, 237
do corpo da vértebra, 37
do mesocolo transversal, 207
- pulmonar, 152
- renal, 214
- semilunar, 52
- sinfisial, 53
- superior,
da base do osso sacro, 38
da tróclea do tálus, 63, 64
- temporal, 17
vestibular, 191
veia profunda da, 166
- Facial, canal do, 293
- Falange
base da, 47, 66
cabeça da, 47, 66
corpo da, 47, 66
distal, 46, 47, 60, 61, 66
do hálux, 60, 61
tuberosidade da, 47, 66
média, 66
proximal, 66
hálux, 60, 61
- Falanges,
médias, 46, 47, 60, 61
proximais, 60, 61
- Faringe,
parte,
laríngea da, 172, 195
nasal da, 172
oral da, 187
- Fáschia
clavipeitoral, 109

espermática, 234, 235, 241
infra-espinal, 116
muscular, 111, 298
profunda do pênis, 240
superficial do pênis, 240
toracolombar, 116, 117
 lâmina superficial da, 115
Fáscia-lata,
 músculo tensor da, 132, 133
Fascículo,
 cuneiforme, 247, 254
 grácil, 247, 254
Fêmur, 88, 89, 90, 91
 cabeça do, 54, 55, 87, 88
 fóvea da, 55
 ligamento da, 87
 colo do, 54, 55
 côndilo,
 lateral do, 91
 medial do, 91
 corpo do, 54, 55
 face patelar do, 89
 fóvea da cabeça do, 55
 ligamento da cabeça do, 87
Fibra pós-ganglionar, 276
Fibras zonulares, 288
Fíbula, 89, 90, 93, 94
 cabeça da, 59, 78, 89, 91
 colo da, 59
 corpo da, 59
 face lateral, do, 78
 face,
 articular da cabeça da, 59
 lateral do corpo da, 78
Fígado, 162, 163, 198, 206, 211
 ligamento redondo do, 162, 210
 veia porta do, 210, 211
Filamento terminal, 246
Filtro, 186
Fimbrias da tuba uterina, 226
Fissura,
 do cerebelo, 257, 258
 horizontal, 181, 256, 259
 longitudinal,
 do cerebelo, 270
 do cérebro, 244, 262, 263,
 270, 271, 272, 273
 mediana anterior, 247, 253
 oblíqua, 181, 183, 184
 orbital,
 inferior, 14, 16, 17
 superior, 16, 17, 19
 petroscamosa, 20
 pósterio-lateral do hemisfério do
 cerebelo, 257
 primária, 256
 do hemisfério do
 cerebelo, 257

secundária, 256
timpanomastóideia, 20
transversa do cérebro, 271
Fixação umbilical do funículo
umbilical, 230
Flexura,
 direita do colo, 199, 201
 esquerda do colo, 199, 201
 perineal do reto, 232
Flóculo, 259
Foíce do cérebro, 194, 250, 251
Folha,
 do cerebelo, 257, 258
 do verme, 256, 257, 258
Folículo piloso, 298
Fontículo,
 anterior, 76, 77
 ântero-lateral, 77
 posterior, 76, 77
 pósterio-lateral, 77
Forame,
 cego, 15, 17, 22, 253, 263
 da língua, 192
 da mandíbula, 25, 26
 da veia cava, 114
 do processo transversal, 34,
 35, 36
 espinhoso, 14, 15, 19
 estilomastóideo, 14
 incisivo, 14
 infra-orbital, 11, 17, 23
 interventricular, 270
 isquiático,
 maior, 87
 menor, 87
 jugular, 14, 15
 lacerado, 14, 15
 magno, 14, 15, 18, 250
 mastóideo, 14, 20
 mental, 26
 nutrício, 52
 obturado, 52, 53, 79, 88
 oval, 14, 15, 19, 163
 palatino,
 maior, 14, 23
 menor, 23
 parietal, 69
 redondo, 15, 19
 supra-orbital, 17
 vertebral, 34, 35, 36, 37
 zigomático temporal, 21
 zigomaticofacial, 21
Forames,
 crivosos, 22
 intervertebrais, 32
 sacrais, 38
Formação de substância
esponjosa, 27

Fórnice,
 da vagina, 224, 227
 inferior da conjuntiva, 286
Fórnix, 271
 coluna do, 267
 corpo do, 267
Fossa,
 anterior do crânio, 250, 251
 canina, 23
 cerebelar, 18
 coronóide, 42
 da glândula lacrimal, 17
 do acetábulo, 52
 do olécrano, 43, 83
 do osso,
 ílio, 53
 lacrimal, 17
 do saco lacrimal, 11
 do vestíbulo da vagina, 229
 escafóide, 19
 hipofisária, 13, 15, 19
 incisiva, 23
 infraclavicular, 7
 infra-espinhal, 41
 intercondilar, 55
 interpeduncular, 253, 263
 jugular, 14
 mandibular, 14
 média do crânio, 250, 251
 navicular da uretra, 232,
 240, 241
 oval, 159, 160
 poplítea. *Ver* Região posterior
 do joelho
 posterior do crânio, 15, 250
 pterigóideia, 14, 19
 radial, 42
 rombóide, 252, 255
 subarqueada, 20
 subescapular, 41
 supra-espinal, 41
 trocantérica, 55
Fóvea,
 articular, 45
 costal,
 do processo transversal, 37
 inferior, 37
 superior, 37
 da cabeça do fêmur, 55
 do dente, 35
 inferior do ventrículo, 254
 pterigóideia, 26
 sublingual, 25
Fovéolas gástricas, 196
Frênulo,
 da língua, 187
 da valva ileal, 203
 do lábio inferior, 187

 do prepúcio, 238, 240
 dos lábios do pudendo, 229
Frontal. *Ver* Osso frontal
Fundo,
 da bexiga, 221, 224
 da vesícula biliar, 210, 212
 do estômago, 206
 do útero, 224, 226, 227, 228
 gástrico, 195, 196, 205
Funículo,
 anterior, 247
 espermático, 234, 235, 241
 lateral, 247
 separativo, 254
 umbilical, 163, 230,
 fixação do, 230
Gálea aponeurótica, 99
Gancho do osso uncinado, 48, 85
Giro,
 ambiens, 269
 angular, 264
 denteado, 269
 do cíngulo, 266, 268, 269, 270,
 271, 273
 istmo do, 266
 do hipocampo, 266, 268, 269
 facial, 266
 frontal,
 inferior, 264
 médio, 262, 264, 270
 superior, 262, 264, 266,
 268, 270
 intralímbico, 269
 lingual, 266, 268, 269
 longo da ínsula, 265
 occipitotemporal,
 lateral, 268
 medial, 268
 paraterminal, 268, 269
 pós-central, 262, 264, 270
 pré-central, 262, 264, 270
 reto, 263, 266, 268, 269
 semilunar, 269
 supramarginal, 262, 264
 temporal,
 inferior, 264
 médio, 264
 superior, 264
 uncinado, 269
Giros,
 curtos da ínsula, 265
 occipitais, 262
 orbitais, 263
 telencefálicos, 248
 temporais transversos, 265
Glande, 238, 239, 240, 241
 colo da, 239, 241
 coroa da, 239, 240, 241

- Glândula
hipófise, 255
lacrimal,
fossa da, 17
mamária, 283
lobos da, 282
parótida, 208
pineal, 254
sebácea, 298
sublingual, 107, 208
submandibular, 107, 208
supra-renal, 281
tireóide, 174, 195
istmo da, 278
lobo direito da, 176
lobo esquerdo da, 176
- Glândulas,
areolares, 282
lobos das, 283
- Globo pálido, 272
lateral, 270, 271
medial, 270, 271
- Glomo corióideo, 270
- Gonfose alvéolo-dentário. *Ver*
Ligamento dento-alveolar
- Granulações aracnóideas, 249
- H medular, 247
- Habênula,
comissura da, 270
trígono da, 254, 270
- Hálux,
falange,
distal do, 60, 61
proximal do, 60, 61
músculo,
abductor do, 140, 143,
144, 145
extensor do, 138, 146
tendão do, 138, 139
flexor curto do, 140, 143,
144, 145
flexor longo do, 96, 143
tendão do, 139, 140,
143, 145
longo do,
tendão do,
sulco do, 62, 63
tendão extensor longo do, 140
- Hâmulo pterigóide, 16
- Haste do pêlo, 298
- Hélice, 292
cauda da, 292
ramo da, 292
- Hemisfério do cerebelo, 258
- Hiato,
aórtico, 114
esofágico, 114
maxilar, 23
- sacral, 38
semilunar, 171
- Hilo,
do núcleo denteado, 260
esplênico, 214
pulmonar, 150, 184
renal, 217
- Hímen, tipos de, 229
- Hióide. *Ver* Osso hióide
- Hipocampo, 271
giro do, 266, 268, 269
sulco do, 263
- Hipoderme, 298
- Hipófise. *Ver* Glândula hipófise
- Hipoglosso,
canal do, 14, 18
- Hipotálamo, 267
- Íleo, 198, 199, 200, 202, 207
- Ílio. *Ver* Osso ílio
- Impressão,
cardíaca, 182, 184
cólica, 210
do ligamento costoclavicular, 40
duodenal, 210
esofágica, 210
gástrica, 210
renal, 210
trigeminal, 20
- Impressões digitadas, 15
- Incisivo. *Ver* Dentes incisivos;
osso incisivo
- Incisura,
angular, 196
anterior, 292
cardíaca, 196
do pulmão, 183
cerebelar posterior, 260
clavicular, 28, 30
costal, 30
da escápula, 41
da mandíbula, 26
do acetábulo, 52
do pâncreas, 213
frontal, 17
intertrágica, 292
isquiática, 52, 53
jugular, 18, 20, 28, 30
lacrimal, 23
mastóideia, 14, 20
nasal, 23
parietal, 20
parieto-occipital, 264
pré-occipital, 264
radial, 44
supra-orbital, 17
do crânio, 11
tireóideia, 178
troclear, 44, 78
- ulnar, 45
vertebral,
inferior, 37
superior, 37
da vértebra sacral, 39
- Inclinação da pelve, 51
- Índusio cinzento, 266
- Infundíbulo, 251, 255, 267, 280
da tuba uterina, 226
- Ínsula,
giro longo da, 265
límen da, 265
sulco central da, 265
sulco circular da, 265
- Intersecção tendínea, 112, 113
do músculo reto do
abdome, 111
- Intestino
delgado, 198, 207
grosso, 198
- Intumescência
cervical, 244, 245, 245, 246
lombossacral, 244, 245, 246
- Íris, 287, 288, 290
anel maior da, 287
margem pupilar da, 287
pregas da, 287
rufo da, 287
- Ísquio. *Ver* Osso ísquio
- Istmo
da glândula tireóide, 278
da tuba uterina, 226, 228
do giro do cíngulo, 266
do útero, 224, 226, 227
- Janela,
da cóclea, 295, 296
do vestibulo, 293, 295
- Jejuno, 198, 199, 200, 207
- Joelho,
articulação do, 89, 90
do corpo caloso, 266, 267,
269, 270
ligamento transversal do, 89, 90
região anterior do, 7
região posterior do, 8
- Jugo esfenoidal, 15, 251
- Junção anorretal, 204
- Lábio,
do útero, 227
externo da crista ilíaca, 52
inferior,
da boca, 168, 186
frênulo do, 187
músculo abaixador do,
100, 101
interno da crista ilíaca, 52
lateral, 55
maior do pudendo, 229
- medial, 55
menor do pudendo, 228, 229
superior,
da boca, 168, 186
músculo levantador do,
100, 104
uterino, 228
- Lábios,
comissura posterior dos, 229
do pudendo,
frênulo dos, 229
- Lacrimal. *Ver* Osso lacrimal
- Lâmina 178,
anterior da bainha do músculo
reto do abdome, 111
crivosa, 15, 16
do osso etmóide, 22, 250
da cartilagem cricóideia,
175, 177
direita, 21, 178
da cartilagem tireóideia, 177
do arco vertebral, 36, 37
espiral óssea, 293
esquerda, 21, 178
da cartilagem tireóideia, 177
externa, 27
horizontal do osso palatino,
14, 23
interna, 27
lateral do processo pterigóide,
14, 19, 23
medial do processo pterigóide,
14, 19, 23
parietal do pericárdio
seroso, 151
perpendicular, 22
do osso etmóide, 16
do osso palatino, 23
superficial da fáscia
toracolombar, 115
tetal, 256
visceral do pericárdio seroso,
151, 153, 159
- Lâminas brancas, 260
- Laringe, 172
ventrículo da, 176
vestíbulo da, 176
- Lemnisco, trígono do, 255
- Lente, 288
- Levantador, toro do, 173
- Ligamento, 162
acromioclavicular, 81
anococcigeo, 242
anular do rádio, 78, 82, 83
arterioso, 162
bifurcado, 92
calcaneocubóideio,
dorsal, 94

plantar, 93, 95
calcaneonavicular,
face articular para, 63
cardinal do útero, 227
colateral,
da ulna, 82, 83
do rádio, 82, 83
fibular, 89, 90, 91
radial do carpo, 84
tibial, 89, 90, 91
ulnar do carpo, 84
coracoclavicular, 81
coracoclavicular, 81
coracoumeral, 81
corniculofaríngeo, 174,
175, 177
costoclavicular,
impressão do, 40
cricotireóideo mediano, 174
cruzado,
anterior, 89, 90, 91
posterior, 89, 90, 91
cuneonavicular dorsal, 94
da cabeça do fêmur, 87
da patela, 89
da veia cava, 210
deltóide,
parte tibionavicular do, 94
parte tibioalcãnea do, 93
parte tibiotalar,
anterior do, 93
posterior do, 93
dento-alveolar, 74
falciforme, 209
iliofemoral, 86, 87
iliolombar, 86
inferior do epidídimo, 234
isquiofemoral, 86
largo do útero, 224, 226, 227
longitudinal anterior, 86
meniscafemoral posterior, 91
patelar, 90, 91
pectíneo, 86
plantar longo, 93, 95
pubofemoral, 86
pulmonar, 182, 184
radiado do carpo, 84
radiocarpal dorsal, 84
redondo, 209
do fígado, 162, 210
do útero, 226
sacrospinal, 87
sacroiliaco anterior, 86
sacroteral, 87
superior do epidídimo, 234
talocalcãneo,
interósseo, 92
posterior, 93

talofibular anterior, 92, 94
talonavicular, 93
tibiofibular,
anterior, 92
posterior, 94
tíreo-hióideo,
lateral, 174
mediano, 174, 176
transverso,
do joelho, 89, 90
profundo do metacarpo, 85
transverso superior da
escápula, 81
útero-ovárico, 226, 279
venoso, 210
Ligamentos,
anulares, 177, 179
cuneonaviculares plantares, 95
denticulados, 245
dorsais do tarso, 92, 93
glenomerais, 81
metacarpais palmares, 85
metatarsais transversos
superficiais, 95
metatársicos dorsais, 92, 94
suspensores mamários, 283
tarsometatarsais plantares, 95
tarsometatársicos dorsais,
92, 93
umbilicais mediais, 162
Limbo palpebral, 286
Límen da ínsula, 265
Limiar do nariz, 170, 171, 172
Linfonodos
broncopolmonares, 184
Língua, 173, 174, 194
ápice da, 192, 208
aponeurose da, 193
artéria profunda da, 193
dorso da, 192
face inferior da, 187, 208
forame cego da, 192
frênulo da, 187
margem da, 192
músculo,
transverso da, 193
vertical da, 193
raiz da, 192
septo da, 193
sulco mediano da, 192
Língua, 256
da mandíbula, 25
do cerebelo, 259, 260
do pulmão, 183, 184
esfenoidal, 19
Linha,
alba, 112
anocutânea, 204

anorretal, 204
arqueada, 53
áspera, 55
auxiliar,
anterior, 7
posterior, 8
do músculo sóleo, 58
epifisária, 80
escapular, 8
esternal, 7
glútea,
anterior, 52
inferior, 52
posterior, 52
intercondilar, 55
intertrocantérica, 54, 86, 88
mediana,
anterior, 7
posterior, 8
medioclavicular, 7
muscular, 41
nucal suprema, 18
oblíqua, 26, 178
paraesternal, 7
paravertebral, 8
pectínea, 55
supracondilar,
lateral, 55
medial, 55
temporal, 17
inferior, 12
terminal, 38
trapezóide, 40
Linhas transversas, 38
Lobo,
anterior, 280
caudado, 210
direito, 278
da glândula tireóide, 176
esquerdo, 278
da glândula tireóide, 176
frontal, 244
hepático, 209, 210, 212
inferior, 181, 182, 183, 184
médio, 181, 182
occipital, 244
parietal, 244
do cérebro, 273
posterior, 280
quadrado, 210
superior, 181, 182, 183, 184
temporal, 244
do cérebro, 273
Lobos,
da glândula mamária, 282
das glândulas, 283
renais, 217
Lóbulo,

biventre, 256, 259
central, 256, 259
asa do, 258, 259
do verme do cerebelo, 257
da orelha, 292
grácil, 259
paracentral, 266
parietal,
inferior, 264
superior, 264, 266
quadrangular,
parte anterior do, 257, 258,
259
parte ífero-posterior do,
257, 258, 259
semilunar,
inferior, 257, 258, 259
semilunar superior, 257,
258, 259
Lóbulos,
do testículo, 234, 235
do timo, 278
“Lúnula”, 45, 299
face oblíqua para a, 42
Mácula fóvea central, 288
Maléolo,
lateral, 59, 94
medial, 58, 94
face articular do, 58
Mama, aréola da, 282, 284
Mandíbula, 70
ângulo da, 26
cabeça da, 25, 26
colo da, 25, 26
corpo da, 26
forame da, 25, 26
incisura da, 26
língua da, 25
margem da, 106
ramo da, 25, 26
Mandibular. Ver Osso mandibular
Manúbrio,
do esterno, 28, 30, 80
do martelo, 24, 294
Margem,
anterior, 44, 45, 58, 59, 181,
182, 183, 184, 279
do testículo, 234
ciliar, 287
da língua, 192
da mandíbula, 106
de corte. Ver Mesentério
escamosa da asa maior, 19
esfenoidal, 20
esfenóidea, 20
frontal da asa maior, 19
inferior, 181, 182, 183, 209, 214
infra-orbital, 11, 21, 23

- interóssea, 44, 45, 58, 59
 lacrimal, 23
 lambdóideia, 18
 lateral, 41, 42, 43, 217
 livre, 279
 da unha, 299
 mastóideia, 18
 medial, 41, 42, 43, 58, 217
 mesovárica, 279
 nasal, 17
 occipital, 20
 parietal, 17, 20
 da asa maior, 19
 posterior, 44, 279
 pupilar da íris, 287
 superior, 41, 214
 da parte petrosa, 20
 superior, 41, 214
 supra-orbital, 17
 do crânio, 11
- Martelo, 294, 296
 cabeça do, 24
 colo do, 24
 manúbrio do, 24
- Massa lateral, 34
- Matriz do pêlo, 298
- Maxila, 12, 13, 169
 corpo da, 11, 17, 23
 face nasal do, 23
 face orbital do, 17
 processo,
 frontal da, 11, 17
 palatino da, 14, 16
- Maxilar. *Ver* Osso maxilar
- Meato,
 acústico,
 externo, 12, 20, 292
 interno, 20
 médio,
 átrio do, 170
 nasal, 169, 170, 171
 médio, átrio do, 171
 superior, 169, 170, 171
 nasofaríngeo, 170, 173
- Mediastino do testículo, 235
- Medula,
 espinal, 194, 244, 252, 261
 oblonga, 194, 244, 256, 261,
 266, 274
- Membrana,
 do tímpano, 296
 interóssea, 85
 da perna, 78, 89
 do antebraço, 78, 82, 126
 obturadora, 87
- Meninges, 296
- Menisco, 89, 90, 91
- Mento, 186
- Mesencéfalo, 194, 256, 261, 266
 aqueduto do, 256, 257, 258
 tegmento do, 254, 256
- Mesentério, 207
- Mesoapêndice, 202, 203
- Mesocolo transversal, 200, 203
 face posterior do, 207
- Mesométrio, 226
- Mesossalpinge, 226
- Mesovário, 226
- Metacarpal. *Ver* Osso metacarpal
- Metacarpo,
 ligamento transversal profundo
 do, 85
- Metatarsal. *Ver* Osso metatarsal
- Metatarso, ossos do, 46, 47, 60,
 61, 80
- Miocárdio, 159
- Miométrio, 227
- Monte do osso púbis, 228, 229
- Músculo, 298
 abaixador,
 do ângulo da boca, 100,
 101, 104
 do lábio inferior, 100, 101
 do supercílio, 100
- abductor,
 curto do polegar, 129, 130
 do dedo mínimo, 129, 130,
 143, 144, 145
 do hálux, 140, 143, 144, 145
 longo do polegar, 127, 128
- adutor,
 curto, 134
 do hálux, 145
 do polegar, 129, 130
 longo, 132, 133, 134
 mínimo, 134, 136
 tubérculo do, 54
- ancôneo, 83
- ariepiglótico, 175
- aritenóideo,
 oblíquo, 175
 transversal, 175
- auricular,
 anterior, 99
 posterior, 99
 superior, 99
- bíceps,
 braquial, 119, 121, 122, 127
 da coxa, 135
 femoral, 91
 lateral,
 cabeça longa do, 81, 119
 braquial, 83, 121, 122, 127
 braquiorradial, 121, 122,
 124, 127
 bucinador, 101, 103, 208
- bulboesponjoso, 240, 242
- calcâneo, 96
- coracobraquial, 122
- cricoaritenóideo posterior,
 175, 177
- cricotireóideo, 176
 parte,
 oblíqua do, 175
 reta do, 175
- deltóide, 119, 120, 121, 123
- diafragma. *Ver* Diafragma
- do epicrânio. *Ver* Músculo
 tempoparietal
- erector do pêlo, 298
- escaleno,
 anterior, 105
 médio, 105
 posterior, 105
- esfíncter,
 do piloro, 197
 externo do ânus, 204, 242
 interno do ânus, 204
 pilórico, 197
- espinal, 118
- esplênio,
 da cabeça, 105, 118
 do pescoço, 117, 118
- esternocleidomastóideo,
 104, 208
- esterno-hióideo, 104, 107
- esternotireóideo, 104, 107
- extensor,
 curto,
 do hálux, 138, 146
 do polegar, 127, 128
 dos dedos, 127, 138, 146
 do dedo indicador, 128
 longo,
 do polegar, 128
 dos dedos, 138, 141
 radial,
 curto do carpo, 127
 longo do carpo, 127
 ulnar do carpo, 127
- fibular,
 curto, 138, 141
 longo, 138, 141, 142
 tendão do, 141
 sulco do, 62
- flexor,
 curto,
 do dedo mínimo, 129, 130,
 143, 144, 145
 do hálux, 140, 143,
 144, 145
 do polegar, 129
 dos dedos, 96, 143, 144
 longo,
 do hálux, 96, 142
 tendão do,
 sulco do, 62, 63
 do polegar, 125
 dos dedos, 139, 140, 142
 profundo dos dedos, 125
 radial do carpo, 124
 superficial dos dedos, 124
 ulnar do carpo, 124
- gastrocnêmio, 141
 cabeça lateral do, 91, 139
 músculo medial do, 139, 140
- gêmeo
 inferior, 136, 137
 superior, 136, 137
- genioglosso, 107, 193
- gênio-hióideo, 193
- glúteo,
 máximo, 135, 136, 137, 242
 médio, 136, 137
 mínimo, 137
- grácil, 132, 133, 134, 242
- iliocostal, 118
- iliopsoas, 132, 133
- infra-espinal, 120
- isquiocavernoso, 242
- latíssimo do dorso, 115,
 116, 117
- levantador,
 da asa do nariz, 100
 da escápula, 105, 116, 120
 da pálpebra superior,
 289, 290
 do ânus, 242
 do lábio superior, 100, 104
- longitudinal,
 inferior, 193
 superior, 193
- longuíssimo do tórax, 118
- lumbricais, 143
- masseter, 102, 208
- mental, 100, 101, 104
- milo-hióideo, 107, 193
- nasal, 101
 parte transversal do, 104
- oblíquo,
 externo do abdome, 108,
 111, 112, 115
 inferior, 289, 290
 interno do abdome, 108, 112,
 113, 117
 superior, 289, 290
- obturador interno, 136, 137
- occipitofrontal, 104
 ventre frontal do, 99, 100
- omo-hióideo, 107
- oponente,
 do dedo mínimo, 129, 130

do polegar, 130
orbicular,
da boca,
parte labial do, 100, 104
do olho,
parte orbital do, 100, 104
parte palpebral do,
100, 104
palmar longo, 124
tendão do, 124
papilar,
anterior, 159
posterior, 159, 160
pectíneo, 132, 133, 134
peitoral,
maior, 108, 109, 283
menor, 109
piriforme, 136, 137
platísmo, 106
poplíteo, 140, 142
prócer, 100, 104
pronador,
quadrado, 85, 126
redondo, 124
pterigóideo,
lateral, 103
medial, 103
quadrado,
da coxa, 136, 137
plantar, 144, 145
quadríceps,
tendão do, 91
redondo,
maior, 115, 116, 117,
119, 120
menor, 120
reto,
da coxa, 132
do abdome, 108, 111, 113
lâmina anterior da bainha
do, 111
inferior, 289, 290
lateral, 288, 289, 290
medial, 288, 289, 289, 290
superior, 289, 290
risório, 101
romboide,
maior, 115, 116, 120
menor, 116
sartório, 132
semimembrâneo, 135
semitendíneo, 135
serrátil,
anterior, 108, 109, 119
posterior, 117
sóleo, 142, 140, 141
linha do, 58
subclávio, 119

sulco do, 40
subescapular, 119
supinador, 128
crista do, 44
supra-espinal, 119, 120
temporal, 102, 103, 105
temporoparietal, 99
tensor da fáscia lata, 132, 133
tibial,
anterior, 138, 141
tendão do, 140
posterior, 142
tendão do, 139
tíreo-hióideo, 104, 175
transverso,
da língua, 193
do abdome, 113
trapézio, 115, 116
aponeurose do, 115
tríceps braquial, 83, 121,
122, 127
cabeça,
curta do, 120
lateral do, 123
longa do, 120, 123
medial do, 125
vasto,
intermédio, 133, 134
lateral, 132, 133
medial, 132, 133
vertical da língua, 193
zigomático,
maior, 100, 104
menor, 104
Músculos,
adutores, 242
flexores,
retináculo dos, 85
intercostais,
externos, 109, 110, 117
internos, 109, 110, 119
internos, 283
interósseos, 143
dorsais, 131
plantares, 145
lumbricais, 129, 130, 144, 145
pectíneos, 159, 160
Narina, 168, 186
Nariz,
ápice do, 86
artéria dorsal do, 166
asa do, 168
músculo levantador da, 100
base do, 186
cartilagem lateral do, 168
cavidade do, 170
dorso do, 168, 186
externo, 170

limiar do, 170, 171, 172
raiz do, 168
septo do, 169, 170, 194
vestíbulo do, 170, 171, 172
Nasal. Ver Músculo nasal; osso
nasal
Navicular. Ver Osso navicular
Nervo, 298
abducente, 250, 290
acessório, 250, 252
raízes espinais do, 252
auriculotemporal, 105
espinal, 246
sulco do, 34, 36
facial, 105, 252
ramos zigomáticos do, 105
glossofaríngeo, 250, 252
hipoglosso, 250
trígono do, 254
isquiático, 136
oculomotor, 250, 251, 255,
263, 290
olfatório, 250
óptico, 250, 251, 253, 255, 263,
288, 289, 290
bainha externa do, 287, 288
disco do, 288
radial,
sulco do, 42, 43
torácico,
raiz posterior do, 245
trigêmeo, 252
troclear, 290
ulnar,
sulco do, 43
vago, 250, 252
vago, trígono do, 254
vestibulococlear, 252
Nervos,
espinais, 245
raízes posteriores dos, 246
Neuro-hipófise. Ver Lobo posterior,
280
Neurônio,
pós-ganglionar, 276
pré-ganglionar, 276
Nódulo, 256
Núcleo,
ântero-medial, 247
caudado,
cabeça do, 270, 272, 273
corpo do, 270, 271
denteado, 260
hilo do, 260
emboliforme, 260
pósterio-lateral, 247
pulposo, 79
rubro, 257, 258

subtalâmico, 271
Núcleos,
anteriores do tálamo, 271
dorsais do tálamo, 271
mediais do tálamo, 271
ventrais do tálamo, 271
Occipital. Ver Osso occipital
Olécrano, 44, 78, 83
fossa do, 43, 83
Olho,
ângulo,
lateral do, 286
medial do, 286
bulbo do, 287
músculo orbicular do,
parte orbital do, 100, 104
parte palpebral do, 100, 104
pálpebras,
ângulo lateral do,
comissura lateral das, 286
ângulo medial do,
comissura medial
das, 286
túnica conjuntiva do, 289
Oliva, 253, 255, 263
Omento,
maior, 200, 206, 207
menor, 206
Opérculo,
frontal, 265
frontoparietal, 265
temporal, 265
Ora cerrata, 288
Órbita,
corpo adiposo da, 289
Orelha,
lóbulo da, 292
Orifício do prepúcio reduzido, 239
Osso,
calcâneo, 60, 61, 93
corpo do, 62
sulco do, 62
tuberosidade do, 62
capitato, 46, 47, 48, 80
cóccix, 50, 87, 88, 295
cubóide, 60, 61, 93
face articular do, 62
cuneiforme,
intermédio, 60, 61, 96
lateral, 60, 61
medial, 60, 61, 93
do quadril, 220
articulação do, 88
escafóide, 46, 47, 48, 80
tubérculo do, 48
esfenóide, 22, 68, 70, 71
asa maior do, 11, 12, 15,
16, 19

face orbital da, 17
asa menor do, 15, 19
corpo do, 19
espinha do, 19
face orbital da asa maior do, 17
etmóide, 17
lâmina,
crivosa do, 22, 250
perpendicular do, 16
frontal, 13, 15, 17, 22, 68, 69, 70, 72, 73, 76, 77
do crânio,
processo zigomático do, 11
escama frontal do, 12
parte orbital do, 11, 16
hióide,
corno maior do, 175
corpo do, 30
ílio, 49, 50, 52, 79, 88
asa do, 53, 87
fossa do, 53
incisivo, 23
isquio, 49, 50, 52, 79, 88
corpo do, 52
ramo do, 52, 53, 240
lacrimal, 12
fossa do, 17
mandibular, 13
maxilar, 68, 70, 71. *Ver também*
Maxila
metacarpal, 46, 47
processo estilóide do, 47
metatarsal, 60, 61, 96
tuberosidade do, 61
metatarso,
face articular do, 65
nasal, 12, 16, 17, 68
navicular, 60, 61, 93, 96
tuberosidade do, 65
occipital, 13, 15, 32, 33, 69, 70, 71, 73, 77
escama do, 12
parte basilar do, 14
palatino, 16, 71
lâmina,
horizontal, 14, 23
perpendicular do, 23
parietal, 12, 13, 68, 69, 70, 72, 73, 76, 77
piramidal, 46, 47, 48, 80
pisiforme, 46, 47, 48, 80, 85
púbis, 49, 50, 79, 88
arco do, 49
monte do, 228, 229
pecten do, 53
ramo,

inferior do, 52, 53
superior do, 52, 53
rádio. *Ver* Rádio
sacro, 49, 79, 87, 88
ápice do, 38
base do, 39, 50
face superior da base do, 38
parte lateral do, 39
semilunar, 46, 47, 48, 80
sutural, 73
tálus. *Ver* Tálus
temporal, 68, 70, 296
ápice da parte petrosa do, 20
parte escamosa do, 12
processo zigomático do, 14
trapézio, 46, 47, 48, 80
tubérculo do, 48, 85
trapezóide, 46, 47, 48, 80
ulna. *Ver* Ulna
úmero. *Ver* Úmero
uncinado, 46, 47, 48, 80
gancho do, 48, 85
zigomático, 11, 12, 68, 70
arco do, 12
face,
lateral do, 17
orbital do, 17
processo frontal do, 17
Ossos,
do carpo, 46, 47, 80
do metacarpo, 46, 47, 60, 61, 80
do metatarso. *Ver* Metatarso
do tarso, 60, 61
dos dedos, 46, 47, 60, 61
metacarpais, 85
nasais, 11
Óstio,
abdominal da tuba uterina, 226
atrioventricular, 161
da artéria coronária, 159
da vagina, 229
da valva ileal, 203
da veia cava inferior, 159
do seio coronário, 160
do ureter, 222
do útero, 226, 227, 228
externo da uretra, 224, 228, 229, 232, 238, 239, 241
faríngeo da tuba auditiva, 173
interno da uretra, 222, 224, 232
pilórico, 197
Ovário, 224, 226, 227, 228
Palatino. *Ver* Osso palatino
Palato,
duro, 13, 74, 187, 194
mole, 74, 169, 170, 173, 187, 194

ósseo, 16, 170
rafe do, 187
Pálpebra,
inferior, 286
superior,
músculo levantador da, 289, 290
túnica conjuntiva da, 286
Pálpebras,
comissura lateral das, 286
comissura medial das, 286
rafe das, 286
Pâncreas, 199, 213
cabeça do, 213
cauda do, 213
colo do, 213
corpo do, 213
incisura do, 213
Papila,
ileal, 203
lacrimal,
inferior, 286
superior, 286
mamária, 282, 283, 284
renal, 218, 219
Papilas,
dérmicas, 298
filiformes, 192
foliadas, 192
fungiformes, 192
gingivais, 187
valadas, 192
Parede membranácea da traquéia, 149, 175, 177, 180
Parietal. *Ver* Osso parietal; região parietal
Parótida. *Ver* Glândula parótida
Parte,
abdominal, 195
da aorta, 216
do ureter, 236
alveolar, 26
anterior,
da face diafragmática, 209
da vagina, 228
do lóbulo quadrangular, 257, 258, 259
ascendente,
da aorta, 155, 156
do duodeno, 198
basilar, 18
do osso occipital, 14
cárdica, 196
cervical, 195
do esôfago, 195
costal do diafragma, 114
cuneiforme do vômer, 21
descendente,

da aorta, 155, 156
do duodeno, 198, 213
direita da face
diafragmática, 209
encefálica da dura-máter, 248, 289
escamosa,
da face cerebral, 20
do osso temporal, 12
esfenoidal da artéria média do cérebro, 275
esternal do diafragma, 114
flácida, 294
horizontal do duodeno, 198, 213
ífero-posterior do lóbulo quadrangular, 257, 258, 259
insular da artéria média do cérebro, 275
labial do músculo orbicular da boca, 100, 104
laríngea da faringe, 172, 195
lateral do osso sacro, 39
nasal da faringe, 172
oblíqua do músculo cricótireóideo, 175
oral da faringe, 172, 187
orbital,
do músculo orbicular do olho, 100, 104
do osso frontal, 11, 16
palpebral do músculo orbicular do olho, 100, 104
pélvica do ureter, 236
petrosa,
face anterior da, 20
margem superior da, 20
pilórica do estômago, 206
pós-comunicante da artéria anterior do cérebro, 275
reta do músculo cricótireóideo, 175
superior,
da face diafragmática, 209
do duodeno, 196, 197, 198
tensa do tímpano, 294
tibiocalcânea do ligamento deltoídeo, 93
tibionavicular do ligamento deltoídeo, 94
tibiotalar,
anterior do ligamento deltoídeo, 93
posterior do ligamento deltoídeo, 93
timpânica, 20
torácica do esôfago, 195
transversa do músculo,

nasal, 104
uterina da tuba uterina, 226
Patela, 89, 90, 91
ápice da, 57
base da, 57
face articular da, 81, 91
ligamento da, 89
Pé,
dorso do, 7
região posterior do, 8
Pecíolo da epiglote, 178
Pecten do osso púbis, 53
Pedículo do arco da vértebra, 37
Pedúnculo,
cerebelar,
inferior, 254, 259
médio, 254, 255, 259
superior, 254, 259, 260
decussação do, 260
do cérebro, 253, 254, 255, 257,
258, 263
médio do cerebelo, 253
Pele, 298
sulco da, 299
Pêlo,
haste do, 298
matriz do, 298
músculo eretor do, 298
Pêlos, 168. *Ver também* Vibrissas
Pelve,
eixo da, 51
inclinação da, 51
renal, 216, 217, 218, 219, 220
Pênis,
artéria
dorsal do, 240
profunda do, 240
bulbo do, 232, 240, 241
corpo cavernoso do, 240, 241
corpo do, 238, 239
corpo esponjoso do, 240, 241
dorso do, 238, 240
fáscia,
profunda do, 240
superficial do, 240
glândula do, 238, 239, 240, 241
prepúcio do, 232, 241
rafe do, 238
ramo do, 240, 241
septo do, 240
veia dorsal profunda do, 240
Pericárdio,
fibroso, 151
seroso,
lâmina,
parietal do, 151
visceral do, 151, 153, 159
Perimétrio, 227

Períneo, espaço profundo do, 224
Perna,
membrana interóssea da,
78, 89
região anterior da, 7
região posterior da, 7, 8
Pescoço,
músculo esplênio do, 117, 118
Pia-aracnóide cerebral, 249
Pia-máter, 248
Pilar ósseo comum, 295
Píloro, 196
músculo esfíncter do, 197
Pirâmide, 253, 255, 263
base da, 218
renal, 218, 219
Pirâmides,
decussação das, 253, 262
Pisiforme. *Ver* Osso pisiforme
Placenta, 163
Plano,
coronal, 6
horizontal, 6
mediano, 5, 6
nucal, 18
sagital, 5, 6
Plexo
coriáide do ventrículo, 259
coriáideo, 270
pampiniforme, 235. *Ver também*
Veia testicular, 241
Polegar,
músculo,
abdutor,
curto do, 130
longo do, 127, 128
adutor do, 129, 130
extensor,
curto do, 127, 128
longo do, 128
flexor,
curto do, 129
flexor longo do, 125
oponente do, 130
Pólo,
anterior do bulbo, 288
frontal, 262, 263
occipital, 262, 263, 264
posterior do bulbo, 288
temporal, 263, 265
Ponte, 194, 244, 253, 255, 256,
261, 263, 266, 274
Porção,
supravaginal do colo do
útero, 227
vaginal do colo do útero, 226,
227, 228
Poros sudoríferos, 299

Posição anatômica, 2, 3
Pré-cúneo, 266, 268
Prega,
gástrica, 196
glosso-epiglótica mediana, 192
ileocecal, 202
interuretérica, 222
malar,
anterior, 294
posterior, 294
semilunar da conjuntiva, 286
transversal do reto, 204
vestibular, 176
vocal, 176
Pregas,
circulares, 197
da íris, 287
Prepúcio, 238, 239
do clitoris, 229
do pênis, 232, 241
frênulo do, 238, 240
reduzido,
orifício do, 239
Processo,
acessório, 37
alveolar, 23
anterior, 24
articular,
inferior, 34, 35, 36, 37
face articular do, 37
superior, 34, 35, 38, 39
face articular do, 37, 38
caudado do lobo caudado, 210
clinóide,
anterior, 13, 15, 19,
posterior, 15
condilar, 25, 26
coracóide, 25, 26, 41, 44, 78
costal, 37
da vértebra lombar, 28
espinhoso, 34, 35, 36, 37
da vértebra,
cervical, 36
lombar, 29
proeminente, 36
torácica, 29
estilóide, 12, 14, 20, 44, 45
do osso metacarpal, 47
bainha do, 20
frontal, 21, 23
da maxila, 11, 17
do osso zigomático, 17
intrajugular, 20
jugular, 18
lateral, 24
da tuberosidade do osso
calcâneo, 62
do tálus, 64

lenticular, 24
mamilar, 37
mastóide, 12, 14, 20
maxilar, 21
medial da tuberosidade do osso
calcâneo, 62
muscular, 178
da cartilagem
aritenóide, 177
palatino, 23
da maxila, 14, 16
pterigóide, 16
lâmina,
lateral do, 14, 19, 23
medial do, 14, 19, 23
retroarticular, 20
temporal, 21
transverso, 29, 34, 35, 36,
37, 39
da vértebra cervical, 36
forame do, 34, 35, 36
fóvea costal do, 37
vocal, 178
xifóide, 28, 30
bífido, 30, 80
zigomático, 17, 20, 21, 23
do osso,
frontal do crânio, 11
temporal, 14
Proeminência laringea, 176,
177, 178
Promontório, 32, 39, 49, 51,
79, 224
Próstata, 232, 236
ápice da, 237
base da, 237
face,
anterior da, 221
posterior da, 237
Protuberância,
mental, 26
occipital,
externa, 18
interna, 15, 18
Púbis. *Ver* Osso púbis
Pudendo,
lábio maior do, 229
lábio menor do, 228, 229
lábios do,
frênulo dos, 229
Pulmão, 148, 149, 151, 162, 163
ápice do, 150, 181, 182,
183, 184
base do, 151, 162, 164
incisura cardíaca do, 183
língua do, 183, 184
Pulvinar, 254
Pupila, 286, 287, 288

- Putame, 270, 271, 272
- Quadril. *Ver* Osso do quadril
- Quiasma óptico, 250, 251, 253, 289
- Radiação do corpo caloso, 273
- Rádio, 78, 80, 82, 85
- cabeça do, 45
- colo do, 45
- corpo do, 45
- ligamento,
- anular, 78, 82, 83
- colateral do, 82, 83
- tuberosidade do, 45
- Rafe,
- das pálpebras, 286
- do escroto, 238, 239
- do palato, 187
- do pênis, 238
- perineal, 229
- Raiz, 190
- da língua, 192
- da unha, 299
- do dente, 191
- do nariz, 168
- posterior, 252,
- do nervo torácico, 245
- Raízes,
- espinais do nervo
- acessório, 252
- posteriores dos nervos, 246
- Ramo,
- anterior, 24
- do sulco lateral, 264
- ascendente do sulco
- lateral, 264
- circunflexo, 157
- curto, 24
- da hélice, 292
- da mandíbula, 26
- do osso ísquio, 52, 53, 240
- do pênis, 240, 241
- esofágico,
- da aorta torácica, 205
- da artéria gástrica, 205
- frontal, 166
- inferior do osso púbis, 52, 53
- interventricular,
- anterior, 152, 157
- posterior, 157
- lateral, 157
- da cartilagem alar maior, 168
- longo, 24
- medial da cartilagem alar
- maior, 168
- parietal, 166
- posterior, 24
- do sulco lateral, 264
- do ventrículo esquerdo, 157
- superior do osso púbis, 52, 53
- Ramos,
- da antélice, 292
- da mandíbula, 25
- zigomáticos do nervo facial, 105
- Rampa,
- do tímpano, 296
- do vestibulo, 293, 296
- Recesso,
- axilar, 81
- esfenoetmoidal, 170
- faríngeo, 173
- ileocecal,
- inferior, 202
- superior, 202
- retouterino, 224
- suprapineal, 267
- triangular, 267
- vesicouterino, 224
- Região,
- anterior,
- da perna, 7
- do braço, 7
- do joelho, 7
- cervical, 32, 33
- anterior, 7
- da coluna vertebral, 194
- lateral, 7
- posterior, 8
- coccígea, 32, 33
- cubital anterior, 7
- da sura, 8
- deltóidea, 7, 8
- epigástrica, 7
- escapular, 8
- esternocleidomastóidea, 7
- femoral, 7
- glútea, 8
- hipocondríaca, 7
- infra-escapular, 8
- inframamária, 7
- ingual, 7
- lateral, 7
- lombar, 8, 32, 33, 88, 201, 220
- mamária, 7
- occipital, 8
- olfatória, 169
- parietal, 8
- peitoral, 7
- posterior,
- da coxa, 8
- da perna, 7, 8
- do joelho, 8
- do pé, 8
- pré-esternal, 7
- púbica, 7
- respiratória, 169
- sacral, 8, 32, 33
- supra-escapular, 8
- torácica, 32, 33
- umbilical, 7
- vertebral, 8
- Retina, 288
- central da, 288
- Retináculo dos músculos flexores, 85
- Reto, 199, 201, 204
- ampola do, 204, 232
- flexura perineal do, 232
- prega transversal do, 204
- Rim, 216, 220, 236, 281
- extremidade,
- inferior do, 217
- superior do, 217
- Rima da boca, 168, 186
- Rostro do corpo caloso, 266, 267, 269
- Rufo da íris, 287
- Rugas vaginais, 228
- Saco,
- endolinfático, 296
- lacrimar,
- fossa do, 11
- Sacro. *Ver* Osso ascro
- Sáculo, 296
- do colo, 202, 203
- Seio,
- anal, 204
- carótico, 166
- coronário, 156, 158
- óstio do, 160
- válvula do, 159
- do tarso, 93, 96
- esfenoidal, 13, 16, 169, 170, 171
- esfenoparietal, 250
- etmoidal, 13
- posterior, 170
- frontal, 15, 16, 169, 170, 171
- abertura do, 17
- intercavernoso anterior, 250
- lactífero, 283
- maxilar, 13, 16, 23, 170
- petroso,
- inferior, 250
- sulco do, 18, 20
- superior, 250
- sulco do, 20
- renal, 218
- tecido,
- adiposo no, 218
- gorduroso no, 219
- sagital,
- inferior, 250
- superior, 250, 289
- sulco do, 17, 18
- sigmóide, 250
- sulco do, 20
- transverso,
- sulco do, 15, 18
- Seios, confluência dos, 250
- Sela turca, 15
- dorso da, 19
- Septo,
- alveolar, 26
- da língua, 193
- do escroto, 232
- do nariz, 169, 170, 194
- do pênis, 240
- interventricular, 159, 160
- pelúcido, 266, 267, 272
- Septos interalveolares, 25
- Séptulos do testículo, 234, 235
- Sincondrose,
- esfeno-occipital, 75
- esternocostal da costela, 80
- Sindesmose,
- rádio-ulnar. *Ver* Membrana interóssea do antebraço
- tibiofibular. *Ver* Membrana interóssea da perna
- Sínfise,
- intervertebral, 79
- manúbrio esternal, 28, 80
- púbica, 49, 50, 51, 79, 87, 88, 224, 232
- xifosternal, 80
- Sinostose, 73
- Substância,
- branca, 270, 272
- cinzenta, 270, 272
- compacta, 27
- esponjosa, 27
- formação de, 27
- negra, 257, 258
- Sulco,
- ântero-lateral, 247
- articular da pele, 299
- basilar, 253
- bulbopontínio, 253, 255
- calcarino, 263, 266, 268, 269
- carótico, 19
- central, 262, 264
- da ínsula, 265
- circular da ínsula, 265
- colateral, 263, 268, 269
- coronário, 152, 153, 154, 155, 156
- da aorta, 184
- da artéria
- subclávia,
- direita, 181, 182
- esquerda, 183, 184

temporal média, 20
vertebral, 34
da costela, 31
da esclera, 288
da matriz da unha, 299
da pele, 299
da tuba auditiva, 19
da veia ázigo, 182
do cíngulo, 266, 268, 271
do corpo caloso, 268, 271, 273
do hipocampo, 263
do músculo subclávio, 40
do nervo,
 espinal, 34, 36
 radial, 42, 43
 ulnar, 43
do osso calcâneo, 62
do seio,
 petroso,
 inferior, 18, 20
 superior, 20
 sagital superior, 17, 18
 sigmóide, 20
 transverso, 15, 18
do tálus, 63
do tendão,
 do músculo,
 fibular longo, 62
 flexor longo do hálux,
 62, 63
do vômer, 21
frontal,
 inferior, 264
 médio, 262, 264
 superior, 264
hipotalâmico, 267
infra-orbital, 17
intermédio posterior, 247, 254
intertubercular, 42
interventricular,
 anterior, 154
 posterior, 153, 154
intraparietal, 262, 264
lacrimal, 23
lateral, 263, 264, 268
língulo-oclusal, 191
maleolar, 58, 59
mediano,
 da língua, 192
 posterior, 245, 247, 254
nasolabial, 168, 186
obturatório, 52
occipital transverso, 262, 263
occipitotemporal, 268, 269
palpebral superior, 286
palpebronasal, 286
parieto-occipital, 262, 263, 266,
 268, 269

pós-central, 262, 264
pósterio-lateral, 247, 254
pré-central, 262, 264
principal, 191
reto, 263
rinal, 263, 268
semilunar, 264
telencefálico, 248
temporal, 264
terminal, 192
vestibulo-oclusal, 191
Sulcos,
 das bainhas tendíneas, 45
 occipitais, 264
 orbitais, 263
 palatinos, 23
Supercílio, 286
 músculo abaixador do, 100
Sura, região da, 8
Sustentáculo do tálus, 62, 93
Sutura,
 coronal, 68, 69, 70, 72, 76, 77
 escamosa, 68, 70
 esfenoescamosa, 70, 71
 esfenoetmoidal, 22
 esfenofrontal, 68, 70
 esfenoparietal, 70
 esfenozigomática, 68
 frontal, 76
 frontolacrimar, 68
 frontomaxilar, 68
 frontonasal, 68
 frontozigomática, 68, 70
 intermaxilar, 68
 internasal, 68
 lambdóide, 13, 69, 70, 71,
 73, 76
 metópica, 72, 76
 nasomaxilar, 68
 occipitomastóideia, 71
 palatina,
 mediana, 71
 transversa, 71
 sagital, 69, 72, 73, 76, 77
 temporozigomática, 70, 71
 zigomático maxilar, 68, 70, 71
Sutural. *Ver* Osso sutural
Tálamo, 266, 267, 268, 269, 270
 núcleos,
 anteriores do, 271
 dorsais do, 271
 mediais do, 271
 ventrais do, 271
 tênia do, 254
Tálus, 60, 61, 93, 94
 cabeça do, 63, 64, 93
 colo do, 63, 64
 processo,

 lateral do, 64
 posterior do,
 tubérculo,
 lateral do, 63, 64
 medial do, 63, 64
 sulco do, 63
 sustentáculo do, 93
 tróclea do, 96
 face,
 maleolar medial da, 63, 64
 superior da, 63, 64
Tarso,
 ligamentos dorsais do, 92, 93
 ossos do, 60, 61
Tecido,
 adiposo, 283
 no seio renal, 218
 subcutâneo, 283
 fibroso, 283
 gorduroso,
 no seio renal, 219
 subepicárdico, 161
Tegmento do mesencéfalo,
 254, 256
Tela subcutânea, 298
Telencéfalo, 194, 261
Tendão, 141
 calcâneo, 92, 93, 96, 139, 140,
 141, 142
 de inserção, 98
 de origem, 98
 do músculo,
 extensor longo do hálux,
 138, 139
 fibular,
 longo, 141
 sulco do, 62
 terceiro, 138
 flexor,
 longo,
 do hálux, 139, 140,
 143, 145
 dos dedos, 139,
 140, 145
 ulnar do carpo, 85
 palmar longo, 124
 quadríceps, 91
 da coxa, 90
 tibial,
 anterior, 140
 posterior, 139
 tríceps do braço, 123
 ulnar do carpo, 85
 dos músculos flexores
 superficiais dos dedos,
 85, 130
 extensor longo do hálux, 140
 patelar, 140

Tendões,
 do músculo,
 extensor longo dos
 dedos, 138
 flexor,
 profundo dos dedos, 125
 superficial dos dedos, 129
 dos músculos,
 extensores,
 curtos dos dedos, 146
 longos dos dedos, 146
 flexores curtos dos
 dedos, 143
Tênia,
 do tálamo, 254
 do ventrículo, 254
 livre, 203, 207
 mesocólica, 202
 omental, 202
Tentório do cerebelo, 194
Terminações sensoriais livres, 298
Testículo, 235, 241
 ductos eferentes do, 235
 extremidade,
 inferior do, 234
 superior do, 234
 face lateral do, 234
 lóbulos do, 234, 235
 margem anterior do, 234
 mediastino do, 235
 séptulos do, 234, 235
 túnica albugínea do, 234, 235
Tíbia, 89, 90, 91, 93, 94, 96
 côndilo,
 lateral da, 58, 59, 89
 medial da, 58, 89, 91
 corpo da, 58
 face lateral do, 78
 tuberosidade da, 58, 59, 90
Timo, lóbulos do, 278
Tímpano,
 membrana do, 296
 parte tensa do, 294
 rampa do, 296
Tireóide. *Ver* Glândula tireóide
Tonsila,
 do cerebelo, 256, 259
 palatina, 173, 187
Tonsilas linguais, 192
Tórax, músculo longuíssimo
 do, 118
Toro,
 do levantador, 173
 tubário, 173
Trabéculas,
 cárneas, 159, 160
 ósseas, 27
Trago, 292

- Trapézio. Ver Músculo trapézio; osso trapézio
- Trapezóide. Ver Linha trapezóide; osso trapezóide
- Traquéia, 107, 148, 149, 150, 172, 174, 175, 176, 195
- bifurcação da, 148, 179
- parede membranácea da, 149, 175, 177, 180
- Trato,
- córtico-espinhal, 247
- espinorreticular, 247
- espinotalâmico, 247
- espinotectal, 247
- iliotibial, 133, 135
- olfatório, 263
- óptico, 251, 253
- póstero-lateral, 247
- Trígono,
- carótido, 7
- clavipeitoral, 7
- da ausculta, 115, 116
- da bexiga, 222
- da habênula, 254, 270
- do lemnisco, 255
- do nervo,
- hipoglosso, 254
- vago, 254
- femoral, 7
- fibroso, 161
- olfatório, 263
- retromolar, 25
- Trocanter,
- maior, 54, 55, 86, 88
- menor, 54, 55, 86, 88
- Tróclea,
- do tálus, 96
- do úmero, 42, 43
- fibular, 62
- Tronco,
- braquiocefálico, 155, 156
- celíaco, 165, 205
- do corpo caloso, 266, 267, 269, 272
- do encéfalo, 244
- pulmonar, 148, 150, 52, 154, 155, 158, 162
- valva do, 161
- Tuba,
- auditiva, 296
- ostío faríngeo da, 173
- sulco da, 19
- uterina, 224, 228
- ampola da, 226
- fímbrias da, 226
- infundíbulo da, 226
- istmo da, 226, 228
- ostío abdominal da, 226
- parte uterina da, 226
- Túber,
- do verme, 256
- isquiático, 52, 53
- omental, 210
- temporal, 17
- Tubérculo,
- anterior, 34, 35, 36
- articular, 20
- conóide, 40
- cuneiforme, 254
- da costela, 28, 31
- do adutor, 54
- do lábio superior da boca, 186
- do osso,
- escafoide, 48
- trapézio, 48, 85
- dorsal, 45
- epiglótico, 176, 178
- grácil, 254
- infraglenoidal, 41
- intercondilar, 59, 89
- jugular, 18
- lateral do processo posterior do tálus, 63, 64
- maior, 42, 43
- crista do, 42
- medial do processo posterior do tálus, 63, 64
- menor, 42
- crista do, 42
- posterior, 34, 35
- púbico, 52
- supraglenoidal, 41
- supratrágico, 292
- tireóideo inferior, 178
- trigeminal, 254
- Tuberosidade,
- da falange distal, 47, 66
- da tíbia, 58, 59, 90
- da ulna, 44
- deltóidea, 42, 43
- do osso,
- calcâneo, 62
- processo,
- lateral da, 62
- medial da, 62
- metatarsal, 61
- navicular, 65
- do rádio, 45
- glútea, 55
- ilíaca, 53
- navicular, 65
- sacral, 38
- Túnica,
- albugínea,
- do corpo,
- cavernoso, 240
- esponjoso, 240
- do testículo, 234, 235
- conjuntiva,
- da pálpebra, 286
- do bulbo, 286, 287, 288, 290
- conjuntiva do olho, 289
- fibrosa do bulbo, 288
- mucosa, 222
- muscular, 222
- serosa, 222
- Ulna, 78, 80, 82, 83, 85
- cabeça da, 44
- corpo da, 44
- ligamento colateral da, 82, 83
- tuberosidade da, 44
- Umbigo, 111, 112, 113
- Uncinado. Ver Giro uncinado; osso uncinado
- Úmero, 81, 82, 83
- cabeça do, 42, 43, 81
- capítulo do, 42
- côndilo do, 42, 43
- corpo do, 42, 43, 81
- tróclea do, 42, 43
- Úncus do corpo, 34, 36
- Unha,
- corpo da, 299
- cristas da matriz da, 299
- margem livre da, 299
- matriz da,
- sulco da, 299
- raiz da, 299
- vale da, 299
- Úraco, 163
- Ureter, 216, 217, 218, 219, 220, 221, 222, 236, 237
- ostío do, 222
- parte,
- abdominal do, 236
- pélvica do, 236
- Uretra, 224, 240
- esponjosa, 232, 241
- fossa navicular da, 232, 240, 241
- membranácea, 232
- ostío,
- externo da, 224, 228, 229, 232, 238, 239, 241
- interno da, 222, 224, 232
- prostática, 232
- Útero, 204, 228
- cavidade do, 224, 227
- colo do, 224, 226, 227, 228
- corpo do, 224, 226, 227, 228
- fundo do, 224, 226, 227, 228
- istmo do, 224, 226, 227
- lábio do, 227
- ligamento,
- cardinal do, 227
- inferior do, 226
- largo do, 224, 226, 227
- ostío do, 226, 227, 228
- porção,
- supravaginal do colo do, 227
- vaginal do colo do, 226, 227, 228
- Úvula,
- do verme, 256
- palatina, 74, 173, 187
- Vagina, 204, 224, 228
- fórnice da, 224, 227
- fossa do vestíbulo da, 229
- ostío da, 229
- parte anterior da, 228
- vestíbulo da, 229
- fossa do, 229
- Vale da unha, 299
- Valécula epiglótica, 192
- Valva,
- atrioventricular, 161
- da aorta, 161
- do tronco pulmonar, 161
- ileal,
- frênulo da, 203
- ostío da, 203
- Válvula,
- do seio coronário, 159
- semilunar, 161
- Válvulas anais, 204
- Vasos coriônicos, 230
- Veia,
- anastomótica superior, 249
- angular, 166
- ázigo,
- sulco da, 182
- basílica, 164
- braquiocefálica, 162,
- cardíaca,
- magna, 158
- parva, 158
- cava,
- forame da, 114
- inferior, 150, 153, 156, 158, 162, 163, 164, 210, 216, 281
- ligamento da, 210
- ostío do, 159
- superior, 148, 152, 154, 155, 156, 162, 163, 164
- cefálica, 164
- cólica, 211
- coronária, 158
- do ventrículo direito anterior, 158
- dorsal profunda do pênis, 240
- esplênica, 211

facial, 166
femoral, 133, 134, 164
ileocólica, 211
ilíaca comum, 164, 216
intermédia do cotovelo, 164
interventricular, 158
jugular,
 externa, 105, 106, 164, 166
 interna, 105, 164, 166
labial,
 inferior, 166
 superior, 166
marginal, 158
mediana, 164
mental, 166
mesentérica, 211
oblíqua do átrio esquerdo, 158
occipital, 166
poplítea, 164
porta do fígado, 210, 211
posterior do ventrículo
 esquerdo, 158
profunda da face, 166
pulmonar, 153, 156, 158, 182
renal, 164, 216, 217, 219
retromandibular, 166
safena,
 magna, 164
 parva, 164
subclávia, 164
submental, 166
supra-orbital, 166
supra-renal, 281

supratroclear, 166
temporal superficial, 166
testicular, 241
tireoídea superior, 166
umbilical, 163, 230
Veias,
 capsulares, 219
 faciais, 105
 frontais. *Ver* Veias superiores
 do cérebro
 ileais, 211
 jejunais, 211
 occipitais. *Ver* Veias superiores
 do cérebro
 parietais. *Ver* Veias superiores
 do cérebro
 pulmonares, 148, 184
 segmóideas, 211
 superiores do cérebro, 249,
 250. *Ver também* Veias
 frontais, veias occipitais e
 veias parietais
Ventre,
 do músculo reto do
 abdome, 112
 frontal do músculo
 occipitofrontal, 99, 100
 muscular, 98
 occipital. *Ver* Músculo
 occipitofrontal, 104
Ventrículo, 150, 152, 153, 154,
 155, 156, 158, 159, 160, 162,
 163, 254, 256, 260, 267, 272

da laringe, 176
direito anterior,
 veia do, 158
esquerdo,
 ramo posterior do, 157
 veia posterior do, 158
fóvea inferior do, 254
lateral, 270, 271, 273
 corno frontal do, 272
plexo coriódio do, 259
tênia do, 254
Vênula, 298
Verme,
 do cerebelo, 258, 260, 270
 folha do, 256, 257, 258
 túber do, 256
 úvula do, 256
Vértebra,
 arco da, 34, 35, 36
 cervical,
 arco da, 34, 35, 36
 processo,
 espinhoso da, 36
 transverso da, 36
 corpo da, 34, 35, 36, 37
 face posterior do, 37
 lombar,
 processo,
 costal da, 28
 espinhoso da, 29
 pedículo do arco da, 37
 proeminente,
 processo espinhoso da, 36

sacral, incisura vertebral
 superior da, 39
 torácica, processo espinhoso
 da, 29
Vértice, 12
 da córnea, 290
Vesícula,
 biliar, 206, 209, 210, 212, 213
 colo da, 212
 corpo da, 210, 212
 fundo da, 210, 212
 seminal, 236, 237
Vestíbulo, 295
 da boca, 173, 187
 da laringe, 176
 da vagina, 229
 do nariz, 170, 171, 172
 janela do, 293, 295
 rampa do, 293, 296
Véu medular,
 inferior, 256
 superior, 259
Vibrissas. *Ver* Pêlos
Vômer, 14
 asa do, 21
 crista coanal do, 21
 parte cuneiforme do, 21
 sulco do, 21
Zona,
 ciliar, 288
 orbicular, 86

Ao te curvares com a rígida lâmina de teu bisturi sobre o cadáver desconhecido, lembra-te que este corpo nasceu do amor de duas almas, cresceu embalado pela fé e pela esperança daquela que em seu seio agasalhou. Sorriu e sonhou os mesmos sonhos das crianças e dos jovens. Por certo amou e foi amado e sentiu saudades de outros que partiram. Acalentou e esperou um amanhã feliz, e agora jaz na fria lousa, sem que por ele se tivesse derramado uma lágrima sequer, sem que tivesse uma só prece. Seu nome, só Deus sabe. Mas o destino inexorável deu-lhe o poder e a grandeza de servir à humanidade. A humanidade que por ele passou indiferente. Este é o lugar onde se ufana de socorrer a vida.”

Rokitansky (1876)

